



## ATESTADO DE ACUIDADE VISUAL

CNPJ : 39904147000141 Fantasia : CONSORCIO JOTA ELE / MBM  
Razão Social : CONSORCIO JOTA ELE / MBM  
Endereço : AV SAO SEBASTIAO N.º 3567 Complemento : QUARTEL COWORKING  
Cidade / UF : CUIABÁ / MT CEP : 78045000

### Funcionário

Nome : Jackson Ferreira Mota Setor: OPERACIONAL - PINTURA  
CPF : 03321498545 Cargo: PINTOR  
RG : / Nascimento: 23/09/1986

### Ficha de Acuidade Visual

#### Longe

Método de avaliação : Escala Optométrica de Snellen

##### SEM CORREÇÃO

OD: 20/10

OE: 20/10

##### COM CORREÇÃO

OD: /

OE: /

#### Perto

Método de avaliação : Tabela de Jaeger

CORREÇÃO : NÃO

RESULTADO OLHO DIREITO : J1

RESULTADO OLHO ESQUERDO : J1

#### Teste Cromático

Visão Cromatica: NORMAL

Usa lente/óculos: Não

Resultado: NORMAL

Cuiabá 27 de outubro de 2025

Dr. João Batista de Almeida  
Médico  
CRM-MT 15709

Dr. João Batista de Almeida Junior

CRM-MT 15709

Autenticação Assinatura :E766EDA77DEB573EDBA1EB60E5B6956F  
Para validar a assinatura : <https://sistema.hismet.com.br/validacao.php>

CPF :033.214.985-45      Paciente :Jackson Ferreira Mota  
 CNPJ :39.904.147/0001-41      Razão :CONSORCIO JOTA ELE / MBM  
 Nascimento :23/09/1986      Idade : 39 anos  
 Motivo :Demissional      Setor :OPERACIONAL - PINTURA  
 Repouso :14h      Função :PINTOR  
 Data do Exame : 27/10/2025

RG :/

**Orelha Direita**
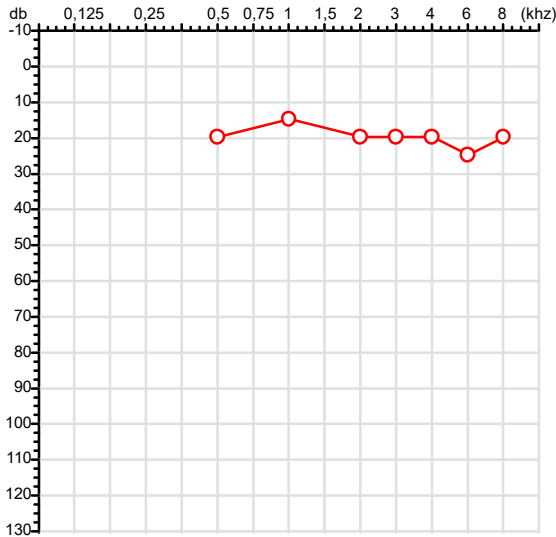
**Audiometria**
**Orelha Esquerda**
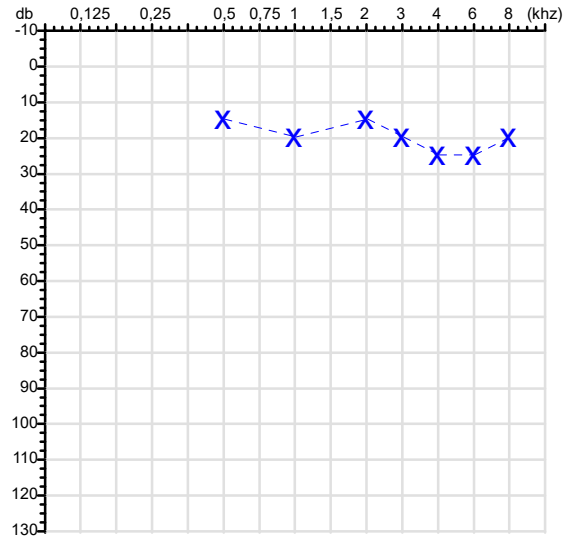
**Aérea**

Khz	0,25	0,5	1	2	3	4	6	8
OD db	NDG	20	15	20	20	20	25	20

**Ossea**

Khz	0,25	0,5	1	2	3	4	6
OD db	NDG	NDG	NDG	NDG	NDG	NDG	NDG

**Médias Tritonais**

Khz	0,5	1	2	=	3	4	6	=
OD db	20	15	20	18	20	20	25	22

**Laudo Clínico OD**

Audição normal

Classificações: tipo de perda auditiva (Silman e Silvermam - 1997), grau de perda auditiva média 500khz, 1000khz e 2000khz (Lloyd e Kaplan - 1978) e configuração audiométrica (Silman e Silverman - 1997 - adaptada de Carhart, 1945 e Lloyd e Kaplan, 1978)

Khz	0,25	0,5	1	2	3	4	6	8
OE db	NDG	15	20	15	20	25	25	20

Khz	0,25	0,5	1	2	3	4	6
OE db	NDG	NDG	NDG	NDG	NDG	NDG	NDG

Khz	0,5	1	2	=	3	4	6	=
OE db	15	20	15	17	20	25	25	23

**Laudo Clínico OE**

Audição normal

Classificações: tipo de perda auditiva (Silman e Silvermam - 1997), grau de perda auditiva média 500khz, 1000khz e 2000khz (Lloyd e Kaplan - 1978) e configuração audiométrica (Silman e Silverman - 1997 - adaptada de Carhart, 1945 e Lloyd e Kaplan, 1978)

  
**Emanuel Sempio**  
 Fonoaudiólogo  
 Audiologia Clínica e Ocupacional  
 CRFa 5-5297-8

Emanuel Sempio  
 Fonoaudiólogo  
 CRFa 5 - 5297 - 8

Assinatura eletrônica :203FD8745BD085A675ABD1970F29603D

Para validar a assinatura : <https://sistema.hismet.com.br/validacao.php>

*Jackson Ferreira Mota*

\*\* Assinado por biometria \*\*

Modelo do Audiometro :AVS500 - VIBRASOM

Última Aferição :12/08/2025

**HISMET - MEDICINA DO TRABALHO**  
**AV. GENERAL MELLO, 227. POÇÃO. CUIABÁ MT**  
**Tel. (65)3321-7051**

**ID:** 77552  
**Primeiro Nome:** JACKSON FERREIRA  
**Sobrenome:** MOTA  
**Data:** 27/10/2025

**Data de nascimento:** 23/09/1986  
**Sexo:** Macho  
**Peso (kg):** 93.0  
**Altura (cm):** 170.0

**Capacidade Vital Forçada**

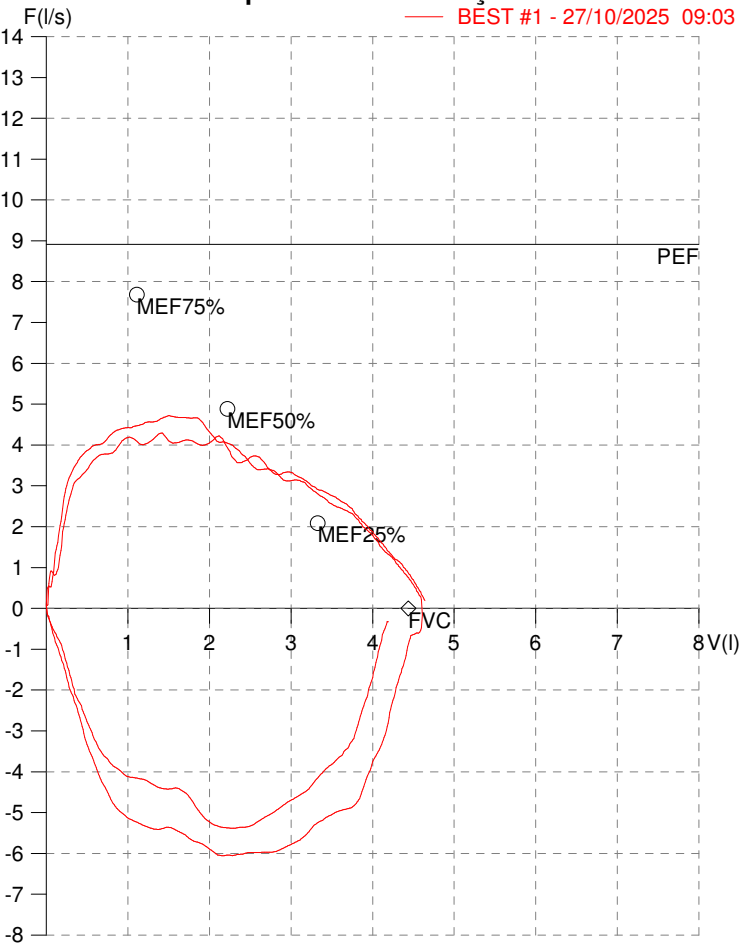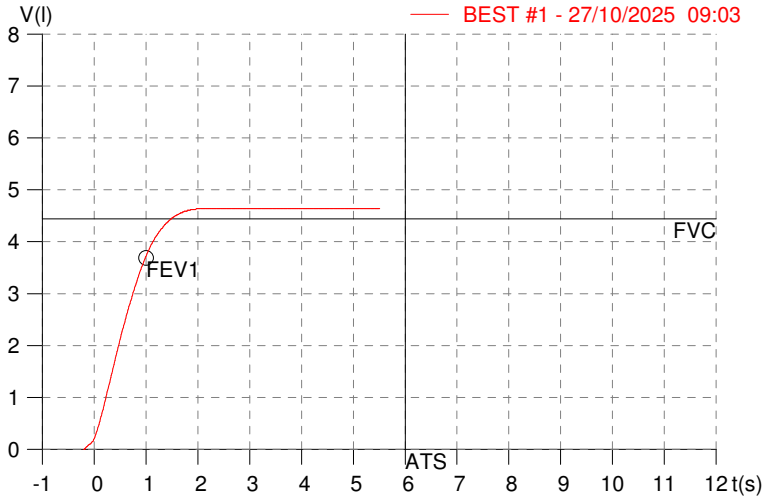

Parâmetro	UM	Descrição	Prev.	BEST#1	% Prev.
Best FVC	l(btps)	Melhor Capacidade Vital Forçada	4.44	4.66	105.0
FVC	l(btps)	Capacidade Vital Forçada	4.44	4.66	105.0
FEV1	l(btps)	Volume Exp Forçada em 1 seg	3.69	3.70	100.3
PEF	l/sec	Pico de Fluxo expiratório	8.91	4.30	48.2
FEV1/FVC%	%	FEV1 em % da FVC	80.2	79.4	99.0
FEF25-75%	l/sec	Fluxo expiratório médio forçado	4.32	3.63	84.0
MEF75%	l/sec	Fluxo Exp Máx @ 25% FVC	7.68	4.03	52.5
MEF50%	l/sec	Fluxo Exp Máx @ 50% FVC	4.88	3.62	74.1
MEF25%	l/sec	Fluxo Exp Máx @ 75% FVC	2.08	2.77	132.8
FET100%	sec	Tempo de Expiração forçada		2.0	
PEFr	l/min	Pico de Fluxo expiratório (l/min)	534.7	257.8	48.2

**Diagnóstico:**  
Espirometria normal

Impresso 27/10/2025

Protocolo:2510271036049

Data:27/10/2025

Paciente:JACKSON FERREIRA MOTA

Nasc.:23/09/1986 RG :-

CPF:03321498545

Exame :RX COLUNA LOMBO SACRA AP / PERFIL

### Resultado

CORPOS VERTEBRAIS VISUALIZADOS COM MORFOLOGIA E TEXTURA HABITUAIS.  
APÓFISES ESPINHOSAS, TRANSVERSAS E PEDÍCULOS SEM ANORMALIDADES.  
TRANSIÇÃO LOMBOSSACRA DE ASPECTO NORMAL.  
ESPAÇOS DISCAIS DENTRO DOS LIMITES DA NORMALIDADE.  
AUSÊNCIA DE ASSIMETRIAS EVIDENTES OU ESCOLIOSE DA COLUNA.  
LINHA DE PESO PROJETADO ANTERIOR A BASE DO SACRO.



---

Dr. Leandro M. Colmanetti

Médico Radiologista CRM 5995 MT RQE 4585 MT

v1.0 Chave:<http://sistema.imaggi.com.br/validar.php?chave=691388593815238624335756146470>

