

Nome	PEDRO HENRIQUE OLIVEIRA OLIVEIRA		ID1	797671	Sexo	Masculino	Idade	23,8	Peso (kg)	77,00	Altura (cm)	160,0	
Agrupamento	--	D.O.B.	30/03/2002	ID2	--	BMI (kg/m <sup>2</sup> )	30,1	Fumante	Não	Anos de Tabag...	--	Cig/Dia	--
Técnico	--	Médico	--	Classe 2	--	Etnia	Outros/Não Especificado						

<b>CAPACIDADE VITAL FORÇADA</b>	Imprimir Resultado dos testes	Definir previsão	Posição do Teste
	14:43	GLI	SENTADO

	Meas.	Pred	% Pred	z score	
FVC	L	<b>2,98</b>	3,96	75	
FEV1	L	<b>2,96</b>	3,43	86	
FEV1/FVC%	%	<b>99,3</b>	86,9	114	
FEV1/Vcmax%	%	<b>99,3</b>	86,9	114	

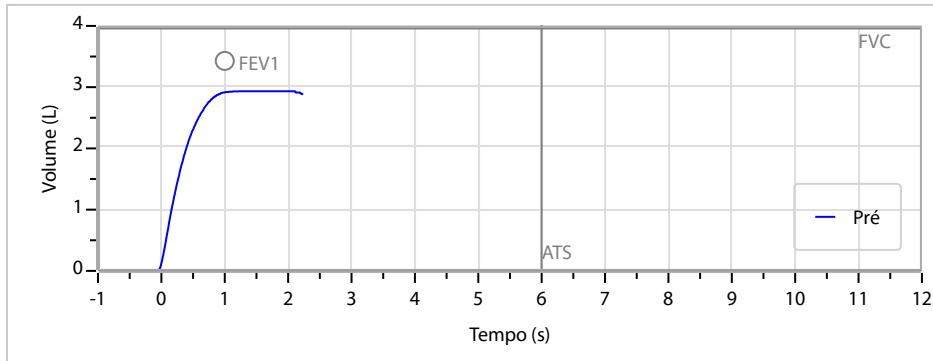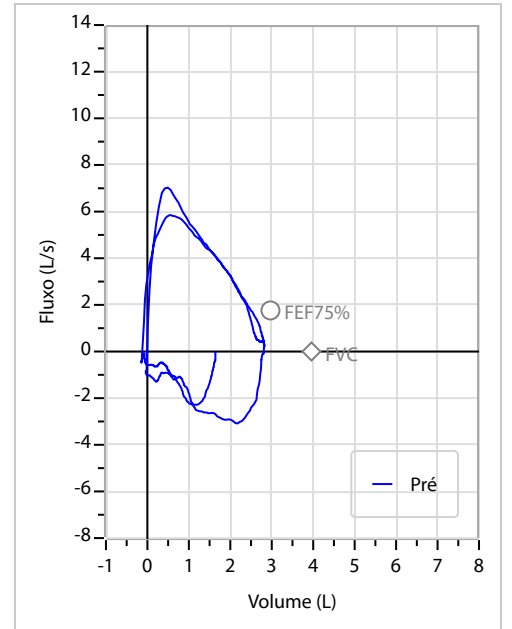

**Interpretação**

O indivíduo tem uma relação FEV1/FVC% de 99,3% que está dentro do limite normal e um valor FVC de 2,98 L que está abaixo de LLN. Os resultados do teste indicam uma POSSÍVEL RESTRIÇÃO.

Assinatura: \_\_\_\_\_

Protocolo:2602031606079

Data:03/02/2026

Paciente:PEDRO HENRIQUE OLIVEIRA

Nasc.:30/03/2002 RG :-

CPF:10669773131

Exame :RX COLUNA LOMBO SACRA AP / PERFIL

### Resultado

CORPOS VERTEBRAIS VISUALIZADOS COM MORFOLOGIA E TEXTURA HABITUAIS.  
APÓFISES ESPINHOSAS, TRANSVERSAS E PEDÍCULOS SEM ANORMALIDADES.  
TRANSIÇÃO LOMBOSSACRA DE ASPECTO NORMAL.  
ESPAÇOS DISCAIS DENTRO DOS LIMITES DA NORMALIDADE.  
AUSÊNCIA DE ASSIMETRIAS EVIDENTES OU ESCOLIOSE DA COLUNA.  
LINHA DE PESO PROJETADO ANTERIOR A BASE DO SACRO.



---

Dr. Leandro M. Colmanetti

Médico Radiologista CRM 5995 MT RQE 4585 MT

v1.0 Chave:<http://sistema.imaggi.com.br/validar.php?chave=037732118075456969921544774966>

