



ATESTADO DE ACUIDADE VISUAL

CNPJ : 21395336000170 Fantasia : RECUPERADORA DE CAMINHOES NOSSA SENHORA APARECIDA
Razão Social : C P OLIVEIRA LTDA
Endereço : AV PEDRO PAULO DE FARIA N.º 100 Complemento : AOS FUNDOS DA AUTO PECAS
Cidade / UF : CUIABÁ / MT CEP : 78098270

Funcionário

Nome : Fernando Henrique de Lima Silva Setor: FUNILARIA
CPF : 05886413162 Cargo: AJUDANTE DE FUNILEIRO
RG : / Nascimento: 19/06/1991

Ficha de Acuidade Visual

Longe

Método de avaliação : Escala Optométrica de Snellen

SEM CORREÇÃO	COM CORREÇÃO
OD: 20/20	OD: /
OE: 20/10	OE: /

Perto

Método de avaliação : Tabela de Jaeger

CORREÇÃO : NÃO

RESULTADO OLHO DIREITO : J1

RESULTADO OLHO ESQUERDO : J1

Teste Cromático

Visão Cromatica: NORMAL

Usa lente/óculos: Não

Resultado: NORMAL

Cuiabá 4 de fevereiro de 2026

Dr. João Batista de Almeida
Médico
CRM-MT 15709

Dr. João Batista de Almeida Junior
CRM-MT 15709
NIS 269.85078.64-6

Autenticação Assinatura :A5E09174DFDF0FF1B3C082ED6F93B44D
Para validar a assinatura : <https://sistema.hismet.com.br/validacao.php>

Exame n.º :797737

CPF :058.864.131-62	Paciente :FERNANDO HENRIQUE DE LIMA SILVA	RG :/
CNPJ :21.395.336/0001-70	Razão :C P OLIVEIRA LTDA	
Nascimento :19/06/1991	Idade : 34 anos	
Motivo :Admissional	Setor :FUNILARIA	
Reposuo :14h	Função :AJUDANTE DE FUNILEIRO	
Data do Exame : 04/02/2026		

Orelha Direita



Audiometria

Orelha Esquerda

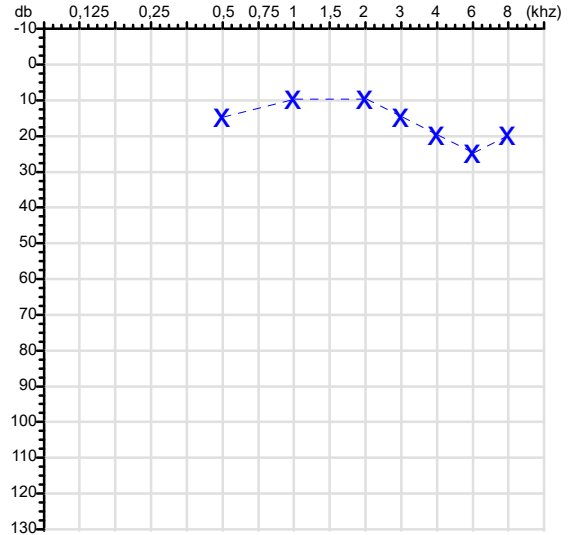

Aérea

Khz	0,25	0,5	1	2	3	4	6	8
OD db	NDG	15	10	15	20	20	20	15

Khz	0,25	0,5	1	2	3	4	6	8
OE db	NDG	15	10	10	15	20	25	20

Óssea

Khz	0,25	0,5	1	2	3	4	6
OD db	NDG	NDG	NDG	NDG	NDG	NDG	NDG

Khz	0,25	0,5	1	2	3	4	6
OE db	NDG	NDG	NDG	NDG	NDG	NDG	NDG

Médias Tritonais

Khz	0,5	1	2	=	3	4	6	=
OD db	15	10	15	13	20	20	20	20

Khz	0,5	1	2	=	3	4	6	=
OE db	15	10	10	12	15	20	25	20

Laudo Clínico OD

Audição normal

Laudo Clínico OE

Audição normal

Classificações: tipo de perda auditiva (Silman e Silvermam - 1997), grau de perda auditiva média 500khz, 1000khz e 2000khz (Lloyd e Kaplan - 1978) e configuração audiométrica (Silman e Silverman - 1997 - adaptada de Carhart, 1945 e Lloyd e Kaplan, 1978)

Classificações: tipo de perda auditiva (Silman e Silvermam - 1997), grau de perda auditiva média 500khz, 1000khz e 2000khz (Lloyd e Kaplan - 1978) e configuração audiométrica (Silman e Silverman - 1997 - adaptada de Carhart, 1945 e Lloyd e Kaplan, 1978)

Emanuel Sempio
Fonoaudiólogo
Audiologia Clínica e Ocupacional
CRFa 5-5297-8

Emanuel Sempio
Fonoaudiólogo
CRFa 5 - 5297 - 8

Assinatura eletrônica :BB5CA4920D3AE929879A74B212A730E7
Para validar a assinatura : <https://sistema.hismet.com.br/validacao.php>

Fernando Henrique de Lima Silva

** Assinado por biometria **

Modelo do Audiometro :AVS500 - VIBRASOM
Última Aferição :12/08/2025

HISMET - MEDICINA DO TRABALHO
AV. GENERAL MELLO, 227. POÇÃO. CUIABÁ MT
Tel. (65)3321-7051

ID: 797737
Primeiro Nome: FERNANDO HENRIQUE DE
Sobrenome: SILVA
Data: 04/02/2026

Data de nascimento: 19/06/1991
Sexo : Macho
Peso (kg): 66.0
Altura (cm): 168.0

Capacidade Vital Forçada

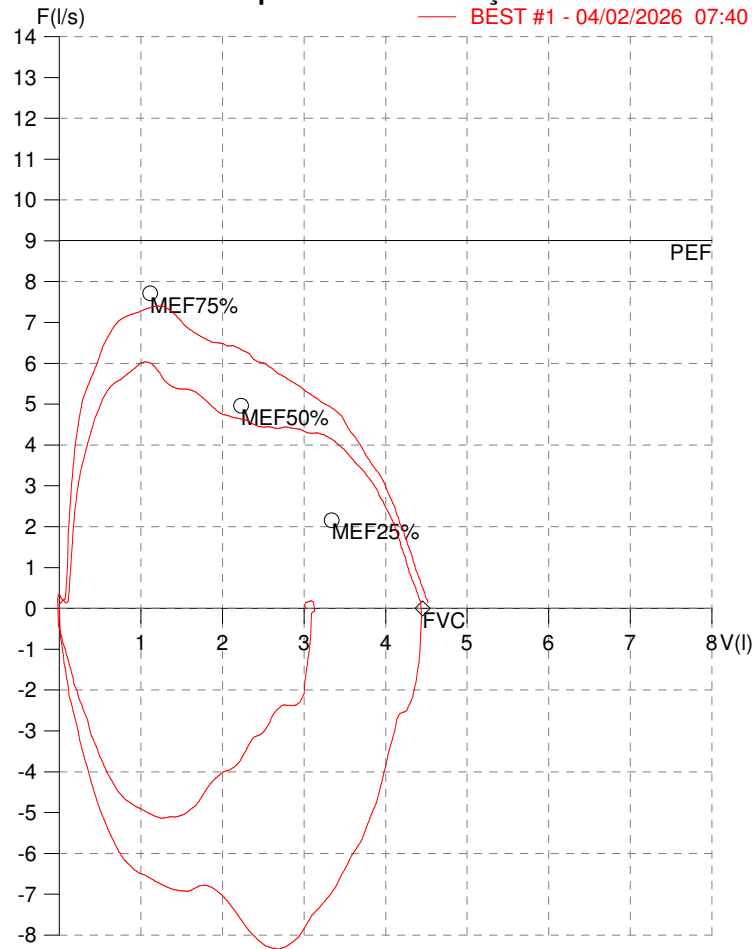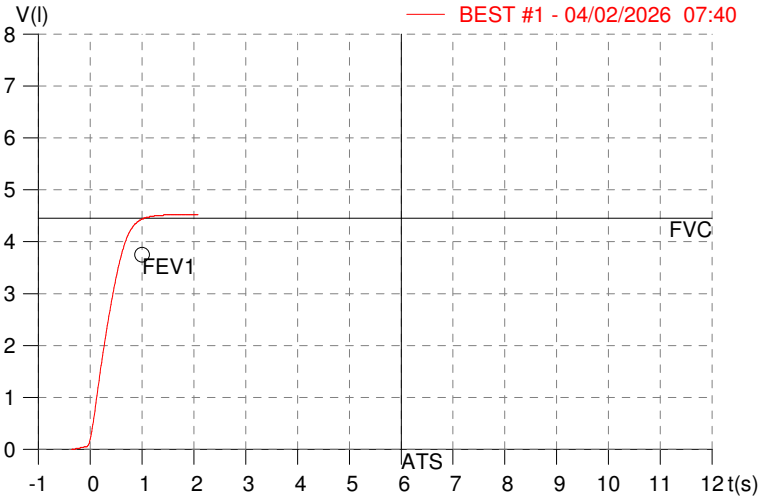

Parâmetro	UM	Descrição	Prev.	BEST#1	% Prev.
Best FVC	l(btps)	Melhor Capacidade Vital Forçada	4.45	4.54	102.0
FVC	l(btps)	Capacidade Vital Forçada	4.45	4.54	102.0
FEV1	l(btps)	Volume Exp Forçada em 1 seg	3.75	4.45	118.6
PEF	l/sec	Pico de Fluxo expiratório	9.00	7.40	82.2
FEV1/FVC%	%	FEV1 em % da FVC	81.1	97.9	120.8
FEF25-75%	l/sec	Fluxo expiratório médio forçado	4.50	6.03	134.2
MEF75%	l/sec	Fluxo Exp Máx @ 25% FVC	7.72	7.40	95.9
MEF50%	l/sec	Fluxo Exp Máx @ 50% FVC	4.96	6.30	127.0
MEF25%	l/sec	Fluxo Exp Máx @ 75% FVC	2.16	4.82	223.0
FET100%	sec	Tempo de Expiração forçada		1.4	
PEFr	l/min	Pico de Fluxo expiratório (l/min)	540.2	444.2	82.2

Diagnóstico:
 Espirometria normal

Impresso 04/02/2026

Protocolo:26020409174447

Data:04/02/2026

Paciente:FERNANDO HENRIQUE DE LIMA SILVA

Nasc.:19/06/1991 RG :-

CPF:05886413162

Exame :RX COLUNA LOMBO SACRA AP / PERFIL

Resultado

CORPOS VERTEBRAIS VISUALIZADOS COM MORFOLOGIA E TEXTURA HABITUAIS.
APÓFISES ESPINHOSAS, TRANSVERSAS E PEDÍCULOS SEM ANORMALIDADES.
TRANSIÇÃO LOMBOSSACRA DE ASPECTO NORMAL.
ESPAÇOS DISCAIS DENTRO DOS LIMITES DA NORMALIDADE.
AUSÊNCIA DE ASSIMETRIAS EVIDENTES OU ESCOLIOSE DA COLUNA.
LINHA DE PESO PROJETADO ANTERIOR A BASE DO SACRO.



Dr. Leandro M. Colmanetti

Médico Radiologista CRM 5995 MT RQE 4585 MT

v1.0 Chave:<http://sistema.imaggi.com.br/validar.php?chave=810821230020274082194361312028>

