

CPF :046.951.481-70	Paciente :Patricia Vieira do Espirito Santo	RG :23508205/SSP MT
CNPJ :04.352.277/0002-15	Razão :CARNES BOI BRANCO LTDA	
Nascimento :18/08/1992	Idade : 33 anos	
Motivo :Periódico	Setor :DESOSSA	
Reposuo :14h	Função :AJUDANTE DE INDUSTRIA II	
Data do Exame : 06/02/2026		

Orelha Direita

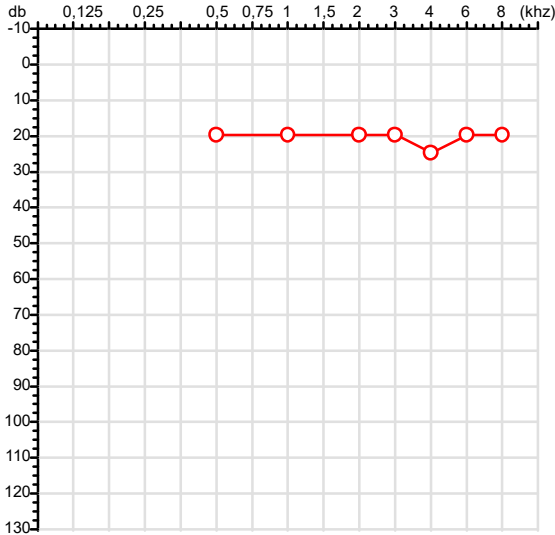

Audiometria

Orelha Esquerda

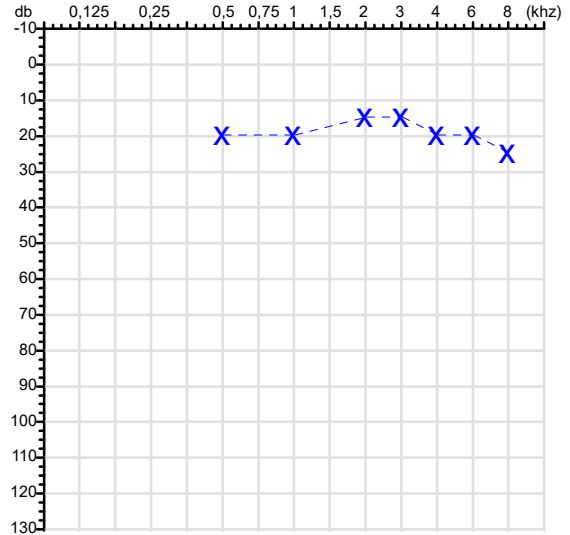

Aérea

Khz	0,25	0,5	1	2	3	4	6	8
OD db	NDG	20	20	20	20	25	20	20

Khz	0,25	0,5	1	2	3	4	6	8
OE db	NDG	20	20	15	15	20	20	25

Óssea

Khz	0,25	0,5	1	2	3	4	6
OD db	NDG	NDG	NDG	NDG	NDG	NDG	NDG

Khz	0,25	0,5	1	2	3	4	6
OE db	NDG	NDG	NDG	NDG	NDG	NDG	NDG

Médias Tritonais

Khz	0,5	1	2	=	3	4	6	=
OD db	20	20	20	20	20	25	20	22

Khz	0,5	1	2	=	3	4	6	=
OE db	20	20	15	18	15	20	20	18

Laudo Clínico OD

Audição normal

Laudo Clínico OE

Audição normal

Classificações: tipo de perda auditiva (Silman e Silvermam - 1997), grau de perda auditiva média 500khz, 1000khz e 2000khz (Lloyd e Kaplan - 1978) e configuração audiométrica (Silman e Silverman - 1997 - adaptada de Carhart, 1945 e Lloyd e Kaplan, 1978)

Classificações: tipo de perda auditiva (Silman e Silvermam - 1997), grau de perda auditiva média 500khz, 1000khz e 2000khz (Lloyd e Kaplan - 1978) e configuração audiométrica (Silman e Silverman - 1997 - adaptada de Carhart, 1945 e Lloyd e Kaplan, 1978)

Dr. Ericki Augusto Cenedese
Médico
CRM - MT 16240

Dr. Ericki Augusto Cenedese
CRM-MT 16240
NIS : 14302194355

Assinatura eletrônica :21A278FDF1EEAE6FA96806062241BDB6
Para validar a assinatura : <https://sistema.hismet.com.br/validacao.php>

Patricia Vieira do Espirito Santo
** Assinado por biometria **

Modelo do Audiometro :AVS500 - VIBRASOM
Ultima Aferição :12/08/2025

Cod.: 570122	Paciente: Patricia Vieira do Espirito Santo	Sexo: Feminino	Idade: 33 (A)
Atendido em: 06/02/2026	Profissional Solicitante: Dr. (a) Rafael Correa da Costa	Cadastro de Pessoas Físicas: CPF: 04695148170	Convênio: Hismet

PARASITOLÓGICO DE FEZES - EPF

Material: Fezes Coletado em: 06/02/2026 Método: Faust-Hoffmann, Pons e Janer

HELMINTOS: Amostra negativa

PROTOZOÁRIOS: Amostra negativa

Valores de Referência:
Negativo

Histórico de Resultados

	03/02/2023	01/02/2024	07/02/2025
HELMINTOS	Amostra negativa	Amostra negativa	Amostra negativa
PROTOZOÁRIOS	Amostra negativa	Amostra negativa	Amostra negativa



Suzane Naiara dos Santos Duarte
Biomédica
CRBM - 25964

Cod.: 570122	Paciente: Patricia Vieira do Espirito Santo	Sexo: Feminino	Idade: 33 (A)
Atendido em: 06/02/2026	Profissional Solicitante: Dr.(a) Rafael Correa da Costa	Cadastro de Pessoas Físicas: CPF: 04695148170	Convênio: Hismet

HEMOGRAMA

Método: Automação XNL550 Material: PLASMA EDTA Coletado em: 06/02/2026 Liberado em: 06/02/2026 14:13

Eritrograma

Valores de Referência

Hemácias em milhões/ mm ³:	4,21	3,9 a 5,0/mm ³
Hemoglobina em g/dL.....:	13,4	11,5 a 15,5g/dL
Hematócrito em %.....:	38,4	35,0 a 45,0%
Vol. Glob. Média em fl.....:	91,2	80,0 a 96,0fl
Hem. Glob. Média em pg.....:	31,8	26,0 a 34,0pg
C.H. Glob. Média em g/dL.....:	34,9	31,0 a 36,0g/dL
RDW.....:	13,5	11,0 a 15,0%

Leucograma

Leucócitos.....:	7.990/mm³	3.500 a 10.000/mm ³
Neutrófilos.....:	53,1%	4.243/mm³ 50 a 70 2000 a 7000
Blastos.....:	0,0%	0/mm³ 0 0
Promielocitos.....:	0,0%	0/mm³ 0 0
Mielocitos.....:	0,0%	0/mm³ 0 0
Metamielocitos.....:	0,0%	0/mm³ 0 0
Bastões.....:	0,0%	0/mm³ 0 a 6 0 a 600
Segmentados.....:	53,1%	4.243/mm³ 50 a 70 2000 a 7000
Eosinófilos.....:	1,3%	104/mm³ 2 a 4 80 a 600
Basófilos.....:	1,3%	104/mm³ 0 a 2 0 a 200
Linfócitos típicos....:	36,9%	2.948/mm³ 25 a 35 1000 a 3500
Linfócitos atípicos...:	0,0%	0/mm³ 0 0
Monócitos.....:	7,4%	591/mm³ 2 a 10 400 a 1000

Plaquetas

Plaquetas.....:	242.000/mm³	150.000 a 450.000/mm ³
VPM.....:	13,7/fl	6,7 a 10,0
Plaquetócrito.....:	0,33%	0,10 a 0,50%
PDW.....:	19,9	15,0 a 17,9%



Dra. Julia Cristina da Silva
Biomédica
CRBM - 24963



Nome: PATRICIA VIEIRA DO ESPIRITO SANTO
Médico: HISMET
Data: 06/02/2026
Exame: RX COLUNA LOMBO-SACRA - 3 INCIDENCIAS

Data Nasc.: 18/08/1992
CRM: 175069-MT
Protocolo: 1038341
Senha: 454682

RAIO-X COLUNA LOMBO-SACRA

Exame radiográfico evidenciou:

Textura óssea normal.

Incipientes alterações degenerativas.

Espaços discais conservados.

rbe

Dr. Raul Bernardo Paniagua Eljach
CRM-MT 8230 RQE N° 4157
Título de Especialista em Radiologia
e Diagnóstico por Imagem.

Para sua maior comodidade, acesse seu exame pelo site www.ceico.com.br com o **Protocolo** e **Senha** disponíveis no cabeçalho do laudo.

Responsável Técnico: Dr. Raul Bernardo P. Eljach CRM 8230-MT
Inscrição Pessoa Jurídica CRM 437-MT