



ATESTADO DE ACUIDADE VISUAL

CNPJ : 21395336000170 Fantasia : RECUPERADORA DE CAMINHOES NOSSA SENHORA APARECIDA
Razão Social : C P OLIVEIRA LTDA
Endereço : AV PEDRO PAULO DE FARIA N.º 100 Complemento : AOS FUNDOS DA AUTO PECAS
Cidade / UF : CUIABÁ / MT CEP : 78098270

Funcionário

Nome : Jair Lopes Setor: FUNILARIA
CPF : 23380250910 Cargo: FUNILEIRO
RG : 1376968 / SESP/PR Nascimento: 06/11/1954

Ficha de Acuidade Visual

Longe

Método de avaliação : Escala Optométrica de Snellen

SEM CORREÇÃO

OD: 20/10

OE: 20/10

COM CORREÇÃO

OD: /

OE: /

Perto

Método de avaliação : Tabela de Jaeger

CORREÇÃO : NÃO

RESULTADO OLHO DIREITO : J1

RESULTADO OLHO ESQUERDO : J1

Teste Cromático

Visão Cromatica: NORMAL

Usa lente/óculos: Não

Resultado: NORMAL

Cuiabá 13 de fevereiro de 2026

Dr. João Batista de Almeida
Médico
CRM-MT 15709

Dr. João Batista de Almeida Junior
CRM-MT 15709
NIS 269.85078.64-6

Autenticação Assintatura :E38C057579748BA1C6A612259168BFD2
Para validar a assinatura : <https://sistema.hismet.com.br/validacao.php>

CPF :233.802.509-10	Paciente :JAIR LOPES	RG :1376968/SESP/PR
CNPJ :21.395.336/0001-70	Razão :C P OLIVEIRA LTDA	
Nascimento :06/11/1954	Idade : 71 anos	
Motivo :Demissional	Setor :FUNILARIA	
Reposuo :14h	Função :FUNILEIRO	
Data do Exame : 13/02/2026		

Orelha Direita

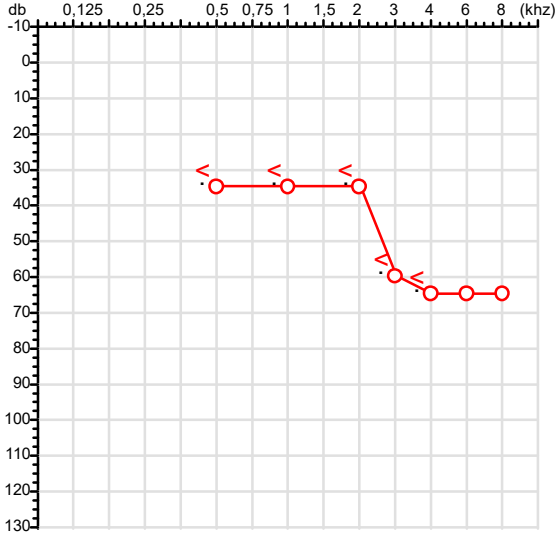

Aérea

Khz	0,25	0,5	1	2	3	4	6	8
OD db	NDG	35	35	35	60	65	65	65

Óssea

Khz	0,25	0,5	1	2	3	4	6
OD db	NDG	30	30	30	55	60	NDG

Médias Tritonais

Khz	0,5	1	2	=	3	4	6	=
OD db	35	35	35	35	60	65	65	63

Laudo Clínico OD

Perda auditiva neurosensorial de grau leve com configuração descendente em rampa

Classificações: tipo de perda auditiva (Silman e Silvermam - 1997), grau de perda auditiva média 500khz, 1000khz e 2000khz (Lloyd e Kaplan - 1978) e configuração audiométrica (Silman e Silverman - 1997 - adaptada de Carhart, 1945 e Lloyd e Kaplan, 1978)

Audiometria

Orelha Esquerda

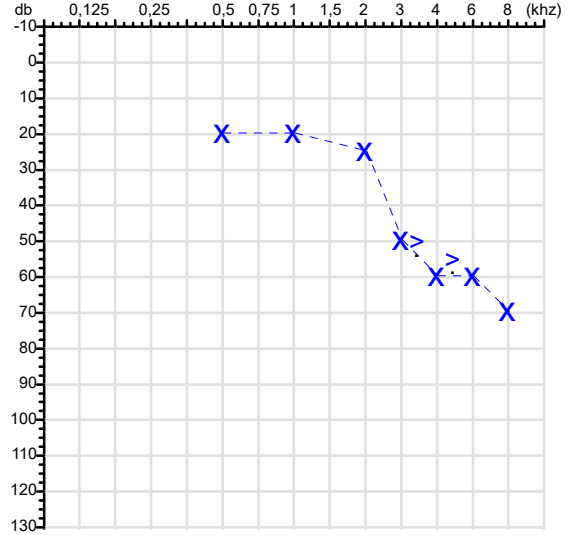

Khz	0,25	0,5	1	2	3	4	6	8
OE db	NDG	20	20	25	50	60	60	70

Khz	0,25	0,5	1	2	3	4	6
OE db	NDG	NDG	NDG	NDG	50	55	NDG

Khz	0,5	1	2	=	3	4	6	=
OE db	20	20	25	22	50	60	60	57

Laudo Clínico OE

Alteração auditiva neurosensorial com configuração descendente em rampa

Classificações: tipo de perda auditiva (Silman e Silvermam - 1997), grau de perda auditiva média 500khz, 1000khz e 2000khz (Lloyd e Kaplan - 1978) e configuração audiométrica (Silman e Silverman - 1997 - adaptada de Carhart, 1945 e Lloyd e Kaplan, 1978)

Emanuel Sempio
Fonoaudiólogo
Audiologia Clínica e Ocupacional
CRFa 5-5297-8

Emanuel Sempio
Fonoaudiólogo
CRFa 5 - 5297 - 8

Assinatura eletrônica :DB8DCED1206B1570965767AC84B1F092
Para validar a assinatura : <https://sistema.hismet.com.br/validacao.php>

Jair Lopes

** Assinado por biometria **

Modelo do Audiometro :AVS500 - VIBRASOM
Última Aferição :12/08/2025

HISMET - MEDICINA DO TRABALHO
AV. GENERAL MELLO, 227. POÇÃO. CUIABÁ MT
Tel. (65)3321-7051

ID: 800427
Primeiro Nome: jair lopes
Sobrenome:
Data: 13/02/2026

Data de nascimento: 06/11/1954
Sexo: Macho
Peso (kg): 162.0
Altura (cm): 160.0

Capacidade Vital Forçada

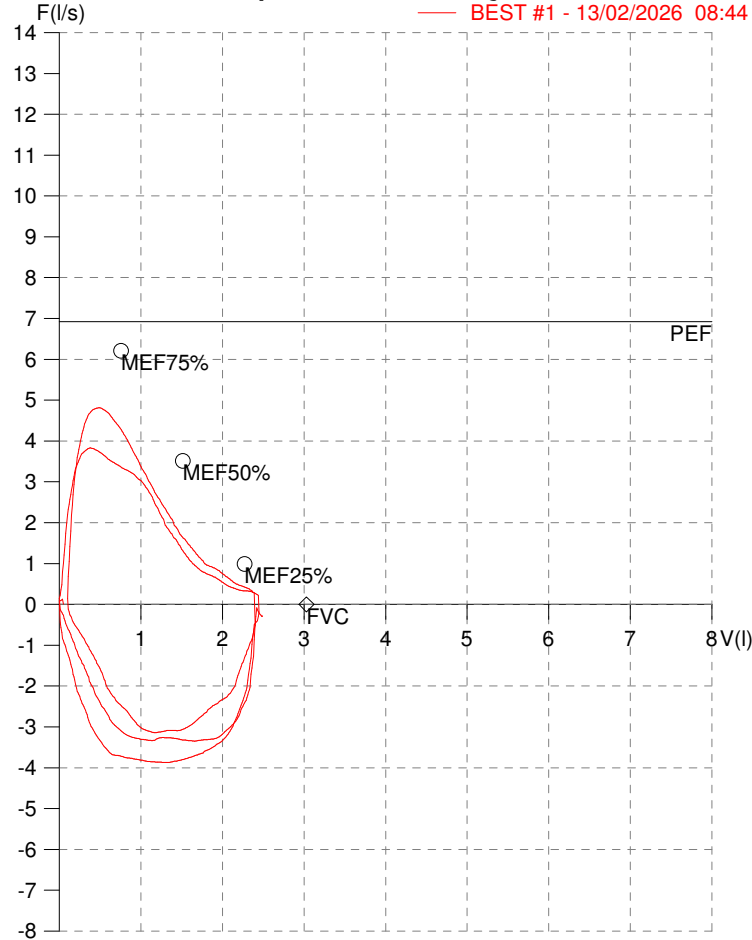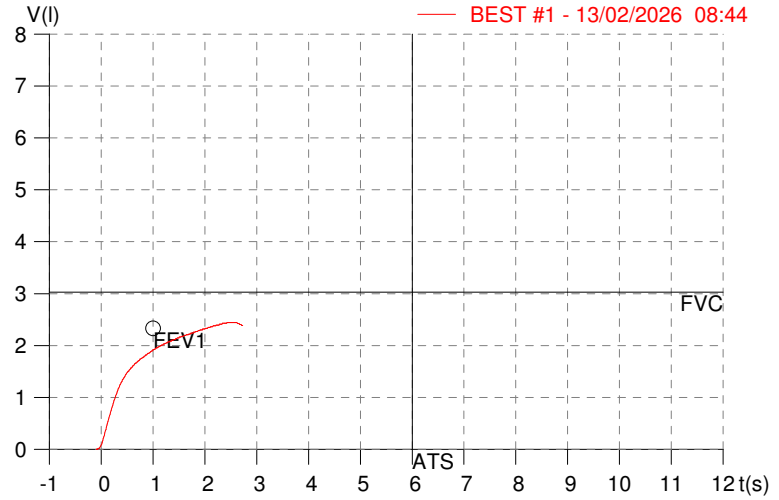

Parâmetro	UM	Descrição	Prev.	BEST#1	% Prev.
Best FVC	l(btps)	Melhor Capacidade Vital Forçada	3.03	2.46	81.2
FVC	l(btps)	Capacidade Vital Forçada	3.03	2.46	81.2
FEV1	l(btps)	Volume Exp Forçada em 1 seg	2.33	1.91	82.0
PEF	l/sec	Pico de Fluxo expiratório	6.92	3.83	55.4
PIF	l/sec	Pico de Fluxo Inspiratório		3.87	
FEV1/FVC%	%	FEV1 em % da FVC	74.4	77.7	104.4
FEF25-75%	l/sec	Fluxo expiratório médio forçado	2.75	1.67	60.6
MEF75%	l/sec	Fluxo Exp Máx @ 25% FVC	6.21	3.55	57.3
MEF50%	l/sec	Fluxo Exp Máx @ 50% FVC	3.51	2.24	63.7
MEF25%	l/sec	Fluxo Exp Máx @ 75% FVC	0.99	0.73	73.4
FET100%	sec	Tempo de Expiração forçada		2.4	
PEFr	l/min	Pico de Fluxo expiratório (l/min)	415.3	230.0	55.4

Diagnóstico:
 Espirometria normal

Impresso 13/02/2026

Protocolo:2602130954449

Data:13/02/2026

Paciente:JAIR LOPES

Nasc.:06/11/1954 RG :1376968-SESP/PR

CPF:23380250910

Exame :RX COLUNA LOMBO SACRA AP / PERFIL

Resultado

CORPOS VERTEBRAIS VISUALIZADOS COM MORFOLOGIA E TEXTURA HABITUAIS.
APÓFISES ESPINHOSAS, TRANSVERSAS E PEDÍCULOS SEM ANORMALIDADES.
TRANSIÇÃO LOMBOSSACRA DE ASPECTO NORMAL.
ESPAÇOS DISCAIS DENTRO DOS LIMITES DA NORMALIDADE.
AUSÊNCIA DE ASSIMETRIAS EVIDENTES OU ESCOLIOSE DA COLUNA.
OSTEOFITOS MARGINAIS INCIPIENTES EM CORPOS VERTEBRAIS.
LINHA DE PESO PROJETADO ANTERIOR A BASE DO SACRO.
ALTERAÇÕES DEGENERATIVAS DAS INTERAPOFISÁRIAS EM L5-S1.



Dr. Leandro M. Colmanetti

Médico Radiologista CRM 5995 MT RQE 4585 MT

v1.0 Chave:<http://sistema.imaggi.com.br/validar.php?chave=250098993227755002032795228617>

