

CPF :003.377.091-30	Paciente :Jesus Meireles Goncalves	RG :/
CNPJ :04.352.277/0002-15	Razão :CARNES BOI BRANCO LTDA	
Nascimento :30/10/1980	Idade : 45 anos	
Motivo :Admissional	Setor :EXPEDICAO	
Reposuo :14h	Função :AJUDANTE EXPEDICAO	
Data do Exame : 13/02/2026		

Orelha Direita

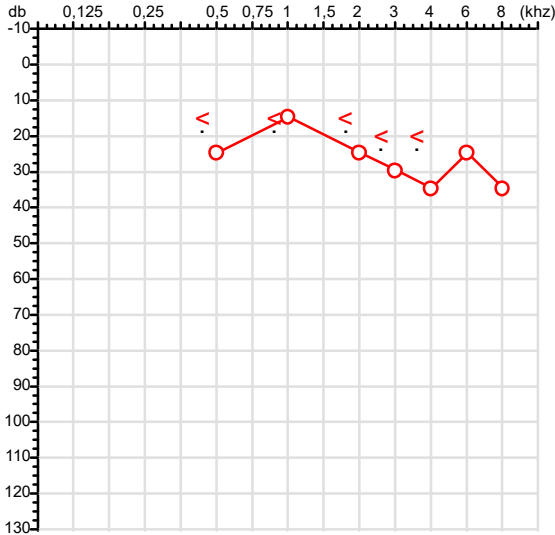

Audiometria

Orelha Esquerda

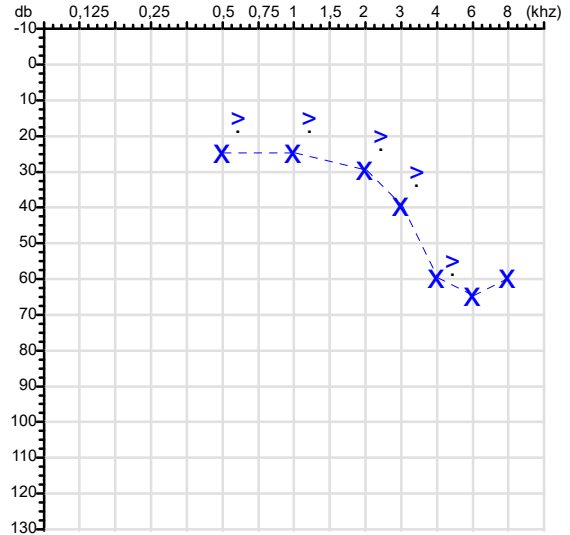

Aérea

Khz	0,25	0,5	1	2	3	4	6	8
OD db	NDG	25	15	25	30	35	25	35

Khz	0,25	0,5	1	2	3	4	6	8
OE db	NDG	25	25	30	40	60	65	60

Ossea

Khz	0,25	0,5	1	2	3	4	6
OD db	NDG	15	15	15	20	20	NDG

Khz	0,25	0,5	1	2	3	4	6
OE db	NDG	15	15	20	30	55	NDG

Médias Tritonais

Khz	0,5	1	2	=	3	4	6	=
OD db	25	15	25	22	30	35	25	30

Khz	0,5	1	2	=	3	4	6	=
OE db	25	25	30	27	40	60	65	55

Laudo Clínico OD

Alteração auditiva mista

Laudo Clínico OE

Perda auditiva neurossensorial de grau leve

Classificações: tipo de perda auditiva (Silman e Silvermam - 1997), grau de perda auditiva média 500khz, 1000khz e 2000khz (Lloyd e Kaplan - 1978) e configuração audiométrica (Silman e Silverman - 1997 - adaptada de Carhart, 1945 e Lloyd e Kaplan, 1978)

Classificações: tipo de perda auditiva (Silman e Silvermam - 1997), grau de perda auditiva média 500khz, 1000khz e 2000khz (Lloyd e Kaplan - 1978) e configuração audiométrica (Silman e Silverman - 1997 - adaptada de Carhart, 1945 e Lloyd e Kaplan, 1978)

Dr. Ericki Augusto Cenedese
Médico
CRM - MT 16240

Dr. Ericki Augusto Cenedese
CRM-MT 16240
NIS : 14302194355

Assinatura eletrônica :615AEADAA558A53B99BD634FDED7B1DF
Para validar a assinatura : <https://sistema.hismet.com.br/validacao.php>

Jesus Meireles Goncalves

**** Assinado por biometria ****

Modelo do Audiometro :AVS500 - VIBRASOM
Última Aferição :12/08/2025



Cod.: 571193	Paciente: Jesue Meireles Gonçalves	Sexo: Masculino	Idade: 45 (A)
Atendido em: 13/02/2026	Profissional Solicitante: Dr.(a) Rafael Correa da Costa	Registro Geral: CPF: 003.377.091-30	Convênio: Hismet

PARASITOLÓGICO DE FEZES - EPF

Material: Fezes Coletado em: 13/02/2026 Método: Faust-Hoffmann, Pons e Janer

HELMINTOS: **Amostra negativa**

PROTOZOÁRIOS: **Amostra negativa**

Valores de Referência:
Negativo

Leticia Rodrigues Souza
Biomédica
CRBM 25498

Cod.: 571193	Paciente: Jesue Meireles Gonçalves	Sexo: Masculino	Idade: 45 (A)
Atendido em: 13/02/2026	Profissional Solicitante: Dr.(a) Rafael Correa da Costa	Registro Geral: CPF: 003.377.091-30	Convênio: Hismet

HEMOGRAMA

Método: Automação XNL550 Material: PLASMA EDTA Coletado em: 13/02/2026 Liberado em: 16/02/2026 08:16

Eritrograma

Valores de Referência

Hemácias em milhões/ mm ³:	5,09	4,30 a 5,70/mm ³
Hemoglobina em g/dL.....:	13,5	13,5 a 17,5g/dL
Hematócrito em %.....:	42,0	39,0 a 50,0%
Vol. Glob. Média em fl.....:	82,5	80,0 a 95,0fl
Hem. Glob. Média em pg.....:	26,5	26,0 a 34,0pg
C.H. Glob. Média em g/dL.....:	32,1	31,0 a 36,0g/dL
RDW.....:	13,9	11,0 a 15,0%

Leucograma

Leucócitos.....:	8.730/mm³	3.500 a 10.000/mm ³
Neutrófilos.....:	62,2%	5.430/mm³ 50 a 70 2000 a 7000
Blastos.....:	0,0%	0/mm³ 0 0
Promielocitos.....:	0,0%	0/mm³ 0 0
Mielocitos.....:	0,0%	0/mm³ 0 0
Metamielocitos.....:	0,0%	0/mm³ 0 0
Bastões.....:	0,0%	0/mm³ 0 a 6 0 a 600
Segmentados.....:	62,2%	5.430/mm³ 50 a 70 2000 a 7000
Eosinófilos.....:	2,2%	192/mm³ 2 a 4 80 a 600
Basófilos.....:	1,0%	87/mm³ 0 a 2 0 a 200
Linfócitos típicos....:	24,4%	2.130/mm³ 25 a 35 1000 a 3500
Linfócitos atípicos...:	0,0%	0/mm³ 0 0
Monócitos.....:	10,2%	890/mm³ 2 a 10 400 a 1000

Plaquetas

Plaquetas.....:	233.000/mm³	150.000 a 450.000/mm ³
VPM.....:	13,3/fl	6,7 a 10,0fl
Plaquetócrito.....:	0,310%	0,10 a 0,50%
PDW.....:	18,4	15,0 a 17,9%



Dra. Julia Cristina da Silva
 Biomédica
CRBM - 24963



Nome: JESUE MEIRELES GONCALVES

Data Nasc.: 30/10/1980

Médico: HISMET

CRM: 175069-MT

Data: 13/02/2026

Protocolo: 1040877

Exame: RX COLUNA LOMBO-SACRA - 3 INCIDENCIAS

Senha: 64968

RAIO-X COLUNA LOMBO-SACRA

Exame radiográfico evidenciou:

Textura óssea normal.

Alterações degenerativas com osteófitos nas margens de corpos vertebrais.

Traço radioluciente no istmo de L3 (espondilólise?).

Escorregamento anterior do corpo vertebral de L3 (espondilolistese grau I).

Redução do espaço discal em L3-L4.

rbe

Dr. Raul Bernardo Paniagua Eljach
CRM-MT 8230 RQE N° 4157
Título de Especialista em Radiologia
e Diagnóstico por Imagem.

Para sua maior comodidade, acesse seu exame pelo site www.ceico.com.br com o **Protocolo** e **Senha** disponíveis no cabeçalho do laudo.

Responsável Técnico: Dr. Raul Bernardo P. Eljach CRM 8230-MT
Inscrição Pessoa Jurídica CRM 437-MT

1/1