

Exame n.º :800562

CPF :045.261.951-38
CNPJ :03.819.157/0011-03
Nascimento :08/03/1994
Motivo :Complementar
Repouso :14h
Data do Exame : 13/02/2026

Paciente :Jonas Tomaz Mendes da Silva
Razão :MIKA DA AMAZONIA ALIMENTOS LTDA
Idade : 31 anos
Setor :GERAL
Função :AUXILIAR DE PRODUCAO

RG :/

Audiometria

Orelha Direita



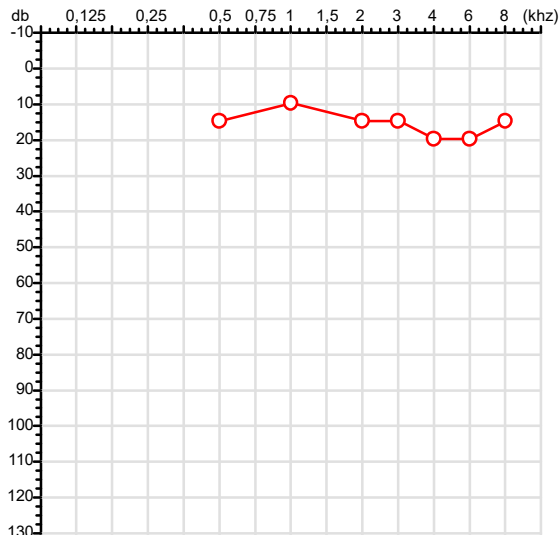

Aérea

KhZ	0,25	0,5	1	2	3	4	6	8
OD db	NDG	15	10	15	15	20	20	15

Ossea

KhZ	0,25	0,5	1	2	3	4	6
OD db	NDG	NDG	NDG	NDG	NDG	NDG	NDG

Médias Tritonais

KhZ	0,5	1	2	=	3	4	6	=
OD db	15	10	15	13	15	20	20	18

Laudo Clínico OD

Audição normal

Classificações: tipo de perda auditiva (Silman e Silvermam - 1997), grau de perda auditiva média 500khz, 1000khz e 2000khz (Lloyd e Kaplan - 1978) e configuração audiométrica (Silman e Silverman - 1997 - adaptada de Carhart, 1945 e Lloyd e Kaplan, 1978)

Orelha Esquerda



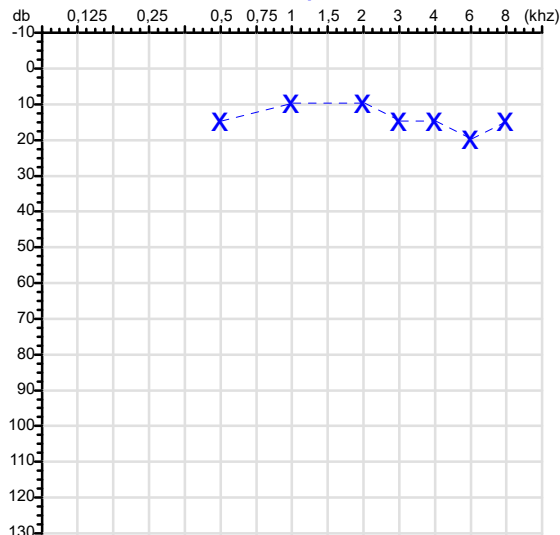

KhZ	0,25	0,5	1	2	3	4	6	8
OE db	NDG	15	10	10	15	15	20	15

KhZ	0,25	0,5	1	2	3	4	6
OE db	NDG	NDG	NDG	NDG	NDG	NDG	NDG

KhZ	0,5	1	2	=	3	4	6	=
OE db	15	10	10	12	15	15	20	17

Laudo Clínico OE

Audição normal

Classificações: tipo de perda auditiva (Silman e Silvermam - 1997), grau de perda auditiva média 500khz, 1000khz e 2000khz (Lloyd e Kaplan - 1978) e configuração audiométrica (Silman e Silverman - 1997 - adaptada de Carhart, 1945 e Lloyd e Kaplan, 1978)

Emanuel Sempio
Fonoaudiólogo
Audiologia Clínica e Ocupacional
CRFa 5-5297-8

Emanuel Sempio
Fonoaudiólogo
CRFa 5 - 5297 - 8

Assinatura eletrônica :BEBF0FC79188DA02851918C5C75DF9BD

Para validar a assinatura : <https://sistema.hismet.com.br/validacao.php>

Jonas Tomaz Mendes da Silva

** Assinado por biometria **

Modelo do Audiometro :AVS500 - VIBRASOM

Última Aferição :12/08/2025

Nome	Jonas Tomaz Mendes da Silva		ID1	800562	Sexo	Masculino	Idade	31,9	Peso (kg)	79,00	Altura (cm)	185,0
Agrupamento	--	D.O.B.	08/03/1994	--	BMI (kg/m2)	23,1	Fumante	Não	Anos de Tabag...	--	Cig/Dia	--
Técnico	--	Médico	--	--	Classe 2	--	Etnia	--	Outros/Não Especificado			

Interpretação

O indivíduo tem uma relação FEV1/FVC% de 82,5% que está dentro do limite normal e um valor FVC de 4,18 L que está abaixo de LLN. Os resultados do teste indicam uma POSSÍVEL RESTRIÇÃO.

Assinatura: _____

CAPACIDADE VITAL FORÇADA	Imprimir Resultado dos testes	Definir previsão	Posição do Teste
	13:11	GLI	SENTADO

		Meas.	Pred	% Pred	z score	
FVC	L	4,18	5,48	76		
FEV1	L	3,45	4,52	76		
FEV1/FVC%	%	82,5	82,7	100		
FEV1/Vcmax%	%	82,5	82,7	100		



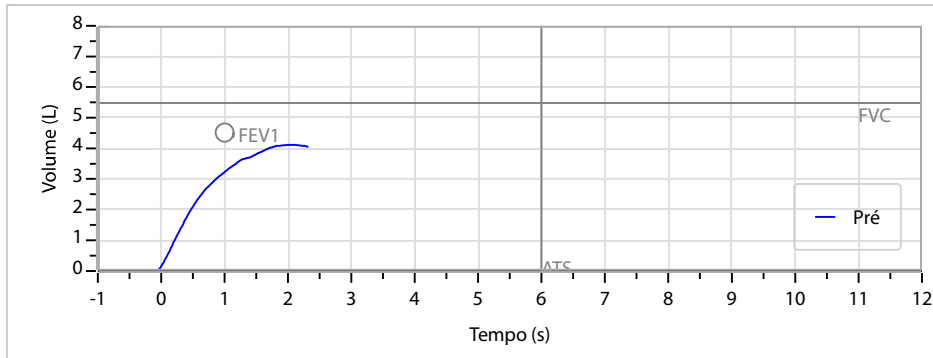

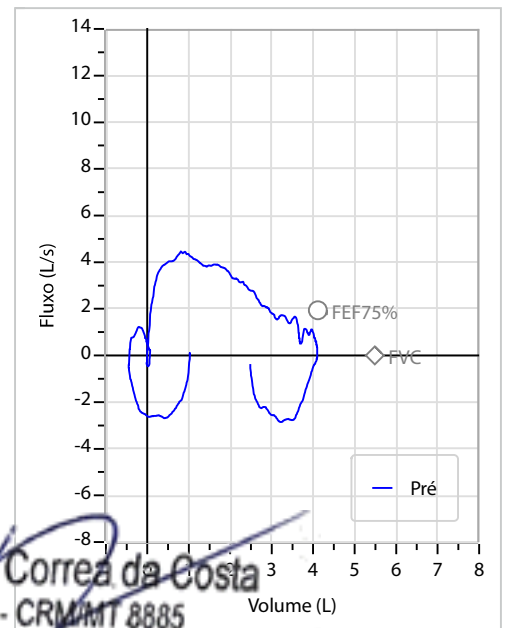

Dr Rafael Correa da Costa
Médico - CRM/MT 8885
Clínica Médica - RQE 6747
Médico do Trabalho - RQE 6179
Hismet - Medicina do Trabalho - 65-3321 7051



IMAGGI CLINICA DE RADIOLOGIA POR IMAGEM

Avenida General Melo, N°227
Dom Aquino - Cuiabá - MT (65) 3055-5926

SIGT



FOLHA DE LEITURA RADIOLÓGICA — CLASSIFICAÇÃO INTERNACIONAL DE RADIOGRAFIAS DE PNEUMOCONIOSE - OIT

Nome: Jonas Tomaz Mendes da Silva

RG: NÃO INFORMADO

Sexo: MASCULINO

Data Nasc.: 08/03/1994

CPF: 04526195138

Controle: NÃO INFORMADO

Data

13/02/2026

Empresa: IMAGGI CLINICA DE RADIOLOGIA E DIAG POR

Indicação: -

Função: -

Raio-X digital: ☒ Sim ☐ Não

Leitura em negatoscópio: ☐ Sim ☒ Não

1A - Qualidade técnica: ☐ 1 ☒ 2 ☐ 3 ☐ 4
Comentário: null

1B - Radiografia normal: ☒ Sim (finalizar a leitura) ☐ Não
(passe para a seção 2)

2A - Alguma anormalidade de parênquima consistente de com pneumoconiose? ☐ Sim (complete 2B e 2C)
☐ Não (passe para a seção 3)

2B - Pequenas opacidades

A) Formas e tamanhos	b) Zonas	C) Profusão
Primárias Secundárias	D E	0/- ☐ 0/0 ☐ 0/1 ☐
p ☐ s ☐ p ☐ s ☐	☐ ☐	1/0 ☐ 1/1 ☐ 1/2 ☐
q ☐ t ☐ q ☐ t ☐	☐ ☐	2/1 ☐ 2/2 ☐ 2/3 ☐
r ☐ u ☐ r ☐ u ☐	☐ ☐	3/2 ☐ 3/3 ☐ 3/+ ☐

2C - Grandes opacidades

0 ☐ A ☐ B ☐ C ☐

3A - Alguma anormalidade pleural consistente com pneumoconiose? ☐ Sim (complete 3B, 3C e 3D)
☐ Não (passe para a seção 4)

3B - Placas ☐ Sim ☐ Não

Local	Calcificação	Extensão da parede (combinado perfil e frontal)	Largura (opcional) (mínimo de 3mm para	
Parede em perfil	0 ☐ D ☐ E ☐	0 ☐ D ☐ E ☐	0 ☐ D ☐ 1 ☐ 2 ☐ 3 ☐	D ☐ A ☐ B ☐ C ☐
Frontal	0 ☐ D ☐ E ☐	0 ☐ D ☐ E ☐	0 ☐ E ☐ 1 ☐ 2 ☐ 3 ☐	E ☐ A ☐ B ☐ C ☐
Diafragma	0 ☐ D ☐ E ☐	0 ☐ D ☐ E ☐	Até 1/4 da parede lateral = 1 1/4 à 1/2 da parede lateral = 2 > 1/2 da parede lateral = 3	Até 1/4 da parede lateral = 1 1/4 à 1/2 da parede lateral = 2 > 1/2 da parede lateral = 3
Outros locais	0 ☐ D ☐ E ☐	0 ☐ D ☐ E ☐		

3C - Obliteração do seio 0 ☐ D ☐ E ☐

3D - Espessamento pleural ☐ Sim ☐ Não

Local	Calcificação	Extensão da parede (combinado perfil e frontal)	Largura (opcional) (mínimo de 3mm para	
Parede em perfil	0 ☐ D ☐ E ☐	0 ☐ D ☐ E ☐	0 ☐ D ☐ 1 ☐ 2 ☐ 3 ☐	D ☐ A ☐ B ☐ C ☐
Frontal	0 ☐ D ☐ E ☐	0 ☐ D ☐ E ☐	0 ☐ E ☐ 1 ☐ 2 ☐ 3 ☐	E ☐ A ☐ B ☐ C ☐
		Até 1/4 da parede lateral = 1 1/4 à 1/2 da parede lateral = 2 > 1/2 da parede lateral = 3	3 à 5 mm = a 5 à 10 mm = b > 10 mm = c	

4A - Outras anormalidades? ☐ Sim (complete 4B) ☐ Não (finalizar leitura)

4B - Símbolos: (*) od: Necessário um comentário.

aa	at	ax	bu	ca	cg	cn	co	cp	cv	di	ef	em	es	fr	hi	ho	id	ih	kl	me	pa	pb	pi	px	ra	rp	tb	od
----	----	----	----	----	----	----	----	----	----	----	----	----	----	----	----	----	----	----	----	----	----	----	----	----	----	----	----	----

Descrição do item 4B: aa = Aorta aterosclerótica | at = Espessamento pleural apical significativo | ax = Coalescência de pequenas opacidades | bu = Bolhas | ca = Câncer | cg = Nódulos não pneumoconióticos calcificados | cn = Calcificação de pequenas opacidades pneumoconióticas | co = Anormalidade de forma e tamanho do coração | cp = Cor pulmonale | cv = Cavidade | di = Distorção significativa de estrutura intratorácica | ef = Derrame pleural | em = Enfisema | es = Calcificações em casca de ovo | fr = Fratura(s) de costela(s) recente(s) ou consolidada(s) | hi = Aumento de gânglios hilares e/ou mediastinais | ho = Faveolamento | id = Borda diafragmática mal definida | ih = Borda cardíaca mal definida | kl = Linhas septais (kerley) | me = Mesotelioma | od = Outras doenças | pa = Atelectasia laminar | pb — Banda(s) parenquimatosa(s) | pi = Espessamento pleural de cisura(s) interlobar(es) | px = Pneumotórax | ra = Atelectasia redonda | rp — Pneumoconiose reumatóide | tb = Tuberculose

4C - Comentários:

Belo Horizonte, sexta-feira, 13 de fevereiro
de 2026
17:24:14

Dr Ronaldo Zupo

CRM 13252