

# Exame n.º :801600

CPF :711.765.522-44	Paciente :JUAN ALEXANDER MORENO ALVAREZ	RG :/
CNPJ :56.178.081/0001-79	Razão :DEGRAUS 2 MATERIAL PARA CONSTRUCAO LTDA	
Nascimento :02/10/1994	Idade : 31 anos	
Motivo :Admissional	Setor :ENTREGAS	
Reposuo :14h	Função :AJUDANTE GERAL	
Data do Exame : 19/02/2026		

### Orelha Direita

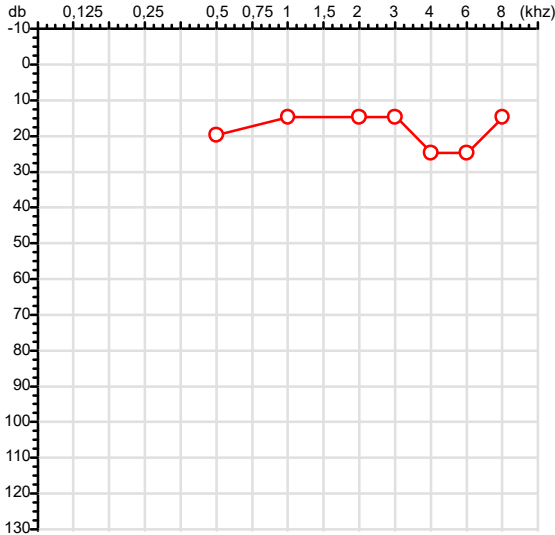

#### Aérea

Khz	0,25	0,5	1	2	3	4	6	8
OD db	NDG	20	15	15	15	25	25	15

#### Óssea

Khz	0,25	0,5	1	2	3	4	6
OD db	NDG	NDG	NDG	NDG	NDG	NDG	NDG

#### Médias Tritonais

Khz	0,5	1	2	=	3	4	6	=
OD db	20	15	15	17	15	25	25	22

#### Laudo Clínico OD

Audição normal

Classificações: tipo de perda auditiva (Silman e Silvermam - 1997), grau de perda auditiva média 500khz, 1000khz e 2000khz (Lloyd e Kaplan - 1978) e configuração audiométrica (Silman e Silverman - 1997 - adaptada de Carhart, 1945 e Lloyd e Kaplan, 1978)

### Audiometria

### Orelha Esquerda

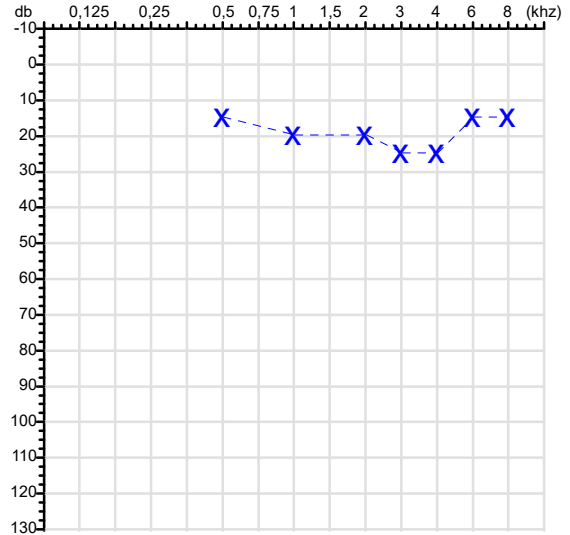

Khz	0,25	0,5	1	2	3	4	6	8
OE db	NDG	15	20	20	25	25	15	15

Khz	0,25	0,5	1	2	3	4	6
OE db	NDG	NDG	NDG	NDG	NDG	NDG	NDG

Khz	0,5	1	2	=	3	4	6	=
OE db	15	20	20	18	25	25	15	22

#### Laudo Clínico OE

Audição normal

Classificações: tipo de perda auditiva (Silman e Silvermam - 1997), grau de perda auditiva média 500khz, 1000khz e 2000khz (Lloyd e Kaplan - 1978) e configuração audiométrica (Silman e Silverman - 1997 - adaptada de Carhart, 1945 e Lloyd e Kaplan, 1978)



Dra. Carolina Vieira Ormonde  
Médica  
CRM-MT 13330  
NIS : 19030722315

Assinatura eletrônica :44CD05BBDD5B74F0374A8D3F143BC577  
Para validar a assinatura : <https://sistema.hismet.com.br/validacao.php>

*Juan Alexander Moreno Alvarez*  
\*\* Assinado por biometria \*\*

Modelo do Audiometro :AVS500 - VIBRASOM  
Ultima Aferição :12/08/2025



**Nome:** JUAN ALEXANDER MORENO ALVAREZ  
**Médico:** HISMET  
**Data:** 19/02/2026  
**Exame:** RX COLUNA LOMBO-SACRA - 3 INCIDENCIAS

**Data Nasc.:** 02/10/1994  
**CRM:** 175069-MT  
**Protocolo:** 1042768  
**Senha:** 691542

**RAIO-X COLUNA LOMBO-SACRA**

**Exame radiográfico evidenciou:**

Textura óssea normal.

Incipientes alterações degenerativas.

Irregularidade dos cantos antero-superiores dos corpos vertebrais de L4 e L5, com pequenos fragmentos ósseos medindo até 0,7 cm, sugestivo de vértebra em limbus (Variação anatômica).

Espaços discais conservados.

rbe



**Dr. Raul Bernardo Paniagua Eljach**  
CRM-MT 8230 RQE N° 4157  
Título de Especialista em Radiologia  
e Diagnóstico por Imagem.

Para sua maior comodidade, acesse seu exame pelo site [www.ceico.com.br](http://www.ceico.com.br) com o **Protocolo** e **Senha** disponíveis no cabeçalho do laudo.

Responsável Técnico: Dr. Raul Bernardo P. Eljach CRM 8230-MT  
Inscrição Pessoa Jurídica CRM 437-MT