



ATESTADO DE ACUIDADE VISUAL

CNPJ : 39904147000141 Fantasia : CONSORCIO JOTA ELE / MBM
Razão Social : CONSORCIO JOTA ELE / MBM
Endereço : AV SAO SEBASTIAO N.º 3567 Complemento : QUARTEL COWORKING
Cidade / UF : CUIABÁ / MT CEP : 78045000

Funcionário

Nome : Josiani Aparecida Gomes Dos Reis Pereira Setor: OPERACIONAL - ALVENARIA
CPF : 01195431171 Cargo: AUXILIAR DE PRODUCAO
RG : / Nascimento: 03/07/1985

Ficha de Acuidade Visual

Longe

Método de avaliação : Escala Optométrica de Snellen

SEM CORREÇÃO

OD: 20/10

OE: 20/10

COM CORREÇÃO

OD: /

OE: /

Perto

Método de avaliação : Tabela de Jaeger

CORREÇÃO : NÃO

RESULTADO OLHO DIREITO : J1

RESULTADO OLHO ESQUERDO : J1

Teste Cromático

Visão Cromatica: NORMAL

Usa lente/óculos: Não

Resultado: NORMAL

Cuiabá 23 de fevereiro de 2026

Dr. João Batista de Almeida
Médico
CRM-MT 15709

Dr. João Batista de Almeida Junior
CRM-MT 15709
NIS 269.85078.64-6

Autenticação Assinatura :F2B1D41688BD27B75EA2F89A876E8CD0
Para validar a assinatura : <https://sistema.hismet.com.br/validacao.php>

CPF :011.954.311-71 Paciente :Josiani Aparecida Gomes Dos Reis Pereira RG :/
 CNPJ :39.904.147/0001-41 Razão :CONSORCIO JOTA ELE / MBM
 Nascimento :03/07/1985 Idade : 40 anos
 Motivo :Demissional Setor :OPERACIONAL - ALVENARIA
 Repouso :14h Função :AUXILIAR DE PRODUCAO
 Data do Exame : 23/02/2026

Orelha Direita



Aérea

Khz	0,25	0,5	1	2	3	4	6	8
OD db	NDG	20	15	20	20	25	25	20

Ossea

Khz	0,25	0,5	1	2	3	4	6
OD db	NDG	NDG	NDG	NDG	NDG	NDG	NDG

Médias Tritonais

Khz	0,5	1	2	=	3	4	6	=
OD db	20	15	20	18	20	25	25	23

Laudo Clínico OD

Audição normal

Classificações: tipo de perda auditiva (Silman e Silvermam - 1997), grau de perda auditiva média 500khz, 1000khz e 2000khz (Lloyd e Kaplan - 1978) e configuração audiométrica (Silman e Silverman - 1997 - adaptada de Carhart, 1945 e Lloyd e Kaplan, 1978)

Audiometria

Orelha Esquerda

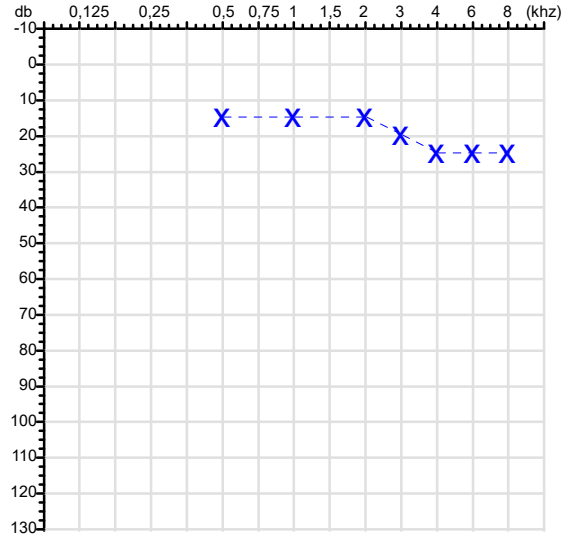

Khz	0,25	0,5	1	2	3	4	6	8
OE db	NDG	15	15	15	20	25	25	25

Khz	0,25	0,5	1	2	3	4	6
OE db	NDG	NDG	NDG	NDG	NDG	NDG	NDG

Khz	0,5	1	2	=	3	4	6	=
OE db	15	15	15	15	20	25	25	23

Laudo Clínico OE

Audição normal

Classificações: tipo de perda auditiva (Silman e Silvermam - 1997), grau de perda auditiva média 500khz, 1000khz e 2000khz (Lloyd e Kaplan - 1978) e configuração audiométrica (Silman e Silverman - 1997 - adaptada de Carhart, 1945 e Lloyd e Kaplan, 1978)

Emanuel Sempio
 Fonoaudiólogo
 Audiologia Clínica e Ocupacional
 CRFa 5-5297-8

Emanuel Sempio
 Fonoaudiólogo
 CRFa 5 - 5297 - 8

Assinatura eletrônica :75D47B93020118EDD05D46FD5E92E404

Para validar a assinatura : <https://sistema.hismet.com.br/validacao.php>

Josiani Aparecida Gomes Dos Reis Pereira

** Assinado por biometria **

Modelo do Audiometro :AVS500 - VIBRASOM

Última Aferição :12/08/2025

HISMET - MEDICINA DO TRABALHO
AV. GENERAL MELLO, 227. POÇÃO. CUIABÁ MT
Tel. (65)3321-7051

ID: 802050
Primeiro Nome: JOSIANI APARECIDA
Sobrenome: REIS
Data: 23/02/2026

Data de nascimento: 03/07/1985
Sexo : Fêmea
Peso (kg): 105.0
Altura (cm): 173.0

Capacidade Vital Forçada

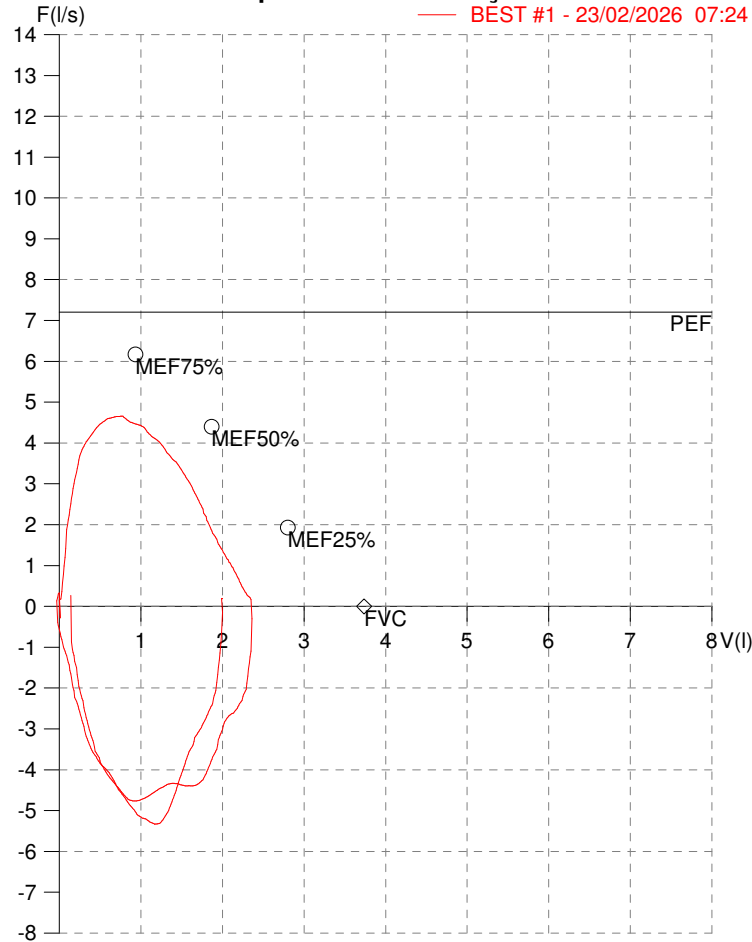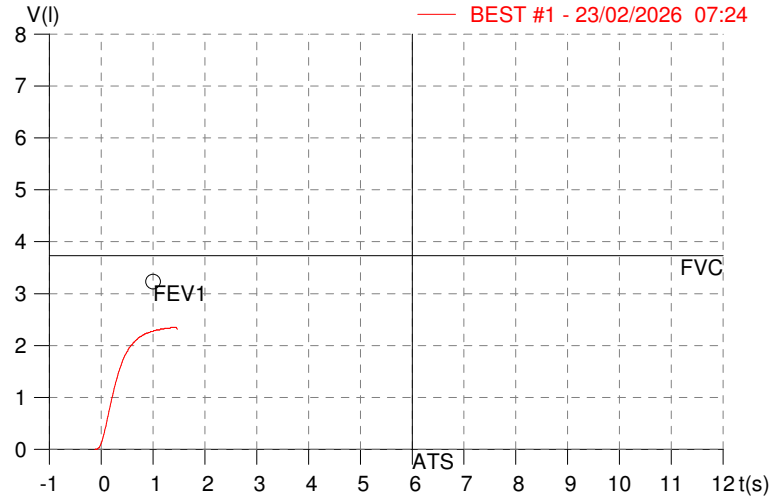

Parâmetro	UM	Descrição	Prev.	BEST#1	% Prev.
Best FVC	l(btps)	Melhor Capacidade Vital Forçada	3.73	2.40	64.2
FVC	l(btps)	Capacidade Vital Forçada	3.73	2.40	64.2
FEV1	l(btps)	Volume Exp Forçada em 1 seg	3.23	2.32	71.7
PEF	l/sec	Pico de Fluxo expiratório	7.21	4.66	64.6
PIF	l/sec	Pico de Fluxo Inspiratório		4.77	
FEV1/FVC%	%	FEV1 em % da FVC	81.5	96.7	118.6
FEF25-75%	l/sec	Fluxo expiratório médio forçado	3.72	3.77	101.2
MEF75%	l/sec	Fluxo Exp Máx @ 25% FVC	6.17	4.60	74.5
MEF50%	l/sec	Fluxo Exp Máx @ 50% FVC	4.40	4.11	93.5
MEF25%	l/sec	Fluxo Exp Máx @ 75% FVC	1.93	2.38	123.7
FET100%	sec	Tempo de Expiração forçada		1.3	
LungAge	years	Idade Pulmonar		72	
PEFr	l/min	Pico de Fluxo expiratório (l/min)	432.3	279.3	64.6

Diagnóstico:
Anormalidade Moderado

Impresso 23/02/2026

Protocolo:26022308395847 Data:23/02/2026
Paciente:JOSIANI APARECIDA GOMES DOS REIS PEREIRA
Nasc.:03/07/1985 RG :- CPF:01195431171
Exame :RX COLUNA LOMBO SACRA AP / PERFIL

Resultado

CORPOS VERTEBRAIS VISUALIZADOS COM MORFOLOGIA E TEXTURA HABITUAIS.
APÓFISES ESPINHOSAS, TRANSVERSAS E PEDÍCULOS SEM ANORMALIDADES.
TRANSIÇÃO LOMBOSSACRA DE ASPECTO NORMAL.
ESPAÇOS DISCAIS DENTRO DOS LIMITES DA NORMALIDADE.
AUSÊNCIA DE ASSIMETRIAS EVIDENTES OU ESCOLIOSE DA COLUNA.
OSTEOFITOS MARGINAIS INCIPIENTES EM CORPOS VERTEBRAIS.
LINHA DE PESO PROJETADO ANTERIOR A BASE DO SACRO.



Dr. Leandro M. Colmanetti

Médico Radiologista CRM 5995 MT RQE 4585 MT

v1.0 Chave:<http://sistema.imaggi.com.br/validar.php?chave=358473856996657870091716359968>

