

**HISMET - MEDICINA DO TRABALHO**  
**AV. GENERAL MELLO, 227. POÇÃO. CUIABÁ MT**  
**Tel. (65)3321-7051**

**ID:** 802783  
**Primeiro Nome:** ABRAHAN JOSE GONZALE  
**Sobrenome:**  
**Data:** 24/02/2026

**Data de nascimento:** 27/08/2004  
**Sexo :** Macho  
**Peso (kg):** 51.0  
**Altura (cm):** 169.0

**Capacidade Vital Forçada**

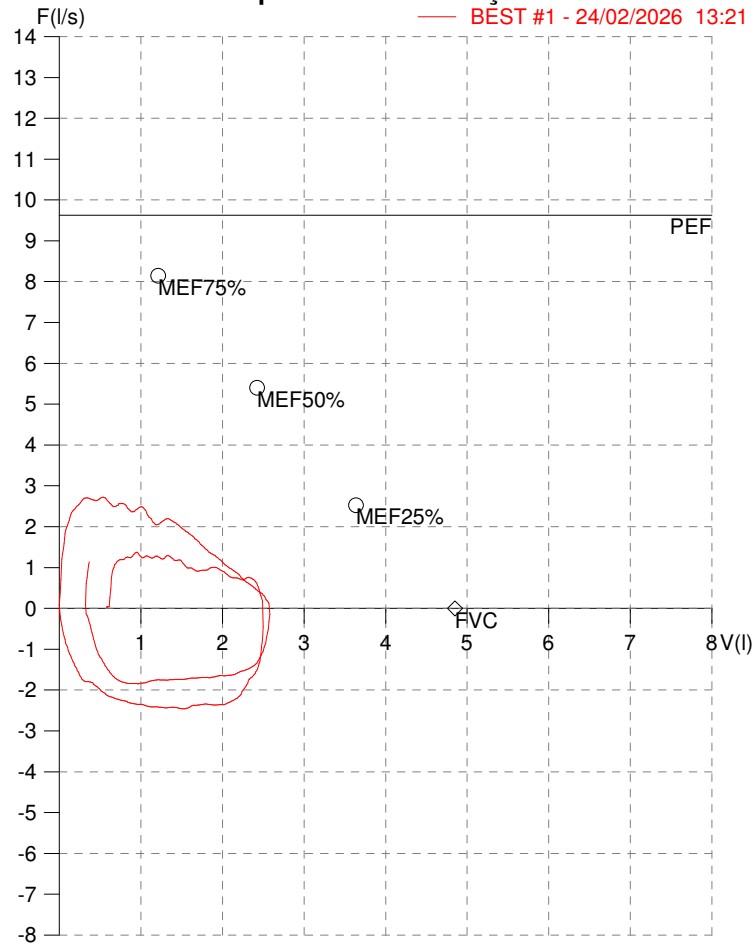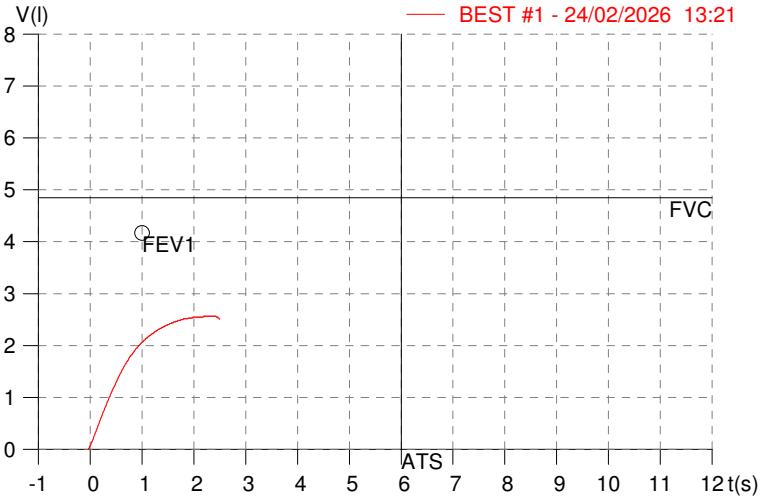

Parâmetro	UM	Descrição	Prev.	BEST#1	% Prev.
Best FVC	l(btps)	Melhor Capacidade Vital Forçada	4.85	2.59	53.3
FVC	l(btps)	Capacidade Vital Forçada	4.85	2.59	53.3
FEV1	l(btps)	Volume Exp Forçada em 1 seg	4.17	2.07	49.6
PEF	l/sec	Pico de Fluxo expiratório	9.62	2.72	28.3
PIF	l/sec	Pico de Fluxo Inspiratório		1.85	
FEV1/FVC%	%	FEV1 em % da FVC	83.4	79.9	95.8
FEF25-75%	l/sec	Fluxo expiratório médio forçado	5.08	1.98	39.0
MEF75%	l/sec	Fluxo Exp Máx @ 25% FVC	8.15	2.54	31.1
MEF50%	l/sec	Fluxo Exp Máx @ 50% FVC	5.40	2.18	40.4
MEF25%	l/sec	Fluxo Exp Máx @ 75% FVC	2.52	1.25	49.6
FET100%	sec	Tempo de Expiração forçada		2.2	
PEFr	l/min	Pico de Fluxo expiratório (l/min)	577.4	163.4	28.3

**Diagnóstico:**  
Anormalidade Moderado

Impresso 24/02/2026

Protocolo:2602241531109

Data:24/02/2026

Paciente:ABRAHAN JOSE GONZALEZ ARAUJO

Nasc.:27/08/2004 RG :-

CPF:11720074208

Exame :RX COLUNA LOMBO SACRA AP / PERFIL

### Resultado

CORPOS VERTEBRAIS VISUALIZADOS COM MORFOLOGIA E TEXTURA HABITUAIS.  
APÓFISES ESPINHOSAS, TRANSVERSAS E PEDÍCULOS SEM ANORMALIDADES.  
TRANSIÇÃO LOMBOSSACRA DE ASPECTO NORMAL.  
ESPAÇOS DISCAIS DENTRO DOS LIMITES DA NORMALIDADE.  
AUSÊNCIA DE ASSIMETRIAS EVIDENTES OU ESCOLIOSE DA COLUNA.  
OSTEOFITOS MARGINAIS INCIPIENTES EM CORPOS VERTEBRAIS.  
LINHA DE PESO PROJETADO ANTERIOR A BASE DO SACRO.



---

Dr. Leandro M. Colmanetti

Médico Radiologista CRM 5995 MT RQE 4585 MT

v1.0 Chave:<http://sistema.imaggi.com.br/validar.php?chave=603530337526642238474246499982>

