

Cod.: 572430	Paciente: <b>Maxsuel Barros dos Santos</b>	Sexo: Masculino	Idade: 23 (A)
Atendido em: 24/02/2026	Professional Solicitante: Dr.(a) Rafael Correa da Costa	Cadastro de Pessoas Físicas: CPF: 10032121156	Convênio: Hismet

## EAS - SUMÁRIO DE URINA

Microscopia Direta

Material Recebido em: 24/02/2026

### EXAME FÍSICO

Valores de Referência

Volume	<b>12 mL</b>
Cor	<b>Amarelo Ouro</b>
Aspecto	<b>Ligeiramente Turvo</b>
Densidade	<b>1.020</b>
pH	<b>6,0</b>

Amarelo Citrino
Límpido
1.015 a 1.030
5,5 a 6,5

### EXAME QUÍMICO

Proteínas	<b>Ausente</b>
Glicose	<b>Ausente</b>
Corpos Cetônicos	<b>Ausente</b>
Hemoglobina	<b>Ausente</b>
Bilirrubina	<b>Negativo</b>
Urobilinogênio	<b>Normal</b>
Nitrito	<b>Negativo</b>

Ausentes
Ausentes
Ausentes
Ausentes
Negativo
Normal
Negativo

### SEDIMENTOSCOPIA(X400)

Leucócitos	<b>2 a 3 por campo</b>
Células epiteliais	<b>8 a 12 por campo</b>
Hemácias	<b>1 a 2 por campo</b>
Muco	<b>Presente (+)</b>
Flora Bacteriana	<b>Discreta</b>
Cristais	<b>Ausentes</b>
Cilindros	<b>Ausentes</b>

até 5 p/c
até 10 p/c
até 3 p/c
Ausentes
Ausentes
Ausentes
Ausentes



Assinado Digitalmente

Dra. Julia Cristina da Silva  
 Biomédica  
**CRBM - 24963**

A interpretação de qualquer teste com finalidade diagnóstica ou prognóstica depende de avaliação conjunta dos dados clínicos e da história médica do paciente.

Responsável Técnico: Bruno Bini Napoleão - CRBM 2121

Endereço: Av. General Vale,350, Bandeirantes.  
 Telefone:65-99295 3662

Cod.: 572430	Paciente: <b>Maxsuel Barros dos Santos</b>	Sexo: Masculino	Idade: 23 (A)
Atendido em: 24/02/2026	Professional Solicitante: Dr.(a) Rafael Correa da Costa	Cadastro de Pessoas Físicas: CPF: 10032121156	Convênio: Hismet

## PARASITOLÓGICO DE FEZES - EPF

Material: Fezes Coletado em: 24/02/2026 Método: Faust-Hoffmann, Pons e Janer

**HELMINTOS: Amostra negativa**

**PROTOZOÁRIOS: Amostra negativa**

Valores de Referência:  
Negativo

### Histórico de Resultados

	20/12/2022	22/02/2024	07/06/2024	17/06/2025
HELMINTOS	Amostra negativa	Amostra negativa	Amostra negativa	Amostra negativa
PROTOZOÁRIOS	Amostra negativa	Amostra negativa	Amostra negativa	Amostra negativa



Assinado Digitalmente

Suzane Naiara dos Santos Duarte  
Biomédica  
CRBM - 25964

A interpretação de qualquer teste com finalidade diagnóstica ou prognóstica depende de avaliação conjunta dos dados clínicos e da história médica do paciente.

Responsável Técnico: Bruno Bini Napoleão - CRBM 2121

Endereço: Av. General Vale, 350, Bandeirantes.  
Telefone: 65-99295 3662

**HISMET - MEDICINA DO TRABALHO**  
**AV. GENERAL MELLO, 227. POÇÃO. CUIABÁ MT**  
**Tel. (65)3321-7051**

**ID:** 802788  
**Primeiro Nome:** MAXSUEL BARROS  
**Sobrenome:** DOS SANTOS  
**Data:** 24/02/2026

**Data de nascimento:** 13/08/2002  
**Sexo :** Macho  
**Peso (kg):** 64.0  
**Altura (cm):** 184.0

**Capacidade Vital Forçada**

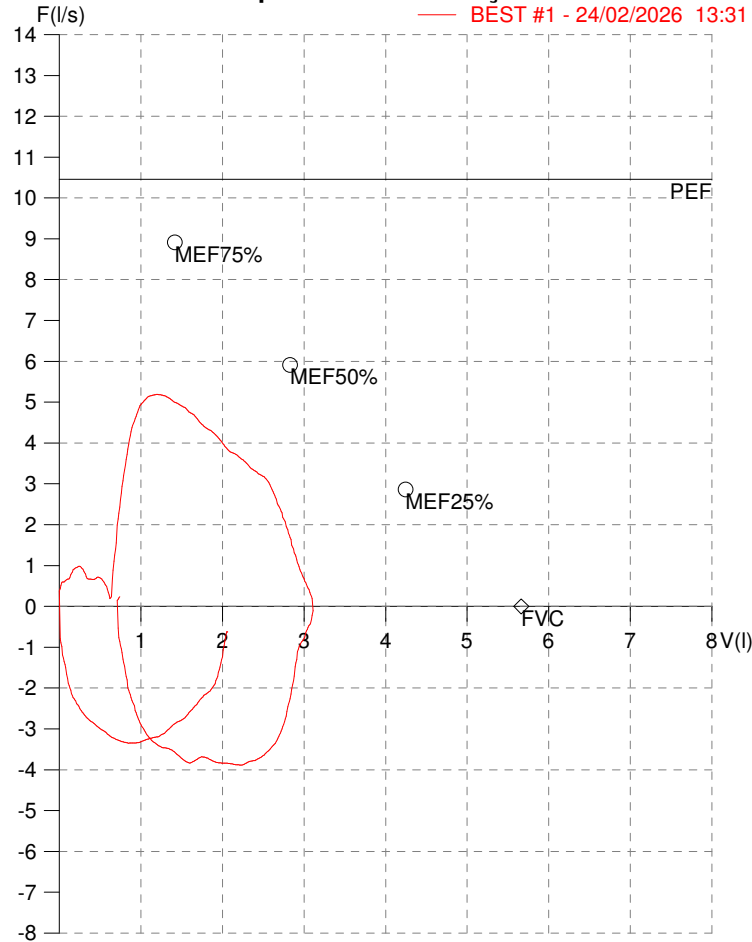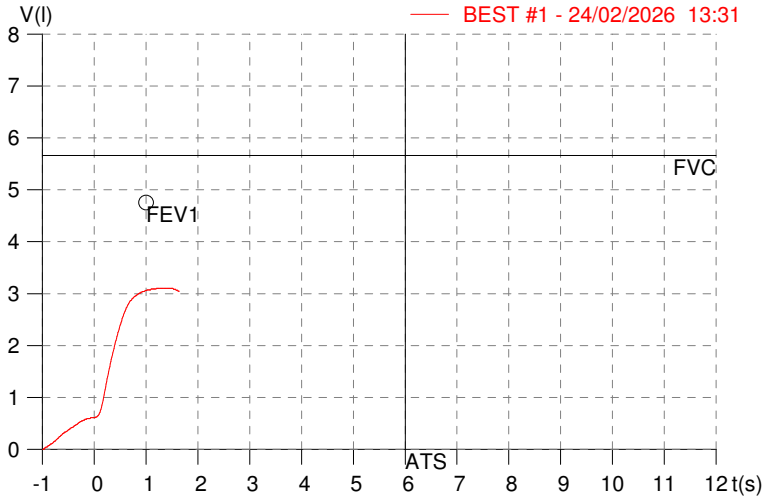

Parâmetro	UM	Descrição	Prev.	BEST#1	% Prev.
Best FVC	l(btps)	Melhor Capacidade Vital Forçada	5.66	3.12	55.1
FVC	l(btps)	Capacidade Vital Forçada	5.66	3.12	55.1
FEV1	l(btps)	Volume Exp Forçada em 1 seg	4.75	3.07	64.6
PEF	l/sec	Pico de Fluxo expiratório	10.46	5.19	49.6
PIF	l/sec	Pico de Fluxo Inspiratório		3.89	
FEV1/FVC%	%	FEV1 em % da FVC	83.1	98.5	118.5
FEF25-75%	l/sec	Fluxo expiratório médio forçado	5.28	4.42	83.6
MEF75%	l/sec	Fluxo Exp Máx @ 25% FVC	8.91	2.94	33.0
MEF50%	l/sec	Fluxo Exp Máx @ 50% FVC	5.91	4.86	82.2
MEF25%	l/sec	Fluxo Exp Máx @ 75% FVC	2.86	3.38	118.0
FET100%	sec	Tempo de Expiração forçada		1.2	
PEFr	l/min	Pico de Fluxo expiratório (l/min)	627.5	311.5	49.6

**Diagnóstico:**

Anormalidade Moderado

Impresso 24/02/2026

Cod.: 572430	Paciente: <b>Maxsuel Barros dos Santos</b>	Sexo: Masculino	Idade: 23 (A)
Atendido em: 24/02/2026	Profissional Solicitante: Dr.(a) Rafael Correa da Costa	Cadastro de Pessoas Físicas: CPF: 10032121156	Convênio: Hismet

## HEMOGRAMA

Método: Automação XNL550 Material: PLASMA EDTA Coletado em: 24/02/2026 Liberado em: 24/02/2026 17:00

### Eritrograma

		Valores de Referência
Hemácias em milhões/ mm <sup>3</sup> .....:	<b>5,00</b>	4,30 a 5,70/mm <sup>3</sup>
Hemoglobina em g/dL.....:	<b>16,0</b>	13,5 a 17,5g/dL
Hematócrito em %.....:	<b>45,0</b>	39,0 a 50,0%
Vol. Glob. Média em fl.....:	<b>90,0</b>	80,0 a 95,0fl
Hem. Glob. Média em pg.....:	<b>32,0</b>	26,0 a 34,0pg
C.H. Glob. Média em g/dL.....:	<b>35,6</b>	31,0 a 36,0g/dL
RDW.....:	<b>11,4</b>	11,0 a 15,0%

### Leucograma

Leucócitos.....:	<b>9.230/mm<sup>3</sup></b>		3.500 a 10.000/mm <sup>3</sup>
Neutrófilos.....:	<b>76,1%</b>	<b>7.024/mm<sup>3</sup></b>	50 a 70 2000 a 7000
Blastos.....:	<b>0,0%</b>	<b>0/mm<sup>3</sup></b>	0 0
Promielocitos.....:	<b>0,0%</b>	<b>0/mm<sup>3</sup></b>	0 0
Mielocitos.....:	<b>0,0%</b>	<b>0/mm<sup>3</sup></b>	0 0
Metamielocitos.....:	<b>0,0%</b>	<b>0/mm<sup>3</sup></b>	0 0
Bastões.....:	<b>0,0%</b>	<b>0/mm<sup>3</sup></b>	0 a 6 0 a 600
Segmentados.....:	<b>76,1%</b>	<b>7.024/mm<sup>3</sup></b>	50 a 70 2000 a 7000
Eosinófilos.....:	<b>0,9%</b>	<b>83/mm<sup>3</sup></b>	2 a 4 80 a 600
Basófilos.....:	<b>1,0%</b>	<b>92/mm<sup>3</sup></b>	0 a 2 0 a 200
Linfócitos típicos.....:	<b>16,3%</b>	<b>1.504/mm<sup>3</sup></b>	25 a 35 1000 a 3500
Linfócitos atípicos.....:	<b>0,0%</b>	<b>0/mm<sup>3</sup></b>	0 0
Monócitos.....:	<b>5,7%</b>	<b>526/mm<sup>3</sup></b>	2 a 10 400 a 1000

### Plaquetas

Plaquetas.....:	<b>363.000/mm<sup>3</sup></b>	150.000 a 450.000/mm <sup>3</sup>
VPM.....:	<b>10,3/fl</b>	6,7 a 10,0fl
Plaquetócrito.....:	<b>0,370%</b>	0,100 a 0,500%
PDW.....:	<b>12,3</b>	15,0 a 17,9%



Assinado Digitalmente



Dra. Julia Cristina da Silva  
Biomédica  
CRBM - 24963

A interpretação de qualquer teste com finalidade diagnóstica ou prognóstica depende de avaliação conjunta dos dados clínicos e da história médica do paciente.

Responsável Técnico: Bruno Bini Napoleão - CRBM 2121

Endereço: Av. General Vale,350, Bandeirantes.  
Telefone:65-99295 3662

Protocolo:2602241535499

Data:24/02/2026

Paciente:MAXSUEL BARROS DOS SANTOS

Nasc.:13/08/2002 RG :-

CPF:10032121156

Exame :RX COLUNA LOMBO SACRA AP / PERFIL

### Resultado

CORPOS VERTEBRAIS VISUALIZADOS COM MORFOLOGIA E TEXTURA HABITUAIS.  
APÓFISES ESPINHOSAS, TRANSVERSAS E PEDÍCULOS SEM ANORMALIDADES.  
TRANSIÇÃO LOMBOSSACRA DE ASPECTO NORMAL.  
ESPAÇOS DISCAIS DENTRO DOS LIMITES DA NORMALIDADE.  
AUSÊNCIA DE ASSIMETRIAS EVIDENTES OU ESCOLIOSE DA COLUNA.  
LINHA DE PESO PROJETADO ANTERIOR A BASE DO SACRO.



---

Dr. Leandro M. Colmanetti

Médico Radiologista CRM 5995 MT RQE 4585 MT

v1.0 Chave:<http://sistema.imaggi.com.br/validar.php?chave=262592157782094932411294716508>



Cod.: 572430	Paciente: <b>Maxsuel Barros dos Santos</b>	Sexo: Masculino	Idade: 23 (A)
Atendido em: 24/02/2026	Professional Solicitante: Dr.(a) Rafael Correa da Costa	Cadastro de Pessoas Físicas: CPF: 10032121156	Convênio: Hismet

## VDRL

**Não Reagente**

Método: Floclulação Material: Soro Coletado em: 24/02/2026 Liberado em: 25/02/2026 08:05

Valores de Referência:  
Não Reagente

Histórico de Resultados

**Não Reagente**  
17/06/2025



Assinado Digitalmente

Dra. Julia Cristina da Silva  
Biomédica  
**CRBM - 24963**

A interpretação de qualquer teste com finalidade diagnóstica ou prognóstica depende de avaliação conjunta dos dados clínicos e da história médica do paciente.

Responsável Técnico: Bruno Bini Napoleão - CRBM 2121

Endereço: Av. General Vale,350, Bandeirantes.  
Telefone:65-99295 3662