

**HISMET - HIGIENE SEGURANÇA E MEDICINA DO TRABALHO LTDA**  
**AV. GENERAL MELLO, 227. POÇÃO CUIABÁ - MT**  
**TEL.: (65)3321-7051 www.hismet.com.br**

**Data:** 02/03/2026  
**Primeiro Nome:** VINICIUS SANTANA  
**Sobrenome:** DOS SANTOS CAMPOS  
**Altura (cm):** 169.0  
**Peso (kg):** 65.0

**Data de nascimento:** 19/05/2004  
**Sexo :** Macho  
**Descrição:**  
**Empresa:** NACIONAL MOVEIS  
**Fuma:** Sim(5/6)

**Capacidade Vital Forçada**

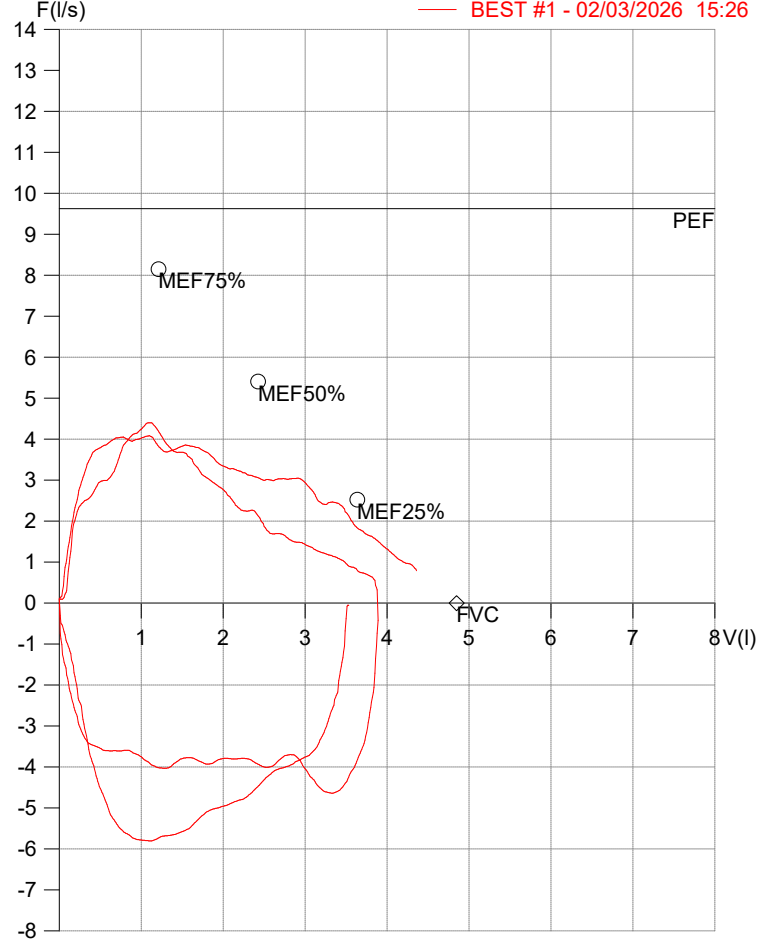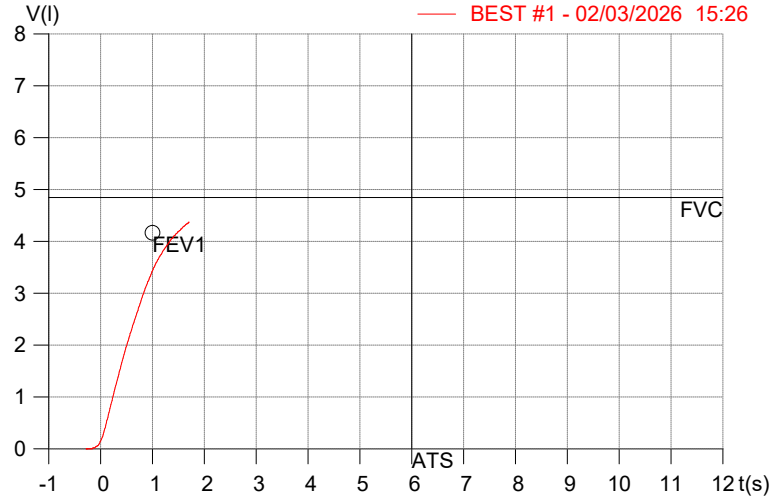

Parâmetro	UM	Descrição	Prev.	BEST#1	% Prev.
Best FVC	l(btps)	Melhor Capacidade Vital Forçada	4.85	4.39	90.5
FVC	l(btps)	Capacidade Vital Forçada	4.85	4.39	90.5
FEV1	l(btps)	Volume Exp Forçada em 1 seg	4.17	3.41	81.7
PEF	l/sec	Pico de Fluxo expiratório	9.62	4.08	42.4
FEV1/FVC%	%	FEV1 em % da FVC	83.4	77.6	93.1
FEF25-75%	l/sec	Fluxo expiratório médio forçado	5.08	3.24	63.9
MEF75%	l/sec	Fluxo Exp Máx @ 25% FVC	8.15	4.08	50.1
MEF50%	l/sec	Fluxo Exp Máx @ 50% FVC	5.40	3.24	59.9
MEF25%	l/sec	Fluxo Exp Máx @ 75% FVC	2.52	2.44	96.8
FET100%	sec	Tempo de Expiração forçada		1.7	
PEFr	l/min	Pico de Fluxo expiratório (l/min)	577.4	245.0	42.4

**Diagnóstico:**  
 Espirometria normal



**Nome:** VINICIUS SANTANA DOS SANTOS CAMPOS  
**Médico:** HISMET  
**Data:** 02/03/2026  
**Exame:** RX COLUNA LOMBO-SACRA - 3 INCIDENCIAS

**Data Nasc.:** 19/05/2004  
**CRM:** 175069-MT  
**Protocolo:** 1046458  
**Senha:** 616336

### RAIO-X COLUNA LOMBO-SACRA

#### Exame radiográfico evidenciou:

Textura óssea normal.

Corpos vertebrais íntegros e alinhados.

Espaços discais conservados.

**ID: Dentro de padrões de normalidades.**

rbe

**Dr. Raul Bernardo Paniagua Eljach**  
CRM-MT 8230 RQE N° 4157  
Título de Especialista em Radiologia  
e Diagnóstico por Imagem.

Para sua maior comodidade, acesse seu exame pelo site [www.ceico.com.br](http://www.ceico.com.br) com o **Protocolo** e **Senha** disponíveis no cabeçalho do laudo.

Responsável Técnico: Dr. Raul Bernardo P. Eljach CRM 8230-MT  
Inscrição Pessoa Jurídica CRM 437-MT

1/1