

Nome	JEFFERSON PEREIRA silva oliveira		ID1	Sexo	Masculino	Idade	32,4	Peso (kg)	82,00	Altura (cm)	167,0
Agrupamento	--	D.O.B.	22/09/1993	ID2	BMI (kg/m2)	Fumante	--	Anos de Tabag...	--	Cig/Dia	--
Técnico	--	Médico	--	Classe 2	--	Etnia	--	Outros/Não Especificado			

<b>CAPACIDADE VITAL FORÇADA</b>	Imprimir Resultado dos testes	Definir previsão	Posição do Teste
	14:08	GLI	SENTADO

	Meas.	Pred	% Pred	z score
FVC	L 3,30	4,28	77	
FEV1	L 3,26	3,59	91	
FEV1/FVC%	% 99,0	84,0	118	
FEV1/Vcmax%	% 99,0	84,0	118	

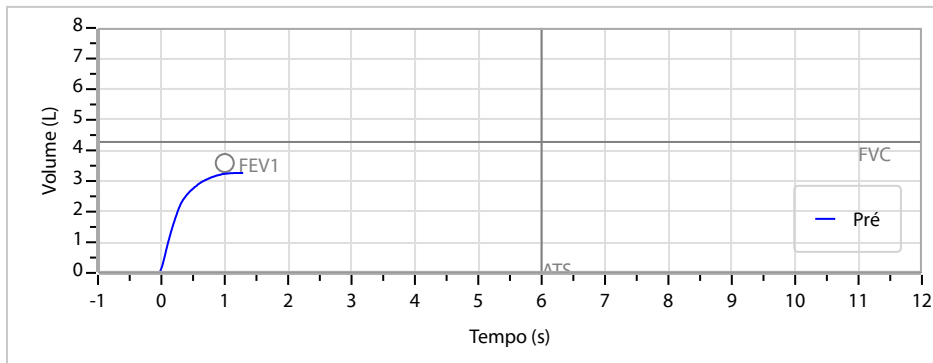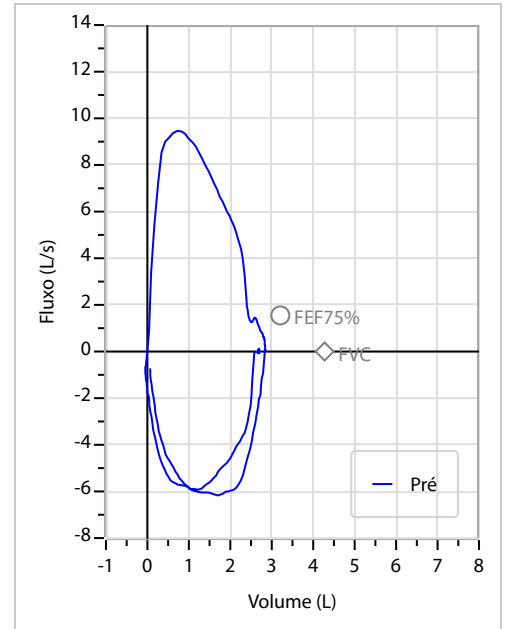

**Interpretação**

O indivíduo tem uma relação FEV1/FVC% de 99,0% que está dentro do limite normal e um valor FVC de 3,30 L que está abaixo de LLN. espirometria Normal.

Assinatura: \_\_\_\_\_

Protocolo:2603031507089

Data:03/03/2026

Paciente:JEFFERSON PEREIRA DA SILVA OLIVEIRA

Nasc.:22/09/1993 RG :-

CPF:03406863167

Exame :RX COLUNA LOMBO SACRA AP / PERFIL

### Resultado

ACUNHAMENTO ANTERIOR DO CORPO VERTEBRAL DE L1 COM REDUÇÃO DE SUA ALTURA ESTIMADA EM APROXIMADAMENTE 35%, SEM RECUO DO MURO POSTERIOR.

DEMAIS CORPOS VERTEBRAIS VISUALIZADOS COM MORFOLOGIA E TEXTURA HABITUAIS.

APÓFISES ESPINHOSAS, TRANSVERSAS E PEDÍCULOS SEM ANORMALIDADES.

TRANSIÇÃO LOMBOSSACRA DE ASPECTO NORMAL.

ESPAÇOS DISCAIS DENTRO DOS LIMITES DA NORMALIDADE.

AUSÊNCIA DE ASSIMETRIAS EVIDENTES OU ESCOLIOSE DA COLUNA.

LINHA DE PESO PROJETADO ANTERIOR A BASE DO SACRO.



---

Dr. Leandro M. Colmanetti

Médico Radiologista CRM 5995 MT RQE 4585 MT

v1.0 Chave:<http://sistema.imaggi.com.br/validar.php?chave=994080537573233840623490795056>

