

HISMET - MEDICINA DO TRABALHO
AV. GENERAL MELLO, 227. POÇÃO. CUIABÁ MT
Tel. (65)3321-7051

ID: 810304
Primeiro Nome: TAIRONY FERREIRA GON
Sobrenome: SILVA
Data: 26/03/2026

Data de nascimento: 08/01/2005
Sexo : Macho
Peso (kg): 70.0
Altura (cm): 181.0

Capacidade Vital Forçada

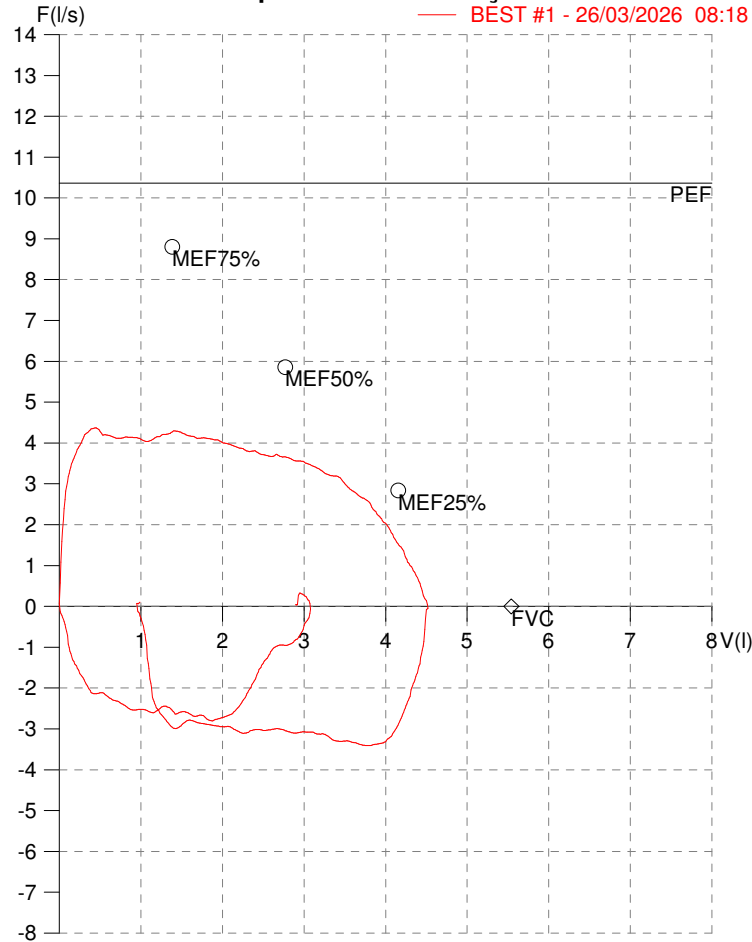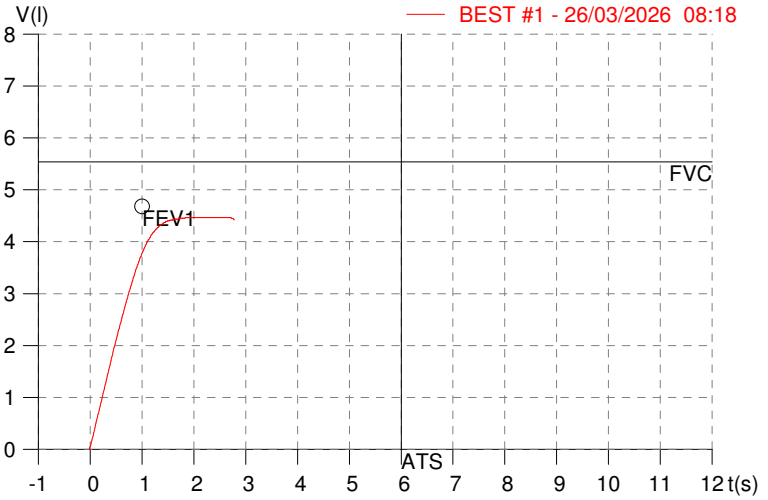

Parâmetro	UM	Descrição	Prev.	BEST#1	% Prev.
Best FVC	l(btps)	Melhor Capacidade Vital Forçada	5.54	4.52	81.6
FVC	l(btps)	Capacidade Vital Forçada	5.54	4.52	81.6
FEV1	l(btps)	Volume Exp Forçada em 1 seg	4.68	3.77	80.6
PEF	l/sec	Pico de Fluxo expiratório	10.36	4.38	42.2
PIF	l/sec	Pico de Fluxo Inspiratório		3.41	
FEV1/FVC%	%	FEV1 em % da FVC	83.4	83.5	100.1
FEF25-75%	l/sec	Fluxo expiratório médio forçado	5.31	3.81	71.8
MEF75%	l/sec	Fluxo Exp Máx @ 25% FVC	8.80	4.09	46.5
MEF50%	l/sec	Fluxo Exp Máx @ 50% FVC	5.86	3.87	66.0
MEF25%	l/sec	Fluxo Exp Máx @ 75% FVC	2.84	3.19	112.4
FET100%	sec	Tempo de Expiração forçada		1.8	
PEFr	l/min	Pico de Fluxo expiratório (l/min)	621.6	262.6	42.2

Diagnóstico:
Espirometria normal

Impresso 26/03/2026

Protocolo:2603260930539

Data:26/03/2026

Paciente:TAIRONY FERREIRA GONCALVES DA SILVA


Nasc.:08/01/2005 RG :-

CPF:07155575135

Exame :RX COLUNA LOMBO SACRA AP / PERFIL

Resultado

CORPOS VERTEBRAIS VISUALIZADOS COM MORFOLOGIA E TEXTURA HABITUAIS.
APÓFISES ESPINHOSAS, TRANSVERSAS E PEDÍCULOS SEM ANORMALIDADES.
TRANSIÇÃO LOMBOSSACRA DE ASPECTO NORMAL.
ESPAÇOS DISCAIS DENTRO DOS LIMITES DA NORMALIDADE.
AUSÊNCIA DE ASSIMETRIAS EVIDENTES OU ESCOLIOSE DA COLUNA.
LINHA DE PESO PROJETADO ANTERIOR A BASE DO SACRO.



Dr. Leandro M. Colmanetti

Médico Radiologista CRM 5995 MT RQE 4585 MT

v1.0 Chave:<http://sistema.imaggi.com.br/validar.php?chave=823517675481676339206936360912>

