

**HISMET - MEDICINA DO TRABALHO**  
**AV. GENERAL MELLO, 227. POÇÃO. CUIABÁ MT**  
**Tel. (65)3321-7051**

**ID:** 813753  
**Primeiro Nome:** VITOR DA SILVA  
**Sobrenome:** COSTA  
**Data:** 09/04/2026

**Data de nascimento:** 29/08/2000  
**Sexo:** Macho  
**Peso (kg):** 60.0  
**Altura (cm):** 161.0

**Capacidade Vital Forçada**

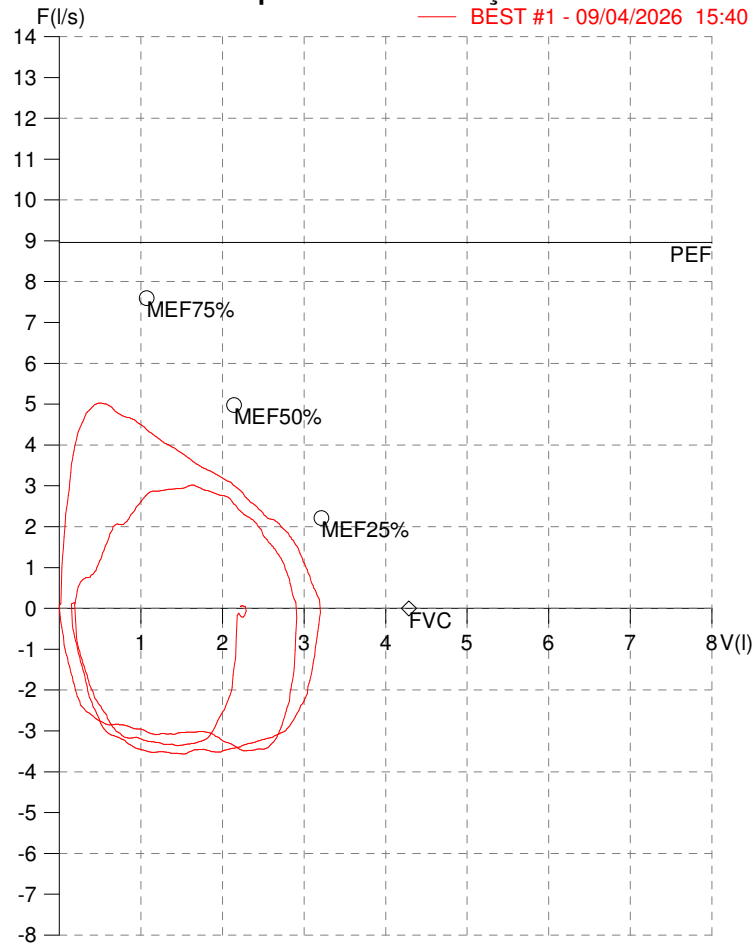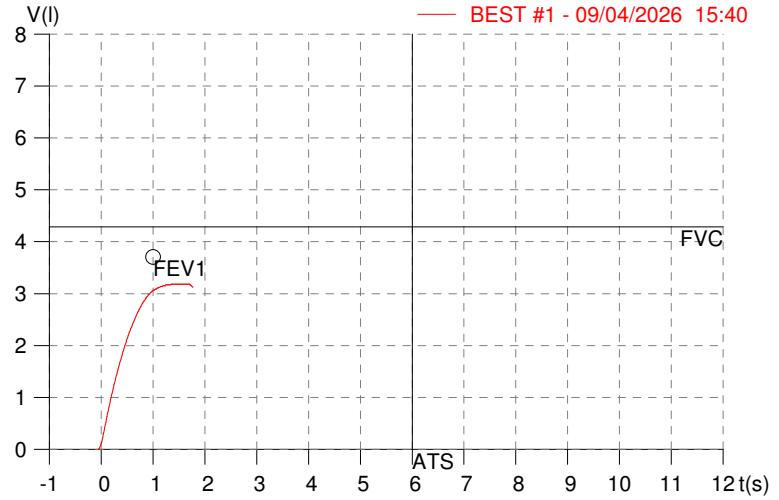

Parâmetro	UM	Descrição	Prev.	BEST#1	% Prev.
Best FVC	l(btps)	Melhor Capacidade Vital Forçada	4.28	3.21	74.8
FVC	l(btps)	Capacidade Vital Forçada	4.28	3.21	74.8
FEV1	l(btps)	Volume Exp Forçada em 1 seg	3.71	3.07	82.8
PEF	l/sec	Pico de Fluxo expiratório	8.96	5.03	56.1
PIF	l/sec	Pico de Fluxo Inspiratório		3.57	
FEV1/FVC%	%	FEV1 em % da FVC	82.7	95.8	115.8
FEF25-75%	l/sec	Fluxo expiratório médio forçado	4.75	3.54	74.5
MEF75%	l/sec	Fluxo Exp Máx @ 25% FVC	7.60	4.68	61.6
MEF50%	l/sec	Fluxo Exp Máx @ 50% FVC	4.98	3.66	73.6
MEF25%	l/sec	Fluxo Exp Máx @ 75% FVC	2.21	2.53	114.3
FET100%	sec	Tempo de Expiração forçada		1.4	
PEFr	l/min	Pico de Fluxo expiratório (l/min)	537.6	301.6	56.1

**Diagnóstico:**  
Anormalidade Moderado

Impresso 09/04/2026

Protocolo:2604091305339

Data:09/04/2026

Paciente:VITOR DA SILVA COSTA

Nasc.:29/08/2000 RG :-

CPF:06647360174

Exame :RX COLUNA LOMBO SACRA AP / PERFIL

### Resultado

CORPOS VERTEBRAIS VISUALIZADOS COM MORFOLOGIA E TEXTURA HABITUAIS.  
APÓFISES ESPINHOSAS, TRANSVERSAS E PEDÍCULOS SEM ANORMALIDADES.  
TRANSIÇÃO LOMBOSSACRA DE ASPECTO NORMAL.  
ESPAÇOS DISCAIS DENTRO DOS LIMITES DA NORMALIDADE.  
AUSÊNCIA DE ASSIMETRIAS EVIDENTES OU ESCOLIOSE DA COLUNA.  
LINHA DE PESO PROJETADO ANTERIOR A BASE DO SACRO.



---

Dr. Leandro M. Colmanetti

Médico Radiologista CRM 5995 MT RQE 4585 MT

v1.0 Chave:<http://sistema.imaggi.com.br/validar.php?chave=869638230534943261391930720827>

