



ATESTADO DE ACUIDADE VISUAL

CNPJ : 77591402000132 Fantasia : CONSTRUTORA J.L.
Razão Social : JOTA ELE CONSTRUÇOES CIVIS S/A
Endereço : R CORONEL PEDRO SCHERER N.º 222 Complemento :
Cidade / UF : CURITIBA / PR CEP : 80050470

Funcionário

Nome : Iram Silva Oliveira Setor: OPERACIONAL - ALVENARIA - RODA GIGANTE PARQUE
CPF : 04956498306 Cargo: AJUDANTE
RG : / Nascimento: 26/03/1991

Ficha de Acuidade Visual

Longe

Método de avaliação : Escala Optométrica de Snellen

SEM CORREÇÃO

OD: 20/10

OE: 20/10

COM CORREÇÃO

OD: /

OE: /

Perto

Método de avaliação : Tabela de Jaeger

CORREÇÃO : NÃO

RESULTADO OLHO DIREITO : J1

RESULTADO OLHO ESQUERDO : J1

Teste Cromático

Visão Cromatica: NORMAL

Usa lente/óculos: Não

Resultado: NORMAL

Cuiabá 20 de abril de 2026

Dr. João Batista de Almeida
Médico
CRM-MT 15709

Dr. João Batista de Almeida Junior
CRM-MT 15709
NIS 269.85078.64-6

Autenticação Assintatura :42B0406B409B181697F80F010246C912
Para validar a assinatura : <https://sistema.hismet.com.br/validacao.php>

CPF :049.564.983-06	Paciente :Iram Silva Oliveira	RG :/
CNPJ :77.591.402/0001-32	Razão :JOTA ELE CONSTRUÇOES CIVIS S/A	
Nascimento :26/03/1991	Idade : 35 anos	
Motivo :Demissional	Setor :OPERACIONAL - ALVENARIA - RODA GIGANTE PARQUE NOVO MT	
Reposuo :14h	Função :AJUDANTE	
Data do Exame : 20/04/2026		

Orelha Direita

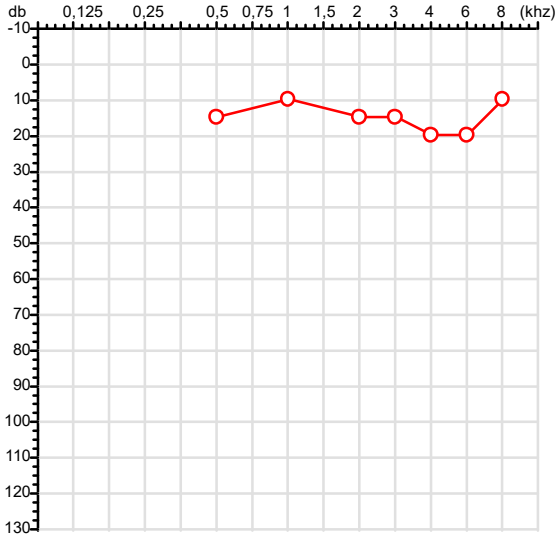

Audiometria

Orelha Esquerda

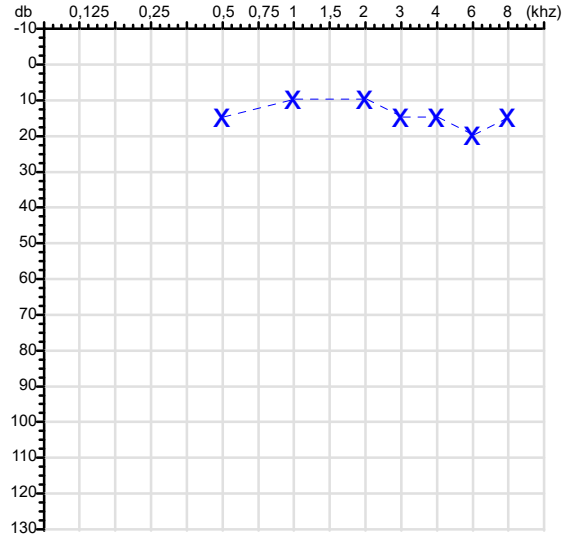

Aérea

Khz	0,25	0,5	1	2	3	4	6	8
OD db	NDG	15	10	15	15	20	20	10

Khz	0,25	0,5	1	2	3	4	6	8
OE db	NDG	15	10	10	15	15	20	15

Óssea

Khz	0,25	0,5	1	2	3	4	6
OD db	NDG	NDG	NDG	NDG	NDG	NDG	NDG

Khz	0,25	0,5	1	2	3	4	6
OE db	NDG	NDG	NDG	NDG	NDG	NDG	NDG

Médias Tritonais

Khz	0,5	1	2	=	3	4	6	=
OD db	15	10	15	13	15	20	20	18

Khz	0,5	1	2	=	3	4	6	=
OE db	15	10	10	12	15	15	20	17

Laudo Clínico OD

Audição normal

Laudo Clínico OE

Audição normal

Classificações: tipo de perda auditiva (Silman e Silvermam - 1997), grau de perda auditiva média 500khz, 1000khz e 2000khz (Lloyd e Kaplan - 1978) e configuração audiométrica (Silman e Silverman - 1997 - adaptada de Carhart, 1945 e Lloyd e Kaplan, 1978)

Classificações: tipo de perda auditiva (Silman e Silvermam - 1997), grau de perda auditiva média 500khz, 1000khz e 2000khz (Lloyd e Kaplan - 1978) e configuração audiométrica (Silman e Silverman - 1997 - adaptada de Carhart, 1945 e Lloyd e Kaplan, 1978)

Emanuel Sempio
Fonoaudiólogo
Audiologia Clínica e Ocupacional
CRFa/ 5-5297-8

Emanuel Sempio
Fonoaudiólogo
CRFa 5 - 5297 - 8

Assinatura eletrônica :A6149D3AD27A5A11C697B26FF6050539

Para validar a assinatura : <https://sistema.hismet.com.br/validacao.php>

Iram Silva Oliveira

** Assinado por biometria **

Modelo do Audiometro :AVS500 - VIBRASOM

Última Aferição :12/08/2025

HISMET - MEDICINA DO TRABALHO
AV. GENERAL MELLO, 227. POÇÃO. CUIABÁ MT
Tel. (65)3321-7051

ID: 815896
Primeiro Nome: IRAM SILVA OLIVEIRA
Sobrenome:
Data: 20/04/2026

Data de nascimento: 26/06/1991
Sexo : Macho
Peso (kg): 55.0
Altura (cm): 170.0

Capacidade Vital Forçada

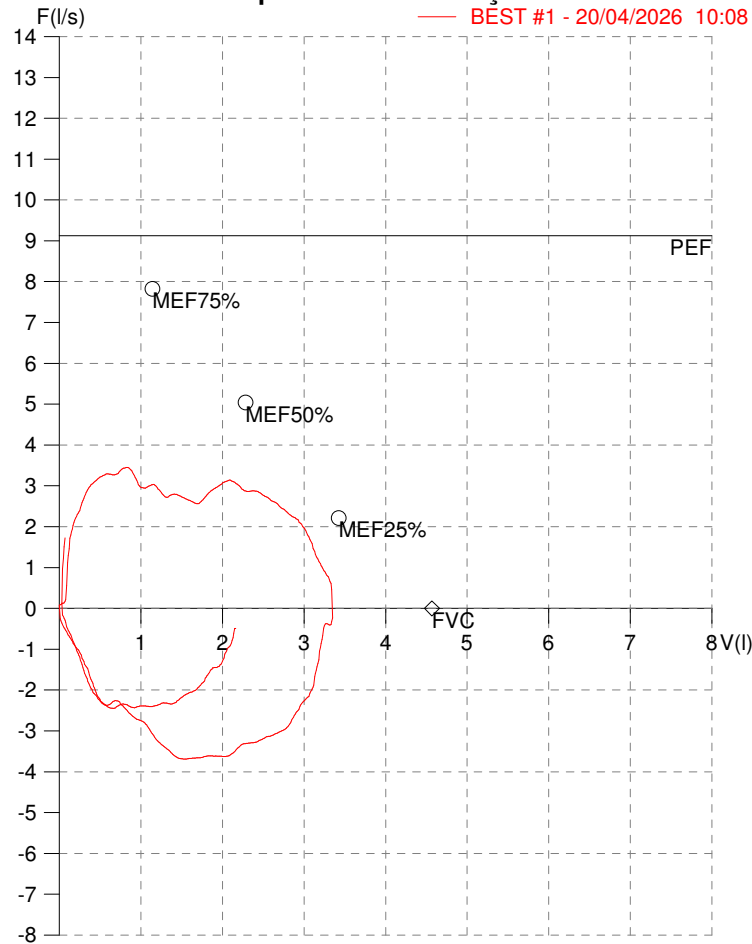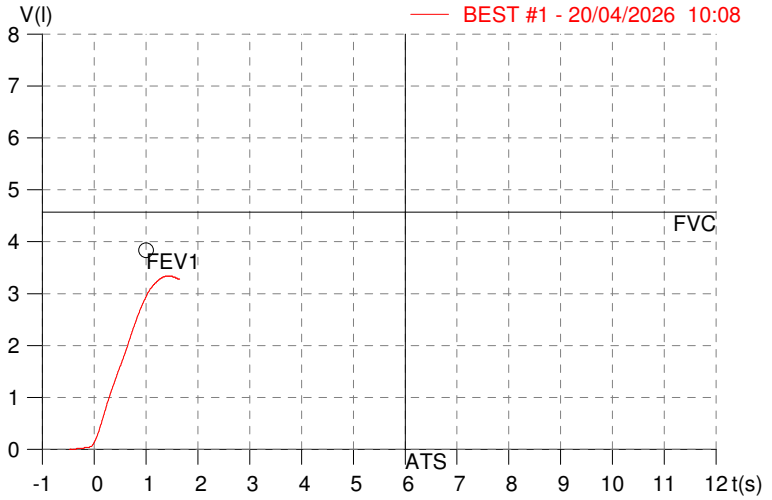

Parâmetro	UM	Descrição	Prev.	BEST#1	% Prev.
Best FVC	l(btps)	Melhor Capacidade Vital Forçada	4.57	3.36	73.5
FVC	l(btps)	Capacidade Vital Forçada	4.57	3.36	73.5
FEV1	l(btps)	Volume Exp Forçada em 1 seg	3.83	2.92	76.0
PEF	l/sec	Pico de Fluxo expiratório	9.13	3.45	37.8
PIF	l/sec	Pico de Fluxo Inspiratório		3.69	
FEV1/FVC%	%	FEV1 em % da FVC	81.1	86.8	107.1
FEF25-75%	l/sec	Fluxo expiratório médio forçado	4.54	2.88	63.5
MEF75%	l/sec	Fluxo Exp Máx @ 25% FVC	7.83	3.45	44.0
MEF50%	l/sec	Fluxo Exp Máx @ 50% FVC	5.04	2.56	50.8
MEF25%	l/sec	Fluxo Exp Máx @ 75% FVC	2.21	2.75	124.1
FET100%	sec	Tempo de Expiração forçada		1.4	
LungAge	years	Idade Pulmonar		62	
PEFr	l/min	Pico de Fluxo expiratório (l/min)	547.6	206.9	37.8

Diagnóstico:
Anormalidade Moderado

Impresso 20/04/2026

Protocolo:2604201044219

Data:20/04/2026

Paciente:IRAM SILVA OLIVEIRA

Nasc.:26/03/1991 RG :-

CPF:04956498306

Exame :RX COLUNA LOMBO SACRA AP / PERFIL

Resultado

CORPOS VERTEBRAIS VISUALIZADOS COM MORFOLOGIA E TEXTURA HABITUAIS.
APÓFISES ESPINHOSAS, TRANSVERSAS E PEDÍCULOS SEM ANORMALIDADES.
TRANSIÇÃO LOMBOSSACRA DE ASPECTO NORMAL.
ESPAÇOS DISCAIS DENTRO DOS LIMITES DA NORMALIDADE.
AUSÊNCIA DE ASSIMETRIAS EVIDENTES OU ESCOLIOSE DA COLUNA.
LINHA DE PESO PROJETADO ANTERIOR A BASE DO SACRO.



Dr. Leandro M. Colmanetti

Médico Radiologista CRM 5995 MT RQE 4585 MT

v1.0 Chave:<http://sistema.imaggi.com.br/validar.php?chave=601147487289893584821143425647>

