



ATESTADO DE ACUIDADE VISUAL

CNPJ : 39904147000141 Fantasia : CONSORCIO JOTA ELE / MBM
Razão Social : CONSORCIO JOTA ELE / MBM
Endereço : AV SAO SEBASTIAO N.º 3567 Complemento : QUARTEL COWORKING
Cidade / UF : CUIABÁ / MT CEP : 78045000

Funcionário

Nome : Clenilson Santos Setor: OPERACIONAL PINTURA - HUJM CUIABA MT
CPF : 04614358373 Cargo: PINTOR
RG : / Nascimento: 14/04/1990

Ficha de Acuidade Visual

Longe

Método de avaliação : Escala Optométrica de Snellen

SEM CORREÇÃO

OD: 20/10

OE: 20/10

COM CORREÇÃO

OD: /

OE: /

Perto

Método de avaliação : Tabela de Jaeger

CORREÇÃO : NÃO

RESULTADO OLHO DIREITO : J1

RESULTADO OLHO ESQUERDO : J1

Teste Cromático

Visão Cromatica: NORMAL

Usa lente/óculos: Não

Resultado: NORMAL

Cuiabá 22 de abril de 2026

Dr. João Batista de Almeida
Médico
CRM-MT 15709

Dr. João Batista de Almeida Junior
CRM-MT 15709
NIS 269.85078.64-6

Autenticação Assinatura :D82090B1E921D7143A92775244BA300A
Para validar a assinatura : <https://sistema.hismet.com.br/validacao.php>

CPF :046.143.583-73	Paciente :Clenilson Santos	RG :/
CNPJ :39.904.147/0001-41	Razão :CONSORCIO JOTA ELE / MBM	
Nascimento :14/04/1990	Idade : 36 anos	
Motivo :Demissional	Setor :OPERACIONAL PINTURA - HUJM CUIABA MT	
Reposuo :14h	Função :PINTOR	
Data do Exame : 22/04/2026		

Orelha Direita



Audiometria

Orelha Esquerda



Aérea

Khz	0,25	0,5	1	2	3	4	6	8
OD db	NDG	20	15	15	20	20	25	20

Khz	0,25	0,5	1	2	3	4	6	8
OE db	NDG	15	15	20	20	25	25	20

Ossea

Khz	0,25	0,5	1	2	3	4	6
OD db	NDG	NDG	NDG	NDG	NDG	NDG	NDG

Khz	0,25	0,5	1	2	3	4	6
OE db	NDG	NDG	NDG	NDG	NDG	NDG	NDG

Médias Tritonais

Khz	0,5	1	2	=	3	4	6	=
OD db	20	15	15	17	20	20	25	22

Khz	0,5	1	2	=	3	4	6	=
OE db	15	15	20	17	20	25	25	23

Laudo Clínico OD

Audição normal

Laudo Clínico OE

Audição normal

Classificações: tipo de perda auditiva (Silman e Silvermam - 1997), grau de perda auditiva média 500khz, 1000khz e 2000khz (Lloyd e Kaplan - 1978) e configuração audiométrica (Silman e Silverman - 1997 - adaptada de Carhart, 1945 e Lloyd e Kaplan, 1978)

Classificações: tipo de perda auditiva (Silman e Silvermam - 1997), grau de perda auditiva média 500khz, 1000khz e 2000khz (Lloyd e Kaplan - 1978) e configuração audiométrica (Silman e Silverman - 1997 - adaptada de Carhart, 1945 e Lloyd e Kaplan, 1978)

Emanuel Sempio
Fonoaudiólogo
Audiologia Clínica e Ocupacional
CRFa 5-5297-8

Emanuel Sempio
Fonoaudiólogo
CRFa 5 - 5297 - 8

Assinatura eletrônica :D14F4BCE0D5EDC9303F041AD04A5257A
Para validar a assinatura : <https://sistema.hismet.com.br/validacao.php>

Clenilson Santos

** Assinado por biometria **

Modelo do Audiometro :AVS500 - VIBRASOM
Última Aferição :12/08/2025

HISMET - MEDICINA DO TRABALHO
AV. GENERAL MELLO, 227. POÇÃO. CUIABÁ MT
Tel. (65)3321-7051

ID: 816177
Primeiro Nome: CLENILSON SANTOS
Sobrenome:
Data: 22/04/2026

Data de nascimento: 14/04/1990
Sexo : Macho
Peso (kg): 120.0
Altura (cm): 178.0

Capacidade Vital Forçada

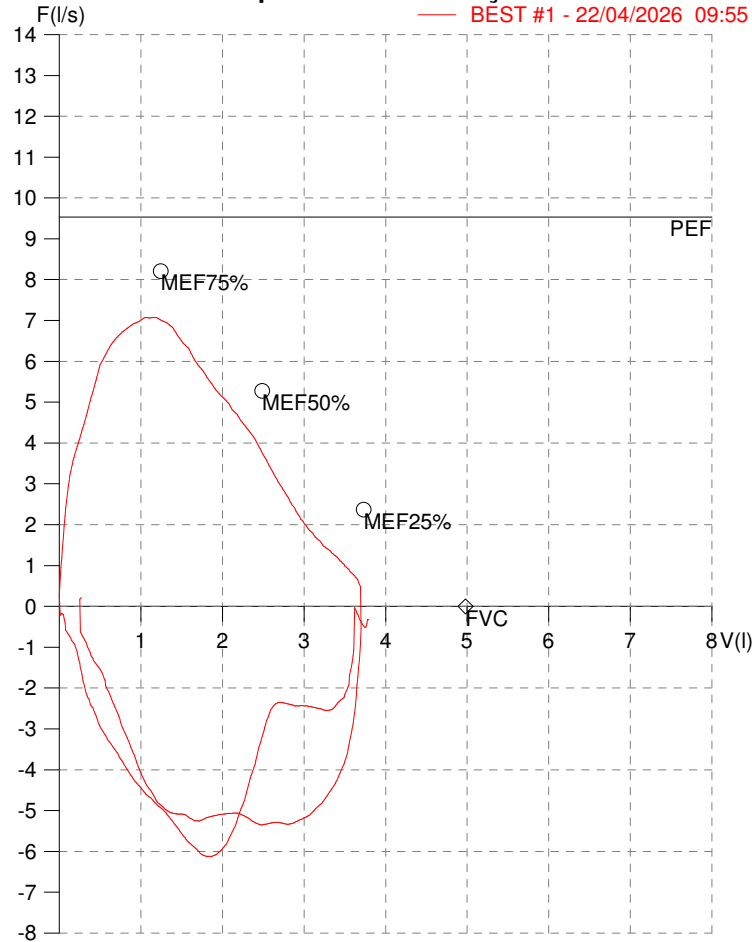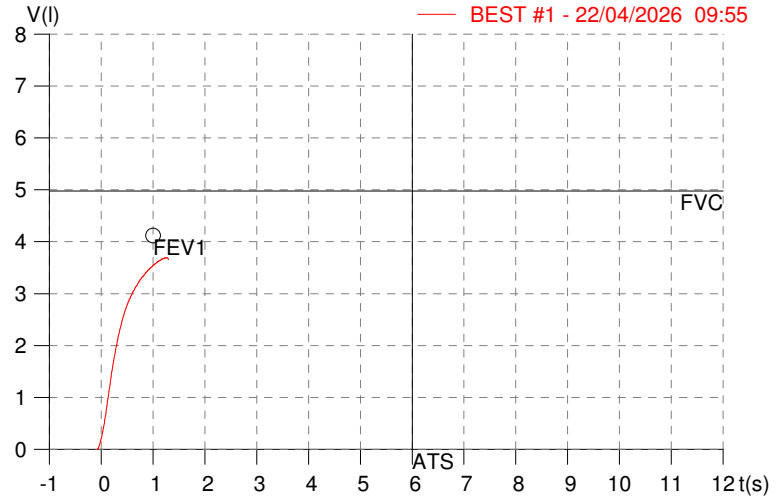

Parâmetro	UM	Descrição	Prev.	BEST#1	% Prev.
Best FVC	l(btps)	Melhor Capacidade Vital Forçada	4.98	3.71	74.5
FVC	l(btps)	Capacidade Vital Forçada	4.98	3.71	74.5
FEV1	l(btps)	Volume Exp Forçada em 1 seg	4.12	3.53	85.8
PEF	l/sec	Pico de Fluxo expiratório	9.53	7.08	74.2
PIF	l/sec	Pico de Fluxo Inspiratório		5.35	
FEV1/FVC%	%	FEV1 em % da FVC	80.7	95.3	118.1
FEF25-75%	l/sec	Fluxo expiratório médio forçado	4.61	4.96	107.6
MEF75%	l/sec	Fluxo Exp Máx @ 25% FVC	8.20	6.98	85.1
MEF50%	l/sec	Fluxo Exp Máx @ 50% FVC	5.28	5.44	103.1
MEF25%	l/sec	Fluxo Exp Máx @ 75% FVC	2.37	2.74	115.5
FET100%	sec	Tempo de Expiração forçada		1.2	
PEFr	l/min	Pico de Fluxo expiratório (l/min)	571.9	424.5	74.2

Diagnóstico:
Anormalidade Moderado

Impresso 22/04/2026

Protocolo:26042210321347

Data:22/04/2026

Paciente:CLENILSON SANTOS

Nasc.:14/04/1990 RG :-

CPF:04614358373

Exame :RX COLUNA LOMBO SACRA AP / PERFIL

Resultado

CORPOS VERTEBRAIS VISUALIZADOS COM MORFOLOGIA E TEXTURA HABITUAIS.
APÓFISES ESPINHOSAS, TRANSVERSAS E PEDÍCULOS SEM ANORMALIDADES.
TRANSIÇÃO LOMBOSSACRA DE ASPECTO NORMAL.
ESPAÇOS DISCAIS DENTRO DOS LIMITES DA NORMALIDADE.
AUSÊNCIA DE ASSIMETRIAS EVIDENTES OU ESCOLIOSE DA COLUNA.
OSTEOFITOS MARGINAIS INCIPIENTES EM CORPOS VERTEBRAIS.
RETIFICAÇÃO DA LORDOSE LOMBAR.



Dr. Leandro M. Colmanetti

Médico Radiologista CRM 5995 MT RQE 4585 MT

v1.0 Chave:<http://sistema.imaggi.com.br/validar.php?chave=294780431042543810993099890655>

