



ATESTADO DE ACUIDADE VISUAL

CNPJ : 77591402000132 Fantasia : CONSTRUTORA J.L.
Razão Social : JOTA ELE CONSTRUÇOES CIVIS S/A
Endereço : R CORONEL PEDRO SCHERER N.º 222 Complemento :
Cidade / UF : CURITIBA / PR CEP : 80050470

Funcionário

Nome : Joaquim Pereira de Carvalho Setor: OPERACIONAL - ARMAÇAO - RODA GIGANTE PARQUE
CPF : 00130827363 Cargo: ARMADOR
RG : / Nascimento: 02/12/1981

Ficha de Acuidade Visual

Longe

Método de avaliação : Escala Optométrica de Snellen

SEM CORREÇÃO

OD: 20/10

OE: 20/13

COM CORREÇÃO

OD: /

OE: /

Perto

Método de avaliação : Tabela de Jaeger

CORREÇÃO : NÃO

RESULTADO OLHO DIREITO : J1

RESULTADO OLHO ESQUERDO : J1

Teste Cromático

Visão Cromatica: NORMAL

Usa lente/óculos: Não

Resultado: NORMAL

Cuiabá 22 de abril de 2026

Dr. João Batista de Almeida
Médico
CRM-MT 15709

Dr. João Batista de Almeida Junior
CRM-MT 15709
NIS 269.85078.64-6

Autenticação Assinatura :9DAD0C9C6D3B08C33A764219E9F26828
Para validar a assinatura : <https://sistema.hismet.com.br/validacao.php>

CPF :001.308.273-63	Paciente :Joaquim Pereira de Carvalho	RG :/
CNPJ :77.591.402/0001-32	Razão :JOTA ELE CONSTRUÇOES CIVIS S/A	
Nascimento :02/12/1981	Idade : 44 anos	
Motivo :Demissional	Setor :OPERACIONAL - ARMAÇAO - RODA GIGANTE PARQUE NOVO MT	
Reposuo :14h	Função :ARMADOR	
Data do Exame : 22/04/2026		

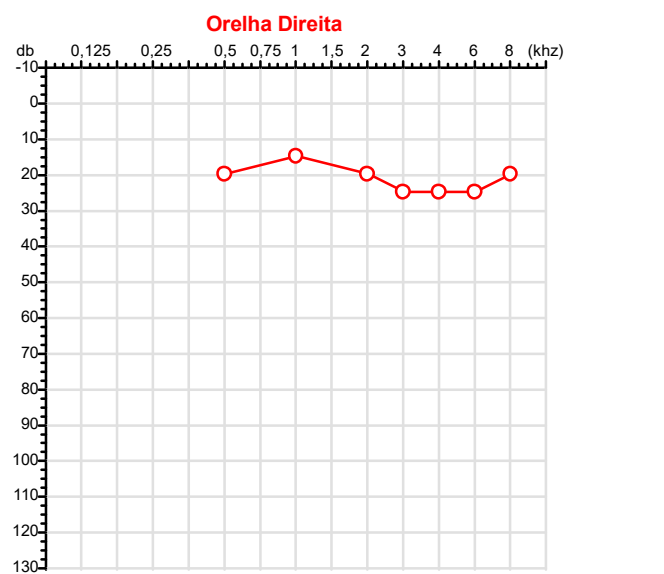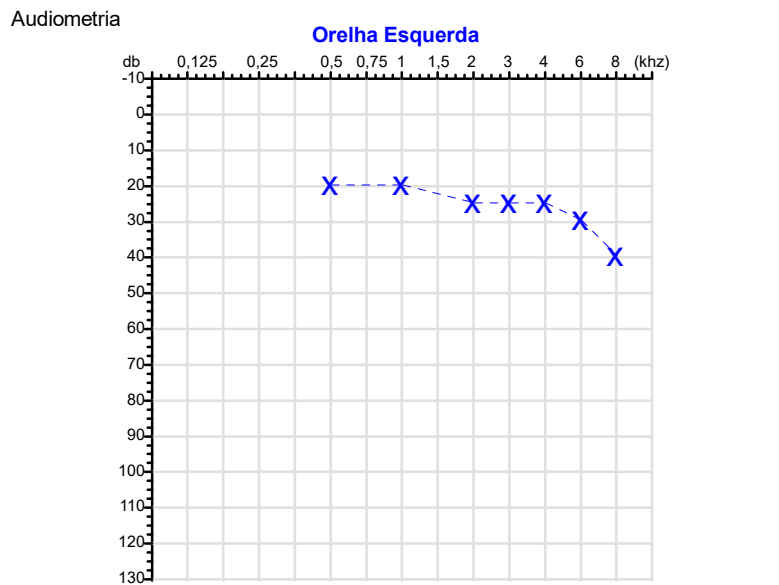

Aérea

Khz	0,25	0,5	1	2	3	4	6	8
OD db	NDG	20	15	20	25	25	25	20

Khz	0,25	0,5	1	2	3	4	6	8
OE db	NDG	20	20	25	25	25	30	40

Óssea

Khz	0,25	0,5	1	2	3	4	6
OD db	NDG	NDG	NDG	NDG	NDG	NDG	NDG

Khz	0,25	0,5	1	2	3	4	6
OE db	NDG	NDG	NDG	NDG	NDG	NDG	NDG

Médias Tritonais

Khz	0,5	1	2	=	3	4	6	=
OD db	20	15	20	18	25	25	25	25

Khz	0,5	1	2	=	3	4	6	=
OE db	20	20	25	22	25	25	30	27

Laudo Clínico OD
Audição normal

Laudo Clínico OE
Alteração auditiva com configuração descendente leve

Classificações: tipo de perda auditiva (Silman e Silvermam - 1997), grau de perda auditiva média 500khz, 1000khz e 2000khz (Lloyd e Kaplan - 1978) e configuração audiométrica (Silman e Silverman - 1997 - adaptada de Carhart, 1945 e Lloyd e Kaplan, 1978)

Classificações: tipo de perda auditiva (Silman e Silvermam - 1997), grau de perda auditiva média 500khz, 1000khz e 2000khz (Lloyd e Kaplan - 1978) e configuração audiométrica (Silman e Silverman - 1997 - adaptada de Carhart, 1945 e Lloyd e Kaplan, 1978)

Emanuel Sempio
Fonoaudiólogo
Audiologia Clínica e Ocupacional
CRFa 5-5297-8

Emanuel Sempio
Fonoaudiólogo
CRFa 5 - 5297 - 8
Assinatura eletrônica :CAF5C4F6BD1B53E3AB0408A3265F02B5
Para validar a assinatura : <https://sistema.hismet.com.br/validacao.php>

Joaquim Pereira de Carvalho
** Assinado por biometria **

Modelo do Audiometro :AVS500 - VIBRASOM
Última Aferição :12/08/2025

HISMET - MEDICINA DO TRABALHO
AV. GENERAL MELLO, 227. POÇÃO. CUIABÁ MT
Tel. (65)3321-7051

ID: 816215
Primeiro Nome: JOAQUIM PEREIRA DE C
Sobrenome:
Data: 22/04/2026

Data de nascimento: 02/12/1981
Sexo : Macho
Peso (kg): 90.0
Altura (cm): 181.0

Capacidade Vital Forçada

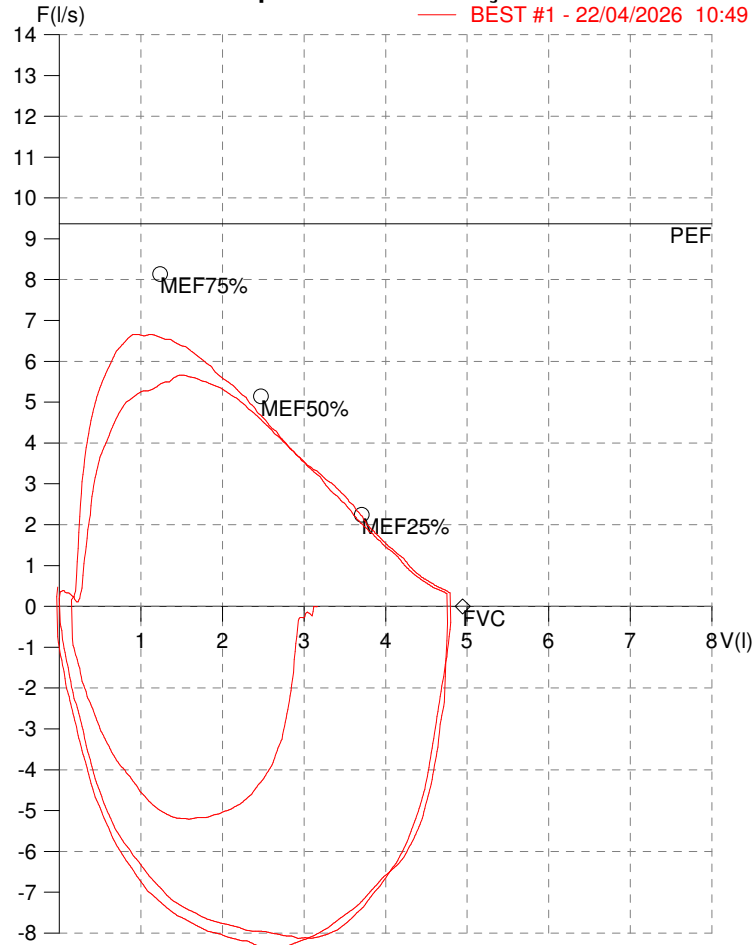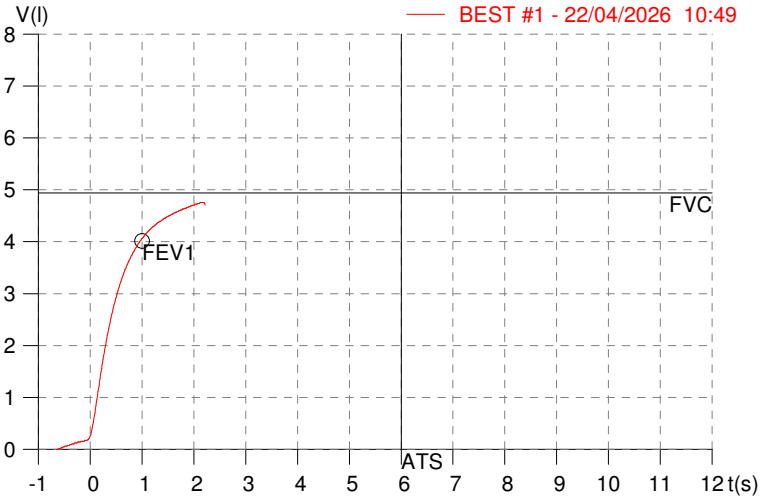

Parâmetro	UM	Descrição	Prev.	BEST#1	% Prev.
Best FVC	l(btps)	Melhor Capacidade Vital Forçada	4.94	4.77	96.5
FVC	l(btps)	Capacidade Vital Forçada	4.94	4.77	96.5
FEV1	l(btps)	Volume Exp Forçada em 1 seg	4.02	4.05	100.9
PEF	l/sec	Pico de Fluxo expiratório	9.37	6.66	71.0
PIF	l/sec	Pico de Fluxo Inspiratório		8.33	
FEV1/FVC%	%	FEV1 em % da FVC	79.3	85.0	107.2
FEF25-75%	l/sec	Fluxo expiratório médio forçado	4.32	4.32	100.0
MEF75%	l/sec	Fluxo Exp Máx @ 25% FVC	8.14	6.59	81.0
MEF50%	l/sec	Fluxo Exp Máx @ 50% FVC	5.15	4.88	94.8
MEF25%	l/sec	Fluxo Exp Máx @ 75% FVC	2.24	2.35	105.0
FET100%	sec	Tempo de Expiração forçada		2.1	
PEFr	l/min	Pico de Fluxo expiratório (l/min)	562.3	399.5	71.0

Diagnóstico:
 Espirometria normal

Impresso 22/04/2026

Protocolo:2604221107399

Data:22/04/2026

Paciente:JOAQUIM PEREIRA DE CARVALHO

Nasc.:02/12/1981 RG :-

CPF:00130827363

Exame :RX COLUNA LOMBO SACRA AP / PERFIL

Resultado

CORPOS VERTEBRAIS VISUALIZADOS COM MORFOLOGIA E TEXTURA HABITUAIS.
APÓFISES ESPINHOSAS, TRANSVERSAS E PEDÍCULOS SEM ANORMALIDADES.
TRANSIÇÃO LOMBOSSACRA DE ASPECTO NORMAL.
ESPAÇOS DISCAIS DENTRO DOS LIMITES DA NORMALIDADE.
OSTEOFITOS MARGINAIS INCIPIENTES EM CORPOS VERTEBRAIS.
ASSIMETRIA DO EIXO LONGITUDINAL DA COLUNA LOMBAR COM CONVEXIDADE à ESQUERDA
RETIFICAÇÃO DA LORDOSE LOMBAR.



Dr. Leandro M. Colmanetti

Médico Radiologista CRM 5995 MT RQE 4585 MT

v1.0 Chave:<http://sistema.imaggi.com.br/validar.php?chave=717028904125864020748814464846>

