

Cod.: 581494	Paciente: <b>Jucimario da Silva Brito</b>	Sexo: Masculino	Idade: 55 (A)
Atendido em: 06/05/2026	Profissional Solicitante: Dr.(a) Rafael Correa da Costa	Cadastro de Pessoas Físicas: CPF: 53492978134	Convênio: Hismet

## GLICOSE EM JEJUM

**91 mg/dL**

Método: Enzimático Colorimétrico Material: Soro Coletado em: 06/05/2026 Liberado em: 06/05/2026 13:40

Valores de Referência:

70 a 99 mg/dL

Histórico de Resultados

**100 mg/dL**

06/05/2025



Assinado Digitalmente

Dra. Julia Cristina da Silva  
Biomédica  
**CRBM - 24963**

A interpretação de qualquer teste com finalidade diagnóstica ou prognóstica depende de avaliação conjunta dos dados clínicos e da história médica do paciente.

Responsável Técnico: Bruno Bini Napoleão - CRBM 2121

Endereço: Av. General Vale,350, Bandeirantes.  
Telefone:65-99295 3662

CPF :534.929.781-34	Paciente :Jucimario da Silva Brito	RG :53792978134/SSP MT
CNPJ :28.309.204/0004-70	Razão :MINEIRO NUTRICAÇÃO ANIMAL LTDA	
Nascimento :25/07/1970	Idade : 55 anos	
Motivo :Demissional	Setor :GERAL	
Reposo :14h	Função :AUXILIAR DE CARREGAMENTO	
Data do Exame : 06/05/2026		

**Orelha Direita**

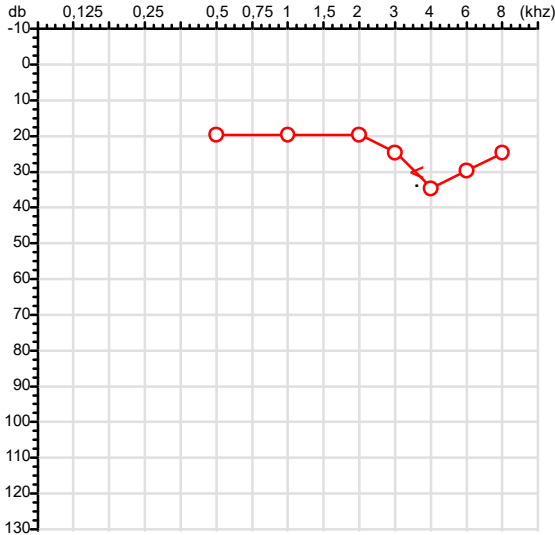

**Audiometria**

**Orelha Esquerda**

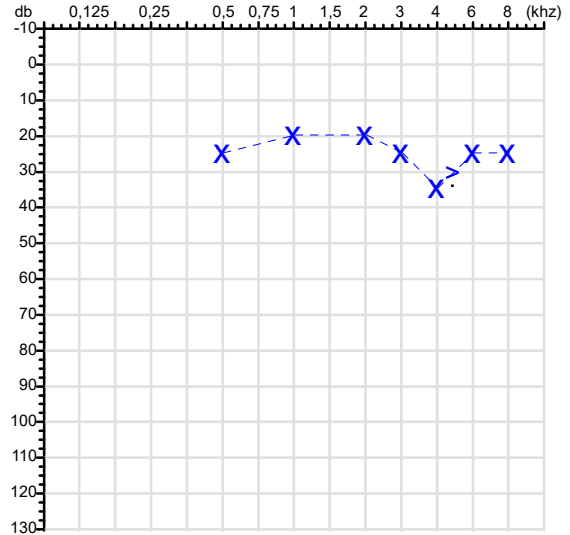

**Aérea**

Khz	0,25	0,5	1	2	3	4	6	8
OD db	NDG	20	20	20	25	35	30	25

Khz	0,25	0,5	1	2	3	4	6	8
OE db	NDG	25	20	20	25	35	25	25

**Ossea**

Khz	0,25	0,5	1	2	3	4	6
OD db	NDG	NDG	NDG	NDG	NDG	30	NDG

Khz	0,25	0,5	1	2	3	4	6
OE db	NDG	NDG	NDG	NDG	NDG	30	NDG

**Médias Tritonais**

Khz	0,5	1	2	=	3	4	6	=
OD db	20	20	20	20	25	35	30	30

Khz	0,5	1	2	=	3	4	6	=
OE db	25	20	20	22	25	35	25	28

**Laudo Clínico OD**

Alteração auditiva neurosensorial com configuração em entalhe

**Laudo Clínico OE**

Alteração auditiva neurosensorial com configuração em entalhe

Classificações: tipo de perda auditiva (Silman e Silvermam - 1997), grau de perda auditiva média 500khz, 1000khz e 2000khz (Lloyd e Kaplan - 1978) e configuração audiométrica (Silman e Silverman - 1997 - adaptada de Carhart, 1945 e Lloyd e Kaplan, 1978)

Classificações: tipo de perda auditiva (Silman e Silvermam - 1997), grau de perda auditiva média 500khz, 1000khz e 2000khz (Lloyd e Kaplan - 1978) e configuração audiométrica (Silman e Silverman - 1997 - adaptada de Carhart, 1945 e Lloyd e Kaplan, 1978)

*Emanuel Sempio*  
 Fonoaudiólogo  
 Audiologia Clínica e Ocupacional  
 CRFa 5-5297-8

Emanuel Sempio  
 Fonoaudiólogo  
 CRFa 5 - 5297 - 8

Assinatura eletrônica :C8E7BB6EABAA8131D1138ABA97BCD510  
 Para validar a assinatura : <https://sistema.hismet.com.br/validacao.php>

*Jucimario da Silva Brito*

\*\* Assinado por biometria \*\*

Modelo do Audiometro :AVS500 - VIBRASOM  
 Última Aferição :12/08/2025

**HISMET - MEDICINA DO TRABALHO**  
**AV. GENERAL MELLO, 227. POÇÃO. CUIABÁ MT**  
**Tel. (65)3321-7051**

**ID:** 819344  
**Primeiro Nome:** JUCIMARIO DA SILVA  
**Sobrenome:** BRITO  
**Data:** 06/05/2026

**Data de nascimento:** 25/07/1970  
**Sexo :** Macho  
**Peso (kg):** 68.0  
**Altura (cm):** 161.0

**Capacidade Vital Forçada**

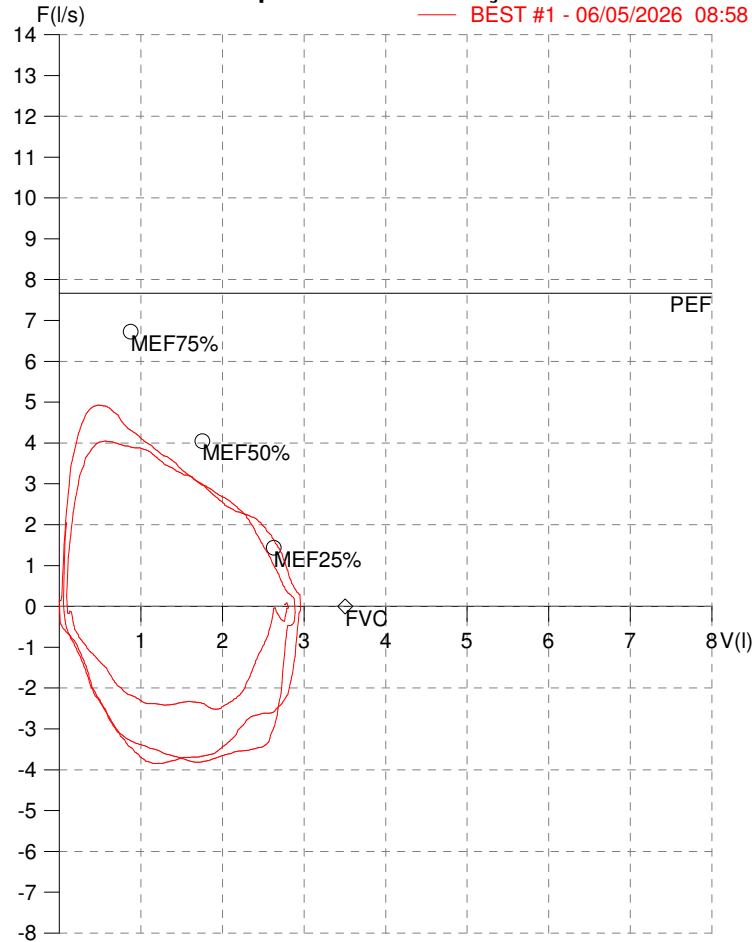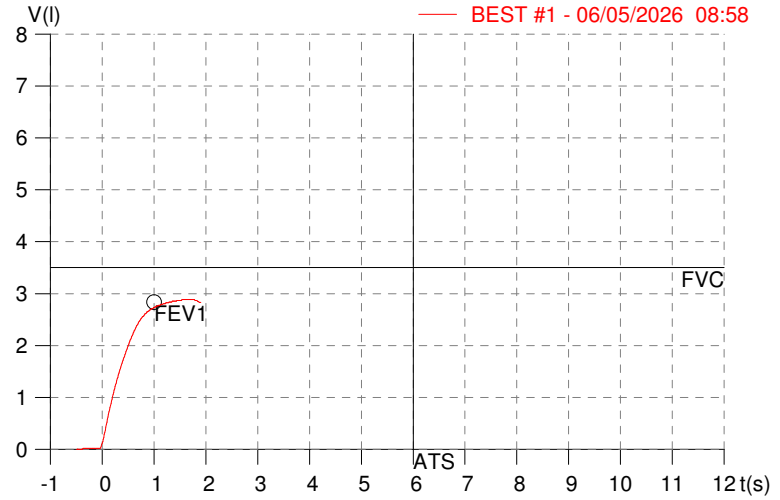

Parâmetro	UM	Descrição	Prev.	BEST#1	% Prev.
Best FVC	l(btps)	Melhor Capacidade Vital Forçada	3.50	2.90	82.9
FVC	l(btps)	Capacidade Vital Forçada	3.50	2.90	82.9
FEV1	l(btps)	Volume Exp Forçada em 1 seg	2.84	2.73	96.3
PEF	l/sec	Pico de Fluxo expiratório	7.67	4.93	64.3
PIF	l/sec	Pico de Fluxo Inspiratório		3.82	
FEV1/FVC%	%	FEV1 em % da FVC	77.3	94.1	121.8
FEF25-75%	l/sec	Fluxo expiratório médio forçado	3.46	3.33	96.3
MEF75%	l/sec	Fluxo Exp Máx @ 25% FVC	6.73	4.68	69.6
MEF50%	l/sec	Fluxo Exp Máx @ 50% FVC	4.05	3.42	84.5
MEF25%	l/sec	Fluxo Exp Máx @ 75% FVC	1.43	2.43	169.7
FET100%	sec	Tempo de Expiração forçada		1.5	
PEFr	l/min	Pico de Fluxo expiratório (l/min)	460.2	295.8	64.3

**Diagnóstico:**  
Espirometria normal

Impresso 06/05/2026

Protocolo:26050611114044      Data:06/05/2026  
Paciente:JUCIMARIO DA SILVA BRITO  
Nasc.:25/07/1970    RG :53792978134-SSP MT      CPF:53492978134  
Exame :RX COLUNA LOMBO SACRA AP/PERFIL E OBLIQUA

### Resultado

CORPOS VERTEBRAIS VISUALIZADOS COM MORFOLOGIA E TEXTURA HABITUAIS.  
APÓFISES ESPINHOSAS, TRANSVERSAS E PEDÍCULOS SEM ANORMALIDADES.  
TRANSIÇÃO LOMBOSSACRA DE ASPECTO NORMAL.  
ESPAÇOS DISCAIS DENTRO DOS LIMITES DA NORMALIDADE.  
AUSÊNCIA DE ASSIMETRIAS EVIDENTES OU ESCOLIOSE DA COLUNA.  
OSTEOFITOS MARGINAIS INCIPIENTES EM CORPOS VERTEBRAIS.  
LINHA DE PESO PROJETADO ANTERIOR A BASE DO SACRO.



---

Dr. Leandro M. Colmanetti

Médico Radiologista CRM 5995 MT RQE 4585 MT

v1.0 Chave:<http://sistema.imaggi.com.br/validar.php?chave=900884865921551462383763997982>

