



**ATENDIMENTO CLÍNICO
EXAME N.º 820074**

Paciente

Nome : JOSE ANDERSON VERGUEIRA CORDEIRO

CPF : 96552085591

RG : 0819803022/SSP/MT

Cargo : SUPERVISOR PRODUCAO I

Nascimento : 27/03/1979

Self Report Questionnaire

Instrumento de rastreamento de TMC - SRQ 20 - Versão para língua portuguesa

1. Tem dores de cabeça freqüentes? () Sim (X) Não
2. Tem falta de apetite? () Sim (X) Não
3. Dorme mal? () Sim (X) Não
4. Assusta-se com facilidade? () Sim (X) Não
5. Tem tremores nas mãos? () Sim (X) Não
6. Sente-se nervoso(a), tenso(a), ou preocupado(a)? () Sim (X) Não
7. Tem má digestão? () Sim (X) Não
8. Tem dificuldade de pensar com clareza? () Sim (X) Não
9. Tem se sentido triste ultimamente? () Sim (X) Não
10. Tem chorado mais do que o costume? () Sim (X) Não
11. Encontra dificuldades para realizar suas atividades diárias? () Sim (X) Não
12. Tem dificuldade para tomar decisões? () Sim (X) Não
13. Tem dificuldades no serviço?(seu trabalho lhe causa sofrimento)? () Sim (X) Não
14. É incapaz de desempenhar um papel útil em sua vida? () Sim (X) Não
15. Tem perdido o interesse pelas coisas? () Sim (X) Não
16. Você se sente uma pessoa inútil, sem préstimo? () Sim (X) Não
17. Tem tido idéias de acabar com a vida? () Sim (X) Não
18. Sente-se cansado(a) o tempo todo? () Sim (X) Não
19. Tem sensações desagradáveis no estomago ? () Sim (X) Não
20. Você se cansa com facilidade? () Sim (X) Não

Nota de corte:6. Acima de 06 pontos encaminhar para avaliação com a Psicóloga ou psiquiatra, dependendo da gravidade.

Cuiabá-MT, 08 de maio de 2026



Como validar o documento pelo ITI:
Leia o qr-code e siga as instruções na página que será aberta.



919936

Nome: <u>Jose Anderson V. Pereira</u>	Idade: <u>47</u>	Sexo: <u>M</u>
Função: <u>Sup. de Produção</u>	Função: _____	
Local: <u>Hermes Lusaba</u>		

QUESTIONÁRIO OMS
Questionário I - Questionário para identificação de indivíduos com epilepsia (OMS)

Perguntas	Respostas
1 - Você tem ou teve crises (ataques, acesso, convulsão) na qual perde a consciência e cai subitamente? E na sua casa, alguém tem?	SIM [] NÃO <input checked="" type="checkbox"/>
2 - Você tem ou teve crises em que perde o contato com a realidade (meio) e fica como se estivesse fora do ar? E na sua casa, alguém tem?	SIM [] NÃO <input checked="" type="checkbox"/>
3 - Você tem ou teve crises na qual tem repuxões incontroláveis em braços, pernas, na boca ou vira a cabeça para o lado? E na sua casa, alguém tem?	SIM [] NÃO <input checked="" type="checkbox"/>
4 - Você tem ou teve crises de desmaio e que ao acordar nota que fez xixi ou cocô na roupa sem perceber? E na sua casa, alguém tem?	SIM [] NÃO <input checked="" type="checkbox"/>
5 - Você tem ou teve crises na qual sente sensação ruim de "fundeza" ou bola na "boca do estômago" e que sobe até a garganta e em seguida sai fora do ar, e depois dizem que você ficou mexendo em algo com as mãos ou mastigando ou olhando para algo distante? E na sua casa, alguém tem essas crises?	SIM [] NÃO <input checked="" type="checkbox"/>
6 - Algum médico ou profissional de saúde ou mesmo familiares já lhe disse que você tem ou teve convulsão febril na infância, ou durante alguma doença grave qualquer? E na sua casa, alguém teve este problema?	SIM [] NÃO <input checked="" type="checkbox"/>
7 - Você tem rápidos abalos tipo "choque" nos braços (as coisas caem da mão) ou pernas, com ou sem queda, principalmente pela manhã?	SIM [] NÃO <input checked="" type="checkbox"/>
8 - Há alguém na sua casa com epilepsia em algum asilo?	SIM [] NÃO <input checked="" type="checkbox"/>

Fonte: Li Min; Li et al., 2007

Uma resposta "sim" (exceto a número 08): encaminhar para avaliação do neurologista.
 Se a resposta 08 for "sim" tem que conter outra resposta "sim"

Dr. João Batista de Almeida
 Médico
 CRM-MT 15709



Nome e carimbo

CPF :965.520.855-91	Paciente :Jose Anderson Vergueira Cordeiro	RG :0819803022/SSP/MT
CNPJ :01.637.895/0184-22	Razão :VOTORANTIM CIMENTOS SA	
Nascimento :27/03/1979	Idade : 47 anos	
Motivo :Complementar	Setor :ARGAMASSA	
Reposuo :14h	Função :SUPERVISOR PRODUCAO I	
Data do Exame : 08/05/2026		

Audiometria

Orelha Direita

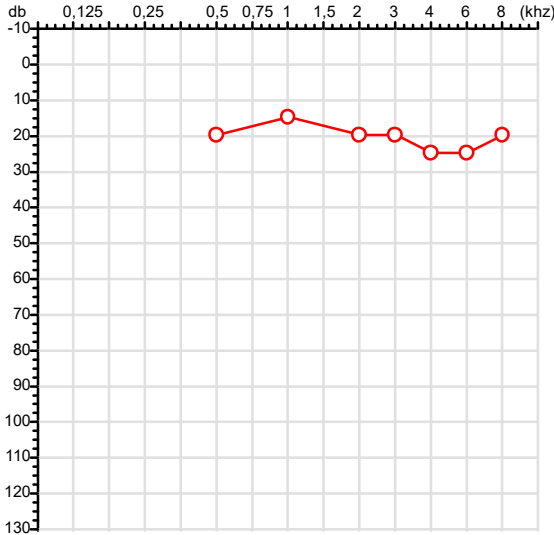

Orelha Esquerda

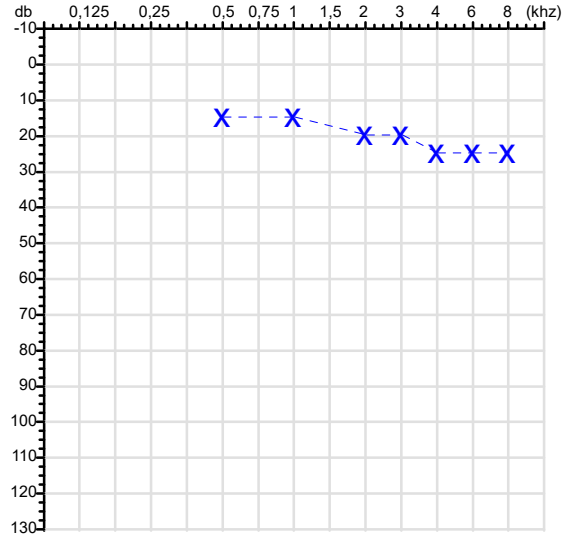

Aérea

Khz	0,25	0,5	1	2	3	4	6	8
OD db	NDG	20	15	20	20	25	25	20

Khz	0,25	0,5	1	2	3	4	6	8
OE db	NDG	15	15	20	20	25	25	25

Óssea

Khz	0,25	0,5	1	2	3	4	6
OD db	NDG	NDG	NDG	NDG	NDG	NDG	NDG

Khz	0,25	0,5	1	2	3	4	6
OE db	NDG	NDG	NDG	NDG	NDG	NDG	NDG

Médias Tritonais

Khz	0,5	1	2	=	3	4	6	=
OD db	20	15	20	18	20	25	25	23

Khz	0,5	1	2	=	3	4	6	=
OE db	15	15	20	17	20	25	25	23

Laudo Clínico OD

Audição normal

Laudo Clínico OE

Audição normal

Classificações: tipo de perda auditiva (Silman e Silvermam - 1997), grau de perda auditiva média 500khz, 1000khz e 2000khz (Lloyd e Kaplan - 1978) e configuração audiométrica (Silman e Silverman - 1997 - adaptada de Carhart, 1945 e Lloyd e Kaplan, 1978)

Classificações: tipo de perda auditiva (Silman e Silvermam - 1997), grau de perda auditiva média 500khz, 1000khz e 2000khz (Lloyd e Kaplan - 1978) e configuração audiométrica (Silman e Silverman - 1997 - adaptada de Carhart, 1945 e Lloyd e Kaplan, 1978)

Emanuel Sempio
Fonoaudiólogo
Audiologia Clínica e Ocupacional
CRFa 5-5297-8

Emanuel Sempio
Fonoaudiólogo
CRFa 5 - 5297 - 8

Assinatura eletrônica :0C3589802E6ADFBCBF248E8E5637F87F
Para validar a assinatura : <https://sistema.hismet.com.br/validacao.php>

Jose Anderson Vergueira Cordeiro
** Assinado por biometria **

Modelo do Audiometro :AVS500 - VIBRASOM
Última Aferição :12/08/2025

Protocolo:26050811283045

Data:08/05/2026

Paciente:JOSE ANDERSON VERGUEIRA CORDEIRO

Nasc.:27/03/1979 RG :0819803022-SSP/MT

CPF:96552085591

Exame :ELETROCARDIOGRAMA ECG

Resultado

FC = 62BPM (VARIA DE DE 50 A 100BPM, DE ACORDO COM AS ÚLTIMAS DIRETRIZES DE ECG DA SBC).

P-R = 0,12S (NORMAL = 0,10 A 0,20S), P SINUSAL (ONDA P SINUSAL SE POSITIVA E, D1, D2, D3, AVF).

QRS = 0,08S (NORMAL = 0,07 A 0,11S) OBS: Q PATOLÓGICA SE AMPLITUDE FOR PELO MENOS 25% DA ONDA R.

QTC = 0,36_S (NORMAL = 0,34 A 0,45S P/ HOMENS A 0,47S P/ MULHERES).

RITMO SINUSAL.

SÂQRS = +10° (NORMAL = 0 A 90°, ALGUNS AUTORES CONSIDERAM NORMAL = -30 A +110°).

Impressão diagnóstica

RITMO SINUSAL

ALTERAÇÃO DA REPOLARIZAÇÃO VENTRICULAR INFERIOR

DRA. JAMILA LEITE XAVIER

Cardiologista CRM MT 6422 RQE 4016 MT

Dr.ª Jamila L. Xavier

v1.0 Chave:<http://sistema.imaggi.com.br/validar.php?chave=51871025820207586529695527841>

CRM-MT 6422

AV. GENERAL MELLO, 227 - POÇÃO - CEP 78015-300 - CUIABÁ - MT

FONE: (65) 3055-2051 - IMAGGI@IMAGGI.COM.BR





Cod.: 581806	Paciente: Jose Anderson Vergueira Cordeiro	Sexo: Masculino	Idade: 47 (A)
Atendido em: 08/05/2026	Profissional Solicitante: Dr. (a) Rafael Correa da Costa	Cadastro de Pessoas Físicas: CPF: 96552085591	Convênio: Hismet

GLICOSE EM JEJUM**83 mg/dL**

Método: Enzimático Colorimétrico Material: Soro Coletado em: 08/05/2026 Liberado em: 08/05/2026 10:58

Valores de Referência:

70 a 99 mg/dL

Histórico de Resultados

74 mg/dL	89 mg/dL	82 mg/dL
09/05/2023	14/05/2024	14/05/2025

Dra. Julia Cristina da Silva
Biomédica
CRBM - 24963

A interpretação de qualquer teste com finalidade diagnóstica ou prognóstica depende de avaliação conjunta dos dados clínicos e da história médica do paciente.

Responsável Técnico: Bruno Bini Napoleão - CREM 2121

Endereço: Av. General Vale, 350, Bandeirantes.

Telefone: 65-99295 3662

CNES: 3055612

HISMET - MEDICINA DO TRABALHO
AV. GENERAL MELLO, 227. POÇÃO. CUIABÁ MT
Tel. (65)3321-7051

ID: 820074
Primeiro Nome: JOSE ANDERSON
Sobrenome: CORDEIRO
Data: 08/05/2026

Data de nascimento: 27/03/1979
Sexo : Macho
Peso (kg): 57.0
Altura (cm): 160.0

Capacidade Vital Forçada

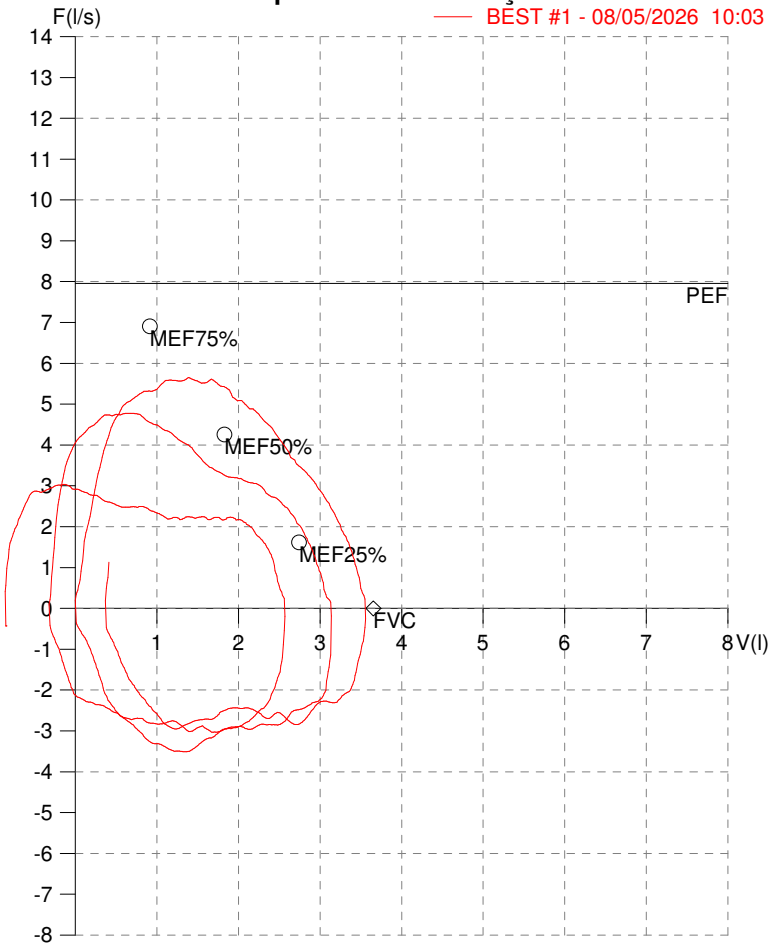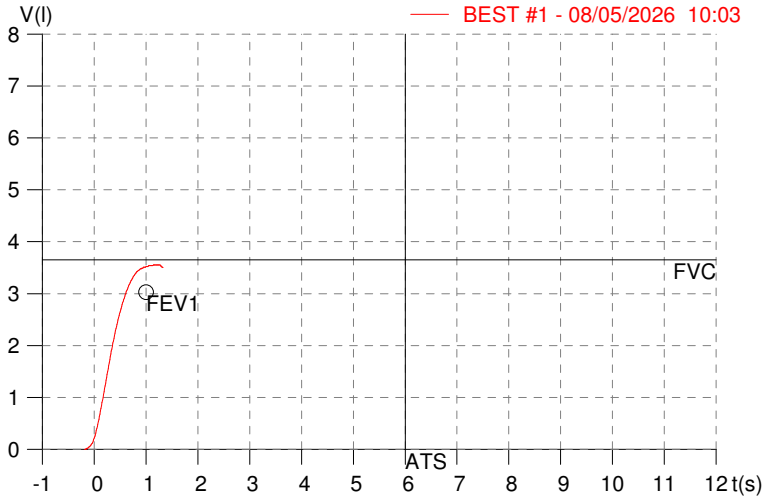

Parâmetro	UM	Descrição	Prev.	BEST#1	% Prev.
Best FVC	l(btps)	Melhor Capacidade Vital Forçada	3.65	3.57	97.7
FVC	l(btps)	Capacidade Vital Forçada	3.65	3.57	97.7
FEV1	l(btps)	Volume Exp Forçada em 1 seg	3.03	3.52	116.4
PEF	l/sec	Pico de Fluxo expiratório	7.95	5.66	71.1
PIF	l/sec	Pico de Fluxo Inspiratório		2.95	
FEV1/FVC%	%	FEV1 em % da FVC	78.8	98.7	125.3
FEF25-75%	l/sec	Fluxo expiratório médio forçado	3.78	4.99	131.8
MEF75%	l/sec	Fluxo Exp Máx @ 25% FVC	6.90	5.32	77.1
MEF50%	l/sec	Fluxo Exp Máx @ 50% FVC	4.26	5.44	127.8
MEF25%	l/sec	Fluxo Exp Máx @ 75% FVC	1.61	3.63	225.0
FET100%	sec	Tempo de Expiração forçada		1.1	
PEFr	l/min	Pico de Fluxo expiratório (l/min)	477.2	339.3	71.1

Diagnóstico:
 Espirometria normal

Impresso 12/05/2026

**IMAGGI CLINICA DE RADIOLOGIA POR IMAGEM**Avenida General Melo, N°227
Dom Aquino - Cuiabá - MT (65) 3055-5926

HSA4

**FOLHA DE LEITURA RADIOLÓGICA — CLASSIFICAÇÃO INTERNACIONAL DE RADIOGRAFIAS DE PNEUMOCONIOSE - OIT**

Nome: JOSE ANDERSON VERGUEIRA CORDEIRO

RG: NÃO INFORMADO

Sexo: MASCULINO

Data Nasc.: 27/03/1979

CPF: 96552085591

Controle: NÃO INFORMADO

Data

08/05/2026

Empresa: IMAGGI CLINICA DE RADIOLOGIA E DIAG POR

Indicação: -

Função: -

Raio-X digital: Sim NãoLeitura em negatoscópio: Sim Não1A - Qualidade técnica: 1 2 3 4

Comentário: null

1B - Radiografia normal: Sim (finalizar a leitura) Não
(passe para a seção 2)2A - Alguma anormalidade de parênquima consistente de com pneumoconiose? Sim (complete 2B e 2C)
 Não (passe para a seção 3)**2B - Pequenas opacidades**

A) Formas e tamanhos	b) Zonas	C) Profusão
Primárias Secundárias	D E	0/- [] 0/0 [] 0/1 []
p [] s [] p [] s []	[] []	1/0 [] 1/1 [] 1/2 []
q [] t [] q [] t []	[] []	2/1 [] 2/2 [] 2/3 []
r [] u [] r [] u []	[] []	3/2 [] 3/3 [] 3/+ []

2C - Grandes opacidades

0 [] A [] B [] C []

3A - Alguma anormalidade pleural consistente com pneumoconiose? Sim (complete 3B, 3C e 3D)
 Não (passe para a seção 4)3B - Placas Sim Não

Local	Calcificação	Extensão da parede (combinado perfil e frontal)	Largura (opcional) (mínimo de 3mm para
Parede em perfil	0 [] D [] E []	0 [] D [] 1 [] 2 [] 3 []	D [] A [] B [] C []
Frontal	0 [] D [] E []	0 [] E [] 1 [] 2 [] 3 []	E [] A [] B [] C []
Diafragma	0 [] D [] E []	Até 1/4 da parede lateral = 1	Até 1/4 da parede lateral = 1
Outros locais	0 [] D [] E []	1/4 à 1/2 da parede lateral = 2	1/4 à 1/2 da parede lateral = 2
		> 1/2 da parede lateral = 3	> 1/2 da parede lateral = 3

3C - Obliteração do seio 0 [] D [] E []

3D - Espessamento pleural Sim Não

Local	Calcificação	Extensão da parede (combinado perfil e frontal)	Largura (opcional) (mínimo de 3mm para
Parede em perfil	0 [] D [] E []	0 [] D [] 1 [] 2 [] 3 []	D [] A [] B [] C []
Frontal	0 [] D [] E []	0 [] E [] 1 [] 2 [] 3 []	E [] A [] B [] C []
		Até 1/4 da parede lateral = 1	3 à 5 mm = a
		1/4 à 1/2 da parede lateral = 2	5 à 10 mm = b
		> 1/2 da parede lateral = 3	> 10 mm = c

4A - Outras anormalidades? Sim (complete 4B) Não (finalizar leitura)4B - Símbolos: (*) od: **Necessário um comentário.**

aa	at	ax	bu	ca	cg	cn	co	cp	cv	di	ef	em	es	fr	hi	ho	id	ih	kl	me	pa	pb	pi	px	ra	rp	tb	od
----	----	----	----	----	----	----	----	----	----	----	----	----	----	----	----	----	----	----	----	----	----	----	----	----	----	----	----	----

Descrição do item 4B: aa = Aorta aterosclerótica | at = Espessamento pleural apical significativo | ax = Coalescência de pequenas opacidades | bu = Bolhas | ca = Câncer | cg = Nódulos não pneumoconióticos calcificados | cn = Calcificação de pequenas opacidades pneumoconióticas | co = Anormalidade de forma e tamanho do coração | cp = Cor pulmonale | cv = Cavidade | di = Distorção significativa de estrutura intratorácica | ef = Derrame pleural | em = Enfisema | es = Calcificações em casca de ovo | fr = Fratura(s) de costela(s) recente(s) ou consolidada(s) | hi = Aumento de gânglios hilares e/ou mediastinais | ho = Faveolamento | id = Borda diafragmática mal definida | ih = Borda cardíaca mal definida | kl = Linhas septais (kerley) | me = Mesotelioma | od = Outras doenças | pa = Atelectasia laminar | pb — Banda(s) parenquimatosa(s) | pi = Espessamento pleural de cisura(s) interlobar(es) | px = Pneumotórax | ra = Atelectasia redonda | rp — Pneumoconiose reumatóide | tb = Tuberculose

4C - Comentários:

Belo Horizonte, sexta-feira, 8 de maio de
2026
12:39:07

Dr Ronaldo Zupo

CRM 13252