



## ATESTADO DE ACUIDADE VISUAL

CNPJ : 39904147000141 Fantasia : CONSORCIO JOTA ELE / MBM  
Razão Social : CONSORCIO JOTA ELE / MBM  
Endereço : AV SAO SEBASTIAO N.º 3567 Complemento : QUARTEL COWORKING  
Cidade / UF : CUIABÁ / MT CEP : 78045000

### Funcionário

Nome : Cidiney Assuncao da Silva Lima Setor: OPERACIONAL REVESTIMENTO - HUJM CUIABA MT  
CPF : 00986537179 Cargo: AZULEJISTA I, II, III  
RG : / Nascimento: 25/03/1984

### Ficha de Acuidade Visual

#### Longe

Método de avaliação : Escala Optométrica de Snellen

##### SEM CORREÇÃO

OD: 20/10

OE: 20/100

##### COM CORREÇÃO

OD: /

OE: /

#### Perto

Método de avaliação : Tabela de Jaeger

CORREÇÃO : NÃO

RESULTADO OLHO DIREITO :J1

RESULTADO OLHO ESQUERDO : Ausente

#### Teste Cromático

Visão Cromatica: NORMAL

Usa lente/óculos: Não

Cuiabá 21 de maio de 2026

Resultado: ALTERADO

  
Dra. Carolina Vieira Ormonde  
Médica  
CRM-MT 13330<sup>3</sup>

Dra. Carolina Vieira Ormonde  
CRM-MT 13330  
NIS 19030722315

Autenticação Assinatura :D37805935DBE33423C0868E89B477912  
Para validar a assinatura : <https://sistema.hismet.com.br/validacao.php>

CPF :009.865.371-79	Paciente :CIDINEY ASSUNCAO DA SILVA LIMA	RG :/
CNPJ :39.904.147/0001-41	Razão :CONSORCIO JOTA ELE / MBM	
Nascimento :25/03/1984	Idade : 42 anos	
Motivo :Demissional	Setor :OPERACIONAL REVESTIMENTO - HUJM CUIABA MT	
Reposuo :14h	Função :AZULEJISTA I, II, III	
Data do Exame : 21/05/2026		

**Orelha Direita**



**Aérea**

Khaz	0,25	0,5	1	2	3	4	6	8
OD db	NDG	20	15	15	20	25	25	20

**Óssea**

Khaz	0,25	0,5	1	2	3	4	6
OD db	NDG	NDG	NDG	NDG	NDG	NDG	NDG

**Médias Tritonais**

Khaz	0,5	1	2	=	3	4	6	=
OD db	20	15	15	17	20	25	25	23

**Laudo Clínico OD**

Audição normal

Classificações: tipo de perda auditiva (Silman e Silvermam - 1997), grau de perda auditiva média 500khz, 1000khz e 2000khz (Lloyd e Kaplan - 1978) e configuração audiométrica (Silman e Silverman - 1997 - adaptada de Carhart, 1945 e Lloyd e Kaplan, 1978)

**Audiometria**

**Orelha Esquerda**

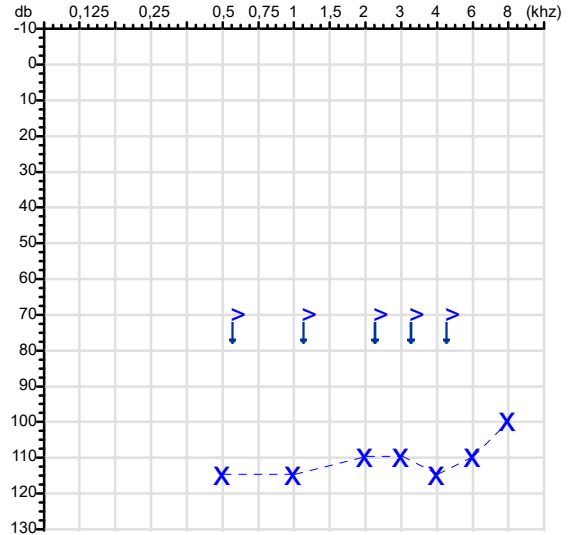

Khaz	0,25	0,5	1	2	3	4	6	8
OE db	NDG	115	115	110	110	115	110	100

Khaz	0,25	0,5	1	2	3	4	6
OE db	NDG	AUS	AUS	AUS	AUS	AUS	NDG

Khaz	0,5	1	2	=	3	4	6	=
OE db	115	115	110	113	110	115	110	112

**Laudo Clínico OE**

Perda auditiva neurosensorial de grau profundo

Classificações: tipo de perda auditiva (Silman e Silvermam - 1997), grau de perda auditiva média 500khz, 1000khz e 2000khz (Lloyd e Kaplan - 1978) e configuração audiométrica (Silman e Silverman - 1997 - adaptada de Carhart, 1945 e Lloyd e Kaplan, 1978)

*Emanuel Sempio*  
 Fonoaudiólogo  
 Audiologia Clínica e Ocupacional  
 CRFa 5-5297-8

Emanuel Sempio  
 Fonoaudiólogo  
 CRFa 5 - 5297 - 8

Assinatura eletrônica :4F71C246B63CE0B19CB941330165DBBA  
 Para validar a assinatura : <https://sistema.hismet.com.br/validacao.php>

*Cidiney Assuncao da Silva Lima*

\*\* Assinado por biometria \*\*

Modelo do Audiometro :AVS500 - VIBRASOM  
 Última Aferição :12/08/2025

Nome	CIDINEY ASSUNCAO DA LIMA		ID1	822845	Sexo	Masculino	Idade	42,1	Peso (kg)	65,00	Altura (cm)	175,0
Agrupamento	--	D.O.B.	25/03/1984	--	BMI (kg/m2)	21,2	Fumante	Não	Anos de Tabag...	--	Cig/Dia	--
Técnico	--	Médico	--	--	Classe 2	--	Etnia	--	Outros/Não Especificado			

### Interpretação

O indivíduo tem uma relação FEV1/FVC% de 98,4% que está dentro do limite normal e um valor FVC de 3,58 L que está abaixo de LLN. Os resultados do teste indicam uma POSSÍVEL RESTRIÇÃO.

Assinatura: \_\_\_\_\_

<b>CAPACIDADE VITAL FORÇADA</b>	Imprimir Resultado dos testes	Definir previsão	Posição do Teste
	08:25	GLI	SENTADO

	Meas.	Pred	% Pred	z score
FVC	L <b>3,58</b>	4,61	78	
FEV1	L <b>3,52</b>	3,74	94	
FEV1/FVC%	% <b>98,4</b>	81,4	121	
FEV1/Vcmax%	% <b>98,4</b>	81,4	121	

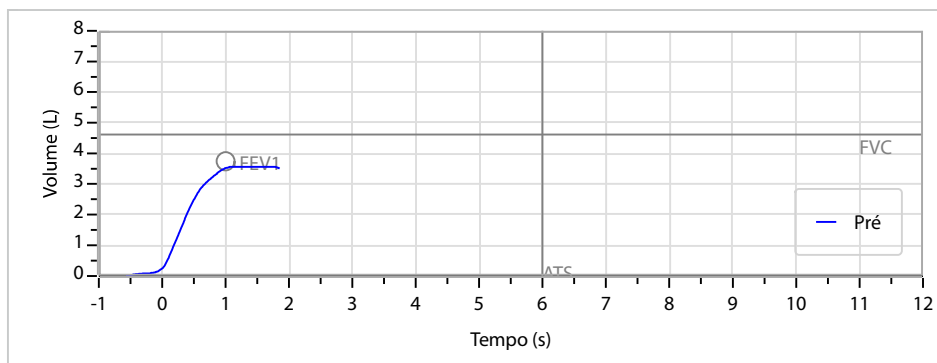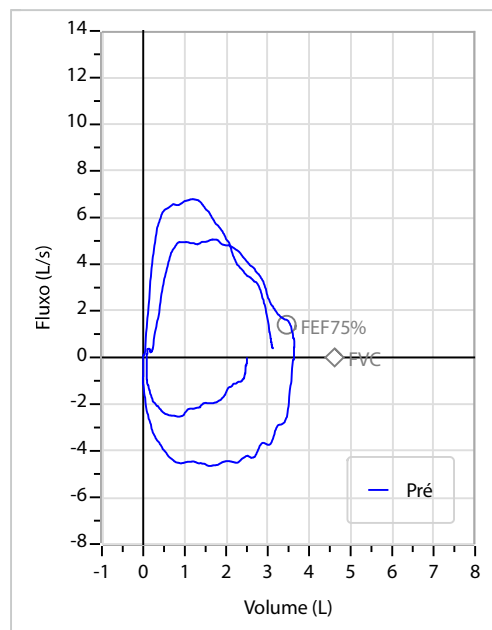

Protocolo:2605210848579

Data:21/05/2026

Paciente:CIDINEY ASSUNCAO DA SILVA LIMA

Nasc.:25/03/1984 RG :-

CPF:00986537179

Exame :RX COLUNA LOMBO SACRA AP / PERFIL

### Resultado

CORPOS VERTEBRAIS VISUALIZADOS COM MORFOLOGIA E TEXTURA HABITUAIS.  
APÓFISES ESPINHOSAS, TRANSVERSAS E PEDÍCULOS SEM ANORMALIDADES.  
TRANSIÇÃO LOMBOSSACRA DE ASPECTO NORMAL.  
AUSÊNCIA DE ASSIMETRIAS EVIDENTES OU ESCOLIOSE DA COLUNA.  
OSTEOFITOS MARGINAIS INCIPIENTES EM CORPOS VERTEBRAIS.  
LINHA DE PESO PROJETADO ANTERIOR A BASE DO SACRO.  
REDUÇÃO DO ESPAÇO DISCAL NO NÍVEL L5-S1, COM OSTEOFITOS MARGINAIS ADJACENTES.  
DEMAIS ESPAÇOS DISCAIS DENTRO DOS LIMITES DA NORMALIDADE.



---

Dr. Leandro M. Colmanetti

Médico Radiologista CRM 5995 MT RQE 4585 MT

v1.0 Chave:<http://sistema.imaggi.com.br/validar.php?chave=368030574701299563161415887208>

