

|                            |  |  |                     |
|----------------------------|--|--|---------------------|
| Cod.:<br>585282            | Paciente:<br><b>Leonardo Goncalves de Queiroz Filho</b>    | Sexo:<br>Masculino                               | Idade:<br>43 (A)    |
| Atendido em:<br>05/06/2026 | Profissional Solicitante:<br>Dr.(a) Rafael Correa da Costa | Cadastro de Pessoas Físicas:<br>CPF: 97543349191 | Convênio:<br>Hismet |

## HEMOGRAMA

Método: Automação XNL550 Material: PLASMA EDTA Coletado em: 05/06/2026 Liberado em: 05/06/2026 13:50

### Eritrograma

|   |             | Valores de Referência       |
|---|-------------|-----------------------------|
| Hemácias em milhões/ mm <sup>3</sup> .....: | <b>4,68</b> | 4,30 a 5,70/mm <sup>3</sup> |
| Hemoglobina em g/dL.....:                   | <b>15,2</b> | 13,5 a 17,5g/dL             |
| Hematócrito em %.....:                      | <b>41,7</b> | 39,0 a 50,0%                |
| Vol. Glob. Média em fl.....:                | <b>89,1</b> | 80,0 a 95,0fl               |
| Hem. Glob. Média em pg.....:                | <b>32,5</b> | 26,0 a 34,0pg               |
| C.H. Glob. Média em g/dL.....:              | <b>36,5</b> | 31,0 a 36,0g/dL             |
| RDW.....:                                   | <b>11,9</b> | 11,0 a 15,0%                |

### Leucograma

|                           |                             |                             |                                |
|---------------------------|-----------------------------|-----------------------------|--------------------------------|
| Leucócitos.....:          | <b>7.830/mm<sup>3</sup></b> |                             | 3.500 a 10.000/mm <sup>3</sup> |
| Neutrófilos.....:         | <b>65,5%</b>                | <b>5.129/mm<sup>3</sup></b> | 50 a 70<br>2000 a 7000         |
| Blastos.....:             | <b>0,0%</b>                 | <b>0/mm<sup>3</sup></b>     | 0<br>0                         |
| Promielocitos.....:       | <b>0,0%</b>                 | <b>0/mm<sup>3</sup></b>     | 0<br>0                         |
| Mielocitos.....:          | <b>0,0%</b>                 | <b>0/mm<sup>3</sup></b>     | 0<br>0                         |
| Metamielocitos.....:      | <b>0,0%</b>                 | <b>0/mm<sup>3</sup></b>     | 0<br>0                         |
| Bastões.....:             | <b>0,0%</b>                 | <b>0/mm<sup>3</sup></b>     | 0 a 6<br>0 a 600               |
| Segmentados.....:         | <b>65,5%</b>                | <b>5.129/mm<sup>3</sup></b> | 50 a 70<br>2000 a 7000         |
| Eosinófilos.....:         | <b>1,9%</b>                 | <b>149/mm<sup>3</sup></b>   | 2 a 4<br>80 a 600              |
| Basófilos.....:           | <b>0,9%</b>                 | <b>70/mm<sup>3</sup></b>    | 0 a 2<br>0 a 200               |
| Linfócitos típicos.....:  | <b>25,4%</b>                | <b>1.989/mm<sup>3</sup></b> | 25 a 35<br>1000 a 3500         |
| Linfócitos atípicos.....: | <b>0,0%</b>                 | <b>0/mm<sup>3</sup></b>     | 0<br>0                         |
| Monócitos.....:           | <b>6,3%</b>                 | <b>493/mm<sup>3</sup></b>   | 2 a 10<br>400 a 1000           |

### Plaquetas

|                     |                               |                                   |
|---------------------|-------------------------------|-----------------------------------|
| Plaquetas.....:     | <b>199.000/mm<sup>3</sup></b> | 150.000 a 450.000/mm <sup>3</sup> |
| VPM.....:           | <b>11,5/fl</b>                | 6,7 a 10,0fl                      |
| Plaquetócrito.....: | <b>0,230%</b>                 | 0,100 a 0,500%                    |
| PDW.....:           | <b>14,6</b>                   | 15,0 a 17,9%                      |



Assinado Digitalmente



Dra. Julia Cristina da Silva  
Biomédica  
CRBM - 24963

A interpretação de qualquer teste com finalidade diagnóstica ou prognóstica depende de avaliação conjunta dos dados clínicos e da história médica do paciente.

Responsável Técnico: Bruno Bini Napoleão - CRBM 2121

Endereço: Av. General Vale,350, Bandeirantes.  
Telefone:65-99295 3662



## ATESTADO DE ACUIDADE VISUAL

CNPJ : 58865114001156 Fantasia : CBL COMERCIO E RECICLAGEM DE BORRACHAS LTDA  
Razão Social : CBL COMERCIO E RECICLAGEM DE BORRACHAS LTDA  
Endereço : RUA DOS VIANAS N.º 1440 Complemento :  
Cidade / UF : SÃO BERNARDO DO CAMPO / SP CEP : 09760510

### Funcionário

Nome : Leonaldo Goncalves de Queiroz Filho Setor: GERAL  
CPF : 97543349191 Cargo: AJUDANTE GERAL  
RG : 1354225-7 / SSP/MT Nascimento: 21/08/1982

### Ficha de Acuidade Visual

#### Longe

Método de avaliação : Escala Optométrica de Snellen

##### SEM CORREÇÃO

OD: 20/15

OE: 20/20

##### COM CORREÇÃO

OD: /

OE: /

#### Perto

Método de avaliação : Tabela de Jaeger

CORREÇÃO : NÃO

RESULTADO OLHO DIREITO : J3

RESULTADO OLHO ESQUERDO : J3

#### Teste Cromático

Visão Cromatica: NORMAL

Usa lente/óculos: Não

Resultado: NORMAL

Cuiabá 5 de junho de 2026

*Dra. Mariana A. F. de Macêdo*  
Médica  
CRM-MT 17375

Dra. Mariana Azevedo Ferreira de Macedo Moresco  
CRM-MT 17375  
NIS 269.34097.59-7

Autenticação Assinatura :2462F475290553BF73BE8B49CA907B72  
Para validar a assinatura : <https://sistema.hismet.com.br/validacao.php>

Protocolo:26060513151832

Data:05/06/2026

Paciente:LEONALDO GONCALVES DE QUEIROZ FILHO

Nasc.:21/08/1982 RG :1354225-7-SSP/MT

CPF:97543349191

Exame :ELETROCARDIOGRAMA ECG

### Resultado

FC = 54BPM (VARIA DE DE 50 A 100BPM, DE ACORDO COM AS ÚLTIMAS DIRETRIZES DE ECG DA SBC).

P-R = 0,16S (NORMAL = 0,10 A 0,20S), P SINUSAL (ONDA P SINUSAL SE POSITIVA E, D1, D2, D3, AVF).

QRS = 0,08S (NORMAL = 0,07 A 0,11S) OBS: Q PATOLÓGICA SE AMPLITUDE FOR PELO MENOS 25% DA ONDA R.

RITMO SINUSAL.

SÂQRS = +60° (NORMAL = 0 A 90°, ALGUNS AUTORES CONSIDERAM NORMAL = -30 A +110°).

Impressão diagnóstica

DENTRO DOS PARÂMETROS NORMAIS.

DRA. JAMILA LEITE XAVIER

Cardiologista CRM MT 6422 RQE 4016 MT

*Dr.ª Jamila L. Xavier*

v1.0 Chave:<http://sistema.imaggi.com.br/validar.php?chave=037352468849776665756306391535>

CRM-MT 6422

AV. GENERAL MELLO, 227 - POÇÃO - CEP 78015-300 - CUIABÁ - MT

FONE: (65) 3055-2051 - [IMAGGI@IMAGGI.COM.BR](mailto:IMAGGI@IMAGGI.COM.BR)



Protocolo:26060513302432

Data:05/06/2026

Paciente:LEONALDO GONCALVES DE QUEIROZ FILHO

Nasc.:21/08/1982 RG :1354225-7-SSP/MT

CPF:97543349191

Exame :ELETROENCEFALOGRAMA CLINICO

### Resultado

A ATIVIDADE ELÉTRICA CEREBRAL DE REPOUSO MOSTROU-SE SIMÉTRICA ENTRE ÁREAS HOMÓLOGAS, ORGANIZADA, CONSTITUÍDA POR UM RITMO ALFA DOMINANTE,09-10HZ DE MÉDIA AMPLITUDE, COM PREDOMÍNIO NAS REGIÕES POSTERIO.  
AUSÊNCIA DE ATIVIDADE EPILEPTIFORME.  
DURANTE TODO O DECORRER DO EXAME, MESMO COM A ATIVAÇÃO PELA HIPERPNÉIA, NÃO FORAM REGISTRADOS GRAFOELEMENTOS PATOLÓGICOS.  
ELETROENCEFALOGRAMA DIGITAL, REALIZADO DURANTE VIGÍLIA, EM CONDIÇÕES TÉCNICAS SATISFATÓRIAS.

Impressão diagnóstica

DENTRO DOS PARÂMETROS NORMAIS.

---

DR. CESAR ANDROLAGE  
Neurologista CRM 7432 MT RQE 4011 MT  
CRM: MT 7432

v1.0 Chave:<http://sistema.imaggi.com.br/validar.php?chave=889610667119587964986041460849>



|             |                                     |        |            |          |           |             |      |                         |       |                  |       |         |    |
|-------------|-------------------------------------|--------|------------|----------|-----------|-------------|------|-------------------------|-------|------------------|-------|---------|----|
| Nome        | LEONARDO GONCALVES DE QUEIROZ FILHO |        | ID1        | Sexo     | Masculino | Idade       | 43,7 | Peso (kg)               | 66,00 | Altura (cm)      | 166,0 |         |    |
| Agrupamento | --                                  | D.O.B. | 21/08/1982 | ID2      | --        | BMI (kg/m2) | 24,0 | Fumante                 | Sim   | Anos de Tabag... | 20    | Cig/Dia | 10 |
| Técnico     | --                                  | Médico | --         | Classe 2 | --        | Etnia       | --   | Outros/Não Especificado |       |                  |       |         |    |

**Interpretação**  
 ESPIROMETRIA NORMAL

Assinatura: \_\_\_\_\_

|                                 |                               |                  |                  |
|---------------------------------|-------------------------------|------------------|------------------|
| <b>CAPACIDADE VITAL FORÇADA</b> | Imprimir Resultado dos testes | Definir previsão | Posição do Teste |
|                                 | 12:28                         | GLI              | SENTADO          |

|             | Meas.  | Pred | % Pred | z score |
|-------------|--------|------|--------|---------|
| FVC         | L 4,09 | 4,03 | 102    |         |
| FEV1        | L 3,26 | 3,29 | 99     |         |
| FEV1/FVC%   | % 79,7 | 81,8 | 97     |         |
| FEV1/Vcmax% | % 79,7 | 81,8 | 97     |         |

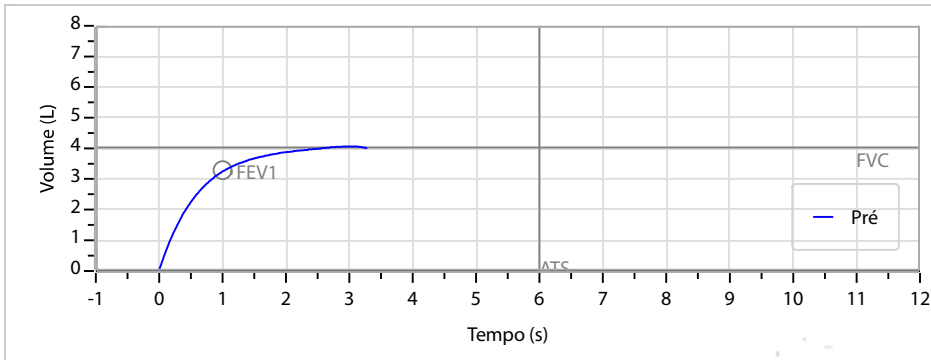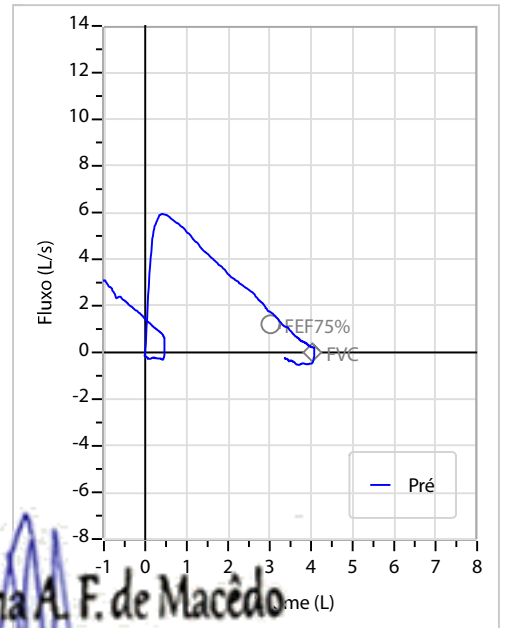

*Dra. Mariana A. F. de Macêdo*  
 Médica  
 CRM-MT 17375

|                            |  |  |                     |
|----------------------------|--|--|---------------------|
| Cod.:<br>585282            | Paciente:<br><b>Leonardo Goncalves de Queiroz Filho</b>    | Sexo:<br>Masculino                               | Idade:<br>43 (A)    |
| Atendido em:<br>05/06/2026 | Profissional Solicitante:<br>Dr.(a) Rafael Correa da Costa | Cadastro de Pessoas Físicas:<br>CPF: 97543349191 | Convênio:<br>Hismet |

## GLICOSE EM JEJUM

**84 mg/dL**

Método: Enzimático Colorimétrico Material: Soro Coletado em: 05/06/2026 Liberado em: 05/06/2026 13:45

Valores de Referência:

70 a 99 mg/dL

Histórico de Resultados

**93 mg/dL**

03/02/2026



Assinado Digitalmente

Dra. Julia Cristina da Silva  
Biomédica  
**CRBM - 24963**

A interpretação de qualquer teste com finalidade diagnóstica ou prognóstica depende de avaliação conjunta dos dados clínicos e da história médica do paciente.

Responsável Técnico: Bruno Bini Napoleão - CRBM 2121

Endereço: Av. General Vale,350, Bandeirantes.  
Telefone:65-99295 3662



# IMAGGI CLINICA DE RADIOLOGIA POR IMAGEM

Avenida General Melo, N°227  
Dom Aquino - Cuiabá - MT (65) 3055-5926

UBT0



## FOLHA DE LEITURA RADIOLOGICA — CLASSIFICAÇÃO INTERNACIONAL DE RADIOGRAFIAS DE PNEUMOCONIOSE - OIT

Nome: LEONALDO GONCALVES DE QUEIROZ FILHO RG: 1354225-7-SSP/MT Sexo: MASCULINO

Data Nasc.: 21/08/1982 CPF: 97543349191 Controle: NÃO INFORMADO Data 05/06/2026

Empresa: IMAGGI CLINICA DE RADIOLOGIA E DIAG POR Indicação: - Função: -

Raio-X digital:  Sim  Não Leitura em negatoscópio:  Sim  Não

1A - Qualidade técnica:  1  2  3  4  
Comentário: null 1B - Radiografia normal:  Sim (finalizar a leitura)  Não (passe para a seção 2)

2A - Alguma anormalidade de parênquima consistente de com pneumoconiose?  Sim (complete 2B e 2C)  Não (passe para a seção 3)

### 2B - Pequenas opacidades

|                         |          |                         |
|-------------------------|----------|-------------------------|
| A) Formas e tamanhos    | b) Zonas | C) Profusão             |
| Primárias Secundárias   | D E      | 0/- [ ] 0/0 [ ] 0/1 [ ] |
| p [ ] s [ ] p [ ] s [ ] | [ ] [ ]  | 1/0 [ ] 1/1 [ ] 1/2 [ ] |
| q [ ] t [ ] q [ ] t [ ] | [ ] [ ]  | 2/1 [ ] 2/2 [ ] 2/3 [ ] |
| r [ ] u [ ] r [ ] u [ ] | [ ] [ ]  | 3/2 [ ] 3/3 [ ] 3/+ [ ] |

### 2C - Grandes opacidades

0 [ ] A [ ] B [ ] C [ ]

3A - Alguma anormalidade pleural consistente com pneumoconiose?  Sim (complete 3B, 3C e 3D)  Não (passe para a seção 4)

3B - Placas  Sim  Não

| Local            | Calcificação      | Extensão da parede (combinado perfil e frontal) | Largura (opcional) (mínimo de 3mm para |
|------------------|-------------------|---|--|
| Parede em perfil | 0 [ ] D [ ] E [ ] | 0 [ ] D [ ] 1 [ ] 2 [ ] 3 [ ]                   | D [ ] A [ ] B [ ] C [ ]                |
| Frontal          | 0 [ ] D [ ] E [ ] | 0 [ ] E [ ] 1 [ ] 2 [ ] 3 [ ]                   | E [ ] A [ ] B [ ] C [ ]                |
| Diafragma        | 0 [ ] D [ ] E [ ] | Até 1/4 da parede lateral = 1                   | Até 1/4 da parede lateral = 1          |
| Outros locais    | 0 [ ] D [ ] E [ ] | 1/4 à 1/2 da parede lateral = 2                 | 1/4 à 1/2 da parede lateral = 2        |
|                  |                   | > 1/2 da parede lateral = 3                     | > 1/2 da parede lateral = 3            |

3C - Obliteração do seio 0 [ ] D [ ] E [ ]

3D - Espessamento pleural  Sim  Não

| Local            | Calcificação      | Extensão da parede (combinado perfil e frontal) | Largura (opcional) (mínimo de 3mm para |
|------------------|-------------------|---|--|
| Parede em perfil | 0 [ ] D [ ] E [ ] | 0 [ ] D [ ] 1 [ ] 2 [ ] 3 [ ]                   | D [ ] A [ ] B [ ] C [ ]                |
| Frontal          | 0 [ ] D [ ] E [ ] | 0 [ ] E [ ] 1 [ ] 2 [ ] 3 [ ]                   | E [ ] A [ ] B [ ] C [ ]                |
|                  |                   | Até 1/4 da parede lateral = 1                   | 3 à 5 mm = a                           |
|                  |                   | 1/4 à 1/2 da parede lateral = 2                 | 5 à 10 mm = b                          |
|                  |                   | > 1/2 da parede lateral = 3                     | > 10 mm = c                            |

4A - Outras anormalidades?  Sim (complete 4B)  Não (finalizar leitura)

4B - Símbolos: (\*) od: Necessário um comentário.

|    |    |    |    |    |    |    |    |    |    |    |    |    |    |    |    |    |    |    |    |    |    |    |    |    |    |    |    |    |
|----|----|----|----|----|----|----|----|----|----|----|----|----|----|----|----|----|----|----|----|----|----|----|----|----|----|----|----|----|
| aa | at | ax | bu | ca | cg | cn | co | cp | cv | di | ef | em | es | fr | hi | ho | id | ih | kl | me | pa | pb | pi | px | ra | rp | tb | od |
|----|----|----|----|----|----|----|----|----|----|----|----|----|----|----|----|----|----|----|----|----|----|----|----|----|----|----|----|----|

Descrição do item 4B: aa = Aorta aterosclerótica | at = Espessamento pleural apical significativo | ax = Coalescência de pequenas opacidades | bu = Bolhas | ca = Câncer | cg = Nódulos não pneumoconióticos calcificados | cn = Calcificação de pequenas opacidades pneumoconióticas | co = Anormalidade de forma e tamanho do coração | cp = Cor pulmonale | cv = Cavidade | di = Distorção significativa de estrutura intratorácica | ef = Derrame pleural | em = Enfisema | es = Calcificações em casca de ovo | fr = Fratura(s) de costela(s) recente(s) ou consolidada(s) | hi = Aumento de gânglios hilares e/ou mediastinais | ho = Faveolamento | id = Borda diafragmática mal definida | ih = Borda cardíaca mal definida | kl = Linhas septais (kerley) | me = Mesotelioma | od = Outras doenças | pa = Atelectasia laminar | pb — Banda(s) parenquimatosa(s) | pi = Espessamento pleural de cisura(s) interlobar(es) | px = Pneumotórax | ra = Atelectasia redonda | rp — Pneumoconiose reumatóide | tb = Tuberculose

4C - Comentários:

Belo Horizonte, sexta-feira, 5 de junho de 2026  
13:10:42

Dr Ronaldo Zupo

CRM 13252

|                            |  |  |                     |
|----------------------------|--|--|---------------------|
| Cod.:<br>585282            | Paciente:<br><b>Leonardo Goncalves de Queiroz Filho</b>    | Sexo:<br>Masculino                               | Idade:<br>43 (A)    |
| Atendido em:<br>05/06/2026 | Profissional Solicitante:<br>Dr.(a) Rafael Correa da Costa | Cadastro de Pessoas Físicas:<br>CPF: 97543349191 | Convênio:<br>Hismet |

## EAS - SUMÁRIO DE URINA

Microscopia Direta

Material Recebido em: 05/06/2026

### EXAME FÍSICO

Valores de Referência

|           |                        |
|-----------|------------------------|
| Volume    | <b>12 mL</b>           |
| Cor       | <b>Amarelo Citrino</b> |
| Aspecto   | <b>Límpido</b>         |
| Densidade | <b>1.010</b>           |
| pH        | <b>6,0</b>             |

|                 |
|-----------------|
| Amarelo Citrino |
| Límpido         |
| 1.015 a 1.030   |
| 5,5 a 6,5       |

### EXAME QUÍMICO

|                  |                 |
|------------------|-----------------|
| Proteínas        | <b>Ausente</b>  |
| Glicose          | <b>Ausente</b>  |
| Corpos Cetônicos | <b>Ausente</b>  |
| Hemoglobina      | <b>Ausente</b>  |
| Bilirrubina      | <b>Negativo</b> |
| Urobilinogênio   | <b>Normal</b>   |
| Nitrito          | <b>Negativo</b> |

|          |
|----------|
| Ausentes |
| Ausentes |
| Ausentes |
| Ausentes |
| Negativo |
| Normal   |
| Negativo |

### SEDIMENTOSCOPIA(X400)

|                    |                                   |
|--------------------|-----------------------------------|
| Leucócitos         | <b>1 a 2 por campo</b>            |
| Células epiteliais | <b>1 a 2 por campo</b>            |
| Hemácias           | <b>1 a 2 por campo</b>            |
| Muco               | <b>Ausente</b>                    |
| Flora Bacteriana   | <b>Bactérias não visualizadas</b> |
| Cristais           | <b>Ausentes</b>                   |
| Cilindros          | <b>Ausentes</b>                   |

|            |
|------------|
| até 5 p/c  |
| até 10 p/c |
| até 3 p/c  |
| Ausentes   |
| Ausentes   |
| Ausentes   |
| Ausentes   |



Assinado Digitalmente

*Suzane*

Suzane Naiara dos Santos Duarte  
 Biomédica  
 CRBM - 25964

A interpretação de qualquer teste com finalidade diagnóstica ou prognóstica depende de avaliação conjunta dos dados clínicos e da história médica do paciente.

Responsável Técnico: Bruno Bini Napoleão - CRBM 2121

Endereço: Av. General Vale,350, Bandeirantes.  
 Telefone:65-99295 3662

Protocolo:2606051145239

Data:05/06/2026

Paciente:LEONALDO GONCALVES DE QUEIROZ FILHO

Nasc.:21/08/1982 RG :1354225-7-SSP/MT

CPF:97543349191

Exame :RX COLUNA LOMBO SACRA AP / PERFIL

### Resultado

CORPOS VERTEBRAIS VISUALIZADOS COM MORFOLOGIA E TEXTURA HABITUAIS.  
APÓFISES ESPINHOSAS, TRANSVERSAS E PEDÍCULOS SEM ANORMALIDADES.  
TRANSIÇÃO LOMBOSSACRA DE ASPECTO NORMAL.  
AUSÊNCIA DE ASSIMETRIAS EVIDENTES OU ESCOLIOSE DA COLUNA.  
OSTEOFITOS MARGINAIS INCIPIENTES EM CORPOS VERTEBRAIS.  
LINHA DE PESO PROJETADO ANTERIOR A BASE DO SACRO.  
REDUÇÃO DO ESPAÇO DISCAL NO NÍVEL L2-L3, COM OSTEOFITOS MARGINAIS ADJACENTES.  
DEMAIS ESPAÇOS DISCAIS DENTRO DOS LIMITES DA NORMALIDADE.



---

Dr. Leandro M. Colmanetti

Médico Radiologista CRM 5995 MT RQE 4585 MT

v1.0 Chave:<http://sistema.imaggi.com.br/validar.php?chave=618649983443630128939934301904>



|                            |  |                      |
|----------------------------|--|----------------------|
| CPF :975.433.491-91        | Paciente :Leonardo Goncalves de Queiroz Filho      | RG :1354225-7/SSP/MT |
| CNPJ :03.979.726/0001-06   | Razão :CBL COMERCIO E RECICLAGEM DE BORRACHAS LTDA |                      |
| Nascimento :21/08/1982     | Idade : 43 anos                                    |                      |
| Motivo :Demissional        | Setor :GERAL                                       |                      |
| Reposou :14h               | Função :AJUDANTE GERAL                             |                      |
| Data do Exame : 05/06/2026 |  |                      |

**Orelha Direita**

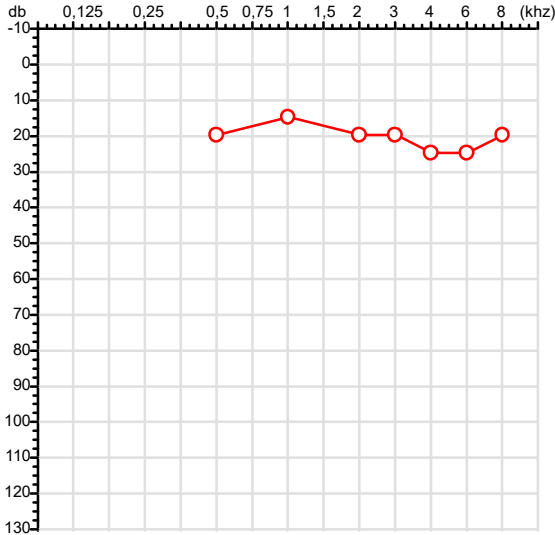

**Aérea**

| Khz   | 0,25 | 0,5 | 1  | 2  | 3  | 4  | 6  | 8  |
|-------|------|-----|----|----|----|----|----|----|
| OD db | NDG  | 20  | 15 | 20 | 20 | 25 | 25 | 20 |

**Óssea**

| Khz   | 0,25 | 0,5 | 1   | 2   | 3   | 4   | 6   |
|-------|------|-----|-----|-----|-----|-----|-----|
| OD db | NDG  | NDG | NDG | NDG | NDG | NDG | NDG |

**Médias Tritonais**

| Khz   | 0,5 | 1  | 2  | =  | 3  | 4  | 6  | =  |
|-------|-----|----|----|----|----|----|----|----|
| OD db | 20  | 15 | 20 | 18 | 20 | 25 | 25 | 23 |

**Lauda Clínico OD**

Audição normal

Classificações: tipo de perda auditiva (Silman e Silvermam - 1997), grau de perda auditiva média 500khz, 1000khz e 2000khz (Lloyd e Kaplan - 1978) e configuração audiométrica (Silman e Silverman - 1997 - adaptada de Carhart, 1945 e Lloyd e Kaplan, 1978)

**Audiometria**

**Orelha Esquerda**

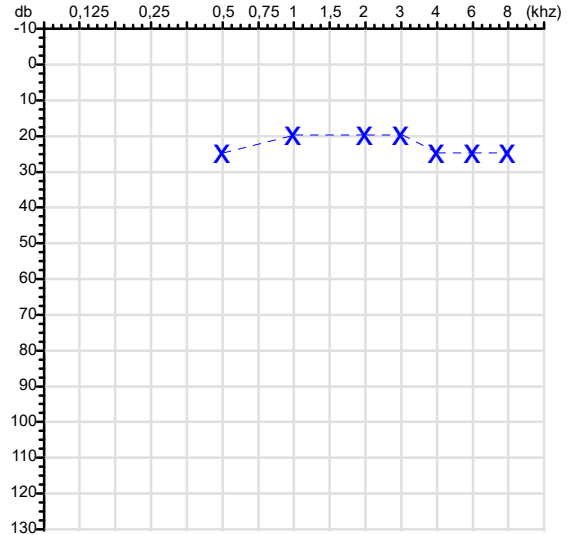

| Khz   | 0,25 | 0,5 | 1  | 2  | 3  | 4  | 6  | 8  |
|-------|------|-----|----|----|----|----|----|----|
| OE db | NDG  | 25  | 20 | 20 | 20 | 25 | 25 | 25 |

| Khz   | 0,25 | 0,5 | 1   | 2   | 3   | 4   | 6   |
|-------|------|-----|-----|-----|-----|-----|-----|
| OE db | NDG  | NDG | NDG | NDG | NDG | NDG | NDG |

| Khz   | 0,5 | 1  | 2  | =  | 3  | 4  | 6  | =  |
|-------|-----|----|----|----|----|----|----|----|
| OE db | 25  | 20 | 20 | 22 | 20 | 25 | 25 | 23 |

**Lauda Clínico OE**

Audição normal

Classificações: tipo de perda auditiva (Silman e Silvermam - 1997), grau de perda auditiva média 500khz, 1000khz e 2000khz (Lloyd e Kaplan - 1978) e configuração audiométrica (Silman e Silverman - 1997 - adaptada de Carhart, 1945 e Lloyd e Kaplan, 1978)

*Emanuel Sempio*  
Fonoaudiólogo  
Audiologia Clínica e Ocupacional  
CRFa 5-5297-8

Emanuel Sempio  
Fonoaudiólogo  
CRFa 5 - 5297 - 8

Assinatura eletrônica :6D24B5673CC02C289E4A0A14FDCFF401  
Para validar a assinatura : <https://sistema.hismet.com.br/validacao.php>

*Leonardo Goncalves de Queiroz Filho*  
\*\* Assinado por biometria \*\*

Modelo do Audiometro :AVS500 - VIBRASOM  
Última Aferição :12/08/2025