

|                            |  |                        |
|----------------------------|--|------------------------|
| CPF :062.159.931-07        | Paciente :Jose Goncalo de Oliveira           | RG :2655562-0/SEJSP MT |
| CNPJ :38.312.751/0001-16   | Razão :SALETE DAL AGNOL CASTALDO SECCHI      |                        |
| Nascimento :19/03/1987     | Idade : 39 anos                              |                        |
| Motivo :Periódico          | Setor :SERVICOS                              |                        |
| Repouso :14h               | Função :SERVICOS GERAIS - EXTRACAO FLORESTAL |                        |
| Data do Exame : 12/06/2026 |  |                        |

**Orelha Direita**

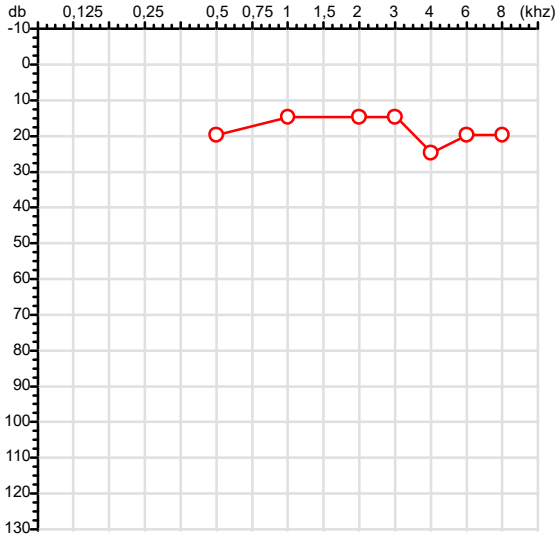

**Audiometria**

**Orelha Esquerda**

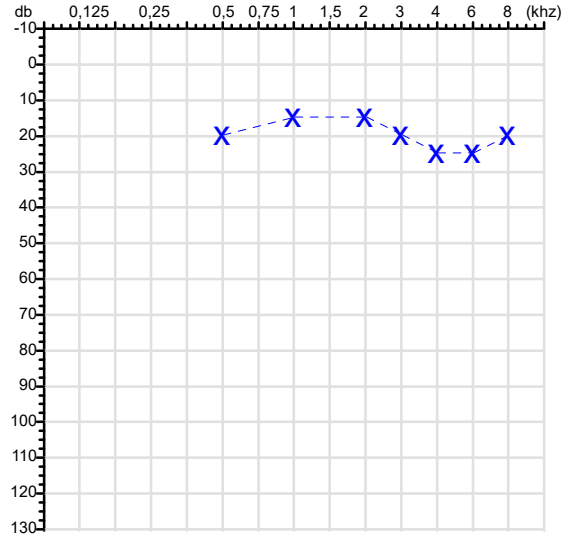

**Aérea**

| Khz   | 0,25 | 0,5 | 1  | 2  | 3  | 4  | 6  | 8  |
|-------|------|-----|----|----|----|----|----|----|
| OD db | NDG  | 20  | 15 | 15 | 15 | 25 | 20 | 20 |

| Khz   | 0,25 | 0,5 | 1  | 2  | 3  | 4  | 6  | 8  |
|-------|------|-----|----|----|----|----|----|----|
| OE db | NDG  | 20  | 15 | 15 | 20 | 25 | 25 | 20 |

**Óssea**

| Khz   | 0,25 | 0,5 | 1   | 2   | 3   | 4   | 6   |
|-------|------|-----|-----|-----|-----|-----|-----|
| OD db | NDG  | NDG | NDG | NDG | NDG | NDG | NDG |

| Khz   | 0,25 | 0,5 | 1   | 2   | 3   | 4   | 6   |
|-------|------|-----|-----|-----|-----|-----|-----|
| OE db | NDG  | NDG | NDG | NDG | NDG | NDG | NDG |

**Médias Tritonais**

| Khz   | 0,5 | 1  | 2  | =  | 3  | 4  | 6  | =  |
|-------|-----|----|----|----|----|----|----|----|
| OD db | 20  | 15 | 15 | 17 | 15 | 25 | 20 | 20 |

| Khz   | 0,5 | 1  | 2  | =  | 3  | 4  | 6  | =  |
|-------|-----|----|----|----|----|----|----|----|
| OE db | 20  | 15 | 15 | 17 | 20 | 25 | 25 | 23 |

**Lauda Clínico OD**

Audição normal

**Lauda Clínico OE**

Audição normal

Classificações: tipo de perda auditiva (Silman e Silvermam - 1997), grau de perda auditiva média 500khz, 1000khz e 2000khz (Lloyd e Kaplan - 1978) e configuração audiométrica (Silman e Silverman - 1997 - adaptada de Carhart, 1945 e Lloyd e Kaplan, 1978)

Classificações: tipo de perda auditiva (Silman e Silvermam - 1997), grau de perda auditiva média 500khz, 1000khz e 2000khz (Lloyd e Kaplan - 1978) e configuração audiométrica (Silman e Silverman - 1997 - adaptada de Carhart, 1945 e Lloyd e Kaplan, 1978)

*Emanuel Sempio*  
Fonoaudiólogo  
Audiologia Clínica e Ocupacional  
CRFa 5-5297-8

Emanuel Sempio  
Fonoaudiólogo  
CRFa 5 - 5297 - 8  
Assinatura eletrônica :3EABE5BF44CE666FBD5465E1B70EB192  
Para validar a assinatura : <https://sistema.hismet.com.br/validacao.php>

*Jose Goncalo de Oliveira*  
\*\* Assinado por biometria \*\*

Modelo do Audiometro :AVS500 - VIBRASOM  
Última Aferição :12/08/2025



## ATESTADO DE ACUIDADE VISUAL

CNPJ : 38312751000116 Fantasia : SS LENHEIROS  
Razão Social : SALETE DAL AGNOL CASTALDO SECCHI  
Endereço : R ANTONIO SOTERO DE ALMEIDA N.º 447 Complemento : QUADRA14 LOTE 08  
Cidade / UF : VARZEA GRANDE / MT CEP : 78115331

### Funcionário

Nome : Jose Goncalo de Oliveira Setor: SERVICOS  
CPF : 06215993107 Cargo: SERVICOS GERAIS - EXTRACAO FLORESTAL  
RG : 2655562-0 / SEJSP MT Nascimento: 19/03/1987

### Ficha de Acuidade Visual

#### Longe

Método de avaliação : Escala Optométrica de Snellen

##### SEM CORREÇÃO

OD: 20/15

OE: 20/20

##### COM CORREÇÃO

OD: /

OE: /

#### Perto

Método de avaliação : Tabela de Jaeger

CORREÇÃO : NÃO

RESULTADO OLHO DIREITO : J2

RESULTADO OLHO ESQUERDO : J2

#### Teste Cromático

Visão Cromatica: NORMAL

Usa lente/óculos: Não

Cuiabá 12 de junho de 2026

Resultado: NORMAL

Dr<sup>a</sup> Gabriela Nonato Dias  
Médica  
CRM-MT 16075

Dr<sup>a</sup>. Gabriela Nonato Dias  
CRM-MT 16075  
NIS 271.18441.67-3

Autenticação Assinatura :12A1A01546EAB263281C1CE148687ADB  
Para validar a assinatura : <https://sistema.hismet.com.br/validacao.php>

Protocolo:2606121210279

Data:12/06/2026

Paciente:JOSE GONCALO DE OLIVEIRA

Nasc.:19/03/1987 RG :2655562-0-SEJSP MT

CPF:06215993107

Exame :RX COLUNA LOMBO SACRA AP / PERFIL

### Resultado

CORPOS VERTEBRAIS VISUALIZADOS COM MORFOLOGIA E TEXTURA HABITUAIS.  
APÓFISES ESPINHOSAS, TRANSVERSAS E PEDÍCULOS SEM ANORMALIDADES.  
TRANSIÇÃO LOMBOSSACRA DE ASPECTO NORMAL.  
ESPAÇOS DISCAIS DENTRO DOS LIMITES DA NORMALIDADE.  
AUSÊNCIA DE ASSIMETRIAS EVIDENTES OU ESCOLIOSE DA COLUNA.  
OSTEOFITOS MARGINAIS INCIPIENTES EM CORPOS VERTEBRAIS.  
LINHA DE PESO PROJETADO ANTERIOR A BASE DO SACRO.



---

Dr. Leandro M. Colmanetti

Médico Radiologista CRM 5995 MT RQE 4585 MT

v1.0 Chave:<http://sistema.imaggi.com.br/validar.php?chave=748778741844535367226442345867>

