



Cod.: 587316	Paciente: Lindomar Moura Matos	Sexo: Masculino	Idade: 46 (A)
Atendido em: 24/06/2026	Profissional Solicitante: Dr. (a) Rafael Correa da Costa	Cadastro de Pessoas Físicas: CPF: 00420822186	Convênio: Hismet

HEMOGRAMA

Método: Automação XNL550 Material: PLASMA EDTA Coletado em: 24/06/2026 Liberado em: 24/06/2026 13:12

Eritrograma

Valores de Referência

Hemácias em milhões/ mm ³	4,95	4,30 a 5,70/mm ³
Hemoglobina em g/dL.....	15,6	13,5 a 17,5g/dL
Hematócrito em %.....	46,1	39,0 a 50,0%
Vol. Glob. Média em fl.....	93,1	80,0 a 95,0fl
Hem. Glob. Média em pg.....	31,5	26,0 a 34,0pg
C.H. Glob. Média em g/dL.....	33,8	31,0 a 36,0g/dL
RDW.....	12,6	11,0 a 15,0%

Leucograma

Leucócitos.....	6.000/mm³	3.500 a 10.000/mm ³
Neutrófilos.....	57,7%	3.462/mm³ 50 a 70 2000 a 7000
Blastos.....	0,0%	0/mm³ 0 0
Promielocitos.....	0,0%	0/mm³ 0 0
Mielocitos.....	0,0%	0/mm³ 0 0
Metamielocitos.....	0,0%	0/mm³ 0 0
Bastões.....	0,0%	0/mm³ 0 a 6 0 a 600
Segmentados.....	57,7%	3.462/mm³ 50 a 70 2000 a 7000
Eosinófilos.....	2,8%	168/mm³ 2 a 4 80 a 600
Basófilos.....	1,2%	72/mm³ 0 a 2 0 a 200
Linfócitos típicos....	28,0%	1.680/mm³ 25 a 35 1000 a 3500
Linfócitos atípicos...	0,0%	0/mm³ 0 0
Monócitos.....	10,3%	618/mm³ 2 a 10 400 a 1000

Plaquetas

Plaquetas.....	257.000/mm³	150.000 a 450.000/mm ³
VPM.....	11,3/fl	6,7 a 10,0fl
Plaquetócrito.....	0,290%	0,100 a 0,500%
PDW.....	15,4	15,0 a 17,9%



Assinado Digitalmente

Dra. Julia Cristina da Silva
Biomédica
CRBM - 24963

A interpretação de qualquer teste com finalidade diagnóstica ou prognóstica depende de avaliação conjunta dos dados clínicos e da história médica do paciente.

Responsável Técnico: Bruno Bini Napoleão - CREM 2121

Endereço: Av. General Vale, 350, Bandeirantes.

Telefone: 65-99295 3662

CNES: 3055612

Exame n.º :830096

CPF :004.208.221-86
CNPJ :15.178.172/0001-27
Nascimento :08/08/1979
Motivo :Periódico
Repouso :14h
Data do Exame : 24/06/2026

Paciente :Lindomar Moura Matos
Razão :REAL RONDONIA TRANSPORTES E LOGISTICA LTDA
Idade : 46 anos
Setor :GERAL
Função :FRENTISTA

RG :12844926/SSP MT

Orelha Direita



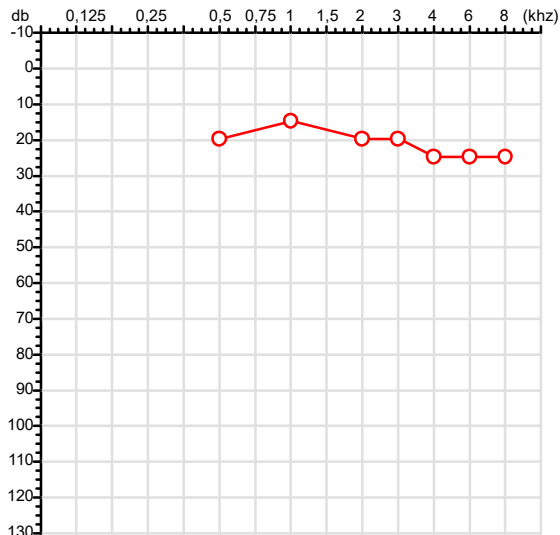

Aérea

KhZ	0,25	0,5	1	2	3	4	6	8
OD db	NDG	20	15	20	20	25	25	25

Ossea

KhZ	0,25	0,5	1	2	3	4	6
OD db	NDG	NDG	NDG	NDG	NDG	NDG	NDG

Médias Tritonais

KhZ	0,5	1	2	=	3	4	6	=
OD db	20	15	20	18	20	25	25	23

Laudo Clínico OD

Audição normal

Classificações: tipo de perda auditiva (Silman e Silverman - 1997), grau de perda auditiva média 500khz, 1000khz e 2000khz (Lloyd e Kaplan - 1978) e configuração audiométrica (Silman e Silverman - 1997 - adaptada de Carhart, 1945 e Lloyd e Kaplan, 1978)

Audiometria

Orelha Esquerda



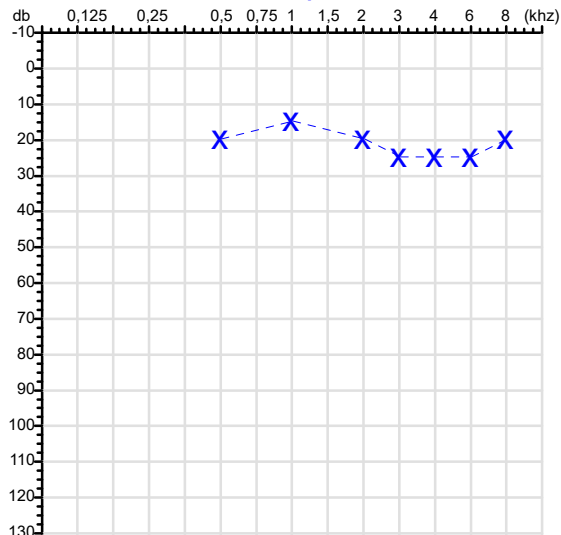

KhZ	0,25	0,5	1	2	3	4	6	8
OE db	NDG	20	15	20	25	25	25	20

KhZ	0,25	0,5	1	2	3	4	6
OE db	NDG	NDG	NDG	NDG	NDG	NDG	NDG

KhZ	0,5	1	2	=	3	4	6	=
OE db	20	15	20	18	25	25	25	25

Laudo Clínico OE

Audição normal

Classificações: tipo de perda auditiva (Silman e Silverman - 1997), grau de perda auditiva média 500khz, 1000khz e 2000khz (Lloyd e Kaplan - 1978) e configuração audiométrica (Silman e Silverman - 1997 - adaptada de Carhart, 1945 e Lloyd e Kaplan, 1978)

Emanuel Sempio
Fonoaudiólogo
Audiologia Clínica e Ocupacional
CRFa 5-5297-8

Emanuel Sempio
Fonoaudiólogo
CRFa 5 - 5297 - 8

Assinatura eletrônica :6DFFD2A3E0E5EABCF7D7BF13611E666F

Para validar a assinatura : <https://sistema.hismet.com.br/validacao.php>

Lindomar Moura Matos

** Assinado por biometria **

Modelo do Audiometro :AVS500 - VIBRASOM

Última Aferição :12/08/2025



IMAGGI CLINICA DE RADIOLOGIA POR IMAGEM

Avenida General Melo, N°227
Dom Aquino - Cuiabá - MT (65) 3055-5926

7F96



FOLHA DE LEITURA RADIOLÓGICA — CLASSIFICAÇÃO INTERNACIONAL DE RADIOGRAFIAS DE PNEUMOCONIOSE - OIT

Nome: LINDOMAR MOURA MATOS

RG: NÃO INFORMADO

Sexo: MASCULINO

Data Nasc.: 08/08/1979

CPF: 00420822186

Controle: NÃO INFORMADO

Data

24/06/2026

Empresa: IMAGGI CLINICA DE RADIOLOGIA E DIAG POR

Indicação: -

Função: -

Raio-X digital: ☒ Sim ☐ Não

Leitura em negatoscópio: ☐ Sim ☒ Não

1A - Qualidade técnica: ☒ 1 ☐ 2 ☐ 3 ☐ 4
Comentário: null

1B - Radiografia normal: ☐ Sim (finalizar a leitura) ☒ Não
(passe para a seção 2)

2A - Alguma anormalidade de parênquima consistente de com pneumoconiose? ☐ Sim (complete 2B e 2C)
☒ Não (passe para a seção 3)

2B - Pequenas opacidades

A) Formas e tamanhos		b) Zonas		C) Profusão	
Primárias	Secundárias	D	E	0/-	0/0
☐	☐	☐	☐	☐	☐
☐	☐	☐	☐	☐	☐
☐	☐	☐	☐	☐	☐
☐	☐	☐	☐	☐	☐

2C - Grandes opacidades

0 ☒ A ☐ B ☐ C ☐

3A - Alguma anormalidade pleural consistente com pneumoconiose? ☐ Sim (complete 3B, 3C e 3D)
☒ Não (passe para a seção 4)

3B - Placas ☐ Sim ☒ Não

Local	Calcificação	Extensão da parede (combinado perfil e frontal)	Largura (opcional) (mínimo de 3mm para
Parede em perfil	☐ D ☐ E	☐ 1 ☐ 2 ☐ 3	☐ A ☐ B ☐ C
Frontal	☐ D ☐ E	☐ 1 ☐ 2 ☐ 3	☐ A ☐ B ☐ C
Diafragma	☐ D ☐ E	Até 1/4 da parede lateral = 1	Até 1/4 da parede lateral = 1
Outros locais	☐ D ☐ E	1/4 à 1/2 da parede lateral = 2	1/4 à 1/2 da parede lateral = 2
		> 1/2 da parede lateral = 3	> 1/2 da parede lateral = 3

3C - Obliteração do seio ☐ D ☐ E

3D - Espessamento pleural ☐ Sim ☒ Não

Local	Calcificação	Extensão da parede (combinado perfil e frontal)	Largura (opcional) (mínimo de 3mm para
Parede em perfil	☐ D ☐ E	☐ 1 ☐ 2 ☐ 3	☐ A ☐ B ☐ C
Frontal	☐ D ☐ E	☐ 1 ☐ 2 ☐ 3	☐ A ☐ B ☐ C
		Até 1/4 da parede lateral = 1	3 à 5 mm = a
		1/4 à 1/2 da parede lateral = 2	5 à 10 mm = b
		> 1/2 da parede lateral = 3	> 10 mm = c

4A - Outras anormalidades? ☒ Sim (complete 4B) ☐ Não (finalizar leitura)

4B - Símbolos: (*) od: Necessário um comentário.

aa	at	ax	bu	ca	cg	cn	co	cp	cv	di	ef	em	es	fr	hi	ho	id	ih	kl	me	pa	pb	pi	px	ra	rp	tb	od
----	----	----	----	----	----	----	----	----	----	----	----	----	----	----	----	----	----	----	----	----	----	----	----	----	----	----	----	----

Descrição do item 4B: aa = Aorta aterosclerótica | at = Espessamento pleural apical significativo | ax = Coalescência de pequenas opacidades | bu = Bolhas | ca = Câncer | cg = Nódulos não pneumoconióticos calcificados | cn = Calcificação de pequenas opacidades pneumoconióticas | co = Anormalidade de forma e tamanho do coração | cp = Cor pulmonale | cv = Cavidade | di = Distorção significativa de estrutura intratorácica | ef = Derrame pleural | em = Enfisema | es = Calcificações em casca de ovo | fr = Fratura(s) de costela(s) recente(s) ou consolidada(s) | hi = Aumento de gânglios hilares e/ou mediastinais | ho = Faveolamento | id = Borda diafragmática mal definida | ih = Borda cardíaca mal definida | kl = Linhas septais (kerley) | me = Mesotelioma | od = Outras doenças | pa = Atelectasia laminar | pb — Banda(s) parenquimatosa(s) | pi = Espessamento pleural de cisura(s) interlobar(es) | px = Pneumotórax | ra = Atelectasia redonda | rp — Pneumoconiose reumatóide | tb = Tuberculose

4C - Comentários: <p>CG NO LOBO SUPERIOR DIREITO.</p>

Belo Horizonte, quarta-feira, 24 de junho de
2026
10:44:16

Dr Ronaldo Zupo

CRM 13252

HISMET - MEDICINA DO TRABALHO
AV. GENERAL MELLO, 227. POÇÃO. CUIABÁ MT
Tel. (65)3321-7051

ID: 830096
Primeiro Nome: LINDOMAR MOURA
Sobrenome: MATOS
Data: 24/06/2026

Data de nascimento: 08/08/1979
Sexo: Macho
Peso (kg): 80.0
Altura (cm): 170.0



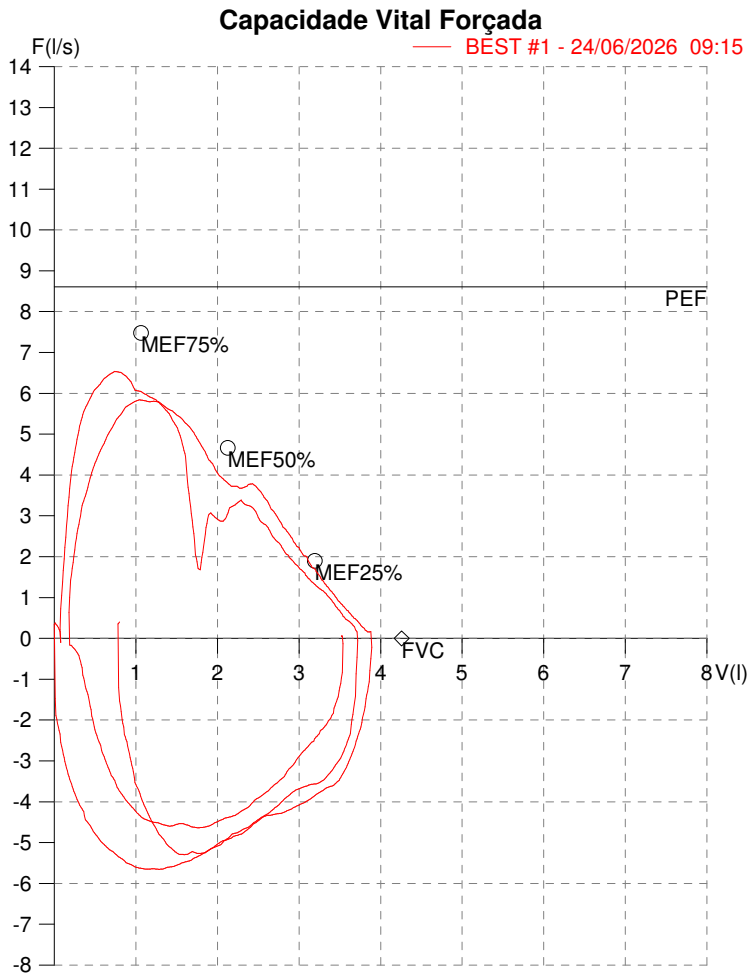

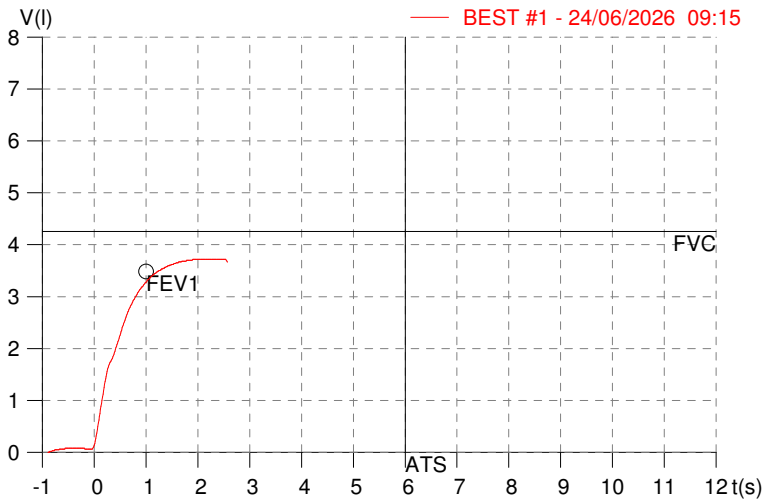

Parâmetro	UM	Descrição	Prev.	BEST#1	% Prev.
Best FVC	l(btps)	Melhor Capacidade Vital Forçada	4.26	3.73	87.7
FVC	l(btps)	Capacidade Vital Forçada	4.26	3.73	87.7
FEV1	l(btps)	Volume Exp Forçada em 1 seg	3.49	3.28	94.0
PEF	l/sec	Pico de Fluxo expiratório	8.61	6.54	75.9
PIF	l/sec	Pico de Fluxo Inspiratório		5.29	
FEV1/FVC%	%	FEV1 em % da FVC	78.9	87.8	111.2
FEF25-75%	l/sec	Fluxo expiratório médio forçado	4.02	3.40	84.6
MEF75%	l/sec	Fluxo Exp Máx @ 25% FVC	7.48	6.28	84.0
MEF50%	l/sec	Fluxo Exp Máx @ 50% FVC	4.67	2.71	58.2
MEF25%	l/sec	Fluxo Exp Máx @ 75% FVC	1.90	2.23	117.4
FET100%	sec	Tempo de Expiração forçada		1.9	
PEFr	l/min	Pico de Fluxo expiratório (l/min)	516.6	392.2	75.9

Diagnóstico:
Espirometria normal
Impresso 24/06/2026