

Exame n.º :832013

CPF :027.832.961-60
CNPJ :04.352.277/0002-15
Nascimento :29/01/1988
Motivo :Admissional
Repouso :14h
Data do Exame : 02/07/2026

Paciente :Fabiano Ferreira Dos Santos
Razão :CARNES BOI BRANCO LTDA
Idade : 38 anos
Setor :CORTE E EMBARQUE COM OSSO
Função :OPERADOR INDUSTRIAL III

RG :/

Orelha Direita



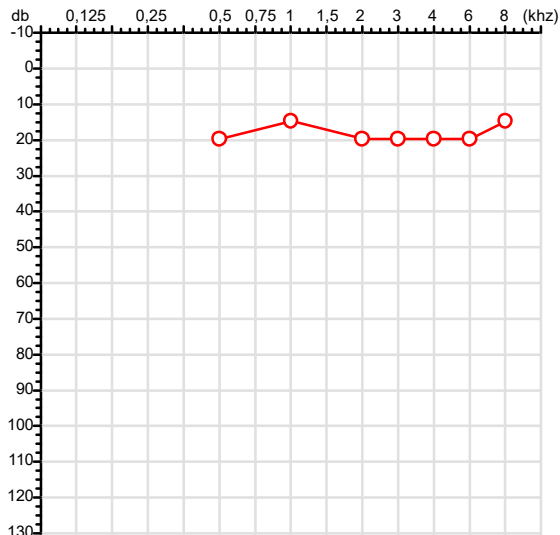

Aérea

Khz	0,25	0,5	1	2	3	4	6	8
OD db	NDG	20	15	20	20	20	20	15

Ossea

Khz	0,25	0,5	1	2	3	4	6
OD db	NDG	NDG	NDG	NDG	NDG	NDG	NDG

Médias Tritonais

Khz	0,5	1	2	=	3	4	6	=
OD db	20	15	20	18	20	20	20	20

Laudo Clínico OD

Audição normal

Classificações: tipo de perda auditiva (Silman e Silvermam - 1997), grau de perda auditiva média 500khz, 1000khz e 2000khz (Lloyd e Kaplan - 1978) e configuração audiométrica (Silman e Silverman - 1997 - adaptada de Carhart, 1945 e Lloyd e Kaplan, 1978)

Dra. Gabryella Nicoly C. Serra
Médica
CRM-MT 17341

Dra. Gabryella Nicoly Carvalho Serra
CRM-MT 17341

Assinatura eletrônica :86EAFB257FD525F8374D6AA9D76DBCF0

Para validar a assinatura : <https://sistema.hismet.com.br/validacao.php>
Fabiano Ferreira Dos Santos

** Assinado por biometria **

Modelo do Audiometro :AS-60 - AUDITEC

Última Aferição :12/08/2025

Audiometria

Orelha Esquerda



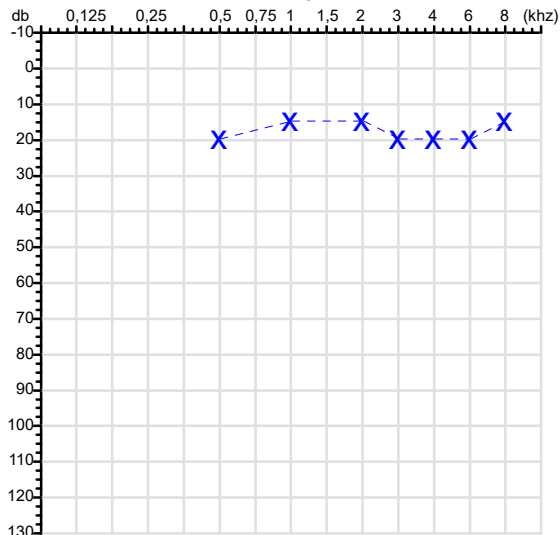

Khz	0,25	0,5	1	2	3	4	6	8
OE db	NDG	20	15	15	20	20	20	15

Khz	0,25	0,5	1	2	3	4	6
OE db	NDG	NDG	NDG	NDG	NDG	NDG	NDG

Khz	0,5	1	2	=	3	4	6	=
OE db	20	15	15	17	20	20	20	20

Laudo Clínico OE

Audição normal

Classificações: tipo de perda auditiva (Silman e Silvermam - 1997), grau de perda auditiva média 500khz, 1000khz e 2000khz (Lloyd e Kaplan - 1978) e configuração audiométrica (Silman e Silverman - 1997 - adaptada de Carhart, 1945 e Lloyd e Kaplan, 1978)

Cod.: 588354	Paciente: Fabiano Ferreira dos Santos	Sexo: Masculino	Idade: 38 (A)
Atendido em: 02/07/2026	Profissional Solicitante: Dr.(a) Rafael Correa da Costa	Registro Geral: 20359756 CPF: 027.832.961-60	Convênio: Hismet

PARASITOLOGICO DE FEZES - EPF

Material: Fezes Coletado em: 02/07/2026 Método: Faust-Hoffmann, Pons e Janer

HELMINTOS: Amostra negativa

PROTOZOÁRIOS: Blastocystis hominis

Valores de Referência:
Negativo

Histórico de Resultados

	06/02/2019	06/02/2020
HELMINTOS	Amostra negativa	Amostra negativa
PROTOZOÁRIOS	Amostra negativa	Amostra negativa



Assinado Digitalmente



Leticia Rodrigues Souza
Biomédica
CRBM 25498

Cod.: 588354	Paciente: Fabiano Ferreira dos Santos	Sexo: Masculino	Idade: 38 (A)
Atendido em: 02/07/2026	Profissional Solicitante: Dr.(a) Rafael Correa da Costa	Registro Geral: 20359756 CPF: 027.832.961-60	Convênio: Hismet

HEMOGRAMA

Método: Automação XNL550 Material: PLASMA EDTA Coletado em: 02/07/2026 Liberado em: 02/07/2026 17:24

Eritrograma

Valores de Referência

Hemácias em milhões/ mm ³	4,82	4,30 a 5,70/mm ³
Hemoglobina em g/dL.....	15,1	13,5 a 17,5g/dL
Hematócrito em %.....	43,7	39,0 a 50,0%
Vol. Glob. Média em fl.....	90,7	80,0 a 95,0fl
Hem. Glob. Média em pg.....	31,3	26,0 a 34,0pg
C.H. Glob. Média em g/dL.....	34,6	31,0 a 36,0g/dL
RDW.....	14,1	11,0 a 15,0%

Leucograma

Leucócitos.....	5.980/mm³	3.500 a 10.000/mm ³
Neutrófilos.....	52,3%	3.128/mm³ 50 a 70 2000 a 7000
Blastos.....	0,0%	0/mm³ 0 0
Promielocitos.....	0,0%	0/mm³ 0 0
Mielocitos.....	0,0%	0/mm³ 0 0
Metamielocitos.....	0,0%	0/mm³ 0 0
Bastões.....	0,0%	0/mm³ 0 a 6 0 a 600
Segmentados.....	52,3%	3.128/mm³ 50 a 70 2000 a 7000
Eosinófilos.....	5,4%	323/mm³ 2 a 4 80 a 600
Basófilos.....	0,5%	30/mm³ 0 a 2 0 a 200
Linfócitos típicos....	31,8%	1.902/mm³ 25 a 35 1000 a 3500
Linfócitos atípicos...	0,0%	0/mm³ 0 0
Monócitos.....	10,0%	598/mm³ 2 a 10 400 a 1000

Plaquetas

Plaquetas.....	165.000/mm³	150.000 a 450.000/mm ³
VPM.....	10,1/fl	6,7 a 10,0fl
Plaquetócrito.....	0,170%	0,100 a 0,500%
PDW.....	11,3	15,0 a 17,9%



Assinado Digitalmente



Dra. Julia Cristina da Silva
Biomédica
CRBM - 24963



Nome: FABIANO FERREIRA DOS SANTOS

Data Nasc.: 29/01/1988

Médico: HISMET

CRM: 175069-MT

Data: 02/07/2026

Protocolo: 1090166

Exame: RX COLUNA LOMBO-SACRA - 3 INCIDENCIAS

Senha: 538857

RAIO-X COLUNA LOMBO-SACRA

Exame radiográfico evidenciou:

Textura óssea normal.

Incipientes alterações degenerativas.

Redução do espaço discal em L5-S1.

rbe

Dr. Raul Bernardo Paniagua Eljach
CRM-MT 8230 RQE N° 4157
Título de Especialista em Radiologia
e Diagnóstico por Imagem.

Para sua maior comodidade, acesse seu exame pelo site www.ceico.com.br com o **Protocolo** e **Senha** disponíveis no cabeçalho do laudo.

Responsável Técnico: Dr. Raul Bernardo P. Eljach CRM 8230-MT
Inscrição Pessoa Jurídica CRM 437-MT

1/1