

Protocolo:2607060850239

Data:06/07/2026

Paciente:WELLINGTON ANTONIO DE MORAIS

Nasc.:17/07/1991 RG :-

CPF:10167801414

Exame :RX TORAX PA / PERFIL

Resultado

OSSOS COM MORFOLOGIA E TEXTURA NORMAIS.

MEDIASTINO CENTRADO E SEM MASSAS VISÍVEIS NA SUA TOPOGRAFIA.

HILOS E TRAMA VASCULAR PULMONAR DE ASPECTO HABITUAL.

CAMPOS PLEUROPULMONARES COM TRANSPARÊNCIA SATISFATÓRIA.

CÚPULAS DIAFRAGMÁTICAS DE CONTORNOS NÍTIDOS E SEIOS COSTOFRÊNICOS LIVRES.

ÁREA CARDÍACA NOS LIMITES DA NORMALIDADE.



Dr. Leandro M. Colmanetti

Médico Radiologista CRM 5995 MT RQE 4585 MT

v1.0 Chave:<http://sistema.imaggi.com.br/validar.php?chave=940216226620140911569334666955>



Nome	WELLINGTON ANTONIO DE MORAIS		ID1	832496	Sexo	Masculino	Idade	34,9	Peso (kg)	89,00	Altura (cm)	172,0
Agrupamento	--	D.O.B.	17/07/1991	--	BMI (kg/m2)	30,1	Fumante	Não	Anos de Tabag...	--	Cig/Dia	--
Técnico	--	Médico	--	--	Classe 2	--	Etnia	--	Outros/Não Especificado			

CAPACIDADE VITAL FORÇADA

Imprimir Resultado dos testes

07:27

Definir previsão

Posição do Teste

GLI

SENTADO

		Meas.	Pred	% Pred	z score
FVC	L	9,78	4,55	215	
FEV1	L	3,11	3,78	82	
FEV1/FVC%	%	31,8	83,1	38	
FEV1/Vcmax%	%	31,8	83,1	38	



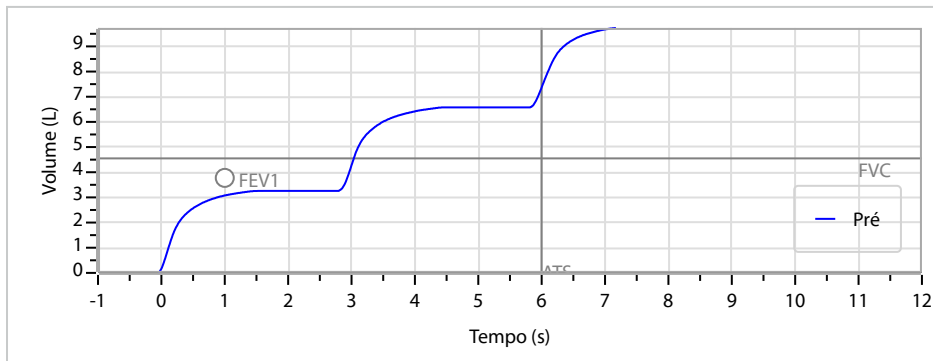

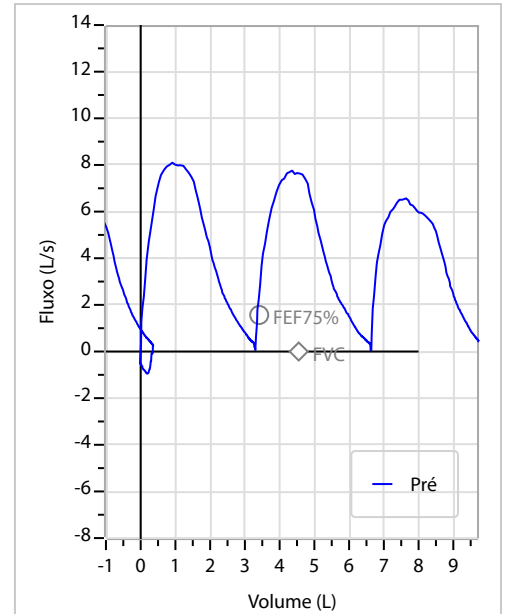

Interpretação

ANORMALIDADE MODERADA.

Assinatura: _____

Dr Rafael Correa da Costa
Médico - CRM/MT 8885
Clínica Médica - RQE 6747
Médico do Trabalho - RQE 6179
Hismet - Medicina do Trabalho - 65-3321 7051