



ATESTADO DE ACUIDADE VISUAL

CNPJ : 37457942000103 Fantasia : TRAEI TRANSFORMADORES ELETRICOS
Razão Social : TRAEI TRANSFORMADORES ELETRICOS LTDA
Endereço : RUA N N.º 244 Complemento : QUADRA 17
Cidade / UF : CUIABÁ / MT CEP : 78098400

Funcionário

Nome : Bruna Gomes de Oliveira Setor: FORCA - PARTE ATIVA - FORCA
CPF : 05849684182 Cargo: AUXILIAR DE PRODUCAO
RG : / Nascimento: 04/02/1994

Ficha de Acuidade Visual

Longe

Método de avaliação : Escala Optométrica de Snellen

SEM CORREÇÃO

OD: 20/10

OE: 20/10

COM CORREÇÃO

OD: /

OE: /

Perto

Método de avaliação : Tabela de Jaeger

CORREÇÃO : NÃO

RESULTADO OLHO DIREITO : J1

RESULTADO OLHO ESQUERDO : J1

Teste Cromático

Visão Cromatica: NORMAL

Usa lente/óculos: Não

Resultado: NORMAL

Cuiabá 6 de julho de 2026

Dra. Mariana A. F. de Macêdo
Médica
CRM-MT 17375

Dra. Mariana Azevedo Ferreira de Macedo Moresco
CRM-MT 17375
NIS 269.34097.59-7

Autenticação Assinatura :EEACE4928A1C074D17F98CD4B26639E3
Para validar a assinatura : <https://sistema.hismet.com.br/validacao.php>

Exame n.º :832654

CPF :058.496.841-82
CNPJ :37.457.942/0001-03
Nascimento :04/02/1994
Motivo :Admissional
Repouso :14h
Data do Exame : 06/07/2026

Paciente :Bruna Gomes de Oliveira
Razão :TRAEL TRANSFORMADORES ELETRICOS LTDA
Idade : 32 anos
Setor :FORCA - PARTE ATIVA - FORCA
Função :AUXILIAR DE PRODUCAO

RG :/

Orelha Direita



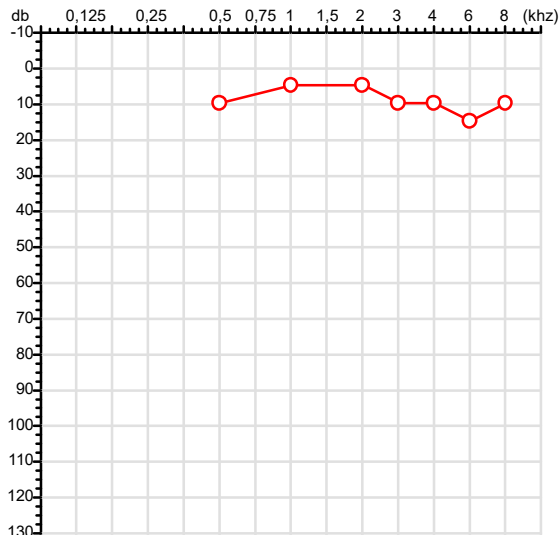

Aérea

Khaz	0,25	0,5	1	2	3	4	6	8
OD db	NDG	10	5	5	10	10	15	10

Óssea

Khaz	0,25	0,5	1	2	3	4	6
OD db	NDG	NDG	NDG	NDG	NDG	NDG	NDG

Médias Tritonais

Khaz	0,5	1	2	=	3	4	6	=
OD db	10	5	5	7	10	10	15	12

Laudo Clínico OD

Audição normal

Classificações: tipo de perda auditiva (Silman e Silvermam - 1997), grau de perda auditiva média 500khz, 1000khz e 2000khz (Lloyd e Kaplan - 1978) e configuração audiométrica (Silman e Silverman - 1997 - adaptada de Carhart, 1945 e Lloyd e Kaplan, 1978)

Audiometria

Orelha Esquerda



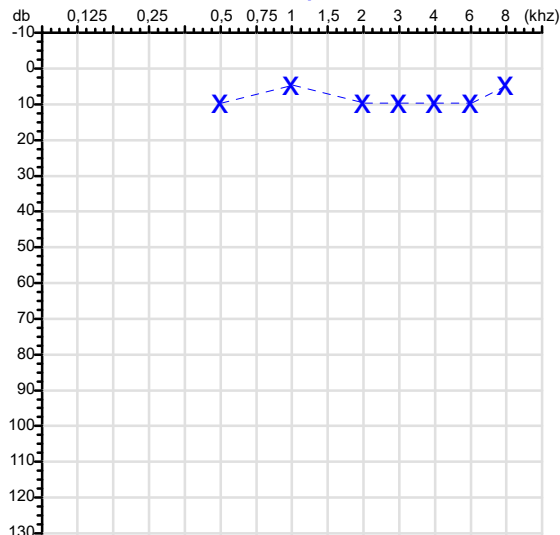

Khaz	0,25	0,5	1	2	3	4	6	8
OE db	NDG	10	5	10	10	10	10	5

Khaz	0,25	0,5	1	2	3	4	6
OE db	NDG	NDG	NDG	NDG	NDG	NDG	NDG

Khaz	0,5	1	2	=	3	4	6	=
OE db	10	5	10	8	10	10	10	10

Laudo Clínico OE

Audição normal

Classificações: tipo de perda auditiva (Silman e Silvermam - 1997), grau de perda auditiva média 500khz, 1000khz e 2000khz (Lloyd e Kaplan - 1978) e configuração audiométrica (Silman e Silverman - 1997 - adaptada de Carhart, 1945 e Lloyd e Kaplan, 1978)

Emanuel Sempio
Fonoaudiólogo
Audiologia Clínica e Ocupacional
CRFa 5-5297-8

Emanuel Sempio
Fonoaudiólogo
CRFa 5 - 5297 - 8

Assinatura eletrônica :9B8A4730A7C5552AD8EA7F81FBA821B5

Para validar a assinatura : <https://sistema.hismet.com.br/validacao.php>

Bruna Gomes de Oliveira

** Assinado por biometria **

Modelo do Audiometro :AVS500 - VIBRASOM

Última Aferição :12/08/2025

HISMET - MEDICINA DO TRABALHO
AV. GENERAL MELLO, 227. POÇÃO. CUIABÁ MT
Tel. (65)3321-7051

ID: 832654
Primeiro Nome: BRUNA GOMES de
Sobrenome: OLIVEIRA
Data: 06/07/2026

Data de nascimento: 04/02/1994
Sexo : Fêmea
Peso (kg): 61.0
Altura (cm): 157.0



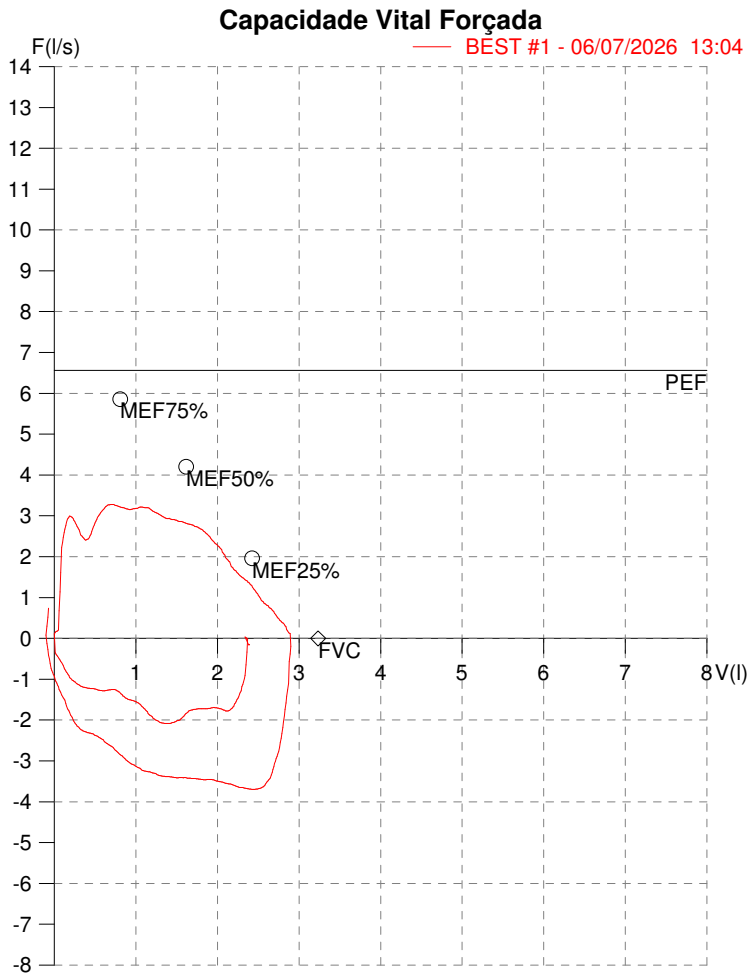

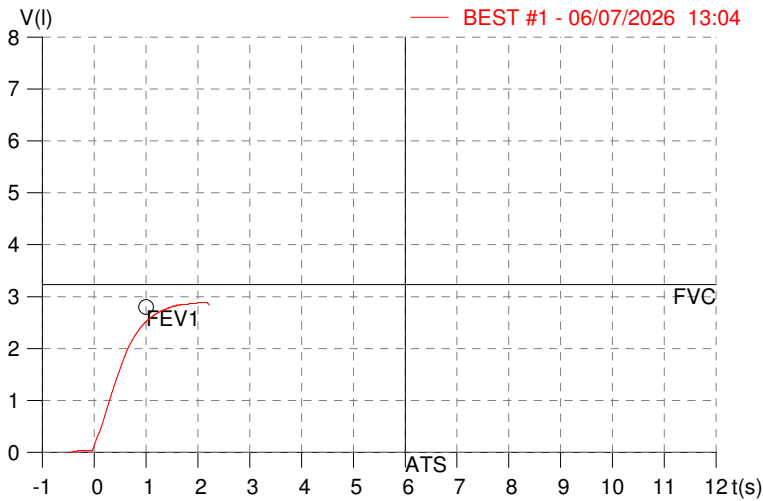

Parâmetro	UM	Descrição	Prev.	BEST#1	% Prev.
Best FVC	l(btps)	Melhor Capacidade Vital Forçada	3.23	2.91	89.9
FVC	l(btps)	Capacidade Vital Forçada	3.23	2.91	89.9
FEV1	l(btps)	Volume Exp Forçada em 1 seg	2.80	2.52	89.8
PEF	l/sec	Pico de Fluxo expiratório	6.57	3.28	49.9
PIF	l/sec	Pico de Fluxo Inspiratório		3.69	
FEV1/FVC% %		FEV1 em % da FVC	83.0	86.6	104.3
FEF25-75%	l/sec	Fluxo expiratório médio forçado	3.79	2.75	72.4
MEF75%	l/sec	Fluxo Exp Máx @ 25% FVC	5.86	3.27	55.9
MEF50%	l/sec	Fluxo Exp Máx @ 50% FVC	4.21	2.91	69.3
MEF25%	l/sec	Fluxo Exp Máx @ 75% FVC	1.96	1.76	89.9
FET100%	sec	Tempo de Expiração forçada		2.0	
PEFr	l/min	Pico de Fluxo expiratório (l/min)	393.9	196.6	49.9

Diagnóstico:
Espirometria normal
Impresso 06/07/2026

Cod.: 588770	Paciente: Bruna Gomes de Oliveira	Sexo: Feminino	Idade: 32 (A)
Atendido em: 06/07/2026	Profissional Solicitante: Dr.(a) Rafael Correa da Costa	Cadastro de Pessoas Físicas: CPF: 05849684182	Convênio: Hismet

HEMOGRAMA

Método: Automação XNL550 Material: PLASMA EDTA Coletado em: 06/07/2026 Liberado em: 06/07/2026 14:22

Eritrograma

		Valores de Referência
Hemácias em milhões/ mm ³:	4,14	3,9 a 5,0/mm ³
Hemoglobina em g/dL.....:	12,4	11,5 a 15,5g/dL
Hematócrito em %.....:	35,4	35,0 a 45,0%
Vol. Glob. Média em fl.....:	85,5	80,0 a 96,0fl
Hem. Glob. Média em pg.....:	30,0	26,0 a 34,0pg
C.H. Glob. Média em g/dL.....:	35,0	31,0 a 36,0g/dL
RDW.....:	12,9	11,0 a 15,0%

Leucograma

			Valores de Referência
Leucócitos.....:	5.990/mm³		3.500 a 10.000/mm ³
Neutrófilos.....:	47,6%	2.851/mm³	50 a 70
Blastos.....:	0,0%	0/mm³	0
Promielocitos.....:	0,0%	0/mm³	0
Mielocitos.....:	0,0%	0/mm³	0
Metamielocitos.....:	0,0%	0/mm³	0
Bastões.....:	0,0%	0/mm³	0 a 6
Segmentados.....:	47,6%	2.851/mm³	50 a 70
Eosinófilos.....:	3,3%	198/mm³	2 a 4
Basófilos.....:	1,0%	60/mm³	0 a 2
Linfócitos típicos.....:	36,2%	2.168/mm³	25 a 35
Linfócitos atípicos.....:	0,0%	0/mm³	0
Monócitos.....:	11,9%	713/mm³	2 a 10

Plaquetas

Plaquetas.....:	312.000/mm³	150.000 a 450.000/mm ³
VPM.....:	9,6/fl	6,7 a 10,0
Plaquetócrito.....:	0,300%	0,100 a 0,500%
PDW.....:	10,5	15,0 a 17,9%



Assinado Digitalmente



Dra. Julia Cristina da Silva
Biomédica
CRBM - 24963

A interpretação de qualquer teste com finalidade diagnóstica ou prognóstica depende de avaliação conjunta dos dados clínicos e da história médica do paciente.

Responsável Técnico: Bruno Bini Napoleão - CRBM 2121

Endereço: Av. General Vale,350, Bandeirantes.
Telefone:65-99295 3662

Protocolo:2607061518599

Data:06/07/2026

Paciente:BRUNA GOMES DE OLIVEIRA

Nasc.:04/02/1994 RG :-

CPF:05849684182

Exame :RX COLUNA LOMBO SACRA AP / PERFIL

Resultado

CORPOS VERTEBRAIS VISUALIZADOS COM MORFOLOGIA E TEXTURA HABITUAIS.
APÓFISES ESPINHOSAS, TRANSVERSAS E PEDÍCULOS SEM ANORMALIDADES.
ESPAÇOS DISCAIS DENTRO DOS LIMITES DA NORMALIDADE.
AUSÊNCIA DE ASSIMETRIAS EVIDENTES OU ESCOLIOSE DA COLUNA.
LINHA DE PESO PROJETADO ANTERIOR A BASE DO SACRO.
ASPECTO DE SACRALIZAÇÃO DE L5 COM REDUÇÃO DO ESPAÇO DISCAL NO NÍVEL L5-S1.
DEMAIS ESPAÇOS DISCAIS DENTRO DOS LIMITES DA NORMALIDADE.
MEGAPOFISE TRANSVERSA À DIREITA DE L5 ARTICULADA COM O SACRO.

OBS: ALTERAÇÃO DA MORFOLOGIA NO CORPO VERTEBRAL DE T11 A SE MELHOR AVALIADO COM ESTUDO DIRIGIDO DE TC.



Dr. Leandro M. Colmanetti

Médico Radiologista CRM 5995 MT RQE 4585 MT

v1.0 Chave:<http://sistema.imaggi.com.br/validar.php?chave=247670875397493751797753912178>



Protocolo : 2607061515459

Data : 06/07/2026

Paciente : BRUNA GOMES DE OLIVEIRA

Nasc. : 04/02/1994 RG : -

CPF : 05849684182

Exame : RX TORAX PA

Resultado

OSSOS COM MORFOLOGIA E TEXTURA NORMAIS.
MEDIASTINO CENTRADO E SEM MASSAS VISÍVEIS NA SUA TOPOGRAFIA.
HILOS E TRAMA VASCULAR PULMONAR DE ASPECTO HABITUAL.
CAMPOS PLEUROPULMONARES COM TRANSPARÊNCIA SATISFATÓRIA.
CÚPULAS DIAFRAGMÁTICAS DE CONTORNOS NÍTIDOS E SEIOS COSTOFRÊNICOS LIVRES.
ÁREA CARDÍACA NOS LIMITES DA NORMALIDADE.



Dr. Leandro M. Colmanetti

Médico Radiologista CRM 5995 MT RQE 4585 MT

v1.0 Chave: <http://sistema.imaggi.com.br/validar.php?chave=027126801054326506288097056010>

