



Cod.: 588960	Paciente: Edicleusion dos Santos Nunes	Sexo: Masculino	Idade: 35 (A)
Atendido em: 07/07/2026	Profissional Solicitante: Dr.(a) Rafael Correa da Costa	Cadastro de Pessoas Físicas: CPF: 02828449106	Convênio: Hismet

HEMOGRAMA

Método: Automação XNL550 Material: PLASMA EDTA Coletado em: 07/07/2026 Liberado em: 07/07/2026 16:06

Eritrograma

Valores de Referência

Hemácias em milhões/ mm ³:	5,11	4,30 a 5,70/mm ³
Hemoglobina em g/dL.....:	16,0	13,5 a 17,5g/dL
Hematócrito em %.....:	46,8	39,0 a 50,0%
Vol. Glob. Média em fl.....:	91,6	80,0 a 95,0fl
Hem. Glob. Média em pg.....:	31,3	26,0 a 34,0pg
C.H. Glob. Média em g/dL.....:	34,2	31,0 a 36,0g/dL
RDW.....:	12,9	11,0 a 15,0%

Leucograma

Leucócitos.....:	5.490/mm³	3.500 a 10.000/mm ³
Neutrófilos.....:	38,6%	2.119/mm³ 50 a 70 2000 a 7000
Blastos.....:	0,0%	0/mm³ 0 0
Promielocitos.....:	0,0%	0/mm³ 0 0
Mielocitos.....:	0,0%	0/mm³ 0 0
Metamielocitos.....:	0,0%	0/mm³ 0 0
Bastões.....:	0,0%	0/mm³ 0 a 6 0 a 600
Segmentados.....:	38,6%	2.119/mm³ 50 a 70 2000 a 7000
Eosinófilos.....:	2,0%	110/mm³ 2 a 4 80 a 600
Basófilos.....:	1,3%	71/mm³ 0 a 2 0 a 200
Linfócitos típicos.....:	50,1%	2.750/mm³ 25 a 35 1000 a 3500
Linfócitos atípicos.....:	0,0%	0/mm³ 0 0
Monócitos.....:	8,0%	439/mm³ 2 a 10 400 a 1000

Plaquetas

Plaquetas.....:	371.000/mm³	150.000 a 450.000/mm ³
VPM.....:	8,3/fl	6,7 a 10,0fl
Plaquetócrito.....:	0,310%	0,100 a 0,500%
PDW.....:	7,9	15,0 a 17,9%



Assinado Digitalmente

Dra. Julia Cristina da Silva
Biomédica
CRBM - 24963

A interpretação de qualquer teste com finalidade diagnóstica ou prognóstica depende de avaliação conjunta dos dados clínicos e da história médica do paciente.

Responsável Técnico: Bruno Bini Napoleão - CREM 2121

Endereço: Av. General Vale, 350, Bandeirantes.

Telefone: 65-99295 3662

CNES: 3055612

Protocolo:26070710584443

Data:07/07/2026

Paciente:EDICLEUSION DOS SANTOS NUNES

Nasc.:09/07/1991 RG :20354061-sejst mt

CPF:02828449106

Exame :ELETROCARDIOGRAMA ECG

Resultado

FC = 64BPM (VARIA DE 50 A 100BPM, DE ACORDO COM AS ÚLTIMAS DIRETRIZES DE ECG DA SBC).

P-R = 0,12S (NORMAL = 0,10 A 0,20S), P SINUSAL (ONDA P SINUSAL SE POSITIVA E, D1, D2, D3, AVF).

QRS = 0,08S (NORMAL = 0,07 A 0,11S) OBS: Q PATOLÓGICA SE AMPLITUDE FOR PELO MENOS 25% DA ONDA R.

QTC = 0,37S (NORMAL = 0,34 A 0,45S P/ HOMENS A 0,47S P/ MULHERES).

RITMO SINUSAL.

SÂQRS = +60° (NORMAL = 0 A 90°, ALGUNS AUTORES CONSIDERAM NORMAL = -30 A +110°).

Impressão diagnóstica

DENTRO DOS PARÂMETROS NORMAIS.

DRA. JAMILA LEITE XAVIER
Cardiologista CRM MT 6422 RQE 4016 MT

Dr. Jamila L. Xavier

v1.0 Chave:<http://sistema.imaggi.com.br/validar.php?chave=815949662600687635656026466689>

CRM-MT 6422

AV. GENERAL MELLO, 227 - POÇÃO - CEP 78015-300 - CUIABÁ - MT

FONE: (65) 3055-2051 - IMAGGI@IMAGGI.COM.BR



Protocolo : 26070712244943

Data : 07/07/2026

Paciente : EDICLEUSION DOS SANTOS NUNES

Nasc. : 09/07/1991 RG : 20354061-sej sp mt

CPF : 02828449106

Exame : ELETROENCEFALOGRAMA CLINICO

Resultado

A ATIVIDADE ELÉTRICA CEREBRAL DE REPOUSO MOSTROU-SE SIMÉTRICA ENTRE ÁREAS HOMÓLOGAS, ORGANIZADA, CONSTITUÍDA POR UM RITMO ALFA DOMINANTE, 09-10HZ DE MÉDIA AMPLITUDE, COM PREDOMÍNIO NAS REGIÕES POSTERIO.

AUSÊNCIA DE ATIVIDADE EPILEPTIFORME.

DURANTE TODO O DECORRER DO EXAME, MESMO COM A ATIVAÇÃO PELA HIPERPNÉIA, NÃO FORAM REGISTRADOS GRAFOELEMENTOS PATOLÓGICOS.

ELETROENCEFALOGRAMA DIGITAL, REALIZADO DURANTE VIGÍLIA, EM CONDIÇÕES TÉCNICAS SATISFATÓRIAS.

Impressão diagnóstica

DENTRO DOS PARÂMETROS NORMAIS.

DR. CESAR ANDROLAGE
Neurologista CRM 7432 MT RQE 4011 MT
CRM-MT 7432

v1.0 Chave: <http://sistema.imaggi.com.br/validar.php?chave=724047139830361492943654374304>



Nome	EDICLEUSION DOS SANTOS NUNES		ID1	832975	Sexo	Masculino	Idade	34,9	Peso (kg)	88,00	Altura (cm)	186,0
Agrupamento	--	D.O.B.	09/07/1991	--	BMI (kg/m2)	25,4	Fumante	Sim	Anos de Tabag...	20	Cig/Dia	10
Técnico	--	Médico	--	--	Classe 2	--	Etnia	--	Outros/Não Especificado			

CAPACIDADE VITAL FORÇADA	Imprimir Resultado dos testes	Definir previsão	Posição do Teste
	11:22	GLI	SENTADO

		Meas.	Pred	% Pred	z score
FVC	L	3,17	5,49	58	
FEV1	L	2,63	4,49	58	
FEV1/FVC%	%	82,9	82,1	101	
FEV1/Vcmax%	%	82,9	82,1	101	



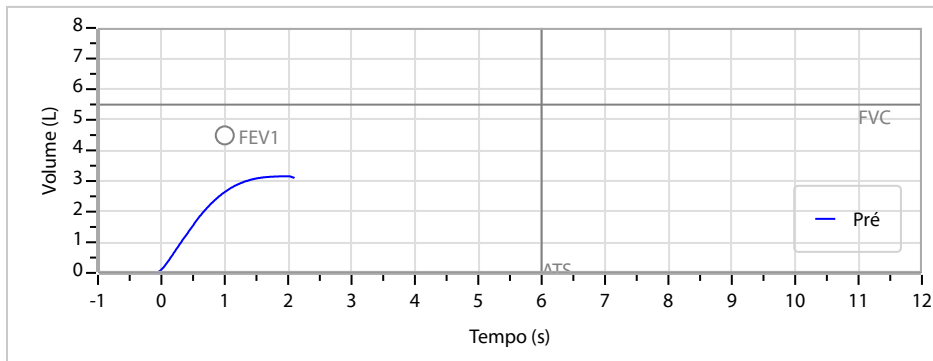

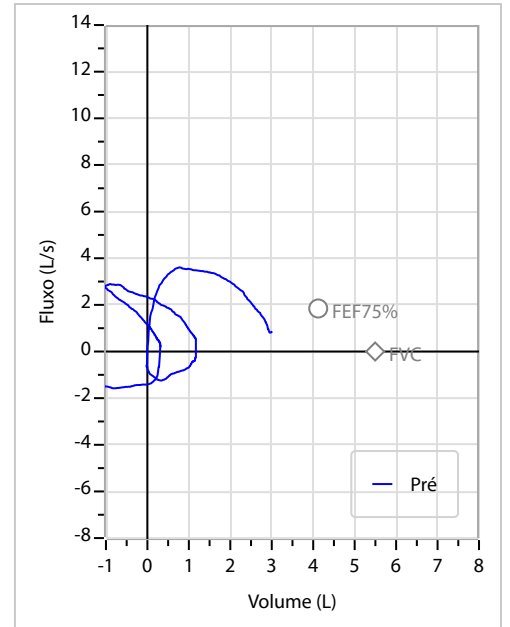

Interpretação

O indivíduo tem uma relação FEV1/FVC% de 82,9% que está dentro do limite normal e um valor FVC de 3,17 L que está abaixo de LLN. Os resultados do teste indicam uma POSSÍVEL RESTRIÇÃO.

Assinatura: _____



Cod.: 588960	Paciente: Edicleusion dos Santos Nunes	Sexo: Masculino	Idade: 35 (A)
Atendido em: 07/07/2026	Profissional Solicitante: Dr. (a) Rafael Correa da Costa	Cadastro de Pessoas Físicas: CPF: 02828449106	Convênio: Hismet

GLICEMIA EM JEJUM**82 mg/dL**

Método: Enzimático Colorimétrico Material: Soro Coletado em: 07/07/2026 Liberado em: 07/07/2026 13:37

Valores de Referência:
70 a 99 mg/dL

Histórico de Resultados

80 mg/dL

27/06/2025

83 mg/dL

11/11/2025



Assinado Digitalmente

Dra. Julia Cristina da Silva
Biomédica
CRBM - 24963

A interpretação de qualquer teste com finalidade diagnóstica ou prognóstica depende de avaliação conjunta dos dados clínicos e da história médica do paciente.

Responsável Técnico: Bruno Bini Napoleão - CREM 2121

Endereço: Av. General Vale, 350, Bandeirantes.

Telefone: 65-99295 3662

CNES: 3055612

	 IMAGGI CLINICA DE RADIOLOGIA POR IMAGEM Avenida General Melo, N°227 Dom Aquino - Cuiabá - MT (65) 3055-5926	4ATY 																													

FOLHA DE LEITURA RADIOLÓGICA — CLASSIFICAÇÃO INTERNACIONAL DE RADIOGRAFIAS DE PNEUMOCONIOSE - OIT																															
Nome: EDICLEUSION DOS SANTOS NUNES RG: NÃO INFORMADO Sexo: MASCULINO																															
Data Nasc.: 09/07/1991 CPF: 02828449106 Controle: NÃO INFORMADO Data: 07/07/2026																															
Empresa: IMAGGI CLINICA DE RADIOLOGIA E DIAG POR Indicação: - Função: -																															
Raio-X digital: ☒ Sim ☐ Não		Leitura em negatoscópio: ☐ Sim ☒ Não																													
1A - Qualidade técnica: ☒ 1 ☐ 2 ☐ 3 ☐ 4 Comentário: null		1B - Radiografia normal: ☒ Sim (finalizar a leitura) ☐ Não (passe para a seção 2)																													
2A - Alguma anormalidade de parênquima consistente de com pneumoconiose? ☐ Sim (complete 2B e 2C) ☐ Não (passe para a seção 3)																															
2B - Pequenas opacidades A) Formas e tamanhos b) Zonas c) Profusão Primárias Secundárias D E 0/- ☐ 0/0 ☐ 0/1 ☐ p ☐ s ☐ p ☐ s ☐ ☐ ☐ 1/0 ☐ 1/1 ☐ 1/2 ☐ q ☐ t ☐ q ☐ t ☐ ☐ ☐ 2/1 ☐ 2/2 ☐ 2/3 ☐ r ☐ u ☐ r ☐ u ☐ ☐ ☐ 3/2 ☐ 3/3 ☐ 3/+ ☐		2C - Grandes opacidades 0 ☐ A ☐ B ☐ C ☐																													
3A - Alguma anormalidade pleural consistente com pneumoconiose? ☐ Sim (complete 3B, 3C e 3D) ☐ Não (passe para a seção 4)																															
3B - Placas ☐ Sim ☐ Não																															
<table><tr><th>Local</th><th>Calcificação</th><th>Extensão da parede (combinado perfil e frontal)</th><th>Largura (opcional) (mínimo de 3mm para</th></tr><tr><td>Parede em perfil</td><td>0 ☐ D ☐ E ☐</td><td>0 ☐ D ☐ E ☐</td><td>0 ☐ D ☐ 1 ☐ 2 ☐ 3 ☐</td><td>D ☐ A ☐ B ☐ C ☐</td></tr><tr><td>Frontal</td><td>0 ☐ D ☐ E ☐</td><td>0 ☐ D ☐ E ☐</td><td>0 ☐ E ☐ 1 ☐ 2 ☐ 3 ☐</td><td>E ☐ A ☐ B ☐ C ☐</td></tr><tr><td>Diafragma</td><td>0 ☐ D ☐ E ☐</td><td>0 ☐ D ☐ E ☐</td><td>Até 1/4 da parede lateral = 1</td><td>Até 1/4 da parede lateral = 1</td></tr><tr><td>Outros locais</td><td>0 ☐ D ☐ E ☐</td><td>0 ☐ D ☐ E ☐</td><td>1/4 à 1/2 da parede lateral = 2</td><td>1/4 à 1/2 da parede lateral = 2</td></tr><tr><td></td><td></td><td></td><td>> 1/2 da parede lateral = 3</td><td>> 1/2 da parede lateral = 3</td></tr></table>			Local	Calcificação	Extensão da parede (combinado perfil e frontal)	Largura (opcional) (mínimo de 3mm para	Parede em perfil	0 ☐ D ☐ E ☐	0 ☐ D ☐ E ☐	0 ☐ D ☐ 1 ☐ 2 ☐ 3 ☐	D ☐ A ☐ B ☐ C ☐	Frontal	0 ☐ D ☐ E ☐	0 ☐ D ☐ E ☐	0 ☐ E ☐ 1 ☐ 2 ☐ 3 ☐	E ☐ A ☐ B ☐ C ☐	Diafragma	0 ☐ D ☐ E ☐	0 ☐ D ☐ E ☐	Até 1/4 da parede lateral = 1	Até 1/4 da parede lateral = 1	Outros locais	0 ☐ D ☐ E ☐	0 ☐ D ☐ E ☐	1/4 à 1/2 da parede lateral = 2	1/4 à 1/2 da parede lateral = 2				> 1/2 da parede lateral = 3	> 1/2 da parede lateral = 3
Local	Calcificação	Extensão da parede (combinado perfil e frontal)	Largura (opcional) (mínimo de 3mm para																												
Parede em perfil	0 ☐ D ☐ E ☐	0 ☐ D ☐ E ☐	0 ☐ D ☐ 1 ☐ 2 ☐ 3 ☐	D ☐ A ☐ B ☐ C ☐																											
Frontal	0 ☐ D ☐ E ☐	0 ☐ D ☐ E ☐	0 ☐ E ☐ 1 ☐ 2 ☐ 3 ☐	E ☐ A ☐ B ☐ C ☐																											
Diafragma	0 ☐ D ☐ E ☐	0 ☐ D ☐ E ☐	Até 1/4 da parede lateral = 1	Até 1/4 da parede lateral = 1																											
Outros locais	0 ☐ D ☐ E ☐	0 ☐ D ☐ E ☐	1/4 à 1/2 da parede lateral = 2	1/4 à 1/2 da parede lateral = 2																											
			> 1/2 da parede lateral = 3	> 1/2 da parede lateral = 3																											
3C - Obliteração do seio 0 ☐ D ☐ E ☐																															
3D - Espessamento pleural ☐ Sim ☐ Não																															
<table><tr><th>Local</th><th>Calcificação</th><th>Extensão da parede (combinado perfil e frontal)</th><th>Largura (opcional) (mínimo de 3mm para</th></tr><tr><td>Parede em perfil</td><td>0 ☐ D ☐ E ☐</td><td>0 ☐ D ☐ E ☐</td><td>0 ☐ D ☐ 1 ☐ 2 ☐ 3 ☐</td><td>D ☐ A ☐ B ☐ C ☐</td></tr><tr><td>Frontal</td><td>0 ☐ D ☐ E ☐</td><td>0 ☐ D ☐ E ☐</td><td>0 ☐ E ☐ 1 ☐ 2 ☐ 3 ☐</td><td>E ☐ A ☐ B ☐ C ☐</td></tr><tr><td></td><td></td><td></td><td>Até 1/4 da parede lateral = 1</td><td>3 à 5 mm = a</td></tr><tr><td></td><td></td><td></td><td>1/4 à 1/2 da parede lateral = 2</td><td>5 à 10 mm = b</td></tr><tr><td></td><td></td><td></td><td>> 1/2 da parede lateral = 3</td><td>> 10 mm = c</td></tr></table>			Local	Calcificação	Extensão da parede (combinado perfil e frontal)	Largura (opcional) (mínimo de 3mm para	Parede em perfil	0 ☐ D ☐ E ☐	0 ☐ D ☐ E ☐	0 ☐ D ☐ 1 ☐ 2 ☐ 3 ☐	D ☐ A ☐ B ☐ C ☐	Frontal	0 ☐ D ☐ E ☐	0 ☐ D ☐ E ☐	0 ☐ E ☐ 1 ☐ 2 ☐ 3 ☐	E ☐ A ☐ B ☐ C ☐				Até 1/4 da parede lateral = 1	3 à 5 mm = a				1/4 à 1/2 da parede lateral = 2	5 à 10 mm = b				> 1/2 da parede lateral = 3	> 10 mm = c
Local	Calcificação	Extensão da parede (combinado perfil e frontal)	Largura (opcional) (mínimo de 3mm para																												
Parede em perfil	0 ☐ D ☐ E ☐	0 ☐ D ☐ E ☐	0 ☐ D ☐ 1 ☐ 2 ☐ 3 ☐	D ☐ A ☐ B ☐ C ☐																											
Frontal	0 ☐ D ☐ E ☐	0 ☐ D ☐ E ☐	0 ☐ E ☐ 1 ☐ 2 ☐ 3 ☐	E ☐ A ☐ B ☐ C ☐																											
			Até 1/4 da parede lateral = 1	3 à 5 mm = a																											
			1/4 à 1/2 da parede lateral = 2	5 à 10 mm = b																											
			> 1/2 da parede lateral = 3	> 10 mm = c																											
4A - Outras anormalidades? ☐ Sim (complete 4B) ☐ Não (finalizar leitura)																															
4B - Símbolos: (*) od: Necessário um comentário.																															
<table><tr><td>aa</td><td>at</td><td>ax</td><td>bu</td><td>ca</td><td>cg</td><td>cn</td><td>co</td><td>cp</td><td>cv</td><td>di</td><td>ef</td><td>em</td><td>es</td><td>fr</td><td>hi</td><td>ho</td><td>id</td><td>ih</td><td>kl</td><td>me</td><td>pa</td><td>pb</td><td>pi</td><td>px</td><td>ra</td><td>rp</td><td>tb</td><td>od</td></tr></table>			aa	at	ax	bu	ca	cg	cn	co	cp	cv	di	ef	em	es	fr	hi	ho	id	ih	kl	me	pa	pb	pi	px	ra	rp	tb	od
aa	at	ax	bu	ca	cg	cn	co	cp	cv	di	ef	em	es	fr	hi	ho	id	ih	kl	me	pa	pb	pi	px	ra	rp	tb	od			
Descrição do item 4B: aa = Aorta aterosclerótica at = Espessamento pleural apical significativo ax = Coalescência de pequenas opacidades bu = Bolhas ca = Câncer cg = Nódulos não pneumoconióticos calcificados cn = Calcificação de pequenas opacidades pneumoconióticas co = Anormalidade de forma e tamanho do coração cp = Cor pulmonale cv = Cavidade di = Distorção significativa de estrutura intratorácica ef = Derrame pleural em = Enfisema es = Calcificações em casca de ovo fr = Fratura(s) de costela(s) recente(s) ou consolidada(s) hi = Aumento de gânglios hilares e/ou mediastinais ho = Faveolamento id = Borda diafragmática mal definida ih = Borda cardíaca mal definida kl = Linhas septais (kerley) me = Mesotelioma od = Outras doenças pa = Atelectasia laminar pb — Banda(s) parenquimatosa(s) pi = Espessamento pleural de cisura(s) interlobar(es) px = Pneumotórax ra = Atelectasia redonda rp — Pneumoconiose reumatóide tb = Tuberculose																															
4C - Comentários:																															

Belo Horizonte, terça-feira, 7 de julho de 2026
14:32:35


Dr Ronaldo Zupo
CRM 13252



Cod.: 588960	Paciente: Edicleusion dos Santos Nunes	Sexo: Masculino	Idade: 35 (A)
Atendido em: 07/07/2026	Profissional Solicitante: Dr. (a) Rafael Correa da Costa	Cadastro de Pessoas Físicas: CPF: 02828449106	Convênio: Hismet

EAS - SUMÁRIO DE URINA

Microscopia Direta

Material Recebido em: 07/07/2026

EXAME FÍSICO

Volume	12 mL
Cor	Amarelo Claro
Aspecto	Límpido
Densidade	1.015
pH	6,0

Valores de Referência

Amarelo Citrino
Límpido
1.015 a 1.030
5,5 a 6,5

EXAME QUÍMICO

Proteínas	Ausente
Glicose	Ausente
Corpos Cetônicos	Ausente
Hemoglobina	Ausente
Bilirrubina	Negativo
Urobilinogênio	Normal
Nitrito	Negativo

Ausentes
Ausentes
Ausentes
Ausentes
Negativo
Normal
Negativo

SEDIMENTOSCOPIA (X400)

Leucócitos	1 a 2 por campo
Células epiteliais	1 a 2 por campo
Hemácias	1 a 2 por campo
Muco	Ausente
Flora Bacteriana	Bactérias não visualizadas
Cristais	Ausentes
Cilindros	Ausentes

até 5 p/c
até 10 p/c
até 3 p/c
Ausentes
Ausentes
Ausentes



Assinado Digitalmente


Leticia Rodrigues Souza
 Biomédica
 CRBM 25498

A interpretação de qualquer teste com finalidade diagnóstica ou prognóstica depende de avaliação conjunta dos dados clínicos e da história médica do paciente.

Responsável Técnico: Bruno Bini Napoleão - CREM 2121

Endereço: Av. General Vale, 350, Bandeirantes.

Telefone: 65-99295 3662

CNES: 3055612

Protocolo : 26070712191844

Data : 07/07/2026

Paciente : EDICLEUSION DOS SANTOS NUNES

Nasc. : 09/07/1991 RG : 20354061-sej sp mt

CPF : 02828449106

Exame : RX COLUNA LOMBO SACRA AP / PERFIL

Resultado

CORPOS VERTEBRAIS VISUALIZADOS COM MORFOLOGIA E TEXTURA HABITUAIS.
APÓFISES ESPINHOSAS, TRANSVERSAS E PEDÍCULOS SEM ANORMALIDADES.
TRANSIÇÃO LOMBOSSACRA DE ASPECTO NORMAL.
ESPAÇOS DISCAIS DENTRO DOS LIMITES DA NORMALIDADE.
LINHA DE PESO PROJETADO ANTERIOR A BASE DO SACRO.
ASSIMETRIA DO EIXO LONGITUDINAL DA COLUNA LOMBAR COM CONVEXIDADE à DIREITA
ALTERAÇÕES DEGENERATIVAS DAS INTERAPOFISÁRIAS EM L4-L5 E L5-S1.



Dr. Leandro M. Colmanetti

Médico Radiologista CRM 5995 MT RQE 4585 MT

v1.0 Chave: <http://sistema.imaggi.com.br/validar.php?chave=643821126541677067422540087273>



Exame n.º :832975

CPF :028.284.491-06
CNPJ :03.979.726/0001-06
Nascimento :09/07/1991
Motivo :Demissional
Repouso :14h
Data do Exame : 07/07/2026

Paciente :Edicleusion Dos Santos Nunes
Razão :CBL COMERCIO E RECICLAGEM DE BORRACHAS LTDA
Idade : 34 anos
Setor :GERAL
Função :OPERADOR DE GUINDASTE/GARRA GRIMALDI

RG :20354061/sejssp mt

Audiometria

Orelha Direita



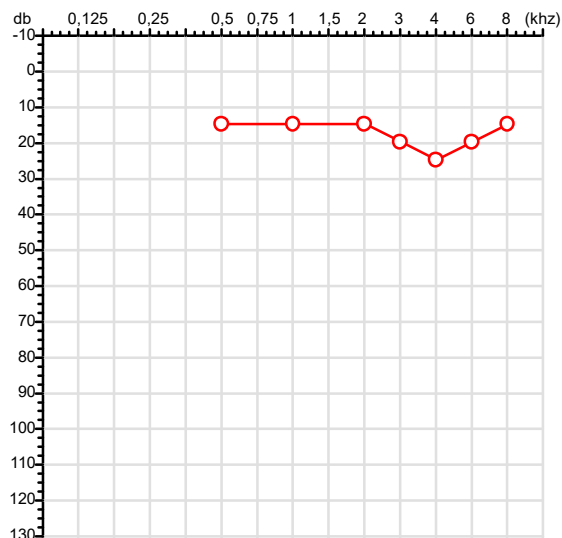

Aérea

KhZ	0,25	0,5	1	2	3	4	6	8
OD db	NDG	15	15	15	20	25	20	15

Ossea

KhZ	0,25	0,5	1	2	3	4	6
OD db	NDG	NDG	NDG	NDG	NDG	NDG	NDG

Médias Tritonais

KhZ	0,5	1	2	=	3	4	6	=
OD db	15	15	15	15	20	25	20	22

Laudo Clínico OD

Audição normal

Classificações: tipo de perda auditiva (Silman e Silvermam - 1997), grau de perda auditiva média 500khz, 1000khz e 2000khz (Lloyd e Kaplan - 1978) e configuração audiométrica (Silman e Silverman - 1997 - adaptada de Carhart, 1945 e Lloyd e Kaplan, 1978)

Orelha Esquerda



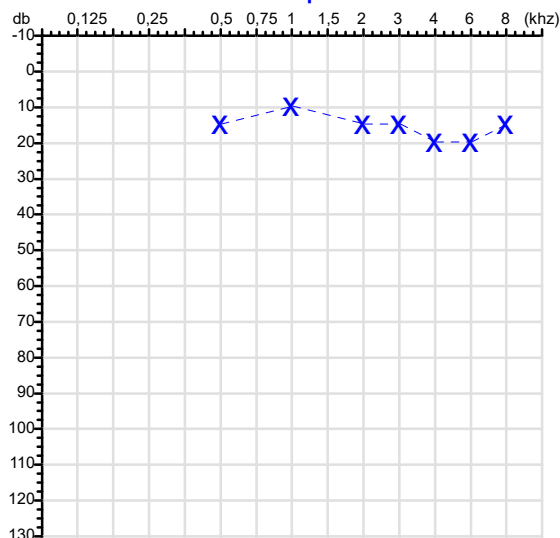

KhZ	0,25	0,5	1	2	3	4	6	8
OE db	NDG	15	10	15	15	20	20	15

KhZ	0,25	0,5	1	2	3	4	6
OE db	NDG	NDG	NDG	NDG	NDG	NDG	NDG

KhZ	0,5	1	2	=	3	4	6	=
OE db	15	10	15	13	15	20	20	18

Laudo Clínico OE

Audição normal

Classificações: tipo de perda auditiva (Silman e Silvermam - 1997), grau de perda auditiva média 500khz, 1000khz e 2000khz (Lloyd e Kaplan - 1978) e configuração audiométrica (Silman e Silverman - 1997 - adaptada de Carhart, 1945 e Lloyd e Kaplan, 1978)

Emanuel Sempio
Fonoaudiólogo
Audiologia Clínica e Ocupacional
CRFa 5-5297-8

Emanuel Sempio
Fonoaudiólogo
CRFa 5 - 5297 - 8

Assinatura eletrônica :24F133609A97782829319D68A7761150

Para validar a assinatura : <https://sistema.hismet.com.br/validacao.php>

Edicleusion Dos Santos Nunes

** Assinado por biometria **

Modelo do Audiometro :AVS500 - VIBRASOM

Última Aferição :12/08/2025



ATESTADO DE ACUIDADE VISUAL

CNPJ : 58865114001156 Fantasia : CBL COMERCIO E RECICLAGEM DE BORRACHAS LTDA
Razão Social : CBL COMERCIO E RECICLAGEM DE BORRACHAS LTDA
Endereço : RUA DOS VIANAS N.º 1440 Complemento :
Cidade / UF : SÃO BERNARDO DO CAMPO / SP CEP : 09760510

Funcionário

Nome : Edicleusion Dos Santos Nunes Setor: GERAL
CPF : 02828449106 Cargo: OPERADOR DE GUINDASTE/GARRA GRIMALDI
RG : 20354061 / sejsp mt Nascimento: 09/07/1991

Ficha de Acuidade Visual

Longe

Método de avaliação : Escala Optométrica de Snellen

SEM CORREÇÃO

OD: 20/13

OE: 20/15

COM CORREÇÃO

OD: /

OE: /

Perto

Método de avaliação : Tabela de Jaeger

CORREÇÃO : NÃO

RESULTADO OLHO DIREITO : J1

RESULTADO OLHO ESQUERDO : J1

Teste Cromático

Visão Cromatica: NORMAL

Usa lente/óculos: Não

Resultado: NORMAL

Cuiabá 7 de julho de 2026

Dra. Mariana A. F. de Macêdo
Médica
CRM-MT 17375

Dra. Mariana Azevedo Ferreira de Macedo Moresco
CRM-MT 17375
NIS 269.34097.59-7

Autenticação Assinatura :3B6023F1C3C51BFB3B61E491C25DADF1
Para validar a assinatura : <https://sistema.hismet.com.br/validacao.php>