



## ATESTADO DE ACUIDADE VISUAL

CNPJ : 12027138000163 Fantasia : CENTROACO MATRIZ  
Razão Social : CENTROACO INDUSTRIA E COMERCIO DE ACO LTDA  
Endereço : R N QUADRA17 N.º 1100 Complemento : AO LADO TRAEI  
Cidade / UF : CUIABÁ / MT CEP : 78098000

### Funcionário

Nome : Eliezer de Sene Setor: ELETROFERRAGEM - ESTAMPARIA  
CPF : 01243236264 Cargo: AUXILIAR DE PRODUCAO III  
RG : / Nascimento: 07/04/1986

### Ficha de Acuidade Visual

#### Longe

Método de avaliação : Escala Optométrica de Snellen

##### SEM CORREÇÃO

OD: 20/13

OE: 20/13

##### COM CORREÇÃO

OD: /

OE: /

#### Perto

Método de avaliação : Tabela de Jaeger

CORREÇÃO : NÃO

RESULTADO OLHO DIREITO : J1

RESULTADO OLHO ESQUERDO : J1

#### Teste Cromático

Visão Cromatica: NORMAL

Usa lente/óculos: Não

Resultado: NORMAL

Cuiabá 15 de julho de 2026

*Dra. Mariana A. F. de Macêdo*  
Médica  
CRM-MT 17375

Dra. Mariana Azevedo Ferreira de Macedo Moresco  
CRM-MT 17375  
NIS 269.34097.59-7

Autenticação Assinatura : A6BBE2353E3AAAA46D1ED37DFFF508E7  
Para validar a assinatura : <https://sistema.hismet.com.br/validacao.php>

# Exame n.º :834476

CPF :012.432.362-64  
CNPJ :12.027.138/0001-63  
Nascimento :07/04/1986  
Motivo :Admissional  
Repouso :14h  
Data do Exame : 15/07/2026

Paciente :ELIEZER DE SENE  
Razão :CENTROACO INDUSTRIA E COMERCIO DE ACO LTDA  
Idade : 40 anos  
Setor :ELETROFERRAGEM - ESTAMPARIA  
Função :AUXILIAR DE PRODUCAO III

RG :/

## Audiometria

### Orelha Direita



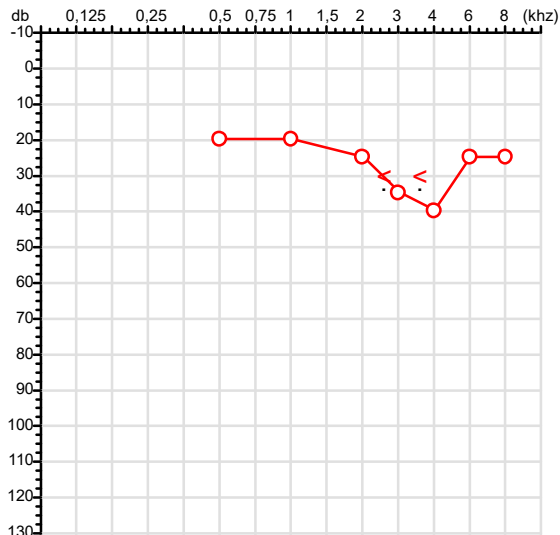

### Orelha Esquerda



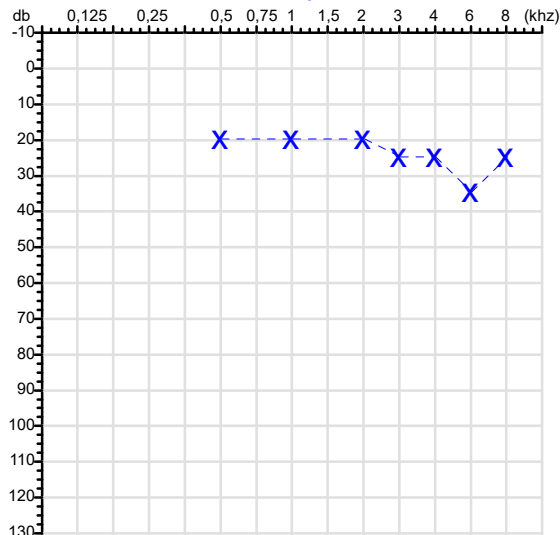

### Aérea

| KhZ   | 0,25 | 0,5 | 1  | 2  | 3  | 4  | 6  | 8  |
|-------|------|-----|----|----|----|----|----|----|
| OD db | NDG  | 20  | 20 | 25 | 35 | 40 | 25 | 25 |

### Ossea

| KhZ   | 0,25 | 0,5 | 1   | 2   | 3  | 4  | 6   |
|-------|------|-----|-----|-----|----|----|-----|
| OD db | NDG  | NDG | NDG | NDG | 30 | 30 | NDG |

### Médias Tritonais

| KhZ   | 0,5 | 1  | 2  | =  | 3  | 4  | 6  | =  |
|-------|-----|----|----|----|----|----|----|----|
| OD db | 20  | 20 | 25 | 22 | 35 | 40 | 25 | 33 |

### Laudo Clínico OD

Alteração auditiva neurossensorial com configuração em entalhe

Classificações: tipo de perda auditiva (Silman e Silvermam - 1997), grau de perda auditiva média 500khz, 1000khz e 2000khz (Lloyd e Kaplan - 1978) e configuração audiométrica (Silman e Silverman - 1997 - adaptada de Carhart, 1945 e Lloyd e Kaplan, 1978)

| KhZ   | 0,25 | 0,5 | 1  | 2  | 3  | 4  | 6  | 8  |
|-------|------|-----|----|----|----|----|----|----|
| OE db | NDG  | 20  | 20 | 20 | 25 | 25 | 35 | 25 |

| KhZ   | 0,25 | 0,5 | 1   | 2   | 3   | 4   | 6   |
|-------|------|-----|-----|-----|-----|-----|-----|
| OE db | NDG  | NDG | NDG | NDG | NDG | NDG | NDG |

| KhZ   | 0,5 | 1  | 2  | =  | 3  | 4  | 6  | =  |
|-------|-----|----|----|----|----|----|----|----|
| OE db | 20  | 20 | 20 | 20 | 25 | 25 | 35 | 28 |

### Laudo Clínico OE

Alteração auditiva com configuração em entalhe

Classificações: tipo de perda auditiva (Silman e Silvermam - 1997), grau de perda auditiva média 500khz, 1000khz e 2000khz (Lloyd e Kaplan - 1978) e configuração audiométrica (Silman e Silverman - 1997 - adaptada de Carhart, 1945 e Lloyd e Kaplan, 1978)

*Emanuel Sempio*  
Fonoaudiólogo  
Audiologia Clínica e Ocupacional  
CRFa 5-5297-8

Emanuel Sempio  
Fonoaudiólogo  
CRFa 5 - 5297 - 8

Assinatura eletrônica :C4378B4A577E1F3042690E0E37A8DABC

Para validar a assinatura : <https://sistema.hismet.com.br/validacao.php>

*Eliezer de Sene*

\*\* Assinado por biometria \*\*

Modelo do Audiometro :AVS500 - VIBRASOM

Última Aferição :12/08/2025

Protocolo:2607150827399

Data:15/07/2026

Paciente:ELIEZER DE SENE

Nasc.:07/04/1986 RG :-

CPF:01243236264

Exame :RX COLUNA LOMBO SACRA AP / PERFIL

### Resultado

CORPOS VERTEBRAIS VISUALIZADOS COM MORFOLOGIA E TEXTURA HABITUAIS.  
APÓFISES ESPINHOSAS, TRANSVERSAS E PEDÍCULOS SEM ANORMALIDADES.  
OSTEOFITOS MARGINAIS INCIPIENTES EM CORPOS VERTEBRAIS.  
LINHA DE PESO PROJETADO ANTERIOR A BASE DO SACRO.  
ESCOLIOSE DO EIXO LONGITUDINAL DA COLUNA LOMBAR COM CONVEXIDADE à ESQUERDA  
REDUÇÃO DO ESPAÇO DISCAL NO NÍVEL L3-L4, COM OSTEÓFITOS MARGINAIS ADJACENTES.  
DEMAIS ESPAÇOS DISCAIS DENTRO DOS LIMITES DA NORMALIDADE.  
PRESENÇA DE QUATRO VÉRTEBRAS COM CARACTERÍSTICAS LOMBARES.  
FOI CONSIDERADO ARCOS COSTAIS HIPOPLÁSICOS EM T12.



---

Dr. Leandro M. Colmanetti

Médico Radiologista CRM 5995 MT RQE 4585 MT

v1.0 Chave:<http://sistema.imaggi.com.br/validar.php?chave=659993969554870705454284725220>

