



ATESTADO DE ACUIDADE VISUAL

CNPJ : 26546028000112 Fantasia : ACOMAQUINAS
Razão Social : ACOMAQUINAS LTDA
Endereço : R MARANHÃO (LOT JD ESTADOS) N.º 01 Complemento :
Cidade / UF : VÁRZEA GRANDE / MT CEP : 78158002

Funcionário

Nome : Ornelio Henn Setor: OPERACIONAL
CPF : 38374153172 Cargo: AJUDANTE DE MANUTENCAO
RG : / Nascimento: 04/06/1964

Ficha de Acuidade Visual

Longe

Método de avaliação : Escala Optométrica de Snellen

SEM CORREÇÃO

OD: 20/40

OE: 20/50

COM CORREÇÃO

OD: 20/15

OE: 20/15

Perto

Método de avaliação : Tabela de Jaeger

CORREÇÃO : SIM

RESULTADO OLHO DIREITO : J2

RESULTADO OLHO ESQUERDO : J2

Teste Cromático

Visão Cromatica: NORMAL

Usa lente/óculos: Sim

Resultado: NORMAL

Cuiabá 16 de julho de 2026

Dra. Mariana A. F. de Macêdo
Médica
CRM-MT 17375

Dra. Mariana Azevedo Ferreira de Macedo Moresco
CRM-MT 17375
NIS 269.34097.59-7

Autenticação Assinatura : CBB3C5CE4CCBC3EEB59397DA1AC5CF7C
Para validar a assinatura : <https://sistema.hismet.com.br/validacao.php>

Exame n.º :834683

CPF :383.741.531-72
CNPJ :26.546.028/0001-12
Nascimento :04/06/1964
Motivo :Periódico
Repouso :14h
Data do Exame : 16/07/2026

Paciente :Ornelio Henn
Razão :ACOMQUINAS LTDA
Idade : 62 anos
Setor :OPERACIONAL
Função :AJUDANTE DE MANUTENCAO

RG :/

Orelha Direita



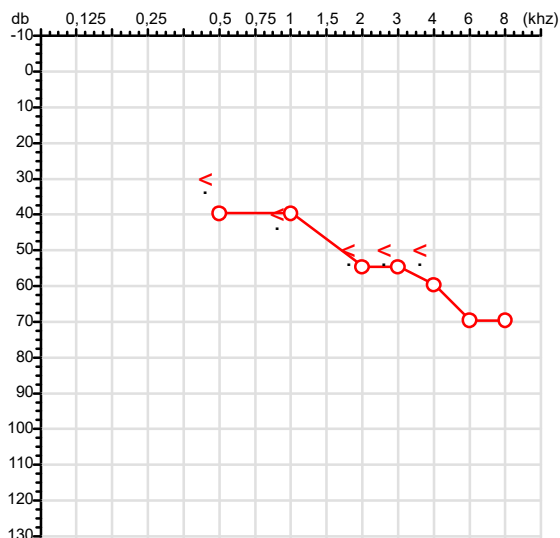

Aérea

Khkz	0,25	0,5	1	2	3	4	6	8
OD db	NDG	40	40	55	55	60	70	70

Ossea

Khkz	0,25	0,5	1	2	3	4	6
OD db	NDG	30	40	50	50	50	NDG

Médias Tritonais

Khkz	0,5	1	2	=	3	4	6	=
OD db	40	40	55	45	55	60	70	62

Laudo Clínico OD

Perda auditiva neurossensorial de grau moderado

Classificações: tipo de perda auditiva (Silman e Silvermam - 1997), grau de perda auditiva média 500khkz, 1000khkz e 2000khkz (Lloyd e Kaplan - 1978) e configuração audiométrica (Silman e Silverman - 1997 - adaptada de Carhart, 1945 e Lloyd e Kaplan, 1978)

Audiometria

Orelha Esquerda



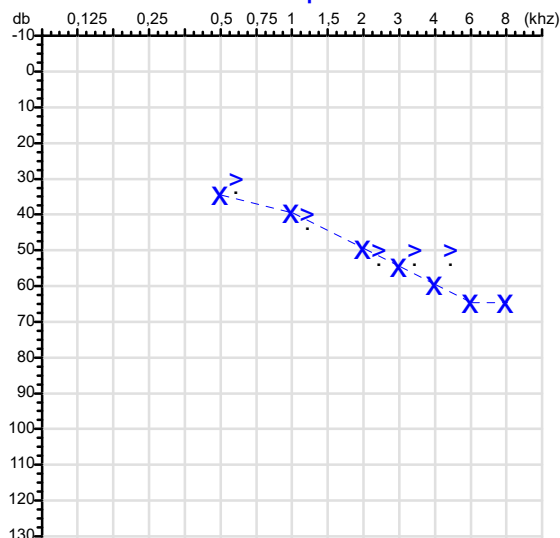

Khkz	0,25	0,5	1	2	3	4	6	8
OE db	NDG	35	40	50	55	60	65	65

Khkz	0,25	0,5	1	2	3	4	6
OE db	NDG	30	40	50	50	50	NDG

Khkz	0,5	1	2	=	3	4	6	=
OE db	35	40	50	42	55	60	65	60

Laudo Clínico OE

Perda auditiva neurossensorial de grau moderado

Classificações: tipo de perda auditiva (Silman e Silvermam - 1997), grau de perda auditiva média 500khkz, 1000khkz e 2000khkz (Lloyd e Kaplan - 1978) e configuração audiométrica (Silman e Silverman - 1997 - adaptada de Carhart, 1945 e Lloyd e Kaplan, 1978)

Emanuel Sempio
Fonoaudiólogo
Audiologia Clínica e Ocupacional
CRFa 5-5297-8

Emanuel Sempio
Fonoaudiólogo
CRFa 5 - 5297 - 6

Assinatura eletrônica :1AF655C7DC2AE980FF09E1B62AAEC9EA

Para validar a assinatura : <https://sistema.hismet.com.br/validacao.php>

Ornelio Henn

** Assinado por biometria **

Modelo do Audiometro :AVS500 - VIBRASOM

Última Aferição :12/08/2025

Protocolo:2607160827519

Data:16/07/2026

Paciente:ORNELIO HENN

Nasc.:04/06/1964 RG :-

CPF:38374153172

Exame :RX COLUNA LOMBO SACRA AP / PERFIL

Resultado

CORPOS VERTEBRAIS VISUALIZADOS COM MORFOLOGIA E TEXTURA HABITUAIS.
APÓFISES ESPINHOSAS, TRANSVERSAS E PEDÍCULOS SEM ANORMALIDADES.
AUSÊNCIA DE ASSIMETRIAS EVIDENTES OU ESCOLIOSE DA COLUNA.
OSTEOFITOS MARGINAIS INCIPIENTES EM CORPOS VERTEBRAIS.
LINHA DE PESO PROJETADO ANTERIOR A BASE DO SACRO.
REDUÇÃO DO ESPAÇO DISCAL NO NÍVEL L5-S1, COM ESCLEROSE DOS PLATÔS DE APOSIÇÃO E COM
OSTEÓFITOS MARGINAIS ADJACENTES.
DEMAIS ESPAÇOS DISCAIS DENTRO DOS LIMITES DA NORMALIDADE.
ALTERAÇÕES DEGENERATIVAS DAS INTERAPOFISÁRIAS EM L4-L5 E L5-S1.
ANTEROLISTESE GRAU I DE L5 SOBRE S1 ASSOCIADO A ESPONDILOLISE.
FALHA DE FUSÃO DOS ELEMENTOS POSTERIORES DE L5.



Dr. Leandro M. Colmanetti

Médico Radiologista CRM 5995 MT RQE 4585 MT

v1.0 Chave:<http://sistema.imaggi.com.br/validar.php?chave=249238801787727760318496946537>

