HISMET - MEDICINA DO TRABALHO
AV. GENERAL MELLO, 227. POÇÃO. CUIABÁ MT
Tel. (65)3321-7051

ID: 834714
Primeiro Nome: GENESIO ALVES
Sobrenome: SANTOS
Data: 16/07/2026

Data de nascimento: 29/11/1959
Sexo: Macho
Peso (kg): 94.0
Altura (cm): 178.0



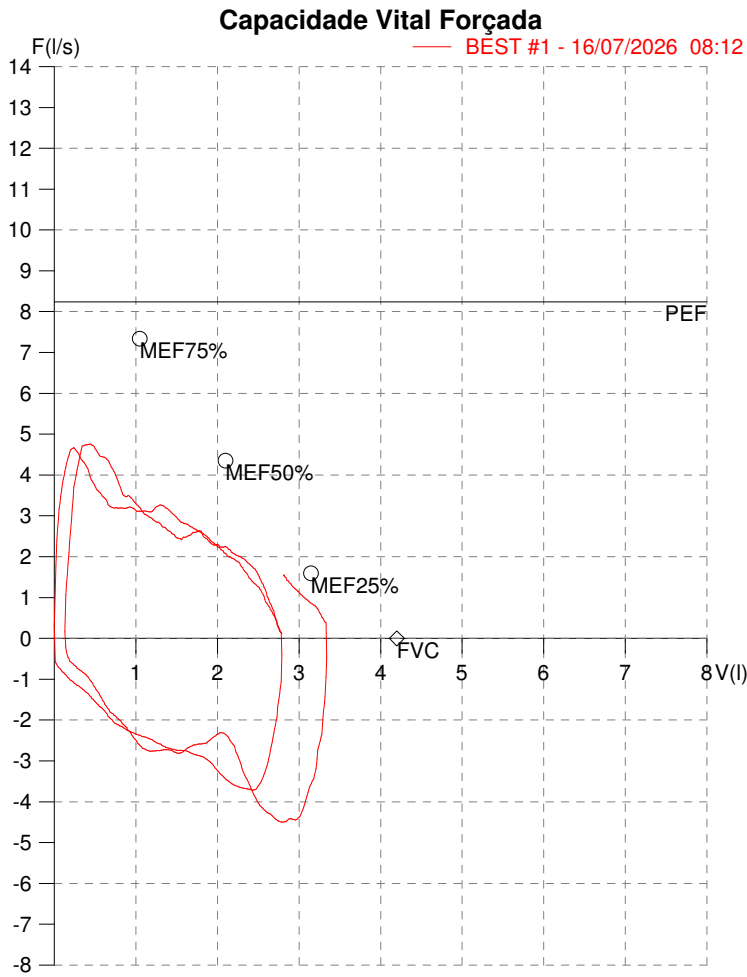

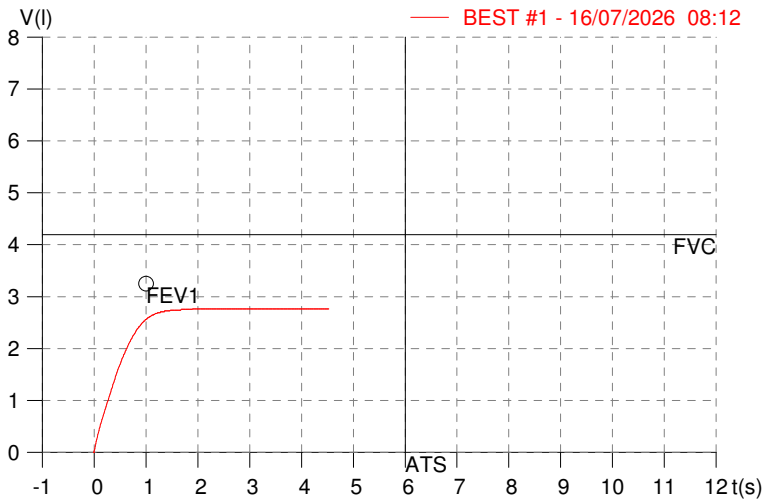

Parâmetro	UM	Descrição	Prev.	BEST#1	% Prev.
Best FVC	l(btps)	Melhor Capacidade Vital Forçada	4.20	2.82	67.1
FVC	l(btps)	Capacidade Vital Forçada	4.20	2.82	67.1
FEV1	l(btps)	Volume Exp Forçada em 1 seg	3.25	2.60	80.1
PEF	l/sec	Pico de Fluxo expiratório	8.24	4.67	56.7
FEV1/FVC%	%	FEV1 em % da FVC	75.3	92.4	122.6
FEF25-75%	l/sec	Fluxo expiratório médio forçado	3.32	2.84	85.5
MEF75%	l/sec	Fluxo Exp Máx @ 25% FVC	7.33	3.23	44.0
MEF50%	l/sec	Fluxo Exp Máx @ 50% FVC	4.35	3.18	73.0
MEF25%	l/sec	Fluxo Exp Máx @ 75% FVC	1.59	2.06	129.6
FET100%	sec	Tempo de Expiração forçada		1.9	
PEFr	l/min	Pico de Fluxo expiratório (l/min)	494.5	280.3	56.7

Diagnóstico:
Anormalidade Moderada

Impresso 16/07/2026

Protocolo:2607160921149

Data:16/07/2026

Paciente:GENESIO ALVES DOS SANTOS

Nasc.:29/11/1959 RG :-

CPF:35249714153

Exame :RX COLUNA LOMBO SACRA AP / PERFIL

Resultado

CORPOS VERTEBRAIS VISUALIZADOS COM MORFOLOGIA E TEXTURA HABITUAIS.
APÓFISES ESPINHOSAS, TRANSVERSAS E PEDÍCULOS SEM ANORMALIDADES.
TRANSIÇÃO LOMBOSSACRA DE ASPECTO NORMAL.
ESPAÇOS DISCAIS DENTRO DOS LIMITES DA NORMALIDADE.
OSTEOFITOS MARGINAIS INCIPIENTES EM CORPOS VERTEBRAIS.
LINHA DE PESO PROJETADO ANTERIOR A BASE DO SACRO.
ASSIMETRIA DO EIXO LONGITUDINAL DA COLUNA LOMBAR COM CONVEXIDADE à DIREITA
ALTERAÇÕES DEGENERATIVAS DAS INTERAPOFISÁRIAS EM L4-L5 E L5-S1.



Dr. Leandro M. Colmanetti

Médico Radiologista CRM 5995 MT RQE 4585 MT

v1.0 Chave:<http://sistema.imaggi.com.br/validar.php?chave=916133262009049661791815043013>

