HISMET - MEDICINA DO TRABALHO
AV. GENERAL MELLO, 227. POÇÃO. CUIABÁ MT
Tel. (65)3321-7051

ID: 834725
Primeiro Nome: DANILO ANTHONY
Sobrenome: PEREIRA
Data: 16/07/2026

Data de nascimento: 04/06/2003
Sexo : Macho
Peso (kg): 67.0
Altura (cm): 168.0



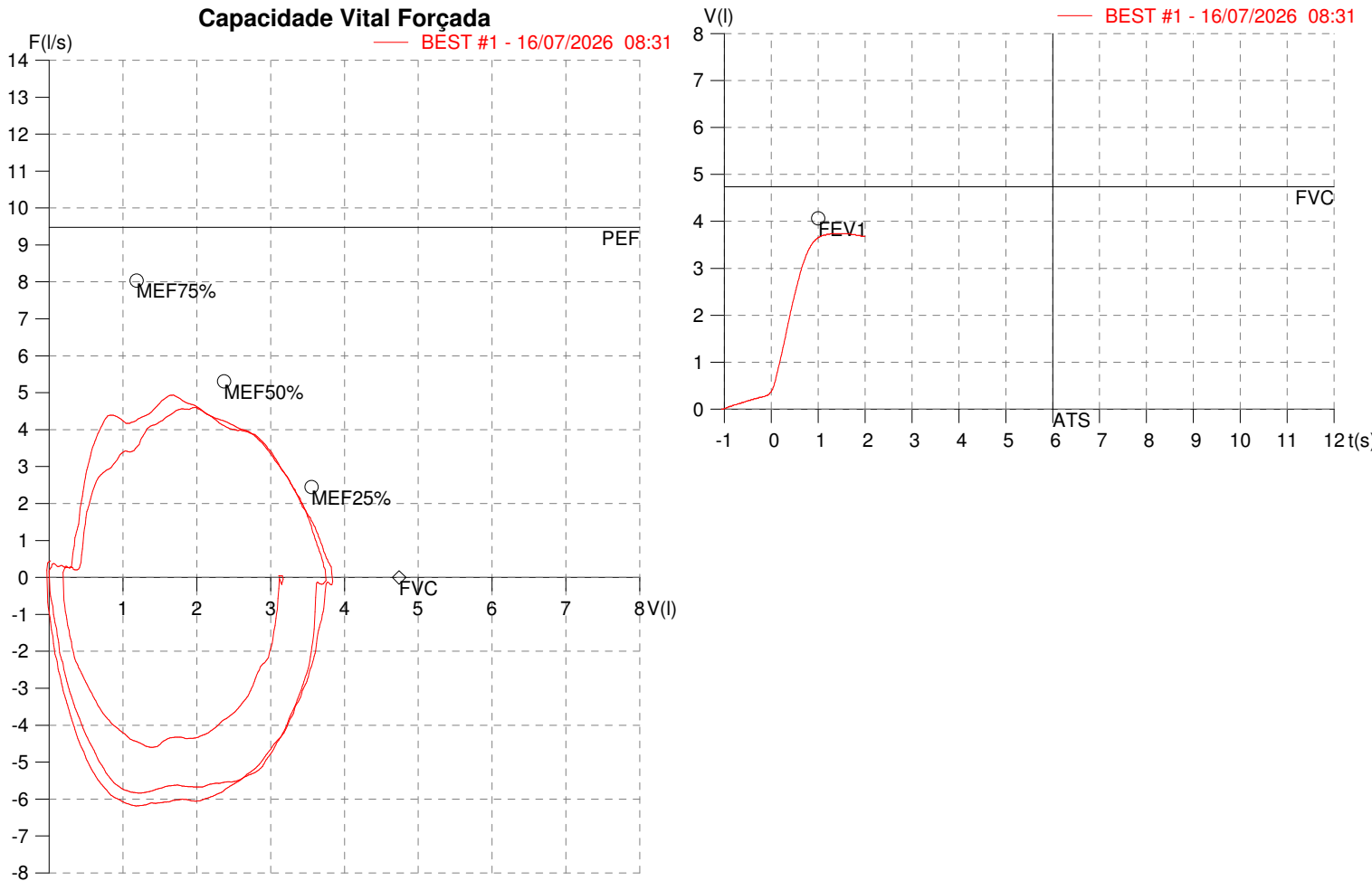

Parâmetro	UM	Descrição	Prev.	BEST#1	% Prev.
Best FVC	l(btps)	Melhor Capacidade Vital Forçada	4.74	3.76	79.3
FVC	l(btps)	Capacidade Vital Forçada	4.74	3.76	79.3
FEV1	l(btps)	Volume Exp Forçada em 1 seg	4.07	3.65	89.8
PEF	l/sec	Pico de Fluxo expiratório	9.48	4.94	52.1
PIF	l/sec	Pico de Fluxo Inspiratório		6.19	
FEV1/FVC%	%	FEV1 em % da FVC	83.1	97.2	117.0
FEF25-75%	l/sec	Fluxo expiratório médio forçado	4.97	4.36	87.6
MEF75%	l/sec	Fluxo Exp Máx @ 25% FVC	8.04	4.31	53.6
MEF50%	l/sec	Fluxo Exp Máx @ 50% FVC	5.30	4.73	89.2
MEF25%	l/sec	Fluxo Exp Máx @ 75% FVC	2.45	3.80	155.1
FET100%	sec	Tempo de Expiração forçada		1.3	
PEFr	l/min	Pico de Fluxo expiratório (l/min)	568.6	296.3	52.1

Diagnóstico:
Anormalidade Moderada

Impresso 16/07/2026

Protocolo:2607160938319

Data:16/07/2026

Paciente:DANILO ANTHONY ALVES PEREIRA

Nasc.:04/06/2003 RG :-

CPF:07000954116

Exame :RX COLUNA LOMBO SACRA AP / PERFIL

Resultado

CORPOS VERTEBRAIS VISUALIZADOS COM MORFOLOGIA E TEXTURA HABITUAIS.
APÓFISES ESPINHOSAS, TRANSVERSAS E PEDÍCULOS SEM ANORMALIDADES.
TRANSIÇÃO LOMBOSSACRA DE ASPECTO NORMAL.
ESPAÇOS DISCAIS DENTRO DOS LIMITES DA NORMALIDADE.
AUSÊNCIA DE ASSIMETRIAS EVIDENTES OU ESCOLIOSE DA COLUNA.
LINHA DE PESO PROJETADO ANTERIOR A BASE DO SACRO.



Dr. Leandro M. Colmanetti

Médico Radiologista CRM 5995 MT RQE 4585 MT

v1.0 Chave:<http://sistema.imaggi.com.br/validar.php?chave=139973570165452350491837158296>

