



ATESTADO DE ACUIDADE VISUAL

CNPJ : 39904147000141 Fantasia : CONSORCIO JOTA ELE / MBM
Razão Social : CONSORCIO JOTA ELE / MBM
Endereço : AV SAO SEBASTIAO N.º 3567 Complemento : QUARTEL COWORKING
Cidade / UF : CUIABÁ / MT CEP : 78045000

Funcionário

Nome : Rogerio Jose da Silva Setor: OPERACIONAL - PINTURA
CPF : 63089513153 Cargo: PINTOR INDUSTRIAL
RG : / Nascimento: 27/06/1977

Ficha de Acuidade Visual

Longe

Método de avaliação : Escala Optométrica de Snellen

SEM CORREÇÃO

OD: 20/20

OE: 20/30

COM CORREÇÃO

OD: /

OE: /

Perto

Método de avaliação : Tabela de Jaeger

CORREÇÃO : NÃO

RESULTADO OLHO DIREITO : J2

RESULTADO OLHO ESQUERDO : J2

Teste Cromático

Visão Cromatica: NORMAL

Usa lente/óculos: Não

Cuiabá 17 de julho de 2026

Resultado: ALTERADO

Dra. Mariana A. F. de Macêdo
Médica
CRM-MT 17375

Dra. Mariana Azevedo Ferreira de Macedo Moresco
CRM-MT 17375
NIS 269.34097.59-7

Autenticação Assintatura :BA2169A13C0629C0DFFA132F10F5EFD2
Para validar a assinatura : <https://sistema.hismet.com.br/validacao.php>

Exame n.º :834970

CPF :630.895.131-53
CNPJ :39.904.147/0001-41
Nascimento :27/06/1977
Motivo :Demissional
Repouso :14h
Data do Exame : 17/07/2026

Paciente :Rogerio Jose da Silva
Razão :CONSORCIO JOTA ELE / MBM
Idade : 49 anos
Setor :OPERACIONAL - PINTURA
Função :PINTOR INDUSTRIAL

RG :/

Audiometria

Orelha Direita



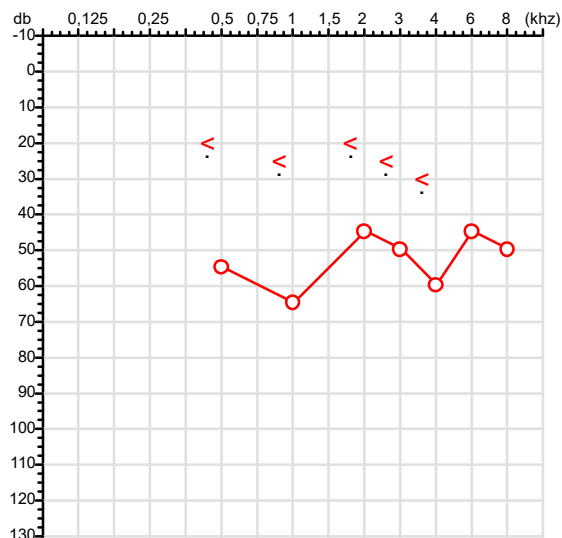

Aérea

Khz	0,25	0,5	1	2	3	4	6	8
OD db	NDG	55	65	45	50	60	45	50

Ossea

Khz	0,25	0,5	1	2	3	4	6
OD db	NDG	20	25	20	25	30	NDG

Médias Tritonais

Khz	0,5	1	2	=	3	4	6	=
OD db	55	65	45	55	50	60	45	52

Laudo Clínico OD

Perda auditiva mista de grau moderado

Classificações: tipo de perda auditiva (Silman e Silvermam - 1997), grau de perda auditiva média 500khz, 1000khz e 2000khz (Lloyd e Kaplan - 1978) e configuração audiométrica (Silman e Silverman - 1997 - adaptada de Carhart, 1945 e Lloyd e Kaplan, 1978)

Orelha Esquerda



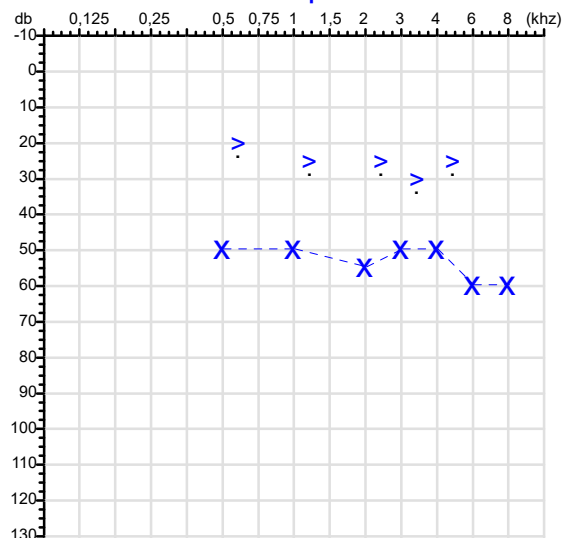

Khz	0,25	0,5	1	2	3	4	6	8
OE db	NDG	50	50	55	50	50	60	60

Khz	0,25	0,5	1	2	3	4	6
OE db	NDG	20	25	25	30	25	NDG

Khz	0,5	1	2	=	3	4	6	=
OE db	50	50	55	52	50	50	60	53

Laudo Clínico OE

Perda auditiva mista de grau moderado

Classificações: tipo de perda auditiva (Silman e Silvermam - 1997), grau de perda auditiva média 500khz, 1000khz e 2000khz (Lloyd e Kaplan - 1978) e configuração audiométrica (Silman e Silverman - 1997 - adaptada de Carhart, 1945 e Lloyd e Kaplan, 1978)

Emanuel Sempio
Fonoaudiólogo
Audiologia Clínica e Ocupacional
CRFa 5-5297-8

Emanuel Sempio
Fonoaudiólogo
CRFa 5 - 5297 - 8

Assinatura eletrônica :EDA6F86D3DE22C06C8D989B37B22C09A

Para validar a assinatura : <https://sistema.hismet.com.br/validacao.php>

Rogério Jose da Silva

** Assinado por biometria **

Modelo do Audiometro :AVS500 - VIBRASOM

Última Aferição :12/08/2025

HISMET - MEDICINA DO TRABALHO
AV. GENERAL MELLO, 227. POÇÃO. CUIABÁ MT
Tel. (65)3321-7051

ID: 834970
Primeiro Nome: ROGERIO JOSE
Sobrenome: DA SILVA
Data: 17/07/2026

Data de nascimento: 27/06/1977
Sexo: Macho
Peso (kg): 82.0
Altura (cm): 174.0



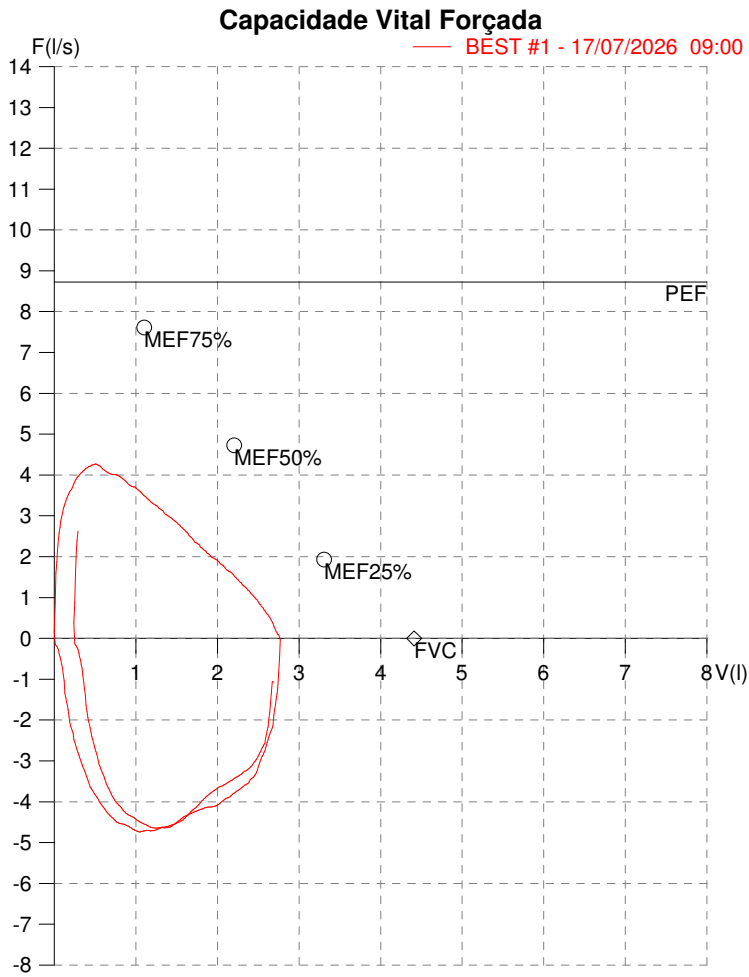

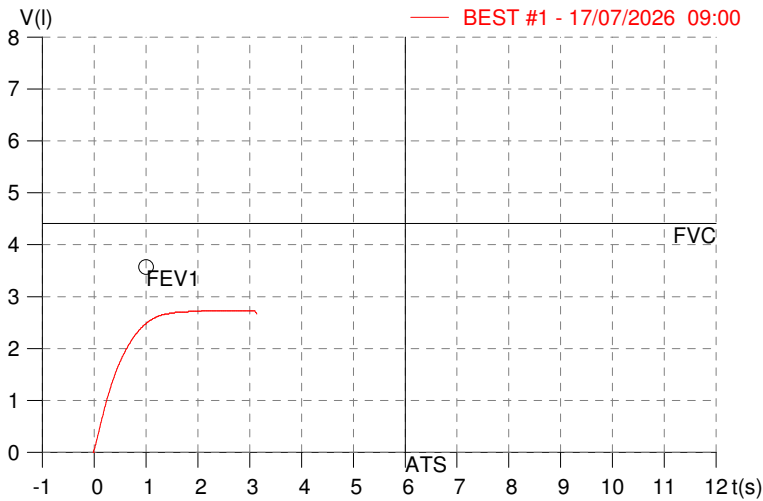

Parâmetro	UM	Descrição	Prev.	BEST#1	% Prev.
Best FVC	l(btps)	Melhor Capacidade Vital Forçada	4.41	2.77	62.8
FVC	l(btps)	Capacidade Vital Forçada	4.41	2.77	62.8
FEV1	l(btps)	Volume Exp Forçada em 1 seg	3.57	2.51	70.2
PEF	l/sec	Pico de Fluxo expiratório	8.73	4.27	49.0
PIF	l/sec	Pico de Fluxo Inspiratório		4.65	
FEV1/FVC%	%	FEV1 em % da FVC	78.4	90.6	115.5
FEF25-75%	l/sec	Fluxo expiratório médio forçado	3.97	2.79	70.2
MEF75%	l/sec	Fluxo Exp Máx @ 25% FVC	7.61	4.03	53.0
MEF50%	l/sec	Fluxo Exp Máx @ 50% FVC	4.73	3.02	63.9
MEF25%	l/sec	Fluxo Exp Máx @ 75% FVC	1.93	1.79	92.6
FET100%	sec	Tempo de Expiração forçada		2.1	
LungAge	years	Idade Pulmonar		79	
PEFr	l/min	Pico de Fluxo expiratório (l/min)	523.6	256.3	49.0

Diagnóstico:
Anormalidade Moderado

Impresso 17/07/2026

Protocolo:2607171004039

Data:17/07/2026

Paciente:ROGERIO JOSE DA SILVA

Nasc.:27/06/1977 RG :-

CPF:63089513153

Exame :RX COLUNA LOMBO SACRA AP / PERFIL

Resultado

CORPOS VERTEBRAIS VISUALIZADOS COM MORFOLOGIA E TEXTURA HABITUAIS.
APÓFISES ESPINHOSAS, TRANSVERSAS E PEDÍCULOS SEM ANORMALIDADES.
TRANSIÇÃO LOMBOSSACRA DE ASPECTO NORMAL.
AUSÊNCIA DE ASSIMETRIAS EVIDENTES OU ESCOLIOSE DA COLUNA.
OSTEOFITOS MARGINAIS INCIPIENTES EM CORPOS VERTEBRAIS.
LINHA DE PESO PROJETADO ANTERIOR A BASE DO SACRO.
REDUÇÃO DO ESPAÇO DISCAL NO NÍVEL L5-S1, COM OSTEÓFITOS MARGINAIS ADJACENTES.
DEMAIS ESPAÇOS DISCAIS DENTRO DOS LIMITES DA NORMALIDADE.



Dr. Leandro M. Colmanetti

Médico Radiologista CRM 5995 MT RQE 4585 MT

v1.0 Chave:<http://sistema.imaggi.com.br/validar.php?chave=062969003536738136939263501485>

