



Avaliação de Fator Psicossocial

CNPJ : 10926109000108 Fantasia : HOLAMBELO CUIABA FLORES E PLANTAS LTDA
Razão Social : HOLAMBELO CUIABA FLORES E PLANTAS LTDA
Endereço : RUA BARAO DE MELGACO N.º 2240
Complemento :
Cidade / UF : CUIABÁ/MT CEP : 78020800

Funcionário

Nome : CLAUDIA REGINA ARRUDA COIMBRA Setor: FLOR DE VASO
CPF : 02669079113 Cargo: AUXILIAR DE LOJA
RG : / Nascimento: 17/03/1987 00:00:00

Questionário

Tem dores de cabeça frequente?	SIM () NÃO (X)
Tem falta de apetite?	SIM () NÃO (X)
Dorme mal?	SIM () NÃO (X)
Assusta-se com facilidade?	SIM () NÃO (X)
Tem tremores na mãos?	SIM () NÃO (X)
Sente-se nervoso(a), tenso(a) ou preocupado(a)?	SIM () NÃO (X)
Tem má digestão?	SIM () NÃO (X)
Tem dificuldade de pensar com clareza?	SIM () NÃO (X)
Tem se sentido triste ultimamente?	SIM () NÃO (X)
Tem chorado mais do que de costume?	SIM () NÃO (X)
Encontra dificuldade de realizar suas atividades diárias?	SIM () NÃO (X)
Tem dificuldade de tomar decisões?	SIM () NÃO (X)
Tem dificuldade no serviço? (seu trabalho lhe causa sofrimento)?	SIM () NÃO (X)
É incapaz de desempenhar um papel útil em sua vida?	SIM () NÃO (X)
Tem perdido o interesse pelas coisas?	SIM () NÃO (X)
Você se sente uma pessoa inútil, sem préstimo?	SIM () NÃO (X)
Tem tido idéias de acabar com a vida?	SIM () NÃO (X)
Sente-se cansado(a) o tempo todo?	SIM () NÃO (X)
Tem sensações desagradáveis no estômago?	SIM () NÃO (X)
Você se cansa com facilidade?	SIM () NÃO (X)

Conclusão

Sem indicativos significativos de sofrimento psíquico.

Data de emissão : 23 julho 2026


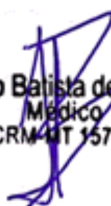

Dr. João Batista de Almeida
Médico
CRM-MT 15709

Dr. João Batista de Almeida Junior
CRM-MT 15709
NIS 269.85078.64-6

Protocolo :2607231130569

Data:23/07/2026

Paciente:CLAUDIA REGINA ARRUDA COIMBRA

Nasc.:17/03/1987 RG :-

CPF:02669079113

Exame :RX COLUNA LOMBO SACRA AP / PERFIL

Resultado

CORPOS VERTEBRAIS VISUALIZADOS COM MORFOLOGIA E TEXTURA HABITUAIS.
APÓFISES ESPINHOSAS, TRANSVERSAS E PEDÍCULOS SEM ANORMALIDADES.
TRANSIÇÃO LOMBOSSACRA DE ASPECTO NORMAL.
ESPAÇOS DISCAIS DENTRO DOS LIMITES DA NORMALIDADE.
AUSÊNCIA DE ASSIMETRIAS EVIDENTES OU ESCOLIOSE DA COLUNA.
LINHA DE PESO PROJETADO ANTERIOR A BASE DO SACRO.



Dr. Leandro M. Colmanetti

Médico Radiologista CRM 5995 MT RQE 4585 MT

v1.0 Chave:<http://sistema.imaggi.com.br/validar.php?chave=087032206547095171887424494226>

