

Cod.: 591390	Paciente: Joelson Alberto Lino da Silva Junior	Sexo: Masculino	Idade: 37 (A)
Atendido em: 28/07/2026	Profissional Solicitante: Dr.(a) Rafael Correa da Costa	Registro Geral: CPF:	Convênio: Hismet

EAS - SUMÁRIO DE URINA

Microscopia Direta

Material Recebido em: 28/07/2026

EXAME FÍSICO

Volume	12 mL
Cor	Amarelo Citrino
Aspecto	Límpido
Densidade	1.015
pH	6,0

Valores de Referência

Amarelo Citrino
Límpido
1.015 a 1.030
5,5 a 6,5

EXAME QUÍMICO

Proteínas	Ausente
Glicose	Ausente
Corpos Cetônicos	Ausente
Hemoglobina	Ausente
Bilirrubina	Negativo
Urobilinogênio	Normal
Nitrito	Negativo

Ausentes
Ausentes
Ausentes
Ausentes
Negativo
Normal
Negativo

SEDIMENTOSCOPIA (X400)

Leucócitos	1 a 2 por campo
Células epiteliais	1 a 2 por campo
Hemácias	1 a 2 por campo
Muco	Ausente
Flora Bacteriana	Bactérias não visualizadas
Cristais	Ausentes
Cilindros	Ausentes

até 5 p/c
até 10 p/c
até 3 p/c
Ausentes
Ausentes
Ausentes



Assinado Digitalmente


Leticia Rodrigues Souza
Biomédica
CRBM 25498

Cod.: 591390	Paciente: Joelson Alberto Lino da Silva Junior	Sexo: Masculino	Idade: 37 (A)
Atendido em: 28/07/2026	Profissional Solicitante: Dr.(a) Rafael Correa da Costa	Registro Geral: CPF:	Convênio: Hismet

PARASITOLOGICO DE FEZES - EPF

Material: Fezes Coletado em: 28/07/2026 Método: Faust-Hoffmann, Pons e Janer

HELMINTOS: Amostra negativa

PROTOZOÁRIOS: Amostra negativa

Valores de Referência:
Negativo



Assinado Digitalmente



Leticia Rodrigues Souza
Biomédica
CRBM 25498

HISMET - HIGIENE SEGURANÇA E MEDICINA DO TRABALHO LTDA
AV. GENERAL MELLO, 227. POÇÃO CUIABÁ - MT
TEL.: (65)3321-7051 www.hismet.com.br

Data: 28/07/2026
Primeiro Nome: JOELSON ALBERTO
Sobrenome: LINO S JUNIOR
Altura (cm): 163.0
Peso (kg): 69.0

Data de nascimento: 11/08/1988
Sexo : Macho
Descrição:
Empresa: CONESUL
Fuma: Não

Capacidade Vital Forçada

— BEST #1 - 28/07/2026 08:41



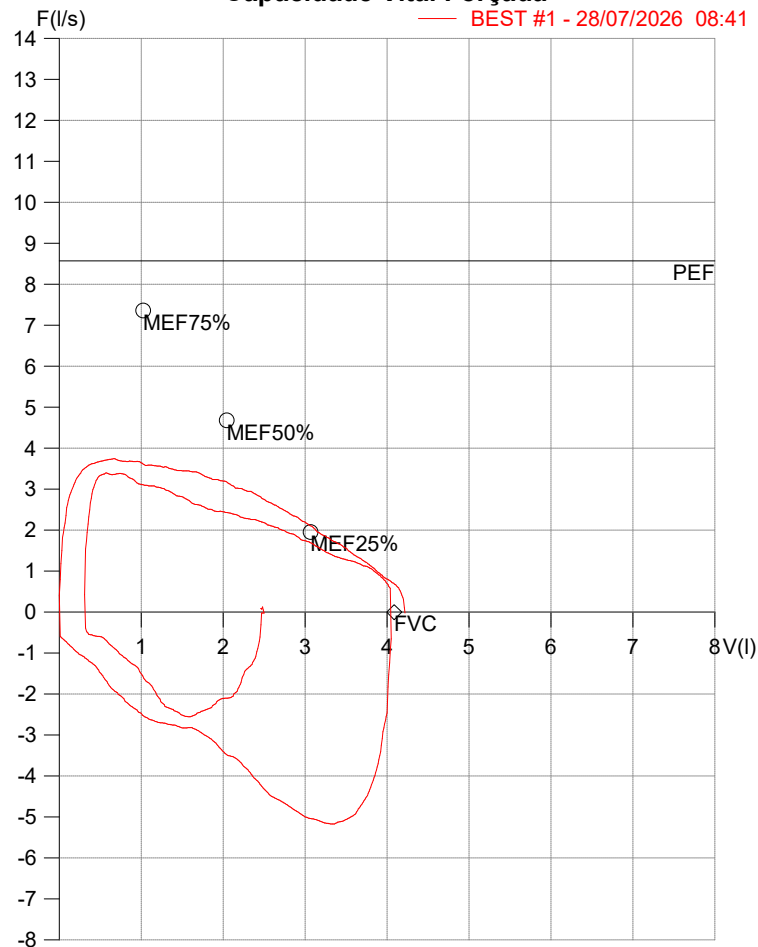

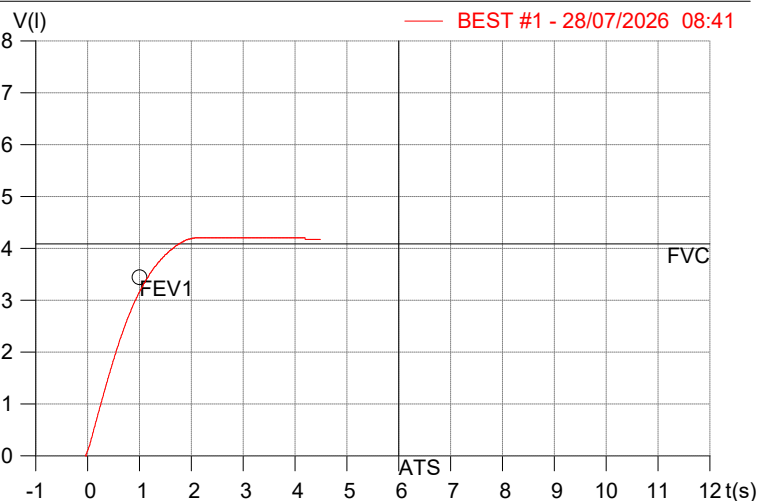

Parâmetro	UM	Descrição	Prev.	BEST#1	% Prev.
Best FVC	l(btps)	Melhor Capacidade Vital Forçada	4.09	4.22	103.3
FVC	l(btps)	Capacidade Vital Forçada	4.09	4.22	103.3
FEV1	l(btps)	Volume Exp Forçada em 1 seg	3.45	3.14	91.2
PEF	l/sec	Pico de Fluxo expiratório	8.57	3.74	43.7
FEV1/FVC%	%	FEV1 em % da FVC	80.6	74.5	92.5
FEF25-75%	l/sec	Fluxo expiratório médio forçado	4.27	2.91	68.0
MEF75%	l/sec	Fluxo Exp Máx @ 25% FVC	7.36	3.58	48.6
MEF50%	l/sec	Fluxo Exp Máx @ 50% FVC	4.68	3.10	66.1
MEF25%	l/sec	Fluxo Exp Máx @ 75% FVC	1.95	1.95	100.0
FET100%	sec	Tempo de Expiração forçada		2.2	
PEFr	l/min	Pico de Fluxo expiratório (l/min)	514.0	224.6	43.7

Diagnóstico:
Espirometria normal

Cod.: 591390	Paciente: Joelson Alberto Lino da Silva Junior	Sexo: Masculino	Idade: 37 (A)
Atendido em: 28/07/2026	Profissional Solicitante: Dr.(a) Rafael Correa da Costa	Registro Geral: CPF:	Convênio: Hismet

HEMOGRAMA

Método: Automação XNL550 Material: PLASMA EDTA Coletado em: 28/07/2026 Liberado em: 28/07/2026 13:44

Eritrograma

Valores de Referência

Hemácias em milhões/ mm ³	4,81	4,30 a 5,70/mm ³
Hemoglobina em g/dL.....	15,8	13,5 a 17,5g/dL
Hematócrito em %.....	44,8	39,0 a 50,0%
Vol. Glob. Média em fl.....	93,1	80,0 a 95,0fl
Hem. Glob. Média em pg.....	32,8	26,0 a 34,0pg
C.H. Glob. Média em g/dL.....	35,3	31,0 a 36,0g/dL
RDW.....	12,6	11,0 a 15,0%

Leucograma

Leucócitos.....	5.740/mm³	3.500 a 10.000/mm ³
Neutrófilos.....	53,0%	3.042/mm³ 50 a 70 2000 a 7000
Blastos.....	0,0%	0/mm³ 0 0
Promielocitos.....	0,0%	0/mm³ 0 0
Mielocitos.....	0,0%	0/mm³ 0 0
Metamielocitos.....	0,0%	0/mm³ 0 0
Bastões.....	0,0%	0/mm³ 0 a 6 0 a 600
Segmentados.....	53,0%	3.042/mm³ 50 a 70 2000 a 7000
Eosinófilos.....	3,5%	201/mm³ 2 a 4 80 a 600
Basófilos.....	1,0%	57/mm³ 0 a 2 0 a 200
Linfócitos típicos....	33,8%	1.940/mm³ 25 a 35 1000 a 3500
Linfócitos atípicos...	0,0%	0/mm³ 0 0
Monócitos.....	8,7%	499/mm³ 2 a 10 400 a 1000

Plaquetas

Plaquetas.....	306.000/mm³	150.000 a 450.000/mm ³
VPM.....	10,5/fl	6,7 a 10,0fl
Plaquetócrito.....	0,320%	0,100 a 0,500%
PDW.....	11,2	15,0 a 17,9%



Assinado Digitalmente



Dra. Julia Cristina da Silva
Biomédica
CRBM - 24963



Nome: JOELSON ALBERTO LINO DA SILVA JUNIORProntuário:

Médico: HISMET

1109649

Data: 28/07/2026

Data: 28/07/2026

Idade: 37 ANOS

Data de Nasc.:

11/08/1988

RAIO-X COLUNA LOMBO-SACRA

Exame radiográfico evidenciou:

Textura óssea normal.

Alterações degenerativas com osteófitos nas margens de corpos vertebrais.

Redução do espaço discal em L3-L4.

DR. RAUL BERNARDO PANIAGUA ELJACH
CRM-MT 8230 - RQE N° 4157
Título de Especialista em Radiologia
e Diagnóstico por Imagem

Para sua maior comodidade, acesse seu exame pelo site www.ceico.com.br com o **Protocolo e Senha** disponíveis no cabeçalho do laudo.

Responsável Técnico: Dr. Raul Bernardo P. Eljach CRM 8230-MT
Inscrição Pessoa Jurídica CRM 437-MT

1/1