

Protocolo : 26072810463745

Data : 28/07/2026

Paciente : LUCIANO LEMES DE ALMEIDA

Nasc. : 06/11/1993 RG : 24866199-SSPMT

CPF : 05578569145

Exame : ELETROCARDIOGRAMA ECG

Resultado

FC = 77BPM (VARIA DE 50 A 100BPM, DE ACORDO COM AS ÚLTIMAS DIRETRIZES DE ECG DA SBC).

P-R = 0,12S (NORMAL = 0,10 A 0,20S), P SINUSAL (ONDA P SINUSAL SE POSITIVA E, D1, D2, D3, AVF).

QRS = 0,08S (NORMAL = 0,07 A 0,11S) OBS: Q PATOLÓGICA SE AMPLITUDE FOR PELO MENOS 25% DA ONDA R.

QTC = 0,40S (NORMAL = 0,34 A 0,45S P/ HOMENS A 0,47S P/ MULHERES).

RITMO SINUSAL.

SÂQRS = -90° (NORMAL = 0 A 90° , ALGUNS AUTORES CONSIDERAM NORMAL = -30 A $+110^{\circ}$).

Impressão diagnóstica

RITMO SINUSAL

EIXO PARA A ESQUERDA

DRA. JAMILA LEITE XAVIER
Cardiologista CRM MT 6422 RQE 4016 MT

Dr. Jamila L. Xavier
2294322643996543096720

v1.0 Chave: <http://sistema.imaggi.com.br/validar.php?chave=86070682294322643996543096720>

CRM-MT 6422

AV. GENERAL MELLO, 227 - POÇÃO - CEP 78015-300 - CUIABÁ - MT

FONE: (65) 3055-2051 - IMAGGI@IMAGGI.COM.BR



Cod.: 591431	Paciente: Luciano Lemes de Almeida	Sexo: Masculino	Idade: 32 (A)
Atendido em: 28/07/2026	Profissional Solicitante: Dr.(a) Rafael Correa da Costa	Cadastro de Pessoas Físicas: CPF: 05578569145	Convênio: Hismet

GLICEMIA EM JEJUM

87 mg/dL

Método: Enzimático Colorimétrico Material: Soro Coletado em: 28/07/2026 Liberado em: 28/07/2026 13:32

Valores de Referência:

70 a 99 mg/dL

Histórico de Resultados

96 mg/dL

25/03/2026



Assinado Digitalmente



Dra. Julia Cristina da Silva
Biomédica
CRBM - 24963

A interpretação de qualquer teste com finalidade diagnóstica ou prognóstica depende de avaliação conjunta dos dados clínicos e da história médica do paciente.

Responsável Técnico: Bruno Bini Napoleão - CRBM 2121

Endereço: Av. General Vale, 350, Bandeirantes.
Telefone: 65-99295 3662
CNES: 3055612

Cod.: 591431	Paciente: Luciano Lemes de Almeida	Sexo: Masculino	Idade: 32 (A)
Atendido em: 28/07/2026	Profissional Solicitante: Dr.(a) Rafael Correa da Costa	Cadastro de Pessoas Físicas: CPF: 05578569145	Convênio: Hismet

HEMOGRAMA

Método: Automação XNL550 Material: PLASMA EDTA Coletado em: 28/07/2026 Liberado em: 28/07/2026 15:53

Eritrograma

		Valores de Referência
Hemácias em milhões/ mm ³:	5,76	4,30 a 5,70/mm ³
Hemoglobina em g/dL.....:	16,9	13,5 a 17,5g/dL
Hematócrito em %.....:	48,5	39,0 a 50,0%
Vol. Glob. Média em fl.....:	84,2	80,0 a 95,0fl
Hem. Glob. Média em pg.....:	29,3	26,0 a 34,0pg
C.H. Glob. Média em g/dL.....:	34,8	31,0 a 36,0g/dL
RDW.....:	13,2	11,0 a 15,0%

Leucograma

			Valores de Referência
Leucócitos.....:	10.520/mm³		3.500 a 10.000/mm ³
Neutrófilos.....:	52,9%	5.565/mm³	50 a 70 2000 a 7000
Blastos.....:	0,0%	0/mm³	0 0
Promielocitos.....:	0,0%	0/mm³	0 0
Mielocitos.....:	0,0%	0/mm³	0 0
Metamielocitos.....:	0,0%	0/mm³	0 0
Bastões.....:	0,0%	0/mm³	0 a 6 0 a 600
Segmentados.....:	52,9%	5.565/mm³	50 a 70 2000 a 7000
Eosinófilos.....:	4,1%	431/mm³	2 a 4 80 a 600
Basófilos.....:	1,3%	137/mm³	0 a 2 0 a 200
Linfócitos típicos.....:	33,1%	3.482/mm³	25 a 35 1000 a 3500
Linfócitos atípicos.....:	0,0%	0/mm³	0 0
Monócitos.....:	8,6%	905/mm³	2 a 10 400 a 1000

Plaquetas

Plaquetas.....:	357.000/mm³	150.000 a 450.000/mm ³
VPM.....:	9,9/fl	6,7 a 10,0fl
Plaquetócrito.....:	0,350%	0,100 a 0,500%
PDW.....:	10,4	15,0 a 17,9%



Assinado Digitalmente



Dra. Julia Cristina da Silva
Biomédica
CRBM - 24963

A interpretação de qualquer teste com finalidade diagnóstica ou prognóstica depende de avaliação conjunta dos dados clínicos e da história médica do paciente.

Responsável Técnico: Bruno Bini Napoleão - CRBM 2121

Endereço: Av. General Vale,350, Bandeirantes.
Telefone:65-99295 3662
CNES: 3055612

Protocolo : 26033009222147

Data : 30/03/2026

Paciente : LUCIANO LEMES DE ALMEIDA

Nasc. : 06/11/1993 RG : 24866199-SSPMT

CPF : 05578569145

Exame : RX ARTICULAÇÃO COXOFEMURAL DIREITO (2 INC)

Resultado

TEXTURA ÓSSEA NORMAL.

ESTRUTURAS ÓSSEAS INTEGRAS.

ESPAÇOS ARTICULARES PRESERVADOS.

AUSÊNCIA DE CALCIFICAÇÕES EM PARTES MOLES.



Dr. Leandro M. Colmanetti

Médico Radiologista CRM 5995 MT RQE 4585 MT

v1.0 Chave: <http://sistema.imaggi.com.br/validar.php?chave=963657584249738283957790050072>



Protocolo :2607281051229

Data :28/07/2026

Paciente :LUCIANO LEMES DE ALMEIDA

Nasc. :06/11/1993 RG :24866199-SSPMT

CPF :05578569145

Exame :RX DE SEIOS DA FACE

Resultado

TRANSPARÊNCIA CONSERVADA DOS SEIOS PARANASAIS.
SEPTO NASAL CENTRADO.
CAVIDADES NASAIS LIVRES.
ESTRUTURAS ÓSSEAS ÍNTEGRAS.



Dr. Leandro M. Colmanetti

Médico Radiologista CRM 5995 MT RQE 4585 MT

v1.0 Chave:<http://sistema.imaggi.com.br/validar.php?chave=689188668666926058519823607272>





ATESTADO DE ACUIDADE VISUAL

CNPJ : Fantasia : EXAME GERADO PARA O PROPRIO PACIENTE
Razão Social :
Endereço : N.º Complemento :
Cidade / UF : / CEP :

Funcionário

Nome : Luciano Lemes de Almeida Setor:
CPF : 05578569145 Cargo: Mergulhador
RG : 24866199 / SSPMT Nascimento: 06/11/1993

Ficha de Acuidade Visual

Longe

Método de avaliação : Escala Optométrica de Snellen

SEM CORREÇÃO

OD: 20/10

OE: 20/10

COM CORREÇÃO

OD: /

OE: /

Perto

Método de avaliação : Tabela de Jaeger

CORREÇÃO : NÃO

RESULTADO OLHO DIREITO : J1

RESULTADO OLHO ESQUERDO : J1

Teste Cromático

Visão Cromatica: NORMAL

Usa lente/óculos: Não

Resultado: NORMAL

Cuiabá 25 de março de 2026

Dr. João Batista de Almeida
Médico
CRM-MT 15709

Dr. João Batista de Almeida Junior
CRM-MT 15709
NIS 269.85078.64-6

Autenticação Assinatura :903533963EFC77DA8917C9A073A42B49
Para validar a assinatura : <https://sistema.hismet.com.br/validacao.php>

Exame n.º :810006

CPF :055.785.691-45
Nascimento :06/11/1993
Motivo :Complementar
Repouso :14h
Data do Exame : 25/03/2026

Paciente :Luciano Lemes de Almeida
Idade : 32 anos
Setor :
Função :MERGULHADOR

RG :24866199/SSPMT

Audiometria

Orelha Direita



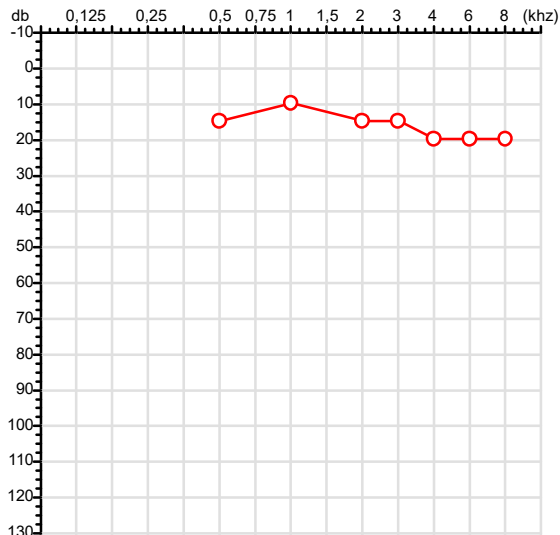

Aérea

Khaz	0,25	0,5	1	2	3	4	6	8
OD db	NDG	15	10	15	15	20	20	20

Ossea

Khaz	0,25	0,5	1	2	3	4	6
OD db	NDG	NDG	NDG	NDG	NDG	NDG	NDG

Médias Tritonais

Khaz	0,5	1	2	=	3	4	6	=
OD db	15	10	15	13	15	20	20	18

Laudo Clínico OD

Audição normal

Classificações: tipo de perda auditiva (Silman e Silvermam - 1997), grau de perda auditiva média 500khz, 1000khz e 2000khz (Lloyd e Kaplan - 1978) e configuração audiométrica (Silman e Silverman - 1997 - adaptada de Carhart, 1945 e Lloyd e Kaplan, 1978)

Orelha Esquerda



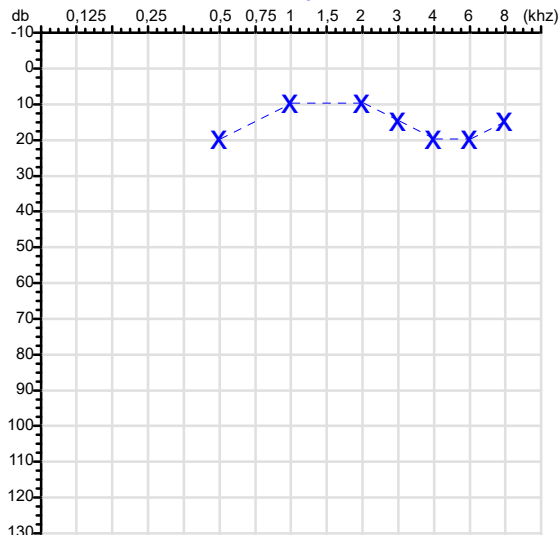

Khaz	0,25	0,5	1	2	3	4	6	8
OE db	NDG	20	10	10	15	20	20	15

Khaz	0,25	0,5	1	2	3	4	6
OE db	NDG	NDG	NDG	NDG	NDG	NDG	NDG

Khaz	0,5	1	2	=	3	4	6	=
OE db	20	10	10	13	15	20	20	18

Laudo Clínico OE

Audição normal

Classificações: tipo de perda auditiva (Silman e Silvermam - 1997), grau de perda auditiva média 500khz, 1000khz e 2000khz (Lloyd e Kaplan - 1978) e configuração audiométrica (Silman e Silverman - 1997 - adaptada de Carhart, 1945 e Lloyd e Kaplan, 1978)

Emanuel Sempio
Fonoaudiólogo
Audiologia Clínica e Ocupacional
CRFa 5-5297-8

Emanuel Sempio
Fonoaudiólogo
CRFa 5 - 5297 - 8

Assinatura eletrônica :92CA1D7C65CC5871393D9A0A1862B3EE

Para validar a assinatura : <https://sistema.hismet.com.br/validacao.php>

Luciano Lemes de Almeida

** Assinado por biometria **

Modelo do Audiometro :AVS500 - VIBRASOM

Última Aferição :12/08/2025



ATENDIMENTO CLÍNICO
EXAME N.º 810130

Paciente

Nome : LUCIANO LEMES DE ALMEIDA

CPF : 05578569145

Cargo : MERGULHADOR

RG : 24866199/SSPMT

Nascimento : 06/11/1993

AVALIAÇÃO PSICOLÓGICA

I.DESCRICÃO DE DEMANDA

A presente avaliação teve por objetivo cumprir o regimento do processo seletivo com uso de uma entrevista, um teste psicométrico e o questionário SRQ 20. _____

II.PROCEDIMENTO

Para atender a demanda proposta foi realizada a aplicação do teste AC, que é considerado um teste que avalia a atenção concentrada e o formulário SRQ 20, sendo um instrumento de rastreamento psiquiátrico composto por vinte itens. _____

III.ANÁLISE

No geral obteve-se um resultado bom, obtendo percentil 50, o que representa um processo atencional médio, perante os sujeitos de sua mesma faixa etária e população. No questionário de rastreamento de transtornos mentais, o sujeito relatou não apresentar sintomas. Com estado mental aparentemente conservado. _____

IV.CONCLUSÃO

Em relação aos dados apresentados e analisados, mais as observações, há indícios de que o sujeito tem condições de exercer sua função. _____

V. PRAZO DE VALIDADE DA AVALIAÇÃO

Considerando que a personalidade é dinâmica e multideterminada, esta avaliação será válida para o presente momento.

Cuiabá-MT, 25 de março de 2026

Assinatura digital por:
Juliany Karoline dos Santos Faccenda
CRP-MT 1803950-25/03/2026 10:59:59



Como validar o documento pelo ITI:
Leia o qr-code e siga as instruções na página que será aberta.



Protocolo : 26032511475146

Data : 25/03/2026

Paciente : LUCIANO LEMES DE ALMEIDA

Nasc. : 06/11/1993 RG : 24866199-SSPMT

CPF : 05578569145

Exame : ELETROENCEFALOGRAMA CLINICO

Resultado

A ATIVIDADE ELÉTRICA CEREBRAL DE REPOUSO MOSTROU-SE SIMÉTRICA ENTRE ÁREAS HOMÓLOGAS, ORGANIZADA, CONSTITUÍDA POR UM RITMO ALFA DOMINANTE, 09-10HZ DE MÉDIA AMPLITUDE, COM PREDOMÍNIO NAS REGIÕES POSTERIO.
AUSÊNCIA DE ATIVIDADE EPILEPTIFORME.
DURANTE TODO O DECORRER DO EXAME, MESMO COM A ATIVAÇÃO PELA HIPERPNÉIA, NÃO FORAM REGISTRADOS GRAFOELEMENTOS PATOLÓGICOS.
ELETROENCEFALOGRAMA DIGITAL, REALIZADO DURANTE VIGÍLIA, EM CONDIÇÕES TÉCNICAS SATISFATÓRIAS.

Impressão diagnóstica

DENTRO DOS PARÂMETROS NORMAIS.

DR. CESAR ANDROLAGE
Neurologista CRM 7432 MT RQE 4011 MT
CRM-MT 7432

v1.0 Chave: <http://sistema.imaggi.com.br/validar.php?chave=738260673312333919212853443831>



Nome	LUCIANO LEMES DE ALMEIDA		ID1	810006	Sexo	Masculino	Idade	32,3	Peso (kg)	70,00	Altura (cm)	168,0
Agrupamento	--	D.O.B.	06/11/1993	--	BMI (kg/m2)	24,8	Fumante	Não	Anos de Tabag...	--	Cig/Dia	--
Técnico	--	Médico	--	--	Classe 2	--	Etnia	--	Outros/Não Especificado			

CAPACIDADE VITAL FORÇADA

Imprimir Resultado dos testes

10:11

Definir previsão

Posição do Teste

GLI

SENTADO

		Meas.	Pred	% Pred	z score
FVC	L	2,70	4,34	62	
FEV1	L	2,70	3,64	74	
FEV1/FVC%	%	100,0	83,9	119	
FEV1/Vcmax%	%	100,0	83,9	119	



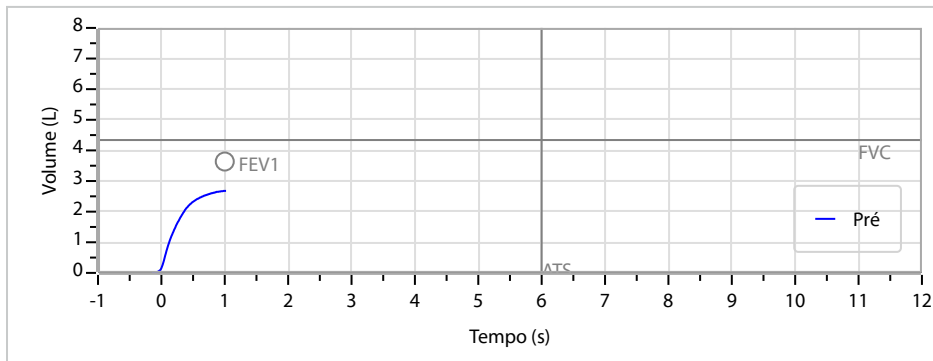

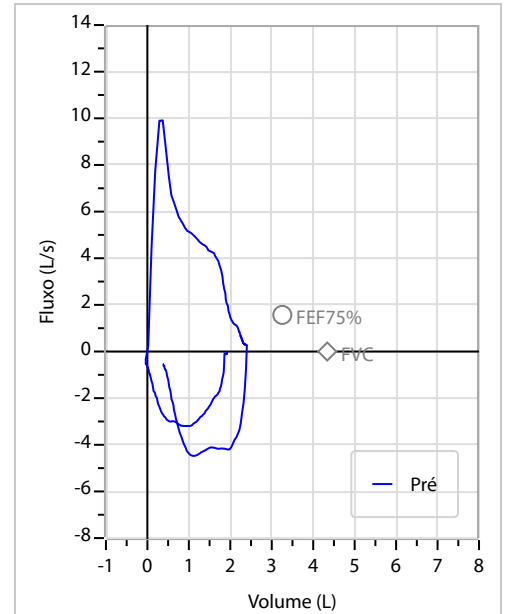

Interpretação

O indivíduo tem uma relação FEV1/FVC% de 100,0% que está dentro do limite normal e um valor FVC de 2,70 L que está abaixo de LLN. Os resultados do teste indicam uma POSSÍVEL RESTRIÇÃO.

Assinatura: _____

Dr Rafael Correa da Costa
Médico - CRM/MT 8885
Clínica Médica - RQE 6747
Médico do Trabalho - RQE 6179
Hismet - Medicina do Trabalho - 65-3321 7051

Protocolo :2607281052249

Data:28/07/2026

Paciente:LUCIANO LEMES DE ALMEIDA

Nasc.:06/11/1993 RG :24866199-SSPMT

CPF:05578569145

Exame :RX DE OMBRO DIREITO AP/PERFIL DE ESCAPULA UMERAL

Resultado

TEXTURA ÓSSEA NORMAL.
ESTRUTURAS ÓSSEAS INTEGRAS.
ESPAÇOS ARTICULARES PRESERVADOS.
AUSÊNCIA DE CALCIFICAÇÕES EM PARTES MOLES.



Dr. Leandro M. Colmanetti

Médico Radiologista CRM 5995 MT RQE 4585 MT

v1.0 Chave:<http://sistema.imaggi.com.br/validar.php?chave=468941390031927971807622551959>



Protocolo :2607281053379

Data:28/07/2026

Paciente:LUCIANO LEMES DE ALMEIDA

Nasc.:06/11/1993 RG :24866199-SSPMT

CPF:05578569145

Exame :RX DE OMBRO ESQUERDO AP/PERFIL DE ESCAPULA UMERAL

Resultado

TEXTURA ÓSSEA NORMAL.

ESTRUTURAS ÓSSEAS INTEGRAS.

ESPAÇOS ARTICULARES PRESERVADOS.

AUSÊNCIA DE CALCIFICAÇÕES EM PARTES MOLES.



Dr. Leandro M. Colmanetti

Médico Radiologista CRM 5995 MT RQE 4585 MT

v1.0 Chave:<http://sistema.imaggi.com.br/validar.php?chave=064955514289309902271612323041>





IMAGGI CLINICA DE RADIOLOGIA POR IMAGEM

Avenida General Melo, N°227
Dom Aquino - Cuiabá - MT (65) 3055-5926

LZ64



FOLHA DE LEITURA RADIOLÓGICA — CLASSIFICAÇÃO INTERNACIONAL DE RADIOGRAFIAS DE PNEUMOCONIOSE - OIT

Nome: LUCIANO LEMES DE ALMEIDA

RG: 24866199-SSPMT

Sexo: MASCULINO

Data Nasc.: 06/11/1993

CPF: 05578569145

Controle: NÃO INFORMADO

Data

28/07/2026

Empresa: IMAGGI CLINICA DE RADIOLOGIA E DIAG POR

Indicação: -

Função: -

Raio-X digital: ☒ Sim ☐ Não

Leitura em negatoscópio: ☐ Sim ☒ Não

1A - Qualidade técnica: ☒ 1 ☐ 2 ☐ 3 ☐ 4
Comentário: null

1B - Radiografia normal: ☒ Sim (finalizar a leitura) ☐ Não
(passe para a seção 2)

2A - Alguma anormalidade de parênquima consistente de com pneumoconiose? ☐ Sim (complete 2B e 2C)
☐ Não (passe para a seção 3)

2B - Pequenas opacidades

A) Formas e tamanhos	b) Zonas	C) Profusão
Primárias Secundárias	D E	0/- ☐ 0/0 ☐ 0/1 ☐
p ☐ s ☐ p ☐ s ☐	☐ ☐	1/0 ☐ 1/1 ☐ 1/2 ☐
q ☐ t ☐ q ☐ t ☐	☐ ☐	2/1 ☐ 2/2 ☐ 2/3 ☐
r ☐ u ☐ r ☐ u ☐	☐ ☐	3/2 ☐ 3/3 ☐ 3/+ ☐

2C - Grandes opacidades

0 ☐ A ☐ B ☐ C ☐

3A - Alguma anormalidade pleural consistente com pneumoconiose? ☐ Sim (complete 3B, 3C e 3D)
☐ Não (passe para a seção 4)

3B - Placas ☐ Sim ☐ Não

Local	Calcificação	Extensão da parede (combinado perfil e frontal)	Largura (opcional) (mínimo de 3mm para	
Parede em perfil	0 ☐ D ☐ E ☐	0 ☐ D ☐ E ☐	0 ☐ D ☐ 1 ☐ 2 ☐ 3 ☐	D ☐ A ☐ B ☐ C ☐
Frontal	0 ☐ D ☐ E ☐	0 ☐ D ☐ E ☐	0 ☐ E ☐ 1 ☐ 2 ☐ 3 ☐	E ☐ A ☐ B ☐ C ☐
Diafragma	0 ☐ D ☐ E ☐	0 ☐ D ☐ E ☐	Até 1/4 da parede lateral = 1 1/4 à 1/2 da parede lateral = 2 > 1/2 da parede lateral = 3	Até 1/4 da parede lateral = 1 1/4 à 1/2 da parede lateral = 2 > 1/2 da parede lateral = 3
Outros locais	0 ☐ D ☐ E ☐	0 ☐ D ☐ E ☐		

3C - Obliteração do seio 0 ☐ D ☐ E ☐

3D - Espessamento pleural ☐ Sim ☐ Não

Local	Calcificação	Extensão da parede (combinado perfil e frontal)	Largura (opcional) (mínimo de 3mm para	
Parede em perfil	0 ☐ D ☐ E ☐	0 ☐ D ☐ E ☐	0 ☐ D ☐ 1 ☐ 2 ☐ 3 ☐	D ☐ A ☐ B ☐ C ☐
Frontal	0 ☐ D ☐ E ☐	0 ☐ D ☐ E ☐	0 ☐ E ☐ 1 ☐ 2 ☐ 3 ☐	E ☐ A ☐ B ☐ C ☐
		Até 1/4 da parede lateral = 1 1/4 à 1/2 da parede lateral = 2 > 1/2 da parede lateral = 3	3 à 5 mm = a 5 à 10 mm = b > 10 mm = c	

4A - Outras anormalidades? ☐ Sim (complete 4B) ☐ Não (finalizar leitura)

4B - Símbolos: (*) od: Necessário um comentário.

aa	at	ax	bu	ca	cg	cn	co	cp	cv	di	ef	em	es	fr	hi	ho	id	ih	kl	me	pa	pb	pi	px	ra	rp	tb	od
----	----	----	----	----	----	----	----	----	----	----	----	----	----	----	----	----	----	----	----	----	----	----	----	----	----	----	----	----

Descrição do item 4B: aa = Aorta aterosclerótica | at = Espessamento pleural apical significativo | ax = Coalescência de pequenas opacidades | bu = Bolhas | ca = Câncer | cg = Nódulos não pneumoconióticos calcificados | cn = Calcificação de pequenas opacidades pneumoconióticas | co = Anormalidade de forma e tamanho do coração | cp = Cor pulmonale | cv = Cavidade | di = Distorção significativa de estrutura intratorácica | ef = Derrame pleural | em = Enfisema | es = Calcificações em casca de ovo | fr = Fratura(s) de costela(s) recente(s) ou consolidada(s) | hi = Aumento de gânglios hilares e/ou mediastinais | ho = Faveolamento | id = Borda diafragmática mal definida | ih = Borda cardíaca mal definida | kl = Linhas septais (kerley) | me = Mesotelioma | od = Outras doenças | pa = Atelectasia laminar | pb — Banda(s) parenquimatosa(s) | pi = Espessamento pleural de cisura(s) interlobar(es) | px = Pneumotórax | ra = Atelectasia redonda | rp — Pneumoconiose reumatóide | tb = Tuberculose

4C - Comentários:

Belo Horizonte, terça-feira, 28 de julho de
2026
12:22:33

Dr Ronaldo Zupo

CRM 13252 | RQE 555

Protocolo : 26033009222147

Data : 30/03/2026

Paciente : LUCIANO LEMES DE ALMEIDA

Nasc. : 06/11/1993 RG : 24866199-SSPMT

CPF : 05578569145

Exame : RX ARTICULAÇÃO COXOFEMURAL DIREITO (2 INC)

Resultado

TEXTURA ÓSSEA NORMAL.

ESTRUTURAS ÓSSEAS INTEGRAS.

ESPAÇOS ARTICULARES PRESERVADOS.

AUSÊNCIA DE CALCIFICAÇÕES EM PARTES MOLES.



Dr. Leandro M. Colmanetti

Médico Radiologista CRM 5995 MT RQE 4585 MT

v1.0 Chave: <http://sistema.imaggi.com.br/validar.php?chave=963657584249738283957790050072>



Protocolo : 26033009390147

Data : 30/03/2026

Paciente : LUCIANO LEMES DE ALMEIDA

Nasc. : 06/11/1993 RG : 24866199-SSPMT

CPF : 05578569145

Exame : RX ARTICULAÇÃO COXOFEMURAL ESQUERDO (2 INC)

Resultado

TEXTURA ÓSSEA NORMAL.

ESTRUTURAS ÓSSEAS INTEGRAS.

ESPAÇOS ARTICULARES PRESERVADOS.

AUSÊNCIA DE CALCIFICAÇÕES EM PARTES MOLES.



Dr. Leandro M. Colmanetti

Médico Radiologista CRM 5995 MT RQE 4585 MT

v1.0 Chave: <http://sistema.imaggi.com.br/validar.php?chave=355527046415028602746110152266>



Protocolo :2603251033319

Data:25/03/2026

Paciente:LUCIANO LEMES DE ALMEIDA

Nasc.:06/11/1993 RG :24866199-SSPMT

CPF:05578569145

Exame :RX JOELHO DIREITO AP/ PERFIL

Resultado

TEXTURA ÓSSEA NORMAL.

ESTRUTURAS ÓSSEAS INTEGRAS.

ESPAÇOS ARTICULARES PRESERVADOS.

AUSÊNCIA DE CALCIFICAÇÕES EM PARTES MOLES.



Dr. Leandro M. Colmanetti

Médico Radiologista CRM 5995 MT RQE 4585 MT

v1.0 Chave:<http://sistema.imaggi.com.br/validar.php?chave=296406728136994341499363563397>



Protocolo :2603251040409

Data:25/03/2026

Paciente:LUCIANO LEMES DE ALMEIDA

Nasc.:06/11/1993 RG :24866199-SSPMT

CPF:05578569145

Exame :RX JOELHO ESQUERDO AP/ PERFIL

Resultado

TEXTURA ÓSSEA NORMAL.
ESTRUTURAS ÓSSEAS INTEGRAS.
ESPAÇOS ARTICULARES PRESERVADOS.
AUSÊNCIA DE CALCIFICAÇÕES EM PARTES MOLES.



Dr. Leandro M. Colmanetti

Médico Radiologista CRM 5995 MT RQE 4585 MT

v1.0 Chave:<http://sistema.imaggi.com.br/validar.php?chave=517039537432545658632803360512>

