



ATESTADO DE ACUIDADE VISUAL

CNPJ : 77591402000132 Fantasia : CONSTRUTORA J.L.
Razão Social : JOTA ELE CONSTRUÇOES CIVIS S/A
Endereço : R CORONEL PEDRO SCHERER N.º 222 Complemento :
Cidade / UF : CURITIBA / PR CEP : 80050470

Funcionário

Nome : Weriston Ferreira de Melo Setor: OPERACIONAL SOLDA - KARTODROMO PARQUE NOVO
CPF : 69687390115 Cargo: CALDEIREIRO I, II
RG : / Nascimento: 02/11/1980

Ficha de Acuidade Visual

Longe

Método de avaliação : Escala Optométrica de Snellen

SEM CORREÇÃO

OD: 20/15

OE: 20/20

COM CORREÇÃO

OD: /

OE: /

Perto

Método de avaliação : Tabela de Jaeger

CORREÇÃO : NÃO

RESULTADO OLHO DIREITO : J2

RESULTADO OLHO ESQUERDO : J2

Teste Cromático

Visão Cromatica: NORMAL

Usa lente/óculos: Não

Resultado: NORMAL

Cuiabá 29 de julho de 2026

Dra. Mariana A. F. de Macêdo
Médica
CRM-MT 17375

Dra. Mariana Azevedo Ferreira de Macedo Moresco
CRM-MT 17375
NIS 269.34097.59-7

Autenticação Assinatura :5319B049EDC150CEE234562602555F94
Para validar a assinatura : <https://sistema.hismet.com.br/validacao.php>

Exame n.º :836883

CPF :696.873.901-15
CNPJ :77.591.402/0001-32
Nascimento :02/11/1980
Motivo :Demissional
Repouso :14h
Data do Exame : 29/07/2026

Paciente :WERISTON FERREIRA DE MELO
Razão :JOTA ELE CONSTRUÇOES CIVIS S/A
Idade : 45 anos
Setor :OPERACIONAL SOLDA - KARTODROMO PARQUE NOVO MT
Função :CALDEIREIRO I, II

RG :/

Orelha Direita



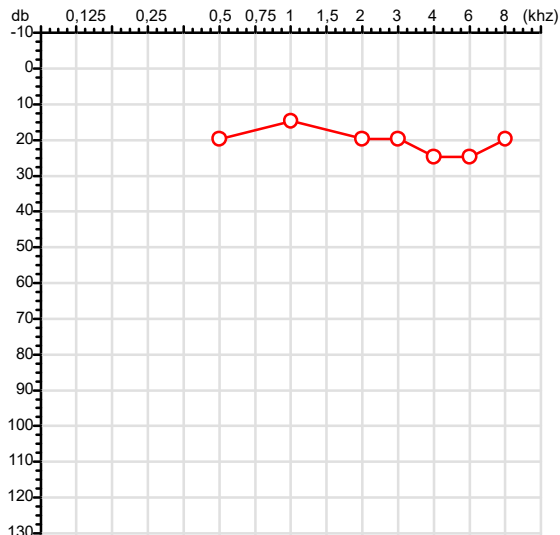

Aérea

Khz	0,25	0,5	1	2	3	4	6	8
OD db	NDG	20	15	20	20	25	25	20

Ossea

Khz	0,25	0,5	1	2	3	4	6
OD db	NDG	NDG	NDG	NDG	NDG	NDG	NDG

Médias Tritonais

Khz	0,5	1	2	=	3	4	6	=
OD db	20	15	20	18	20	25	25	23

Laudo Clínico OD

Audição normal

Classificações: tipo de perda auditiva (Silman e Silvermam - 1997), grau de perda auditiva média 500khz, 1000khz e 2000khz (Lloyd e Kaplan - 1978) e configuração audiométrica (Silman e Silverman - 1997 - adaptada de Carhart, 1945 e Lloyd e Kaplan, 1978)

Audiometria

Orelha Esquerda



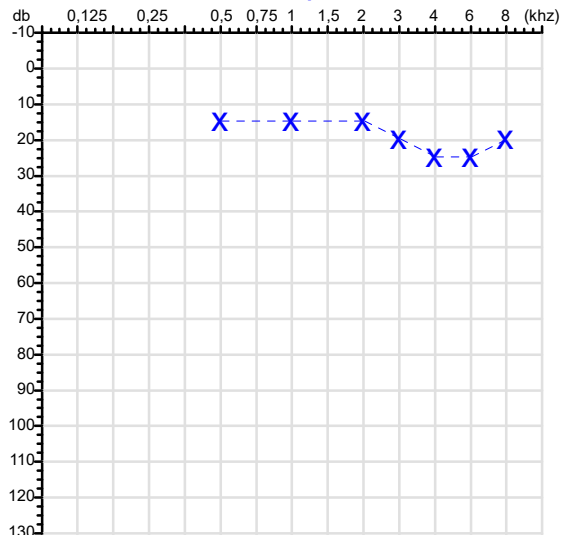

Khz	0,25	0,5	1	2	3	4	6	8
OE db	NDG	15	15	15	20	25	25	20

Khz	0,25	0,5	1	2	3	4	6
OE db	NDG	NDG	NDG	NDG	NDG	NDG	NDG

Khz	0,5	1	2	=	3	4	6	=
OE db	15	15	15	15	20	25	25	23

Laudo Clínico OE

Audição normal

Classificações: tipo de perda auditiva (Silman e Silvermam - 1997), grau de perda auditiva média 500khz, 1000khz e 2000khz (Lloyd e Kaplan - 1978) e configuração audiométrica (Silman e Silverman - 1997 - adaptada de Carhart, 1945 e Lloyd e Kaplan, 1978)

Emanuel Sempio
Fonoaudiólogo
Audiologia Clínica e Ocupacional
CRFa 5-5297-8

Emanuel Sempio
Fonoaudiólogo
CRFa 5 - 5297 - 8

Assinatura eletrônica :6E2F83B9003001141EB2546573440BBC

Para validar a assinatura : <https://sistema.hismet.com.br/validacao.php>

Weriston Ferreira de Melo

** Assinado por biometria **

Modelo do Audiometro :AVS500 - VIBRASOM

Última Aferição :12/08/2025

HISMET - MEDICINA DO TRABALHO
AV. GENERAL MELLO, 227. POÇÃO. CUIABÁ MT
Tel. (65)3321-7051

ID: 836883
Primeiro Nome: WERISTON FERREIRA
Sobrenome: MELO
Data: 29/07/2026

Data de nascimento: 02/11/1980
Sexo : Macho
Peso (kg): 75.0
Altura (cm): 165.0



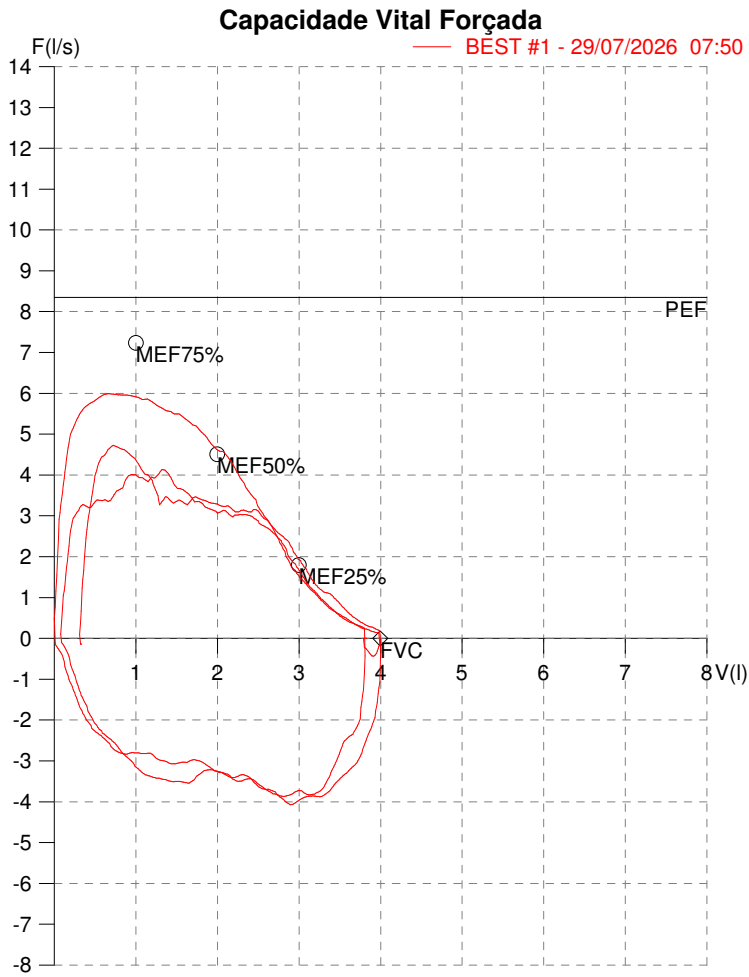

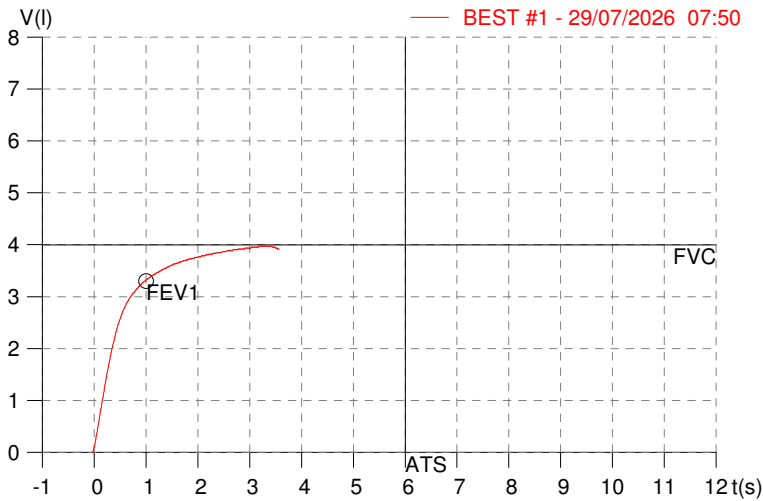

Parâmetro	UM	Descrição	Prev.	BEST#1	% Prev.
Best FVC	l(btps)	Melhor Capacidade Vital Forçada	3.99	4.00	100.2
FVC	l(btps)	Capacidade Vital Forçada	3.99	4.00	100.2
FEV1	l(btps)	Volume Exp Forçada em 1 seg	3.30	3.34	101.2
PEF	l/sec	Pico de Fluxo expiratório	8.35	5.99	71.8
PIF	l/sec	Pico de Fluxo Inspiratório		0.44	
FEV1/FVC%	%	FEV1 em % da FVC	79.1	83.5	105.5
FEF25-75%	l/sec	Fluxo expiratório médio forçado	3.97	3.76	94.7
MEF75%	l/sec	Fluxo Exp Máx @ 25% FVC	7.23	5.90	81.6
MEF50%	l/sec	Fluxo Exp Máx @ 50% FVC	4.51	4.63	102.7
MEF25%	l/sec	Fluxo Exp Máx @ 75% FVC	1.80	1.55	86.5
FET100%	sec	Tempo de Expiração forçada		3.2	
PEFr	l/min	Pico de Fluxo expiratório (l/min)	500.8	359.6	71.8

Diagnóstico:
Espirometria normal
Impresso 29/07/2026

Protocolo:2607290854139

Data:29/07/2026

Paciente:WERISTON FERREIRA DE MELO

Nasc.:02/11/1980 RG :-

CPF:69687390115

Exame :RX COLUNA LOMBO SACRA AP / PERFIL

Resultado

CORPOS VERTEBRAIS VISUALIZADOS COM MORFOLOGIA E TEXTURA HABITUAIS.
APÓFISES ESPINHOSAS, TRANSVERSAS E PEDÍCULOS SEM ANORMALIDADES.
TRANSIÇÃO LOMBOSSACRA DE ASPECTO NORMAL.
AUSÊNCIA DE ASSIMETRIAS EVIDENTES OU ESCOLIOSE DA COLUNA.
LINHA DE PESO PROJETADA ANTERIOR A BASE DO SACRO.
REDUÇÃO DO ESPAÇO DISCAL NO NÍVEL L5-S1, COM OSTEÓFITOS MARGINAIS ADJACENTES.
DEMAIS ESPAÇOS DISCAIS DENTRO DOS LIMITES DA NORMALIDADE.



Dr. Leandro M. Colmanetti

Médico Radiologista CRM 5995 MT RQE 4585 MT

v1.0 Chave:<http://sistema.imaggi.com.br/validar.php?chave=832830250125136648650168175194>



Protocolo : 2607290858019

Data : 29/07/2026

Paciente : WERISTON FERREIRA DE MELO

Nasc. : 02/11/1980 RG : -

CPF : 69687390115

Exame : RX TORAX PA / PERFIL

Resultado

OSSOS COM MORFOLOGIA E TEXTURA NORMAIS.
MEDIASTINO CENTRADO E SEM MASSAS VISÍVEIS NA SUA TOPOGRAFIA.
HILOS E TRAMA VASCULAR PULMONAR DE ASPECTO HABITUAL.
CAMPOS PLEUROPULMONARES COM TRANSPARÊNCIA SATISFATÓRIA.
CÚPULAS DIAFRAGMÁTICAS DE CONTORNOS NÍTIDOS E SEIOS COSTOFRÊNICOS LIVRES.
ÁREA CARDÍACA NOS LIMITES DA NORMALIDADE.



Dr. Leandro M. Colmanetti

Médico Radiologista CRM 5995 MT RQE 4585 MT

v1.0 Chave: <http://sistema.imaggi.com.br/validar.php?chave=841399167494786787795939867783>

