



ATESTADO DE ACUIDADE VISUAL

CNPJ : 26546028000112 Fantasia : ACOMAQUINAS
Razão Social : ACOMAQUINAS LTDA
Endereço : R MARANHÃO (LOT JD ESTADOS) N.º 01 Complemento :
Cidade / UF : VÁRZEA GRANDE / MT CEP : 78158002

Funcionário

Nome : Luciano Rodrigues de Carvalho Setor: OPERACIONAL
CPF : 04661194101 Cargo: SOLDADOR I
RG : / Nascimento: 15/09/1991

Ficha de Acuidade Visual

Longe

Método de avaliação : Escala Optométrica de Snellen

SEM CORREÇÃO

OD: 20/20

OE: 20/15

COM CORREÇÃO

OD: /

OE: /

Perto

Método de avaliação : Tabela de Jaeger

CORREÇÃO : NÃO

RESULTADO OLHO DIREITO : J2

RESULTADO OLHO ESQUERDO : J1

Teste Cromático

Visão Cromática: NORMAL

Usa lente/óculos: Não

Resultado: NORMAL

Cuiabá 29 de julho de 2026

Dra. Mariana A. F. de Macêdo
Médica
CRM-MT 17375

Dra. Mariana Azevedo Ferreira de Macedo Moresco
CRM-MT 17375
NIS 269.34097.59-7

Autenticação Assinatura : C6AE246D56ED7D123CEF4EDE07DD5BFA
Para validar a assinatura : <https://sistema.hismet.com.br/validacao.php>

Exame n.º :836906

CPF :046.611.941-01
CNPJ :26.546.028/0001-12
Nascimento :15/09/1991
Motivo :Periódico
Repouso :14h
Data do Exame : 29/07/2026

Paciente :LUCIANO RODRIGUES DE CARVALHO
Razão :ACOMQUINAS LTDA
Idade : 34 anos
Setor :OPERACIONAL
Função :SOLDADOR I

RG :/

Orelha Direita



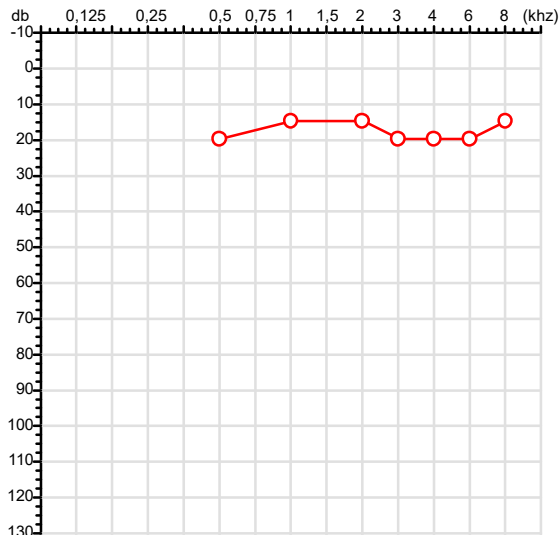

Aérea

Khz	0,25	0,5	1	2	3	4	6	8
OD db	NDG	20	15	15	20	20	20	15

Ossea

Khz	0,25	0,5	1	2	3	4	6
OD db	NDG	NDG	NDG	NDG	NDG	NDG	NDG

Médias Tritonais

Khz	0,5	1	2	=	3	4	6	=
OD db	20	15	15	17	20	20	20	20

Laudo Clínico OD

Audição normal

Classificações: tipo de perda auditiva (Silman e Silvermam - 1997), grau de perda auditiva média 500khz, 1000khz e 2000khz (Lloyd e Kaplan - 1978) e configuração audiométrica (Silman e Silverman - 1997 - adaptada de Carhart, 1945 e Lloyd e Kaplan, 1978)

Emanuel Sempio
Fonoaudiólogo
Audiologia Clínica e Ocupacional
CRFa 5-5297-8

Emanuel Sempio
Fonoaudiólogo
CRFa 5 - 5297 - 8

Assinatura eletrônica :64C4A43A1A57998F4AD0579D9FB83BD9

Para validar a assinatura : <https://sistema.hismet.com.br/validacao.php>

Luciano Rodrigues de Carvalho

** Assinado por biometria **

Modelo do Audiometro :AVS500 - VIBRASOM

Última Aferição :12/08/2025

Audiometria

Orelha Esquerda



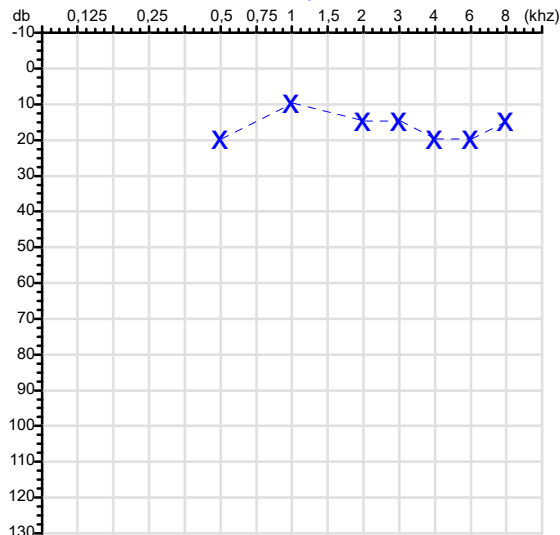

Khz	0,25	0,5	1	2	3	4	6	8
OE db	NDG	20	10	15	15	20	20	15

Khz	0,25	0,5	1	2	3	4	6
OE db	NDG	NDG	NDG	NDG	NDG	NDG	NDG

Khz	0,5	1	2	=	3	4	6	=
OE db	20	10	15	15	15	20	20	18

Laudo Clínico OE

Audição normal

Classificações: tipo de perda auditiva (Silman e Silvermam - 1997), grau de perda auditiva média 500khz, 1000khz e 2000khz (Lloyd e Kaplan - 1978) e configuração audiométrica (Silman e Silverman - 1997 - adaptada de Carhart, 1945 e Lloyd e Kaplan, 1978)

HISMET - MEDICINA DO TRABALHO
AV. GENERAL MELLO, 227. POÇÃO. CUIABÁ MT
Tel. (65)3321-7051

ID: 836906
Primeiro Nome: LUCIANO RODRIGUES
Sobrenome: CARVALHO
Data: 29/07/2026

Data de nascimento: 15/09/1991
Sexo: Macho
Peso (kg): 115.0
Altura (cm): 170.0



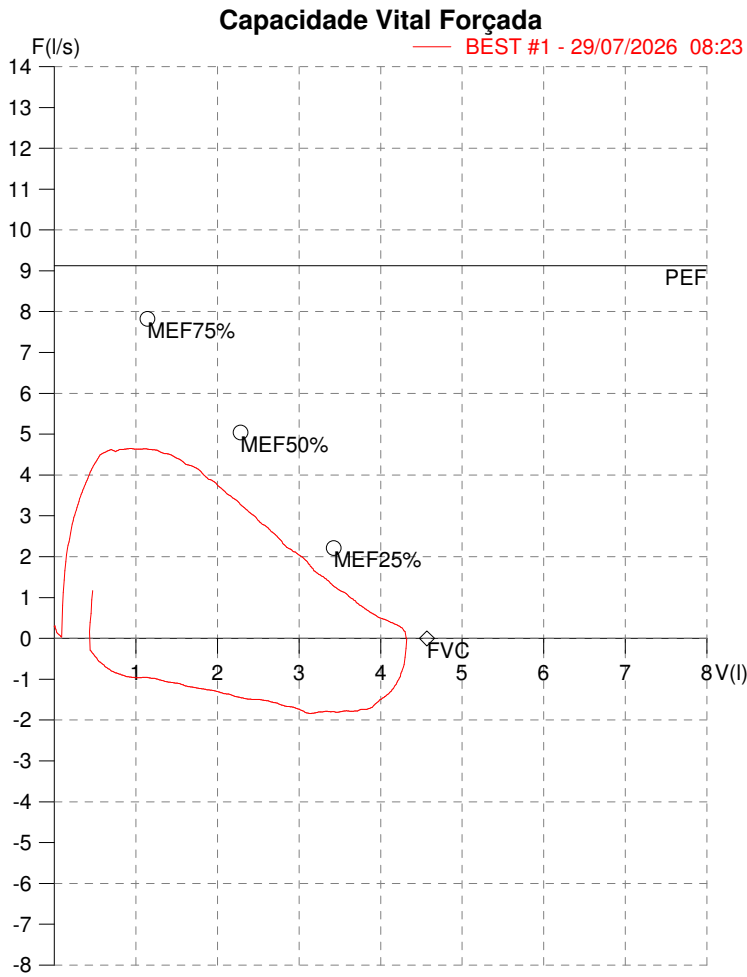

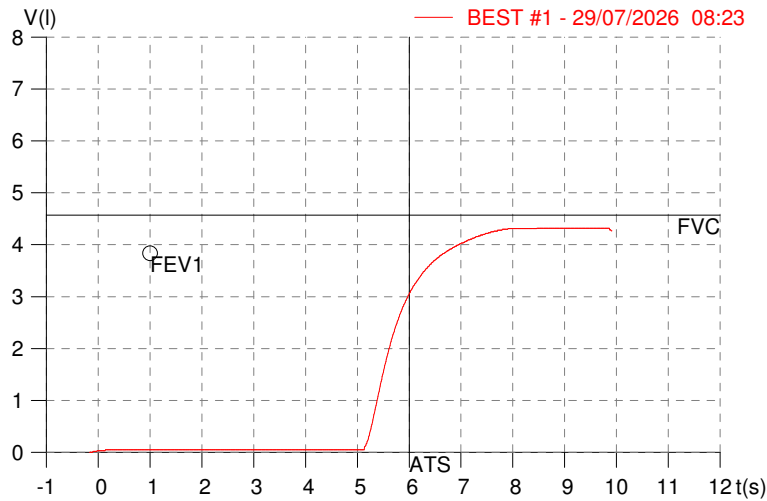

Parâmetro	UM	Descrição	Prev.	BEST#1	% Prev.
Best FVC	l(btps)	Melhor Capacidade Vital Forçada	4.57	4.33	94.8
FVC	l(btps)	Capacidade Vital Forçada	4.57	4.33	94.8
FEV1	l(btps)	Volume Exp Forçada em 1 seg	3.83	0.06	1.7
PEF	l/sec	Pico de Fluxo expiratório	9.13	4.65	51.0
FEV6	l(btps)	Volume Exp Forçada em 6 seg	4.82	3.03	62.9
PIF	l/sec	Pico de Fluxo Inspiratório		1.84	
FEV1/FVC%	%	FEV1 em % da FVC	81.1	1.5	1.8
FEV6/FVC%	%	FEV6 em % da FVC		70.0	
FEV1/FEV6%	%	FEV1 em % da FEV6		2.1	
FEF25-75%	l/sec	Fluxo expiratório médio forçado	4.54	3.06	67.5
MEF75%	l/sec	Fluxo Exp Máx @ 25% FVC	7.83	4.63	59.2
MEF50%	l/sec	Fluxo Exp Máx @ 50% FVC	5.04	3.49	69.2
MEF25%	l/sec	Fluxo Exp Máx @ 75% FVC	2.21	1.59	71.8
FET100%	sec	Tempo de Expiração forçada		8.5	
PEFr	l/min	Pico de Fluxo expiratório (l/min)	547.6	279.0	51.0

Diagnóstico:
Anormalidade Moderado

Impresso 29/07/2026

Protocolo : 2607290945039

Data : 29/07/2026

Paciente : LUCIANO RODRIGUES DE CARVALHO

Nasc. : 15/09/1991 RG : -

CPF : 04661194101

Exame : RX COLUNA LOMBO SACRA AP / PERFIL

Resultado

CORPOS VERTEBRAIS VISUALIZADOS COM MORFOLOGIA E TEXTURA HABITUAIS.
APÓFISES ESPINHOSAS, TRANSVERSAS E PEDÍCULOS SEM ANORMALIDADES.
TRANSIÇÃO LOMBOSSACRA DE ASPECTO NORMAL.
ESPAÇOS DISCAIS DENTRO DOS LIMITES DA NORMALIDADE.
AUSÊNCIA DE ASSIMETRIAS EVIDENTES OU ESCOLIOSE DA COLUNA.
LINHA DE PESO PROJETADA ANTERIOR A BASE DO SACRO.



Dr. Leandro M. Colmanetti

Médico Radiologista CRM 5995 MT RQE 4585 MT

v1.0 Chave: <http://sistema.imaggi.com.br/validar.php?chave=963742790027194190198490100778>



Protocolo : 2607290949569

Data : 29/07/2026

Paciente : LUCIANO RODRIGUES DE CARVALHO

Nasc. : 15/09/1991 RG : -

CPF : 04661194101

Exame : RX TORAX PA

Resultado

OSSOS COM MORFOLOGIA E TEXTURA NORMAIS.
MEDIASTINO CENTRADO E SEM MASSAS VISÍVEIS NA SUA TOPOGRAFIA.
HILOS E TRAMA VASCULAR PULMONAR DE ASPECTO HABITUAL.
CAMPOS PLEUROPULMONARES COM TRANSPARÊNCIA SATISFATÓRIA.
CÚPULAS DIAFRAGMÁTICAS DE CONTORNOS NÍTIDOS E SEIOS COSTOFRÊNICOS LIVRES.
ÁREA CARDÍACA NOS LIMITES DA NORMALIDADE.



Dr. Leandro M. Colmanetti

Médico Radiologista CRM 5995 MT RQE 4585 MT

v1.0 Chave: <http://sistema.imaggi.com.br/validar.php?chave=299823811067747928344946122287>

