



ATESTADO DE ACUIDADE VISUAL

CNPJ : 26546028000112 Fantasia : ACOMAQUINAS
Razão Social : ACOMAQUINAS LTDA
Endereço : R MARANHÃO (LOT JD ESTADOS) N.º 01 Complemento :
Cidade / UF : VÁRZEA GRANDE / MT CEP : 78158002

Funcionário

Nome : Enderson Santana da Silva Setor: OPERACIONAL
CPF : 02921579162 Cargo: SOLDADOR III
RG : / Nascimento: 22/04/1990

Ficha de Acuidade Visual

Longe

Método de avaliação : Escala Optométrica de Snellen

SEM CORREÇÃO

OD: 20/15

OE: 20/20

COM CORREÇÃO

OD: /

OE: /

Perto

Método de avaliação : Tabela de Jaeger

CORREÇÃO : NÃO

RESULTADO OLHO DIREITO : J2

RESULTADO OLHO ESQUERDO : J1

Teste Cromático

Visão Cromática: NORMAL

Usa lente/óculos: Não

Resultado: NORMAL

Cuiabá 29 de julho de 2026

Dra. Mariana A. F. de Macêdo
Médica
CRM-MT 17375

Dra. Mariana Azevedo Ferreira de Macedo Moresco
CRM-MT 17375
NIS 269.34097.59-7

Autenticação Assinatura : A834A1BC9543421ABF0051D4E9D0DC5B
Para validar a assinatura : <https://sistema.hismet.com.br/validacao.php>

Exame n.º :836939

CPF :029.215.791-62
CNPJ :26.546.028/0001-12
Nascimento :22/04/1990
Motivo :Periódico
Repouso :14h
Data do Exame : 29/07/2026

Paciente :ENDERSON SANTANA DA SILVA
Razão :ACOMQUINAS LTDA
Idade : 36 anos
Setor :OPERACIONAL
Função :SOLDADOR III

RG :/

Orelha Direita



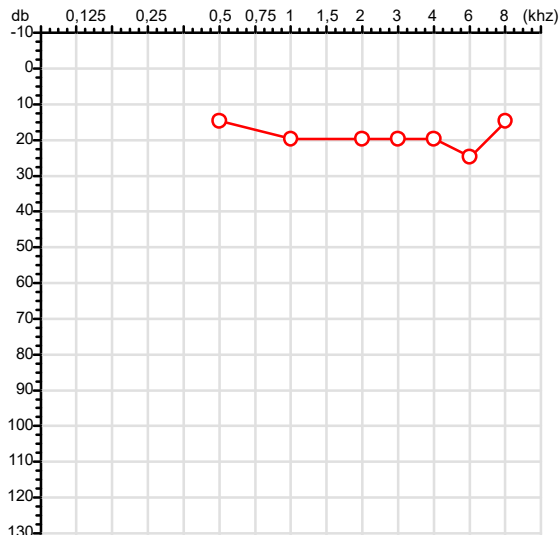

Aérea

KhZ	0,25	0,5	1	2	3	4	6	8
OD db	NDG	15	20	20	20	20	25	15

Ossea

KhZ	0,25	0,5	1	2	3	4	6
OD db	NDG	NDG	NDG	NDG	NDG	NDG	NDG

Médias Tritonais

KhZ	0,5	1	2	=	3	4	6	=
OD db	15	20	20	18	20	20	25	22

Laudo Clínico OD

Audição normal

Classificações: tipo de perda auditiva (Silman e Silvermam - 1997), grau de perda auditiva média 500khz, 1000khz e 2000khz (Lloyd e Kaplan - 1978) e configuração audiométrica (Silman e Silverman - 1997 - adaptada de Carhart, 1945 e Lloyd e Kaplan, 1978)

Audiometria

Orelha Esquerda



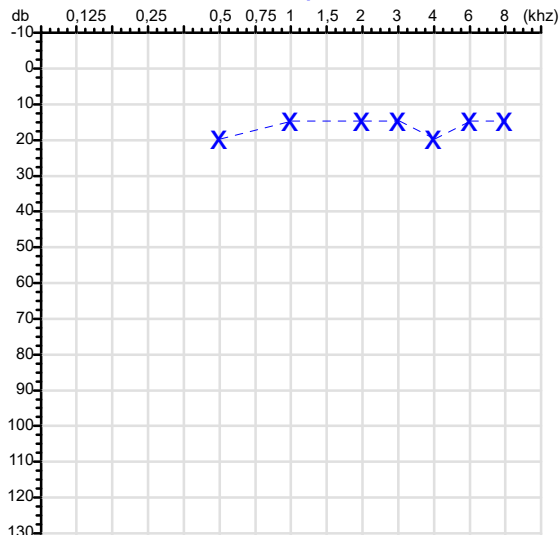

KhZ	0,25	0,5	1	2	3	4	6	8
OE db	NDG	20	15	15	15	20	15	15

KhZ	0,25	0,5	1	2	3	4	6
OE db	NDG	NDG	NDG	NDG	NDG	NDG	NDG

KhZ	0,5	1	2	=	3	4	6	=
OE db	20	15	15	17	15	20	15	17

Laudo Clínico OE

Audição normal

Classificações: tipo de perda auditiva (Silman e Silvermam - 1997), grau de perda auditiva média 500khz, 1000khz e 2000khz (Lloyd e Kaplan - 1978) e configuração audiométrica (Silman e Silverman - 1997 - adaptada de Carhart, 1945 e Lloyd e Kaplan, 1978)

Emanuel Sempio
Fonoaudiólogo
Audiologia Clínica e Ocupacional
CRFa 5-5297-8

Emanuel Sempio
Fonoaudiólogo
CRFa 5 - 5297 - 8

Assinatura eletrônica :15D2E964357136365ED65555F3D78966

Para validar a assinatura : <https://sistema.hismet.com.br/validacao.php>
Enderson Santana da Silva

** Assinado por biometria **

Modelo do Audiometro :AVS500 - VIBRASOM

Última Aferição :12/08/2025

HISMET - MEDICINA DO TRABALHO
AV. GENERAL MELLO, 227. POÇÃO. CUIABÁ MT
Tel. (65)3321-7051

ID: 836939
Primeiro Nome:ENDERSON SANTANA
Sobrenome: SILVA
Data: 29/07/2026

Data de nascimento:22/04/1990
Sexo : Macho
Peso (kg): 81.0
Altura (cm): 170.0



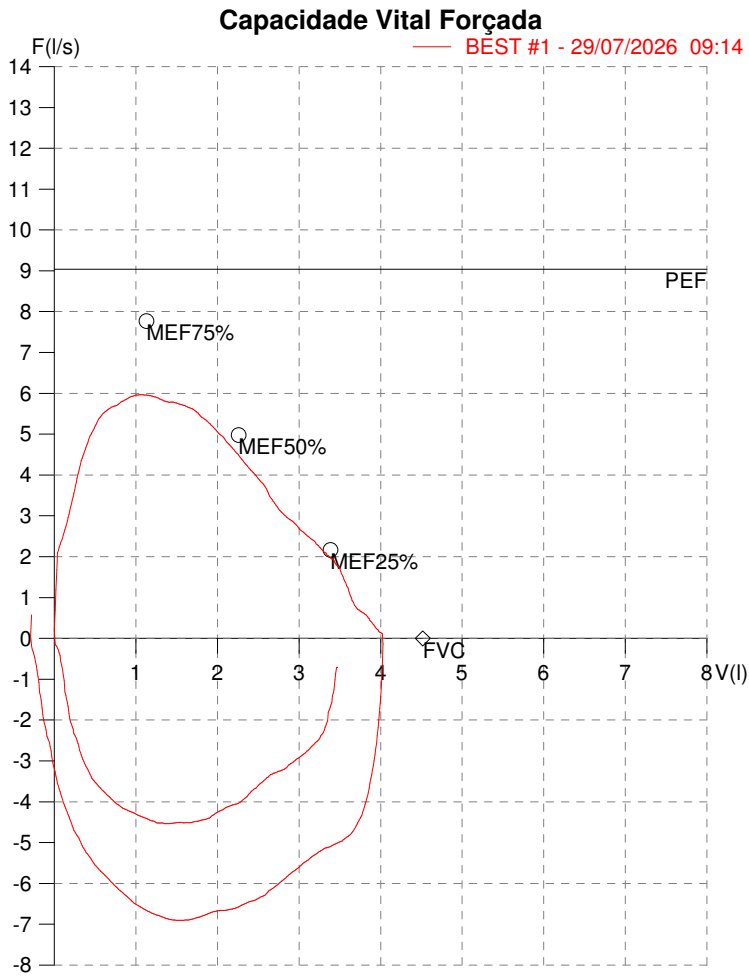

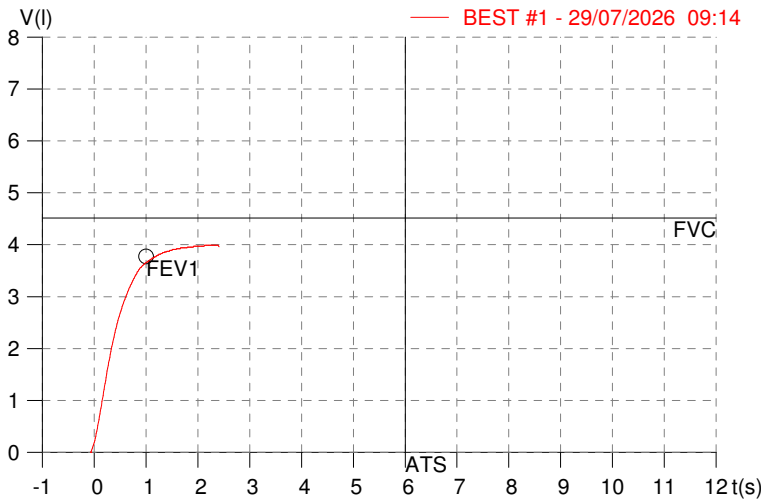

Parâmetro	UM	Descrição	Prev.	BEST#1	% Prev.
Best FVC	l(btps)	Melhor Capacidade Vital Forçada	4.52	4.04	89.4
FVC	l(btps)	Capacidade Vital Forçada	4.52	4.04	89.4
FEV1	l(btps)	Volume Exp Forçada em 1 seg	3.78	3.69	97.6
PEF	l/sec	Pico de Fluxo expiratório	9.04	5.97	66.0
PIF	l/sec	Pico de Fluxo Inspiratório		6.90	
FEV1/FVC%	%	FEV1 em % da FVC	80.7	91.3	113.1
FEF25-75%	l/sec	Fluxo expiratório médio forçado	4.45	4.43	99.5
MEF75%	l/sec	Fluxo Exp Máx @ 25% FVC	7.77	5.96	76.7
MEF50%	l/sec	Fluxo Exp Máx @ 50% FVC	4.98	5.03	101.0
MEF25%	l/sec	Fluxo Exp Máx @ 75% FVC	2.16	2.65	122.6
FET100%	sec	Tempo de Expiração forçada		2.1	
PEFr	l/min	Pico de Fluxo expiratório (l/min)	542.4	358.0	66.0

Diagnóstico:
Espirometria normal
Impresso 29/07/2026

Protocolo : 2607291041539

Data : 29/07/2026

Paciente : ENDERSON SANTANA DA SILVA

Nasc. : 22/04/1990 RG : -

CPF : 02921579162

Exame : RX COLUNA LOMBO SACRA AP / PERFIL

Resultado

CORPOS VERTEBRAIS VISUALIZADOS COM MORFOLOGIA E TEXTURA HABITUAIS.
APÓFISES ESPINHOSAS, TRANSVERSAS E PEDÍCULOS SEM ANORMALIDADES.
TRANSIÇÃO LOMBOSSACRA DE ASPECTO NORMAL.
ESPAÇOS DISCAIS DENTRO DOS LIMITES DA NORMALIDADE.
AUSÊNCIA DE ASSIMETRIAS EVIDENTES OU ESCOLIOSE DA COLUNA.
LINHA DE PESO PROJETADA ANTERIOR A BASE DO SACRO.



Dr. Leandro M. Colmanetti

Médico Radiologista CRM 5995 MT RQE 4585 MT

v1.0 Chave: <http://sistema.imaggi.com.br/validar.php?chave=779410757482305727886262757200>



Protocolo : 2607291047029

Data : 29/07/2026

Paciente : ENDERSON SANTANA DA SILVA

Nasc. : 22/04/1990 RG : -

CPF : 02921579162

Exame : RX TORAX PA

Resultado

OSSOS COM MORFOLOGIA E TEXTURA NORMAIS.
MEDIASTINO CENTRADO E SEM MASSAS VISÍVEIS NA SUA TOPOGRAFIA.
HILOS E TRAMA VASCULAR PULMONAR DE ASPECTO HABITUAL.
CAMPOS PLEUROPULMONARES COM TRANSPARÊNCIA SATISFATÓRIA.
CÚPULAS DIAFRAGMÁTICAS DE CONTORNOS NÍTIDOS E SEIOS COSTOFRÊNICOS LIVRES.
ÁREA CARDÍACA NOS LIMITES DA NORMALIDADE.



Dr. Leandro M. Colmanetti

Médico Radiologista CRM 5995 MT RQE 4585 MT

v1.0 Chave: <http://sistema.imaggi.com.br/validar.php?chave=325681262987110780858858929281>

