



ATESTADO DE ACUIDADE VISUAL

CNPJ : 18137039000110 Fantasia : RODOGRAO TRANSPORTES
Razão Social : RODOGRAO TRANSPORTES LTDA
Endereço : ROD DOS IMIGRANTES N.º 1985 Complemento : BOX 5 6
Cidade / UF : CUIABÁ / MT CEP : 78098325

Funcionário

Nome : Sedmon Barbosa da Costa Setor: OFICINA
CPF : 01519368208 Cargo: BORRACHEIRO
RG : / Nascimento: 10/12/1984

Ficha de Acuidade Visual

Longe

Método de avaliação : Escala Optométrica de Snellen

SEM CORREÇÃO

OD: 20/15

OE: 20/15

COM CORREÇÃO

OD: 20/10

OE: 20/10

Perto

Método de avaliação : Tabela de Jaeger

CORREÇÃO : SIM

RESULTADO OLHO DIREITO : J1

RESULTADO OLHO ESQUERDO : J1

Teste Cromático

Visão Cromatica: NORMAL

Usa lente/óculos: Sim

Resultado: NORMAL

Cuiabá 3 de agosto de 2026

Dra. Isabela Luiza P. dos Santos
Médica
CRM-MT 16111

Drª Isabela Luiza Peralta dos Santos
CRM-MT 16111
NIS

Autenticação Assinatura :BD0B9CCCF99680A9E325602BDBFC05B
Para validar a assinatura : <https://sistema.hismet.com.br/validacao.php>

Exame n.º :837927

CPF :015.193.682-08
CNPJ :18.137.039/0001-10
Nascimento :10/12/1984
Motivo :Admissional
Repouso :14h
Data do Exame : 03/08/2026

Paciente :Sedmon Barbosa da Costa
Razão :RODOGRAO TRANSPORTES LTDA
Idade : 41 anos
Setor :OFICINA
Função :BORRACHEIRO

RG :/

Orelha Direita



Aérea

KhZ	0,25	0,5	1	2	3	4	6	8
OD db	NDG	20	15	15	20	25	25	20

Ossea

KhZ	0,25	0,5	1	2	3	4	6
OD db	NDG	NDG	NDG	NDG	NDG	NDG	NDG

Médias Tritonais

KhZ	0,5	1	2	=	3	4	6	=
OD db	20	15	15	17	20	25	25	23

Laudo Clínico OD

Audição normal

Classificações: tipo de perda auditiva (Silman e Silvermam - 1997), grau de perda auditiva média 500khz, 1000khz e 2000khz (Lloyd e Kaplan - 1978) e configuração audiométrica (Silman e Silverman - 1997 - adaptada de Carhart, 1945 e Lloyd e Kaplan, 1978)

Audiometria

Orelha Esquerda



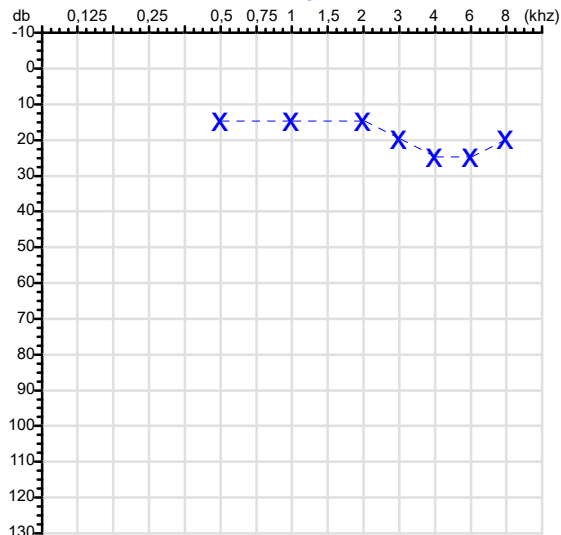

KhZ	0,25	0,5	1	2	3	4	6	8
OE db	NDG	15	15	15	20	25	25	20

KhZ	0,25	0,5	1	2	3	4	6
OE db	NDG	NDG	NDG	NDG	NDG	NDG	NDG

KhZ	0,5	1	2	=	3	4	6	=
OE db	15	15	15	15	20	25	25	23

Laudo Clínico OE

Audição normal

Classificações: tipo de perda auditiva (Silman e Silvermam - 1997), grau de perda auditiva média 500khz, 1000khz e 2000khz (Lloyd e Kaplan - 1978) e configuração audiométrica (Silman e Silverman - 1997 - adaptada de Carhart, 1945 e Lloyd e Kaplan, 1978)

Emanuel Sempio
Fonoaudiólogo
Audiologia Clínica e Ocupacional
CRFa 5-5297-8

Emanuel Sempio
Fonoaudiólogo
CRFa 5 - 5297 - 8

Assinatura eletrônica :581DAC6A4DCF1A0D75ED4BD6ED1987B2
Para validar a assinatura : <https://sistema.hismet.com.br/validacao.php>

Sedmon Barbosa da Costa

** Assinado por biometria **

Modelo do Audiometro :AVS500 - VIBRASOM
Última Aferição :12/08/2025

HISMET - MEDICINA DO TRABALHO
AV. GENERAL MELLO, 227. POÇÃO. CUIABÁ MT
Tel. (65)3321-7051

ID: 837927
Primeiro Nome: Sedmon Barbosa
Sobrenome: DA COSTA
Data: 03/08/2026

Data de nascimento: 10/12/1984
Sexo: Macho
Peso (kg): 73.0
Altura (cm): 170.0



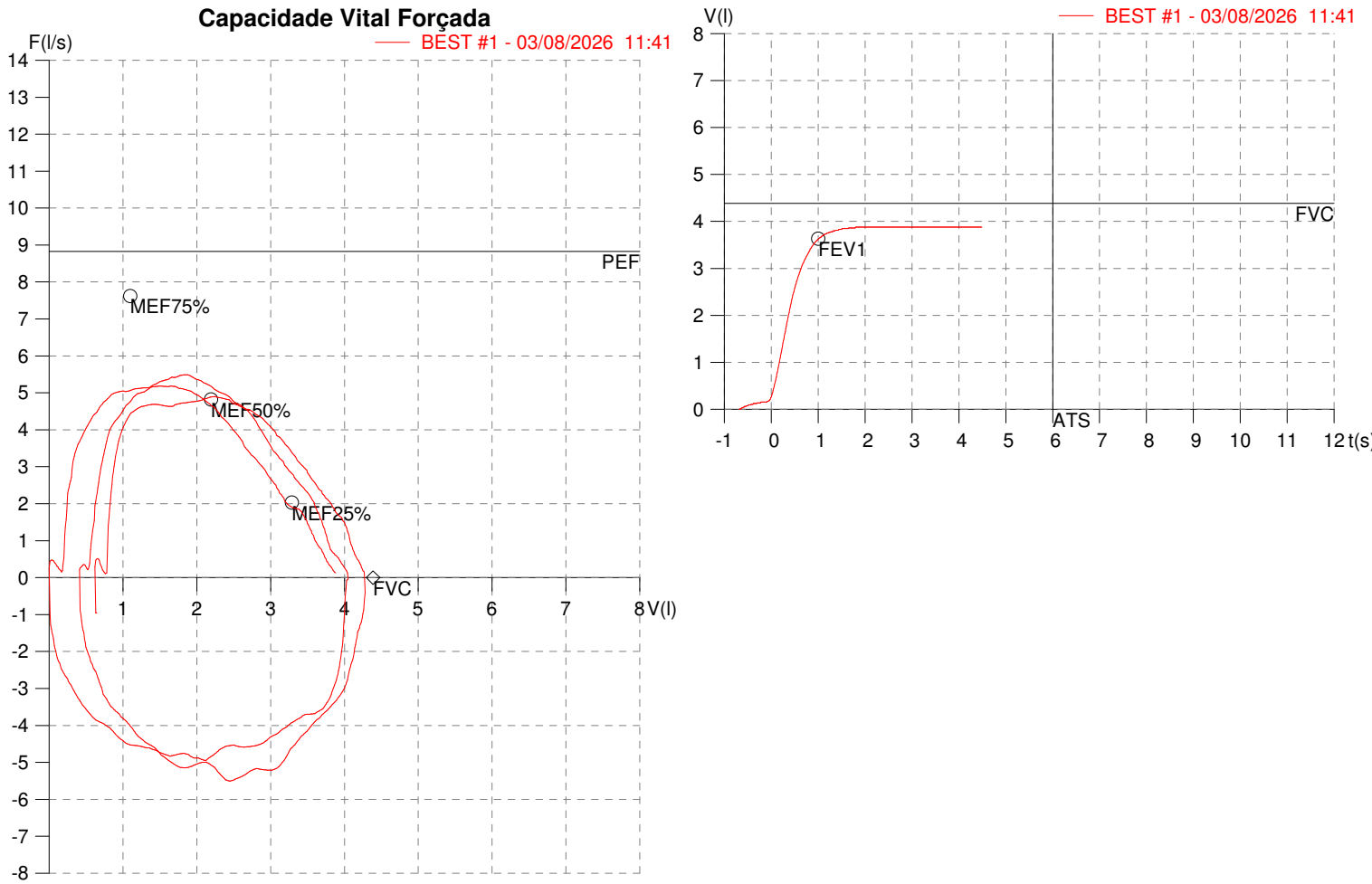

Parâmetro	UM	Descrição	Prev.	BEST#1	% Prev.
Best FVC	l(btps)	Melhor Capacidade Vital Forçada	4.39	3.90	88.9
FVC	l(btps)	Capacidade Vital Forçada	4.39	3.90	88.9
FEV1	l(btps)	Volume Exp Forçada em 1 seg	3.63	3.62	99.8
PEF	l/sec	Pico de Fluxo expiratório	8.83	5.18	58.7
FEV1/FVC%	%	FEV1 em % da FVC	79.8	93.0	116.5
FEF25-75%	l/sec	Fluxo expiratório médio forçado	4.24	4.44	104.8
MEF75%	l/sec	Fluxo Exp Máx @ 25% FVC	7.62	5.05	66.3
MEF50%	l/sec	Fluxo Exp Máx @ 50% FVC	4.82	4.99	103.4
MEF25%	l/sec	Fluxo Exp Máx @ 75% FVC	2.03	2.89	142.2
FET100%	sec	Tempo de Expiração forçada		1.8	
PEFr	l/min	Pico de Fluxo expiratório (l/min)	529.5	311.0	58.7

Diagnóstico:
Espirometria normal
Impresso 03/08/2026

Cod.: 592208	Paciente: Sedmon Barbosa da Costa	Sexo: Masculino	Idade: 41 (A)
Atendido em: 03/08/2026	Profissional Solicitante: Dr.(a) Rafael Correa da Costa	Cadastro de Pessoas Físicas: CPF: 01519368208	Convênio: Hismet

HEMOGRAMA

Método: Automação XNL550 Material: PLASMA EDTA Coletado em: 03/08/2026 Liberado em: 03/08/2026 16:04

Eritrograma

		Valores de Referência
Hemácias em milhões/ mm ³:	4,15	4,30 a 5,70/mm ³
Hemoglobina em g/dL.....:	13,7	13,5 a 17,5g/dL
Hematócrito em %.....:	39,0	39,0 a 50,0%
Vol. Glob. Média em fl.....:	94,0	80,0 a 95,0fl
Hem. Glob. Média em pg.....:	33,0	26,0 a 34,0pg
C.H. Glob. Média em g/dL.....:	35,1	31,0 a 36,0g/dL
RDW.....:	13,4	11,0 a 15,0%

Leucograma

				Valores de Referência
Leucócitos.....:	6.430/mm³			3.500 a 10.000/mm ³
Neutrófilos.....:	54,6%	3.511/mm³	50 a 70	2000 a 7000
Blastos.....:	0,0%	0/mm³	0	0
Promielocitos.....:	0,0%	0/mm³	0	0
Mielocitos.....:	0,0%	0/mm³	0	0
Metamielocitos.....:	0,0%	0/mm³	0	0
Bastões.....:	0,0%	0/mm³	0 a 6	0 a 600
Segmentados.....:	54,6%	3.511/mm³	50 a 70	2000 a 7000
Eosinófilos.....:	1,1%	71/mm³	2 a 4	80 a 600
Basófilos.....:	0,3%	19/mm³	0 a 2	0 a 200
Linfócitos típicos.....:	35,8%	2.302/mm³	25 a 35	1000 a 3500
Linfócitos atípicos.....:	0,0%	0/mm³	0	0
Monócitos.....:	8,2%	527/mm³	2 a 10	400 a 1000

Plaquetas

Plaquetas.....:	217.000/mm³	150.000 a 450.000/mm ³
VPM.....:	10,3/fl	6,7 a 10,0fl
Plaquetócrito.....:	0,220%	0,100 a 0,500%
PDW.....:	10,9	15,0 a 17,9%



Assinado Digitalmente



Dra. Julia Cristina da Silva
Biomédica
CRBM - 24963

A interpretação de qualquer teste com finalidade diagnóstica ou prognóstica depende de avaliação conjunta dos dados clínicos e da história médica do paciente.

Responsável Técnico: Bruno Bini Napoleão - CRBM 2121

Endereço: Av. General Vale,350, Bandeirantes.
Telefone:65-99295 3662
CNES: 3055612

Protocolo:2608031437239

Data:03/08/2026

Paciente:Sedmon Barbosa da Costa

Nasc.:10/12/1984 RG :-

CPF:01519368208

Exame :RX COLUNA LOMBO SACRA AP / PERFIL

Resultado

CORPOS VERTEBRAIS VISUALIZADOS COM MORFOLOGIA E TEXTURA HABITUAIS.
APÓFISES ESPINHOSAS, TRANSVERSAS E PEDÍCULOS SEM ANORMALIDADES.
TRANSIÇÃO LOMBOSSACRA DE ASPECTO NORMAL.
ESPAÇOS DISCAIS DENTRO DOS LIMITES DA NORMALIDADE.
AUSÊNCIA DE ASSIMETRIAS EVIDENTES OU ESCOLIOSE DA COLUNA.
OSTEOFITOS MARGINAIS INCIPIENTES EM CORPOS VERTEBRAIS.
LINHA DE PESO PROJETADO ANTERIOR A BASE DO SACRO.



Dr. Leandro M. Colmanetti

Médico Radiologista CRM 5995 MT RQE 4585 MT

v1.0 Chave:<http://sistema.imaggi.com.br/validar.php?chave=321290372127807290677560030815>



Protocolo : 2608031442109

Data : 03/08/2026

Paciente : Sedmon Barbosa da Costa

Nasc. : 10/12/1984 RG : -

CPF : 01519368208

Exame : RX TORAX PA

Resultado

OSSOS COM MORFOLOGIA E TEXTURA NORMAIS.
MEDIASTINO CENTRADO E SEM MASSAS VISÍVEIS NA SUA TOPOGRAFIA.
HILOS E TRAMA VASCULAR PULMONAR DE ASPECTO HABITUAL.
CAMPOS PLEUROPULMONARES COM TRANSPARÊNCIA SATISFATÓRIA.
CÚPULAS DIAFRAGMÁTICAS DE CONTORNOS NÍTIDOS E SEIOS COSTOFRÊNICOS LIVRES.
ÁREA CARDÍACA NOS LIMITES DA NORMALIDADE.



Dr. Leandro M. Colmanetti

Médico Radiologista CRM 5995 MT RQE 4585 MT

v1.0 Chave: <http://sistema.imaggi.com.br/validar.php?chave=709347278215210406770994649461>

