

# Exame n.º :837933

CPF :039.520.331-70  
CNPJ :36.583.252/0001-38  
Nascimento :01/09/1985  
Motivo :Admissional  
Repouso :14h  
Data do Exame : 03/08/2026

Paciente :JOACIL RIBEIRO DE CARVALHO  
Razão :MIRANDA COMERCIO ATACADISTA DE BOVINAS E SUINAS LTDA  
Idade : 40 anos  
Setor :TRANSPORTE  
Função :AJUDANTE DE MOTORISTA

RG :/

## Orelha Direita



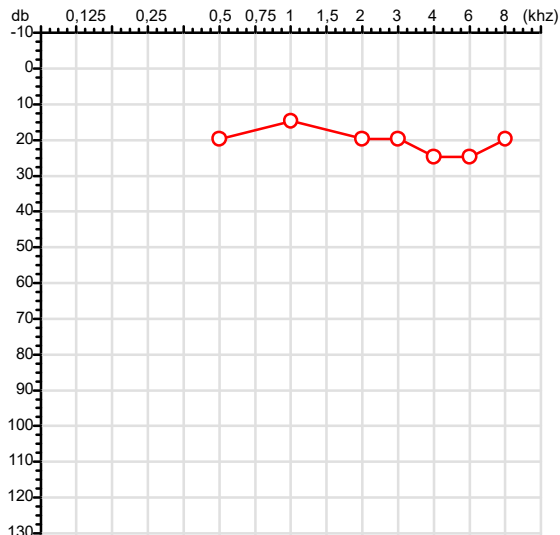

### Aérea

| Khz   | 0,25 | 0,5 | 1  | 2  | 3  | 4  | 6  | 8  |
|-------|------|-----|----|----|----|----|----|----|
| OD db | NDG  | 20  | 15 | 20 | 20 | 25 | 25 | 20 |

### Ossea

| Khz   | 0,25 | 0,5 | 1   | 2   | 3   | 4   | 6   |
|-------|------|-----|-----|-----|-----|-----|-----|
| OD db | NDG  | NDG | NDG | NDG | NDG | NDG | NDG |

### Médias Tritonais

| Khz   | 0,5 | 1  | 2  | =  | 3  | 4  | 6  | =  |
|-------|-----|----|----|----|----|----|----|----|
| OD db | 20  | 15 | 20 | 18 | 20 | 25 | 25 | 23 |

### Laudo Clínico OD

Audição normal

Classificações: tipo de perda auditiva (Silman e Silvermam - 1997), grau de perda auditiva média 500khz, 1000khz e 2000khz (Lloyd e Kaplan - 1978) e configuração audiométrica (Silman e Silverman - 1997 - adaptada de Carhart, 1945 e Lloyd e Kaplan, 1978)

## Audiometria

## Orelha Esquerda



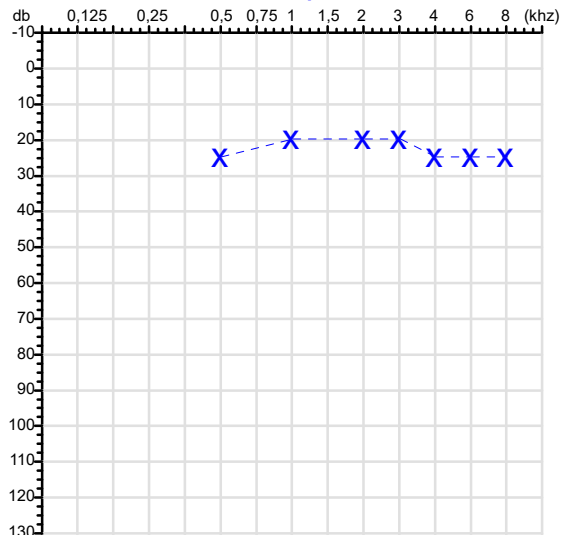

| Khz   | 0,25 | 0,5 | 1  | 2  | 3  | 4  | 6  | 8  |
|-------|------|-----|----|----|----|----|----|----|
| OE db | NDG  | 25  | 20 | 20 | 20 | 25 | 25 | 25 |

| Khz   | 0,25 | 0,5 | 1   | 2   | 3   | 4   | 6   |
|-------|------|-----|-----|-----|-----|-----|-----|
| OE db | NDG  | NDG | NDG | NDG | NDG | NDG | NDG |

| Khz   | 0,5 | 1  | 2  | =  | 3  | 4  | 6  | =  |
|-------|-----|----|----|----|----|----|----|----|
| OE db | 25  | 20 | 20 | 22 | 20 | 25 | 25 | 23 |

### Laudo Clínico OE

Audição normal

Classificações: tipo de perda auditiva (Silman e Silvermam - 1997), grau de perda auditiva média 500khz, 1000khz e 2000khz (Lloyd e Kaplan - 1978) e configuração audiométrica (Silman e Silverman - 1997 - adaptada de Carhart, 1945 e Lloyd e Kaplan, 1978)

*Emanuel Sempio*  
Fonoaudiólogo  
Audiologia Clínica e Ocupacional  
CRFa 5-5297-8

Emanuel Sempio  
Fonoaudiólogo  
CRFa 5 - 5297 - 8

Assinatura eletrônica :F5E3D35D186415B384A7B48DEBE6BF01

Para validar a assinatura : <https://sistema.hismet.com.br/validacao.php>

*Joacil Ribeiro de Carvalho*

\*\* Assinado por biometria \*\*

Modelo do Audiometro :AVS500 - VIBRASOM

Última Aferição :12/08/2025



## Avaliação de Fator Psicossocial

CNPJ : 36583252000138 Fantasia : MIRANDA COMERCIO ATACADISTA DE BOVINAS E SUINAS LTDA  
Razão Social : MIRANDA COMERCIO ATACADISTA DE BOVINAS E SUINAS LTDA  
Endereço : RUA SETE N.º 153  
Complemento : SALA B  
Cidade / UF : CUIABÁ/MT CEP : 78055766

### Funcionário

Nome : JOACIL RIBEIRO DE CARVALHO Setor: TRANSPORTE  
CPF : 03952033170 Cargo: AJUDANTE DE MOTORISTA  
RG : / Nascimento: 01/09/1985 00:00:00

### Questionário

|                                                                  |                   |
|------------------------------------------------------------------|-------------------|
| Tem dores de cabeça frequente?                                   | SIM ( ) NÃO ( X ) |
| Tem falta de apetite?                                            | SIM ( ) NÃO ( X ) |
| Dorme mal?                                                       | SIM ( ) NÃO ( X ) |
| Assusta-se com facilidade?                                       | SIM ( ) NÃO ( X ) |
| Tem tremores na mãos?                                            | SIM ( ) NÃO ( X ) |
| Sente-se nervoso(a), tenso(a) ou preocupado(a)?                  | SIM ( ) NÃO ( X ) |
| Tem má digestão?                                                 | SIM ( ) NÃO ( X ) |
| Tem dificuldade de pensar com clareza?                           | SIM ( ) NÃO ( X ) |
| Tem se sentido triste ultimamente?                               | SIM ( ) NÃO ( X ) |
| Tem chorado mais do que de costume?                              | SIM ( ) NÃO ( X ) |
| Encontra dificuldade de realizar suas atividades diárias?        | SIM ( ) NÃO ( X ) |
| Tem dificuldade de tomar decisões?                               | SIM ( ) NÃO ( X ) |
| Tem dificuldade no serviço? (seu trabalho lhe causa sofrimento)? | SIM ( ) NÃO ( X ) |
| É incapaz de desempenhar um papel útil em sua vida?              | SIM ( ) NÃO ( X ) |
| Tem perdido o interesse pelas coisas?                            | SIM ( ) NÃO ( X ) |
| Você se sente uma pessoa inútil, sem préstimo?                   | SIM ( ) NÃO ( X ) |
| Tem tido idéias de acabar com a vida?                            | SIM ( ) NÃO ( X ) |
| Sente-se cansado(a) o tempo todo?                                | SIM ( ) NÃO ( X ) |
| Tem sensações desagradáveis no estômago?                         | SIM ( ) NÃO ( X ) |
| Você se cansa com facilidade?                                    | SIM ( ) NÃO ( X ) |

### Conclusão

Sem indicativos significativos de sofrimento psíquico.

Data de emissão : 3 agosto 2026

  
Dra. Isabela Luiza P. dos Santos  
Médica  
CRM-MT 16111

Drª Isabela Luiza Peralta dos Santos  
CRM-MT 16111  
NIS

Protocolo:2608031455299

Data:03/08/2026

Paciente:Joacil Ribeiro de Carvalho

Nasc.:01/09/1985 RG :-

CPF:03952033170

Exame :RX COLUNA CERVICAL AP / PERFIL

### **Resultado**

CORPOS VERTEBRAIS VISUALIZADOS COM MORFOLOGIA E TEXTURA HABITUAIS.

APÓFISES ESPINHOSAS, TRANSVERSAS E PEDÍCULOS SEM ANORMALIDADES.

REDUÇÃO LEVE DOS ESPAÇOS DISCAIS NOS NÍVEIS C5-C6 E C6-C7, COM OSTEÓFITOS MARGINAIS ADJACENTES.

DEMAIS ESPAÇOS DISCAIS DENTRO DOS LIMITES DA NORMALIDADE.

ALTERAÇÕES DEGENERATIVAS LEVE DAS UNCOVERTEBRAIS EM C5-C6 E C6-C7.



---

Dr. Leandro M. Colmanetti

Médico Radiologista CRM 5995 MT RQE 4585 MT

v1.0 Chave:<http://sistema.imaggi.com.br/validar.php?chave=837892743829303585448432373575>



Protocolo:2608031451159

Data:03/08/2026

Paciente:Joacil Ribeiro de Carvalho

Nasc.:01/09/1985 RG :-

CPF:03952033170

Exame :RX COLUNA DORSAL AP/ PERFIL

### Resultado

CORPOS VERTEBRAIS VISUALIZADOS COM MORFOLOGIA E TEXTURA HABITUAIS.  
APÓFISES ESPINHOSAS, TRANSVERSAS E PEDÍCULOS SEM ANORMALIDADES.  
ESPAÇOS DISCAIS DENTRO DOS LIMITES DA NORMALIDADE.  
OSTEOFITOS MARGINAIS INCIPIENTES EM CORPOS VERTEBRAIS.  
ASSIMETRIA DO EIXO LONGITUDINAL DA COLUNA DORSAL COM CONVEXIDADE à DIREITA



---

Dr. Leandro M. Colmanetti

Médico Radiologista CRM 5995 MT RQE 4585 MT

v1.0 Chave:<http://sistema.imaggi.com.br/validar.php?chave=088117518698634589754112432189>



Protocolo:2608031446029

Data:03/08/2026

Paciente:Joacil Ribeiro de Carvalho

Nasc.:01/09/1985 RG :-

CPF:03952033170

Exame :RX COLUNA LOMBO SACRA AP / PERFIL

### **Resultado**

CORPOS VERTEBRAIS VISUALIZADOS COM MORFOLOGIA E TEXTURA HABITUAIS.  
APÓFISES ESPINHOSAS, TRANSVERSAS E PEDÍCULOS SEM ANORMALIDADES.  
TRANSIÇÃO LOMBOSSACRA DE ASPECTO NORMAL.  
AUSÊNCIA DE ASSIMETRIAS EVIDENTES OU ESCOLIOSE DA COLUNA.  
OSTEOFITOS MARGINAIS INCIPIENTES EM CORPOS VERTEBRAIS.  
LINHA DE PESO PROJETADO ANTERIOR A BASE DO SACRO.  
REDUÇÃO LEVE DO ESPAÇO DISCAL NO NÍVEL L5-S1.  
DEMAIS ESPAÇOS DISCAIS DENTRO DOS LIMITES DA NORMALIDADE.



---

Dr. Leandro M. Colmanetti

Médico Radiologista CRM 5995 MT RQE 4585 MT

v1.0 Chave:<http://sistema.imaggi.com.br/validar.php?chave=453126786229817873693568391549>

