

Exame n.º :838439

CPF :053.952.662-24
CNPJ :28.211.542/0001-22
Nascimento :24/07/2000
Motivo :Admissional
Repouso :14h
Data do Exame : 05/08/2026

Paciente :Axel Gabriel Sousa Alves
Razão :NEOPLASTIC FABRICACAO E RECUPERACAO DE MATERIAL PLASTICO LTDA
Idade : 26 anos
Setor :GERAL
Função :AUXILIAR DE PRODUCAO

RG :5167710/

Audiometria

Orelha Direita



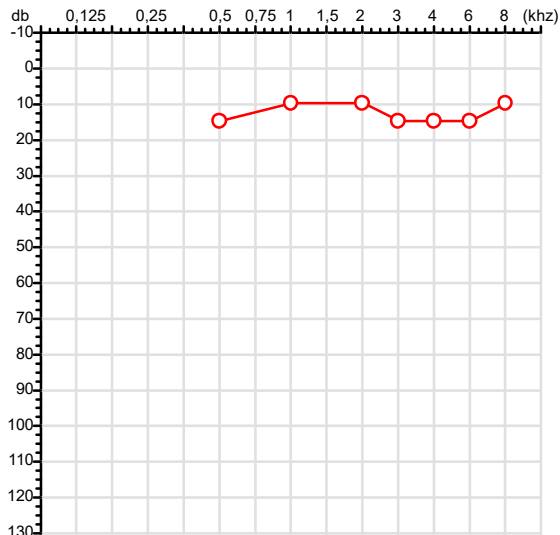

Aérea

Khz	0,25	0,5	1	2	3	4	6	8
OD db	NDG	15	10	10	15	15	15	10

Ossea

Khz	0,25	0,5	1	2	3	4	6
OD db	NDG	NDG	NDG	NDG	NDG	NDG	NDG

Médias Tritonais

Khz	0,5	1	2	=	3	4	6	=
OD db	15	10	10	12	15	15	15	15

Laudo Clínico OD

Audição normal

Classificações: tipo de perda auditiva (Silman e Silvermam - 1997), grau de perda auditiva média 500khz, 1000khz e 2000khz (Lloyd e Kaplan - 1978) e configuração audiométrica (Silman e Silverman - 1997 - adaptada de Carhart, 1945 e Lloyd e Kaplan, 1978)

Orelha Esquerda



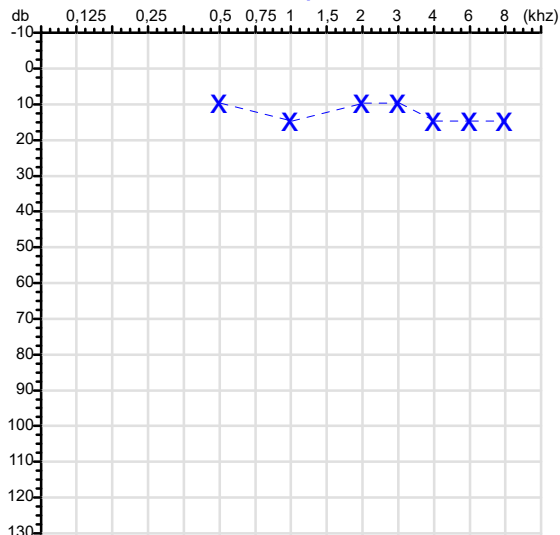

Khz	0,25	0,5	1	2	3	4	6	8
OE db	NDG	10	15	10	10	15	15	15

Khz	0,25	0,5	1	2	3	4	6
OE db	NDG	NDG	NDG	NDG	NDG	NDG	NDG

Khz	0,5	1	2	=	3	4	6	=
OE db	10	15	10	12	10	15	15	13

Laudo Clínico OE

Audição normal

Classificações: tipo de perda auditiva (Silman e Silvermam - 1997), grau de perda auditiva média 500khz, 1000khz e 2000khz (Lloyd e Kaplan - 1978) e configuração audiométrica (Silman e Silverman - 1997 - adaptada de Carhart, 1945 e Lloyd e Kaplan, 1978)

Emanuel Sempio
Fonoaudiólogo
Audiologia Clínica e Ocupacional
CRFa 5-5297-8

Emanuel Sempio
Fonoaudiólogo
CRFa 5 - 5297 - 6

Assinatura eletrônica :16AEB813DCF2EC1AD52568A23905A442

Para validar a assinatura : <https://sistema.hismet.com.br/validacao.php>

Axel Gabriel Sousa Alves

** Assinado por biometria **

Modelo do Audiometro :AVS500 - VIBRASOM

Última Aferição :12/08/2025

HISMET - MEDICINA DO TRABALHO
AV. GENERAL MELLO, 227. POÇÃO. CUIABÁ MT
Tel. (65)3321-7051

ID: 838439
Primeiro Nome: AXEL GABRIEL SOUSA
Sobrenome: ALVES
Data: 05/08/2026

Data de nascimento: 24/07/2000
Sexo: Macho
Peso (kg): 111.0
Altura (cm): 185.0



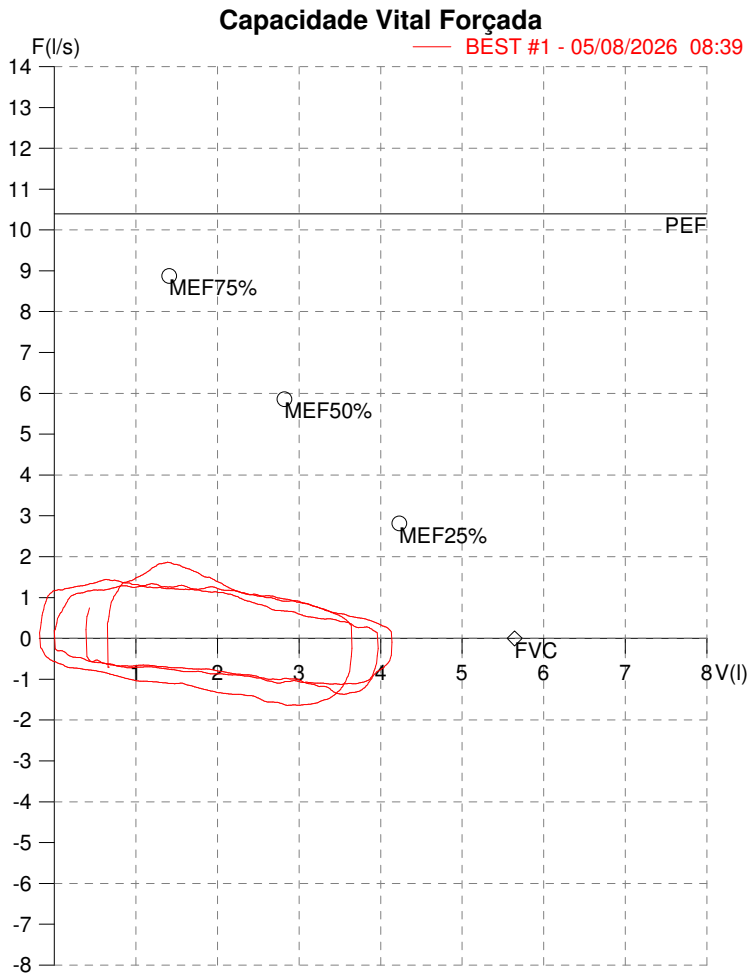

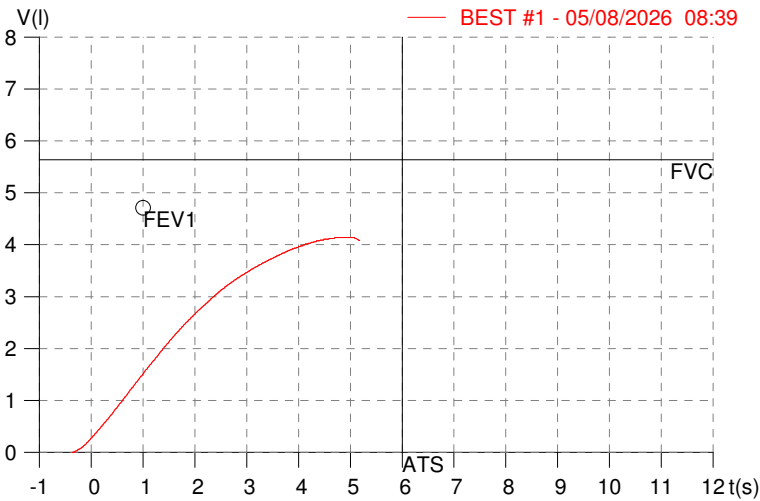

Parâmetro	UM	Descrição	Prev.	BEST#1	% Prev.
Best FVC	l(btps)	Melhor Capacidade Vital Forçada	5.64	4.16	73.7
FVC	l(btps)	Capacidade Vital Forçada	5.64	4.16	73.7
FEV1	l(btps)	Volume Exp Forçada em 1 seg	4.71	1.50	31.8
PEF	l/sec	Pico de Fluxo expiratório	10.39	1.34	12.9
PIF	l/sec	Pico de Fluxo Inspiratório		1.37	
FEV1/FVC% %		FEV1 em % da FVC	82.5	36.0	43.7
FEF25-75% l/sec		Fluxo expiratório médio forçado	5.17	1.12	21.6
MEF75% l/sec		Fluxo Exp Máx @ 25% FVC	8.88	1.26	14.2
MEF50% l/sec		Fluxo Exp Máx @ 50% FVC	5.86	1.18	20.2
MEF25% l/sec		Fluxo Exp Máx @ 75% FVC	2.81	0.85	30.0
FET100% sec		Tempo de Expiração forçada		4.7	
PEFr l/min		Pico de Fluxo expiratório (l/min)	623.5	80.5	12.9

Diagnóstico:
Anormalidade Moderado

Impresso 05/08/2026

Cod.: 592433	Paciente: Axel Gabriel Sousa Alves	Sexo: Masculino	Idade: 26 (A)
Atendido em: 05/08/2026	Profissional Solicitante: Dr.(a) Rafael Correa da Costa	Cadastro de Pessoas Físicas: CPF: 05395266224	Convênio: Hismet

HEMOGRAMA

Método: Automação XNL550 Material: PLASMA EDTA Coletado em: 05/08/2026 Liberado em: 05/08/2026 11:21

Eritrograma

Valores de Referência

Hemácias em milhões/ mm ³:	5,26	4,30 a 5,70/mm ³
Hemoglobina em g/dL.....:	14,7	13,5 a 17,5g/dL
Hematócrito em %.....:	43,5	39,0 a 50,0%
Vol. Glob. Média em fl.....:	82,7	80,0 a 95,0fl
Hem. Glob. Média em pg.....:	27,9	26,0 a 34,0pg
C.H. Glob. Média em g/dL.....:	33,8	31,0 a 36,0g/dL
RDW.....:	13,9	11,0 a 15,0%

Leucograma

Leucócitos.....:	5.020/mm³	3.500 a 10.000/mm ³
Neutrófilos.....:	45,8%	2.299/mm³ 50 a 70 2000 a 7000
Blastos.....:	0,0%	0/mm³ 0 0
Promielocitos.....:	0,0%	0/mm³ 0 0
Mielocitos.....:	0,0%	0/mm³ 0 0
Metamielocitos.....:	0,0%	0/mm³ 0 0
Bastões.....:	0,0%	0/mm³ 0 a 6 0 a 600
Segmentados.....:	45,8%	2.299/mm³ 50 a 70 2000 a 7000
Eosinófilos.....:	1,8%	90/mm³ 2 a 4 80 a 600
Basófilos.....:	1,0%	50/mm³ 0 a 2 0 a 200
Linfócitos típicos.....:	42,4%	2.128/mm³ 25 a 35 1000 a 3500
Linfócitos atípicos.....:	0,0%	0/mm³ 0 0
Monócitos.....:	9,0%	452/mm³ 2 a 10 400 a 1000

Plaquetas

Plaquetas.....:	293.000/mm³	150.000 a 450.000/mm ³
VPM.....:	10,2/fl	6,7 a 10,0fl
Plaquetócrito.....:	0,300%	0,100 a 0,500%
PDW.....:	12,1	15,0 a 17,9%



Assinado Digitalmente



Dra. Julia Cristina da Silva
Biomédica
CRBM - 24963

A interpretação de qualquer teste com finalidade diagnóstica ou prognóstica depende de avaliação conjunta dos dados clínicos e da história médica do paciente.

Responsável Técnico: Bruno Bini Napoleão - CRBM 2121

Endereço: Av. General Vale,350, Bandeirantes.
Telefone:65-99295 3662
CNES: 3055612

Protocolo:2608051003589

Data:05/08/2026

Paciente:AXEL GABRIEL SOUSA ALVES

Nasc.:24/07/2000 RG :5167710-

CPF:05395266224

Exame :RX COLUNA TOTAL

Resultado

RX DA COLUNA CERVICAL:

CORPOS VERTEBRAIS VISUALIZADOS COM MORFOLOGIA E TEXTURA HABITUAIS.
APÓFISES ESPINHOSAS, TRANSVERSAS E PEDÍCULOS SEM ANORMALIDADES.
ESPAÇOS DISCAIS DENTRO DOS LIMITES DA NORMALIDADE.

RX DA COLUNA DORSAL:

CORPOS VERTEBRAIS VISUALIZADOS COM MORFOLOGIA E TEXTURA HABITUAIS.
APÓFISES ESPINHOSAS, TRANSVERSAS E PEDÍCULOS SEM ANORMALIDADES.
ESPAÇOS DISCAIS DENTRO DOS LIMITES DA NORMALIDADE.
AUSÊNCIA DE ASSIMETRIAS EVIDENTES OU ESCOLIOSE DA COLUNA.

RX DA COLUNA LOMBOSSACRA:

CORPOS VERTEBRAIS VISUALIZADOS COM MORFOLOGIA E TEXTURA HABITUAIS.
APÓFISES ESPINHOSAS, TRANSVERSAS E PEDÍCULOS SEM ANORMALIDADES.
TRANSIÇÃO LOMBOSSACRA DE ASPECTO NORMAL.
ESPAÇOS DISCAIS DENTRO DOS LIMITES DA NORMALIDADE.
AUSÊNCIA DE ASSIMETRIAS EVIDENTES OU ESCOLIOSE DA COLUNA.
LINHA DE PESO PROJETADO ANTERIOR A BASE DO SACRO.



Dr. Leandro M. Colmanetti

Médico Radiologista CRM 5995 MT RQE 4585 MT

v1.0 Chave:<http://sistema.imaggi.com.br/validar.php?chave=331684724370014946077114607642>

