



ATESTADO DE ACUIDADE VISUAL

CNPJ : 26546028000112 Fantasia : ACOMAQUINAS
Razão Social : ACOMAQUINAS LTDA
Endereço : R MARANHÃO (LOT JD ESTADOS) N.º 01 Complemento :
Cidade / UF : VÁRZEA GRANDE / MT CEP : 78158002

Funcionário

Nome : Adilso Gomes Dos Santos Setor: OPERACIONAL
CPF : 38953412234 Cargo: OPERADOR DE MAQUINA II
RG : / Nascimento: 01/02/1969

Ficha de Acuidade Visual

Longe

Método de avaliação : Escala Optométrica de Snellen

SEM CORREÇÃO

OD: 20/20

OE: 20/20

COM CORREÇÃO

OD: /

OE: /

Perto

Método de avaliação : Tabela de Jaeger

CORREÇÃO : NÃO

RESULTADO OLHO DIREITO : J2

RESULTADO OLHO ESQUERDO : J2

Teste Cromático

Visão Cromatica: NORMAL

Usa lente/óculos: Não

Resultado: NORMAL

Cuiabá 5 de agosto de 2026

Dra. Mariana A. F. de Macêdo
Médica
CRM-MT 17375

Dra. Mariana Azevedo Ferreira de Macedo Moresco
CRM-MT 17375
NIS 269.34097.59-7

Autenticação Assinatura :99FB57E9A0D56059BCE747A5232BBCAB
Para validar a assinatura : <https://sistema.hismet.com.br/validacao.php>

Exame n.º :838440

CPF :389.534.122-34
CNPJ :26.546.028/0001-12
Nascimento :01/02/1969
Motivo :Periódico
Repouso :14h
Data do Exame : 05/08/2026

Paciente :Adilso Gomes Dos Santos
Razão :ACOMQUINAS LTDA
Idade : 57 anos
Setor :OPERACIONAL
Função :OPERADOR DE MAQUINA II

RG :/

Audiometria

Orelha Direita



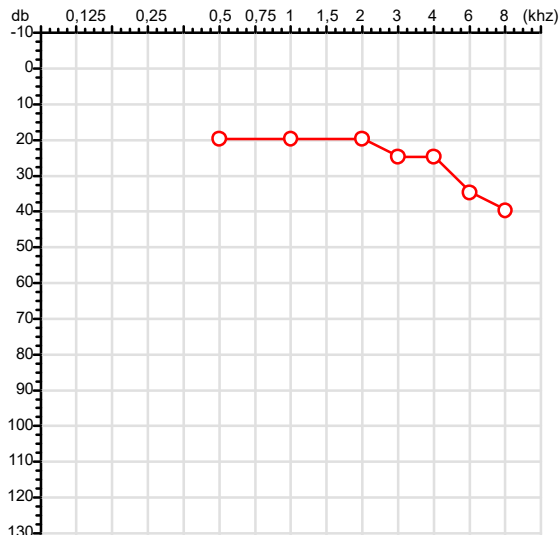

Aérea

KhZ	0,25	0,5	1	2	3	4	6	8
OD db	NDG	20	20	20	25	25	35	40

Óssea

KhZ	0,25	0,5	1	2	3	4	6
OD db	NDG	NDG	NDG	NDG	NDG	NDG	NDG

Médias Tritonais

KhZ	0,5	1	2	=	3	4	6	=
OD db	20	20	20	20	25	25	35	28

Laudo Clínico OD

Alteração auditiva com configuração descendente leve

Classificações: tipo de perda auditiva (Silman e Silvermam - 1997), grau de perda auditiva média 500khz, 1000khz e 2000khz (Lloyd e Kaplan - 1978) e configuração audiométrica (Silman e Silverman - 1997 - adaptada de Carhart, 1945 e Lloyd e Kaplan, 1978)

Orelha Esquerda



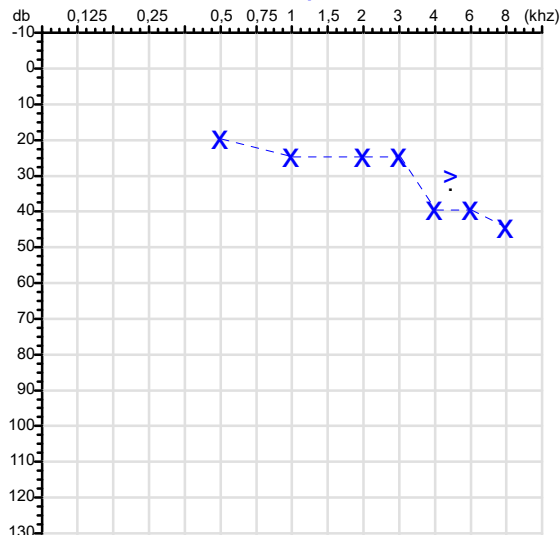

KhZ	0,25	0,5	1	2	3	4	6	8
OE db	NDG	20	25	25	25	40	40	45

KhZ	0,25	0,5	1	2	3	4	6
OE db	NDG	NDG	NDG	NDG	NDG	30	NDG

KhZ	0,5	1	2	=	3	4	6	=
OE db	20	25	25	23	25	40	40	35

Laudo Clínico OE

Alteração auditiva neurosensorial com configuração descendente acentuada

Classificações: tipo de perda auditiva (Silman e Silvermam - 1997), grau de perda auditiva média 500khz, 1000khz e 2000khz (Lloyd e Kaplan - 1978) e configuração audiométrica (Silman e Silverman - 1997 - adaptada de Carhart, 1945 e Lloyd e Kaplan, 1978)

Emanuel Sempio
Fonoaudiólogo
Audiologia Clínica e Ocupacional
CRFa 5-5297-8

Emanuel Sempio
Fonoaudiólogo
CRFa 5 - 5297 - 8

Assinatura eletrônica :F80A852B47C35E38C64C6709FA2BC197

Para validar a assinatura : <https://sistema.hismet.com.br/validacao.php>

Adilso Gomes Dos Santos

** Assinado por biometria **

Modelo do Audiometro :AVS500 - VIBRASOM

Última Aferição :12/08/2025

HISMET - MEDICINA DO TRABALHO
AV. GENERAL MELLO, 227. POÇÃO. CUIABÁ MT
Tel. (65)3321-7051

ID: 838440
Primeiro Nome: ADILSO GOMES DOS
Sobrenome: SANTOS
Data: 05/08/2026

Data de nascimento: 01/02/1969
Sexo: Macho
Peso (kg): 84.0
Altura (cm): 178.0



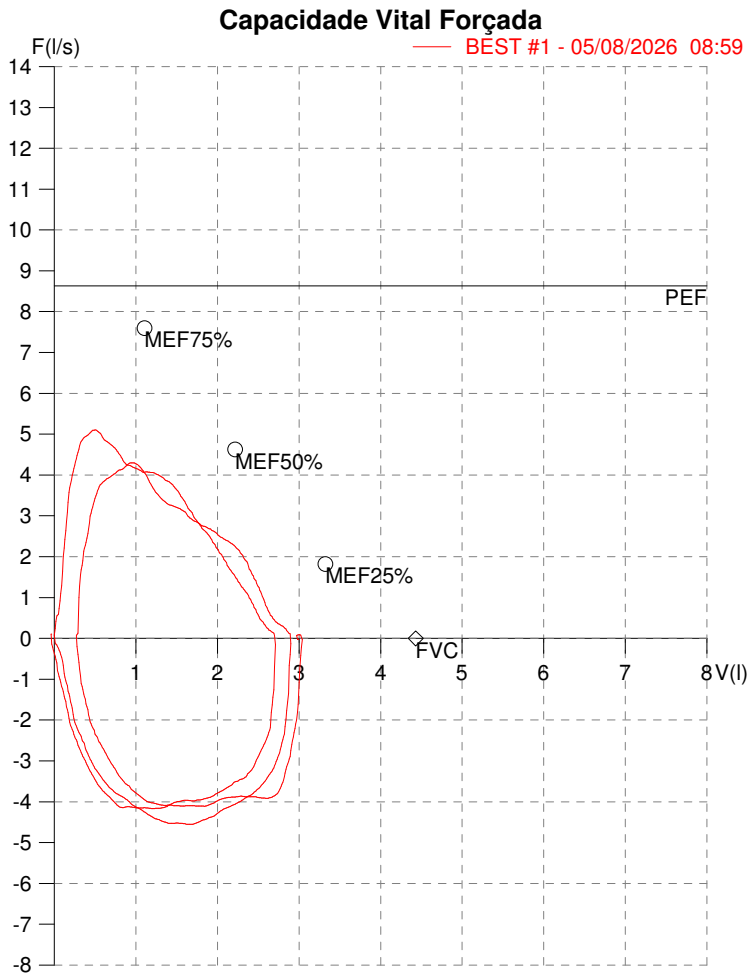

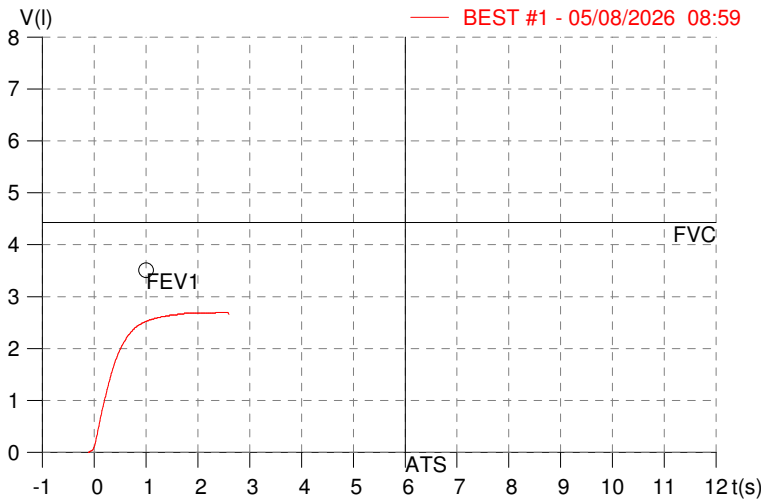

Parâmetro	UM	Descrição	Prev.	BEST#1	% Prev.
Best FVC	l(btps)	Melhor Capacidade Vital Forçada	4.43	2.71	61.2
FVC	l(btps)	Capacidade Vital Forçada	4.43	2.71	61.2
FEV1	l(btps)	Volume Exp Forçada em 1 seg	3.51	2.54	72.3
PEF	l/sec	Pico de Fluxo expiratório	8.63	5.10	59.1
PIF	l/sec	Pico de Fluxo Inspiratório		4.17	
FEV1/FVC%	%	FEV1 em % da FVC	76.9	93.6	121.7
FEF25-75%	l/sec	Fluxo expiratório médio forçado	3.70	3.42	92.4
MEF75%	l/sec	Fluxo Exp Máx @ 25% FVC	7.60	4.78	63.0
MEF50%	l/sec	Fluxo Exp Máx @ 50% FVC	4.63	3.87	83.7
MEF25%	l/sec	Fluxo Exp Máx @ 75% FVC	1.82	2.11	115.8
FET100%	sec	Tempo de Expiração forçada		2.4	
LungAge	years	Idade Pulmonar		82	
PEFr	l/min	Pico de Fluxo expiratório (l/min)	517.7	306.2	59.1

Diagnóstico:
Anormalidade Moderado

Impresso 05/08/2026

Protocolo:2608051043529

Data:05/08/2026

Paciente:ADILSO GOMES DOS SANTOS

Nasc.:01/02/1969 RG :-

CPF:38953412234

Exame :RX COLUNA LOMBO SACRA AP / PERFIL

Resultado

CORPOS VERTEBRAIS VISUALIZADOS COM MORFOLOGIA E TEXTURA HABITUAIS.
APÓFISES ESPINHOSAS, TRANSVERSAS E PEDÍCULOS SEM ANORMALIDADES.
TRANSIÇÃO LOMBOSSACRA DE ASPECTO NORMAL.
ESPAÇOS DISCAIS DENTRO DOS LIMITES DA NORMALIDADE.
AUSÊNCIA DE ASSIMETRIAS EVIDENTES OU ESCOLIOSE DA COLUNA.
OSTEOFITOS MARGINAIS INCIPIENTES EM CORPOS VERTEBRAIS.
LINHA DE PESO PROJETADA ANTERIOR A BASE DO SACRO.
ALTERAÇÕES DEGENERATIVAS DAS INTERAPOFISÁRIAS EM L4-L5 E L5-S1.



Dr. Leandro M. Colmanetti

Médico Radiologista CRM 5995 MT RQE 4585 MT

v1.0 Chave:<http://sistema.imaggi.com.br/validar.php?chave=787696131458675622955370411393>

