



## ATESTADO DE ACUIDADE VISUAL

CNPJ : 26546028000112 Fantasia : ACOMAQUINAS  
Razão Social : ACOMAQUINAS LTDA  
Endereço : R MARANHÃO (LOT JD ESTADOS) N.º 01 Complemento :  
Cidade / UF : VÁRZEA GRANDE / MT CEP : 78158002

### Funcionário

Nome : Carlos Alves Santos Setor: OPERACIONAL  
CPF : 59403403187 Cargo: SOLDADOR/MONTADOR II  
RG : / Nascimento: 23/09/1975

### Ficha de Acuidade Visual

#### Longe

Método de avaliação : Escala Optométrica de Snellen

##### SEM CORREÇÃO

OD: 20/40

OE: 20/40

##### COM CORREÇÃO

OD: 20/20

OE: 20/25

#### Perto

Método de avaliação : Tabela de Jaeger

CORREÇÃO : SIM

RESULTADO OLHO DIREITO : J2

RESULTADO OLHO ESQUERDO : J2

#### Teste Cromático

Visão Cromática: ALTERADA

Usa lente/óculos: Sim

Cuiabá 5 de agosto de 2026

Resultado: ALTERADO

*Dra. Mariana A. F. de Macêdo*  
Médica  
CRM-MT 17375

Dra. Mariana Azevedo Ferreira de Macedo Moresco  
CRM-MT 17375  
NIS 269.34097.59-7

Autenticação Assinatura :993825638FC3A8EDC9EC2FD8F6AE7B74  
Para validar a assinatura : <https://sistema.hismet.com.br/validacao.php>

# Exame n.º :838449

CPF :594.034.031-87  
CNPJ :26.546.028/0001-12  
Nascimento :23/09/1975  
Motivo :Periódico  
Repouso :14h  
Data do Exame : 05/08/2026

Paciente :CARLOS ALVES SANTOS  
Razão :ACOMQUINAS LTDA  
Idade : 50 anos  
Setor :OPERACIONAL  
Função :SOLDADOR/MONTADOR II

RG :/

## Audiometria

### Orelha Direita



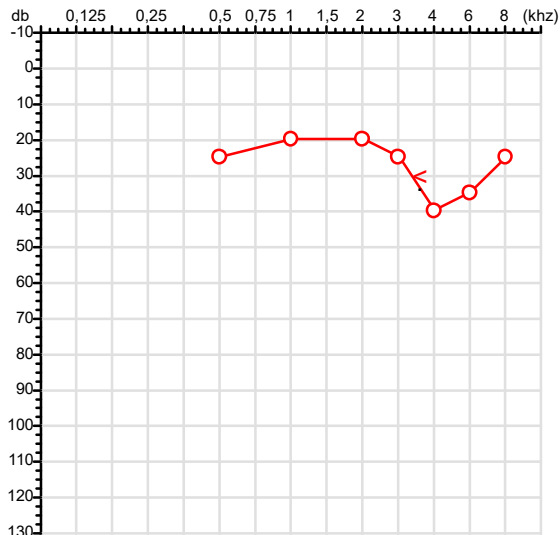

### Aérea

| KhZ   | 0,25 | 0,5 | 1  | 2  | 3  | 4  | 6  | 8  |
|-------|------|-----|----|----|----|----|----|----|
| OD db | NDG  | 25  | 20 | 20 | 25 | 40 | 35 | 25 |

### Ossea

| KhZ   | 0,25 | 0,5 | 1   | 2   | 3   | 4  | 6   |
|-------|------|-----|-----|-----|-----|----|-----|
| OD db | NDG  | NDG | NDG | NDG | NDG | 30 | NDG |

### Médias Tritonais

| KhZ   | 0,5 | 1  | 2  | =  | 3  | 4  | 6  | =  |
|-------|-----|----|----|----|----|----|----|----|
| OD db | 25  | 20 | 20 | 22 | 25 | 40 | 35 | 33 |

### Laudo Clínico OD

Alteração auditiva neurossensorial com configuração em entalhe

Classificações: tipo de perda auditiva (Silman e Silvermam - 1997), grau de perda auditiva média 500khz, 1000khz e 2000khz (Lloyd e Kaplan - 1978) e configuração audiométrica (Silman e Silverman - 1997 - adaptada de Carhart, 1945 e Lloyd e Kaplan, 1978)

### Orelha Esquerda



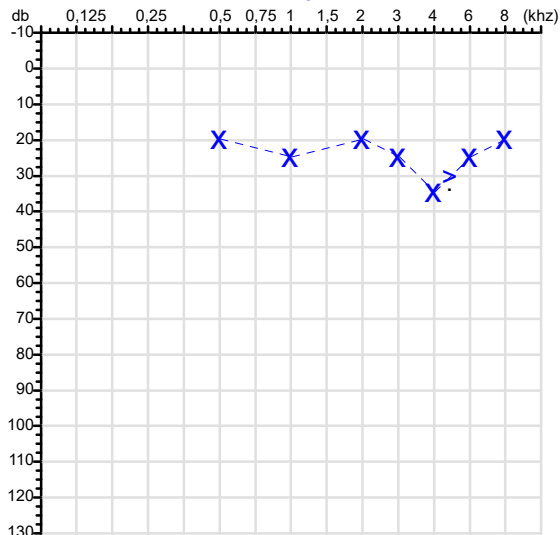

| KhZ   | 0,25 | 0,5 | 1  | 2  | 3  | 4  | 6  | 8  |
|-------|------|-----|----|----|----|----|----|----|
| OE db | NDG  | 20  | 25 | 20 | 25 | 35 | 25 | 20 |

| KhZ   | 0,25 | 0,5 | 1   | 2   | 3   | 4  | 6   |
|-------|------|-----|-----|-----|-----|----|-----|
| OE db | NDG  | NDG | NDG | NDG | NDG | 30 | NDG |

| KhZ   | 0,5 | 1  | 2  | =  | 3  | 4  | 6  | =  |
|-------|-----|----|----|----|----|----|----|----|
| OE db | 20  | 25 | 20 | 22 | 25 | 35 | 25 | 28 |

### Laudo Clínico OE

Alteração auditiva neurossensorial com configuração em entalhe

Classificações: tipo de perda auditiva (Silman e Silvermam - 1997), grau de perda auditiva média 500khz, 1000khz e 2000khz (Lloyd e Kaplan - 1978) e configuração audiométrica (Silman e Silverman - 1997 - adaptada de Carhart, 1945 e Lloyd e Kaplan, 1978)

*Emanuel Sempio*  
Fonoaudiólogo  
Audiologia Clínica e Ocupacional  
CRFa 5-5297-8

Emanuel Sempio  
Fonoaudiólogo  
CRFa 5 - 5297 - 8

Assinatura eletrônica :69BC45DF32EA23ABD50F0436FB7ADD39

Para validar a assinatura : <https://sistema.hismet.com.br/validacao.php>

*Carlos Alves Santos*

\*\* Assinado por biometria \*\*

Modelo do Audiometro :AVS500 - VIBRASOM

Última Aferição :12/08/2025

HISMET - MEDICINA DO TRABALHO  
AV. GENERAL MELLO, 227. POÇÃO. CUIABÁ MT  
Tel. (65)3321-7051

ID: 838449  
Primeiro Nome: CARLOS ALVES SANTOS  
Sobrenome:  
Data: 05/08/2026

Data de nascimento: 23/09/1975  
Sexo : Macho  
Peso (kg): 74.0  
Altura (cm): 172.0



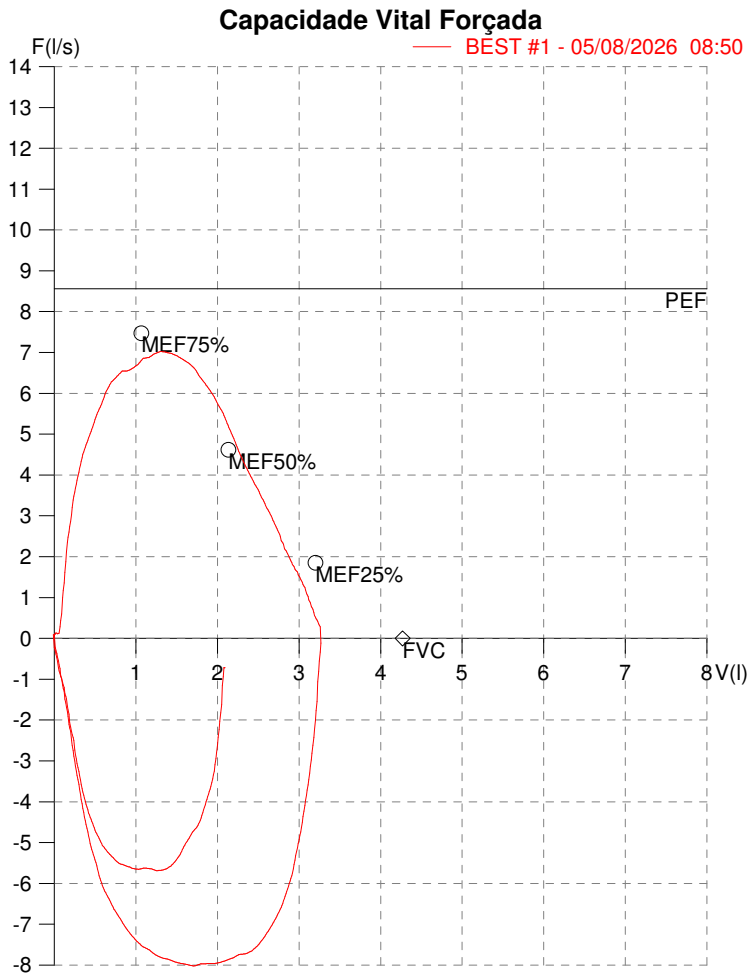

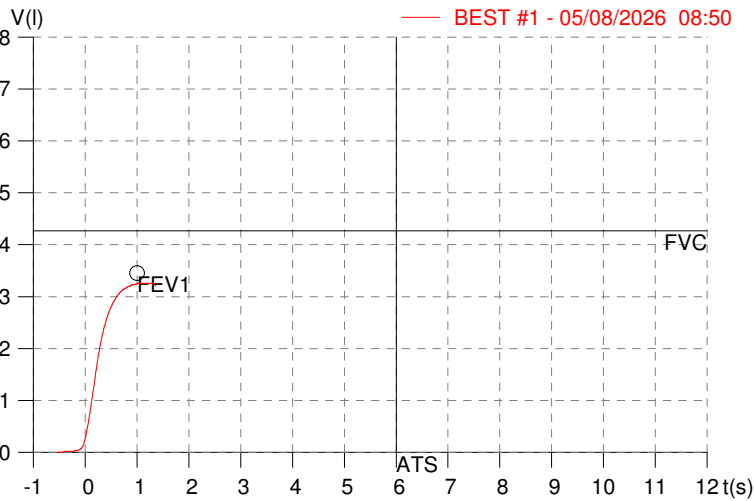

| Parâmetro | UM      | Descrição                         | Prev. | BEST#1 | % Prev. |
|-----------|---------|-----------------------------------|-------|--------|---------|
| Best FVC  | l(btps) | Melhor Capacidade Vital Forçada   | 4.27  | 3.27   | 76.7    |
| FVC       | l(btps) | Capacidade Vital Forçada          | 4.27  | 3.27   | 76.7    |
| FEV1      | l(btps) | Volume Exp Forçada em 1 seg       | 3.46  | 3.26   | 94.2    |
| PEF       | l/sec   | Pico de Fluxo expiratório         | 8.56  | 7.03   | 82.1    |
| PIF       | l/sec   | Pico de Fluxo Inspiratório        |       | 8.02   |         |
| FEV1/FVC% | %       | FEV1 em % da FVC                  | 78.2  | 99.5   | 127.2   |
| FEF25-75% | l/sec   | Fluxo expiratório médio forçado   | 3.89  | 5.93   | 152.5   |
| MEF75%    | l/sec   | Fluxo Exp Máx @ 25% FVC           | 7.47  | 6.54   | 87.6    |
| MEF50%    | l/sec   | Fluxo Exp Máx @ 50% FVC           | 4.62  | 6.74   | 145.8   |
| MEF25%    | l/sec   | Fluxo Exp Máx @ 75% FVC           | 1.85  | 3.77   | 203.7   |
| FET100%   | sec     | Tempo de Expiração forçada        |       | 1.0    |         |
| PEFr      | l/min   | Pico de Fluxo expiratório (l/min) | 513.6 | 421.7  | 82.1    |

**Diagnóstico:**  
Anormalidade Moderado

Impresso 05/08/2026

Protocolo : 2608051020569

Data : 05/08/2026

Paciente : CARLOS ALVES SANTOS

Nasc. : 23/09/1975 RG : -

CPF : 59403403187

Exame : RX COLUNA LOMBO SACRA AP / PERFIL

### **Resultado**

CORPOS VERTEBRAIS VISUALIZADOS COM MORFOLOGIA E TEXTURA HABITUAIS.  
APÓFISES ESPINHOSAS, TRANSVERSAS E PEDÍCULOS SEM ANORMALIDADES.  
AUSÊNCIA DE ASSIMETRIAS EVIDENTES OU ESCOLIOSE DA COLUNA.  
OSTEOFITOS MARGINAIS INCIPIENTES EM CORPOS VERTEBRAIS.  
LINHA DE PESO PROJETADO ANTERIOR A BASE DO SACRO.  
REDUÇÃO DO ESPAÇO DISCAL NO NÍVEL L5-S1, COM OSTEÓFITOS MARGINAIS ADJACENTES.  
DEMAIS ESPAÇOS DISCAIS DENTRO DOS LIMITES DA NORMALIDADE.  
ALTERAÇÕES DEGENERATIVAS DAS INTERAPOFISÁRIAS EM L4-L5 E L5-S1.  
ANTEROLISTESE GRAU I DE L5 SOBRE S1



---

Dr. Leandro M. Colmanetti

Médico Radiologista CRM 5995 MT RQE 4585 MT

v1.0 Chave: <http://sistema.imaggi.com.br/validar.php?chave=653151810159181272828513086043>



Protocolo : 2608051017209

Data : 05/08/2026

Paciente : CARLOS ALVES SANTOS

Nasc. : 23/09/1975 RG : -

CPF : 59403403187

Exame : RX TORAX PA

### **Resultado**

OSSOS COM MORFOLOGIA E TEXTURA NORMAIS.  
MEDIASTINO CENTRADO E SEM MASSAS VISÍVEIS NA SUA TOPOGRAFIA.  
HILOS E TRAMA VASCULAR PULMONAR DE ASPECTO HABITUAL.  
CAMPOS PLEUROPULMONARES COM TRANSPARÊNCIA SATISFATÓRIA.  
CÚPULAS DIAFRAGMÁTICAS DE CONTORNOS NÍTIDOS E SEIOS COSTOFRÊNICOS LIVRES.  
ÁREA CARDÍACA NOS LIMITES DA NORMALIDADE.



---

Dr. Leandro M. Colmanetti

Médico Radiologista CRM 5995 MT RQE 4585 MT

v1.0 Chave: <http://sistema.imaggi.com.br/validar.php?chave=336149717463399049242227737145>

