



ATESTADO DE ACUIDADE VISUAL

CNPJ : 37457942000456 Fantasia : TRAEI TRANSFORMADORES ELETRICOS
Razão Social : TRAEI TRANSFORMADORES ELETRICOS LTDA
Endereço : R O N.º 0 Complemento :
Cidade / UF : CUIABÁ / MT CEP : 78098410

Funcionário

Nome : Thiago Batista da Cruz Setor: MEDIA FORCA - PINTURA - MEDIA FORCA
CPF : 02590934165 Cargo: AUXILIAR DE PRODUCAO
RG : / Nascimento: 23/06/1983

Ficha de Acuidade Visual

Longe

Método de avaliação : Escala Optométrica de Snellen

SEM CORREÇÃO

OD: 20/15

OE: 20/20

COM CORREÇÃO

OD: /

OE: /

Perto

Método de avaliação : Tabela de Jaeger

CORREÇÃO : NÃO

RESULTADO OLHO DIREITO : J2

RESULTADO OLHO ESQUERDO : J1

Teste Cromático

Visão Cromatica: NORMAL

Usa lente/óculos: Não

Resultado: NORMAL

Cuiabá 7 de agosto de 2026

Dra. Mariana A. F. de Macêdo
Médica
CRM-MT 17375

Dra. Mariana Azevedo Ferreira de Macedo Moresco
CRM-MT 17375
NIS 269.34097.59-7

Autenticação Assinatura : 74ABDD41577892AB3F8F94BE2552068F
Para validar a assinatura : <https://sistema.hismet.com.br/validacao.php>

Exame n.º :838906

CPF :025.909.341-65
CNPJ :37.457.942/0004-56
Nascimento :23/06/1983
Motivo :Admissional
Repouso :14h
Data do Exame : 07/08/2026

Paciente :Thiago Batista da Cruz
Razão :TRAEL TRANSFORMADORES ELETRICOS LTDA
Idade : 43 anos
Setor :MEDIA FORCA - PINTURA - MEDIA FORCA
Função :AUXILIAR DE PRODUCAO

RG :/

Orelha Direita



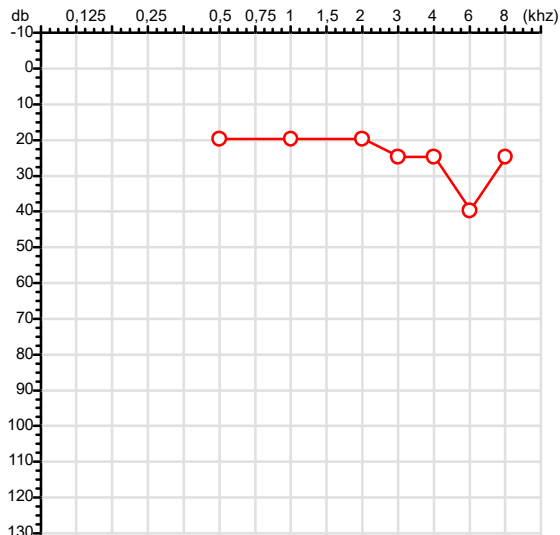

Aérea

KhZ	0,25	0,5	1	2	3	4	6	8
OD db	NDG	20	20	20	25	25	40	25

Ossea

KhZ	0,25	0,5	1	2	3	4	6
OD db	NDG	NDG	NDG	NDG	NDG	NDG	NDG

Médias Tritonais

KhZ	0,5	1	2	=	3	4	6	=
OD db	20	20	20	20	25	25	40	30

Laudo Clínico OD

Alteração auditiva com configuração em entalhe

Classificações: tipo de perda auditiva (Silman e Silvermam - 1997), grau de perda auditiva média 500khz, 1000khz e 2000khz (Lloyd e Kaplan - 1978) e configuração audiométrica (Silman e Silverman - 1997 - adaptada de Carhart, 1945 e Lloyd e Kaplan, 1978)

Audiometria

Orelha Esquerda



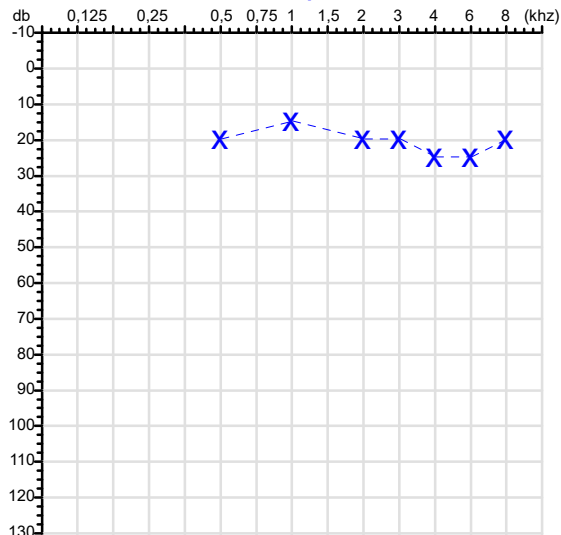

KhZ	0,25	0,5	1	2	3	4	6	8
OE db	NDG	20	15	20	20	25	25	20

KhZ	0,25	0,5	1	2	3	4	6
OE db	NDG	NDG	NDG	NDG	NDG	NDG	NDG

KhZ	0,5	1	2	=	3	4	6	=
OE db	20	15	20	18	20	25	25	23

Laudo Clínico OE

Audição normal

Classificações: tipo de perda auditiva (Silman e Silvermam - 1997), grau de perda auditiva média 500khz, 1000khz e 2000khz (Lloyd e Kaplan - 1978) e configuração audiométrica (Silman e Silverman - 1997 - adaptada de Carhart, 1945 e Lloyd e Kaplan, 1978)

Emanuel Sempio
Fonoaudiólogo
Audiologia Clínica e Ocupacional
CRFa 5-5297-8

Emanuel Sempio
Fonoaudiólogo
CRFa 5 - 5297 - 8

Assinatura eletrônica :E8E363511F79D4155CDB1DF6A355D39A
Para validar a assinatura : <https://sistema.hismet.com.br/validacao.php>

Thiago Batista da Cruz

** Assinado por biometria **

Modelo do Audiometro :AVS500 - VIBRASOM
Última Aferição :12/08/2025

Nome	THIAGO BATISTA DA CRUZ		ID1	838906	Sexo	Masculino	Idade	43,1	Peso (kg)	88,00	Altura (cm)	160,0
Agrupamento	--	D.O.B.	23/06/1983	--	BMI (kg/m2)	34,4	Fumante	Não	Anos de Tabag...	--	Cig/Dia	--
Técnico	--	Médico	--	--	Classe 2	--	Etnia	--	Outros/Não Especificado			

CAPACIDADE VITAL FORÇADA

Imprimir Resultado dos testes	Definir previsão	Posição do Teste
07:46	GLI	SENTADO

		Meas.	Pred	% Pred	z score
FVC	L	4,39	3,70	119	
FEV1	L	2,31	3,05	76	
FEV1/FVC%	%	52,6	82,4	64	
FEV1/Vcmax%	%	52,6	82,4	64	



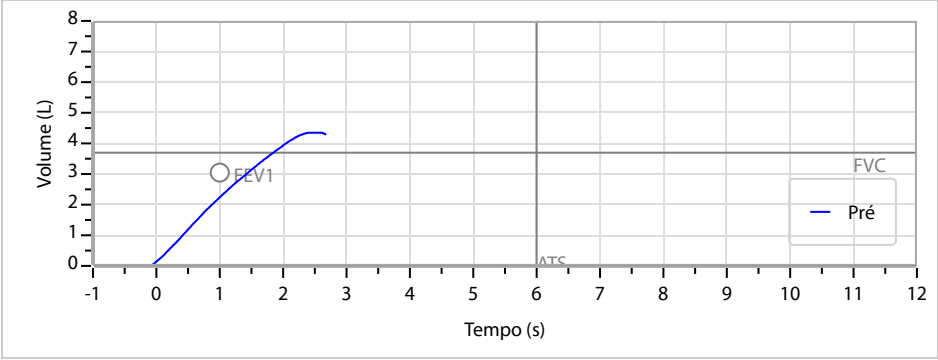

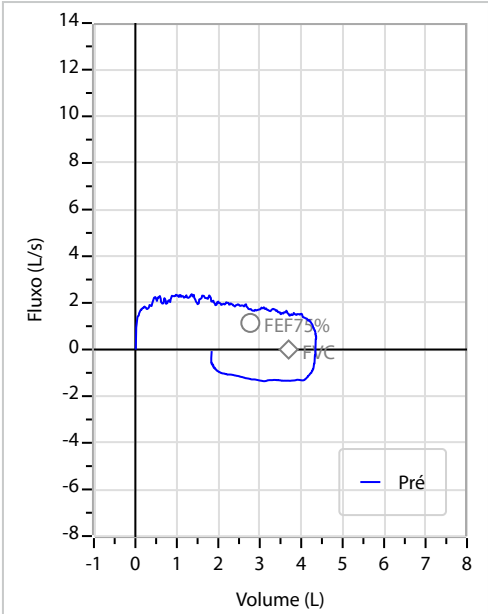

Interpretação
ANORMALIDADE MODERADA

Assinatura: _____

Cod.: 592678	Paciente: Thiago Batista da Cruz	Sexo: Masculino	Idade: 43 (A)
Atendido em: 07/08/2026	Profissional Solicitante: Dr.(a) Rafael Correa da Costa	Cadastro de Pessoas Físicas: CPF: 02590934165	Convênio: Hismet

HEMOGRAMA

Método: Automação XNL550 Material: PLASMA EDTA Coletado em: 07/08/2026 Liberado em: 07/08/2026 11:01

Eritrograma

		Valores de Referência
Hemácias em milhões/ mm ³:	4,59	4,30 a 5,70/mm ³
Hemoglobina em g/dL.....:	14,8	13,5 a 17,5g/dL
Hematócrito em %.....:	41,6	39,0 a 50,0%
Vol. Glob. Média em fl.....:	90,6	80,0 a 95,0fl
Hem. Glob. Média em pg.....:	32,2	26,0 a 34,0pg
C.H. Glob. Média em g/dL.....:	35,6	31,0 a 36,0g/dL
RDW.....:	11,2	11,0 a 15,0%

Leucograma

				Valores de Referência
Leucócitos.....:	9.050/mm³			3.500 a 10.000/mm ³
Neutrófilos.....:	63,6%	5.756/mm³	50 a 70	2000 a 7000
Blastos.....:	0,0%	0/mm³	0	0
Promielocitos.....:	0,0%	0/mm³	0	0
Mielocitos.....:	0,0%	0/mm³	0	0
Metamielocitos.....:	0,0%	0/mm³	0	0
Bastões.....:	0,0%	0/mm³	0 a 6	0 a 600
Segmentados.....:	63,6%	5.756/mm³	50 a 70	2000 a 7000
Eosinófilos.....:	4,0%	362/mm³	2 a 4	80 a 600
Basófilos.....:	1,1%	100/mm³	0 a 2	0 a 200
Linfócitos típicos.....:	23,5%	2.127/mm³	25 a 35	1000 a 3500
Linfócitos atípicos.....:	0,0%	0/mm³	0	0
Monócitos.....:	7,8%	706/mm³	2 a 10	400 a 1000

Plaquetas

Plaquetas.....:	242.000/mm³	150.000 a 450.000/mm ³
VPM.....:	11,4/fl	6,7 a 10,0fL
Plaquetócrito.....:	0,280%	0,100 a 0,500%
PDW.....:	14,4	15,0 a 17,9%



Assinado Digitalmente



Dra. Julia Cristina da Silva
Biomédica
CRBM - 24963

A interpretação de qualquer teste com finalidade diagnóstica ou prognóstica depende de avaliação conjunta dos dados clínicos e da história médica do paciente.

Responsável Técnico: Bruno Bini Napoleão - CRBM 2121

Endereço: Av. General Vale,350, Bandeirantes.
Telefone:65-99295 3662
CNES: 3055612

Protocolo : 2608070853099

Data : 07/08/2026

Paciente : THIAGO BATISTA DA CRUZ

Nasc. : 23/06/1983 RG : -

CPF : 02590934165

Exame : RX COLUNA LOMBO SACRA AP / PERFIL

Resultado

CORPOS VERTEBRAIS VISUALIZADOS COM MORFOLOGIA E TEXTURA HABITUAIS.
APÓFISES ESPINHOSAS, TRANSVERSAS E PEDÍCULOS SEM ANORMALIDADES.
TRANSIÇÃO LOMBOSSACRA DE ASPECTO NORMAL.
ESPAÇOS DISCAIS DENTRO DOS LIMITES DA NORMALIDADE.
AUSÊNCIA DE ASSIMETRIAS EVIDENTES OU ESCOLIOSE DA COLUNA.
OSTEOFITOS MARGINAIS INCIPIENTES EM CORPOS VERTEBRAIS.
LINHA DE PESO PROJETADA ANTERIOR A BASE DO SACRO.



Dr. Leandro M. Colmanetti

Médico Radiologista CRM 5995 MT RQE 4585 MT

v1.0 Chave: <http://sistema.imaggi.com.br/validar.php?chave=096062042307702356315635148601>



Protocolo : 2608070858139

Data : 07/08/2026

Paciente : THIAGO BATISTA DA CRUZ

Nasc. : 23/06/1983 RG : -

CPF : 02590934165

Exame : RX TORAX PA

Resultado

OSSOS COM MORFOLOGIA E TEXTURA NORMAIS.
MEDIASTINO CENTRADO E SEM MASSAS VISÍVEIS NA SUA TOPOGRAFIA.
HILOS E TRAMA VASCULAR PULMONAR DE ASPECTO HABITUAL.
CAMPOS PLEUROPULMONARES COM TRANSPARÊNCIA SATISFATÓRIA.
CÚPULAS DIAFRAGMÁTICAS DE CONTORNOS NÍTIDOS E SEIOS COSTOFRÊNICOS LIVRES.
ÁREA CARDÍACA NOS LIMITES DA NORMALIDADE.



Dr. Leandro M. Colmanetti

Médico Radiologista CRM 5995 MT RQE 4585 MT

v1.0 Chave: <http://sistema.imaggi.com.br/validar.php?chave=905304316566877588985084186868>

