



## ATESTADO DE ACUIDADE VISUAL

CNPJ : 01303940000112 Fantasia : SELCO ENGENHARIA LTDA  
Razão Social : SELCO ENGENHARIA LTDA  
Endereço : AVENIDA BEIRA RIO N.º 1655 Complemento :  
Cidade / UF : CUIABÁ / MT CEP : 78070500

### Funcionário

Nome : Nelson Reis Rodrigues Amorim Setor: ENGENHARIA CIVIL OBRAS  
CPF : 65205740159 Cargo: AJUDANTE DE OBRA  
RG : / Nascimento: 06/01/1975

### Ficha de Acuidade Visual

#### Longe

Método de avaliação : Escala Optométrica de Snellen

##### SEM CORREÇÃO

OD: 20/20

OE: 20/20

##### COM CORREÇÃO

OD: /

OE: /

#### Perto

Método de avaliação : Tabela de Jaeger

CORREÇÃO : NÃO

RESULTADO OLHO DIREITO : J2

RESULTADO OLHO ESQUERDO : J2

### Teste Cromático

Visão Cromatica: NORMAL

Usa lente/óculos: Não

Cuiabá 10 de agosto de 2026

Resultado: NORMAL

*Dra. Mariana A. F. de Macêdo*  
Médica  
CRM-MT 17375

Dra. Mariana Azevedo Ferreira de Macedo Moresco  
CRM-MT 17375  
NIS 269.34097.59-7

Autenticação Assinatura :C24FF18DC788156883C52A88E77679F9  
Para validar a assinatura : <https://sistema.hismet.com.br/validacao.php>

# Exame n.º :839196

CPF :652.057.401-59  
CNPJ :01.303.940/0001-12  
Nascimento :06/01/1975  
Motivo :Admissional  
Repouso :14h  
Data do Exame : 10/08/2026

Paciente :Nelson Reis Rodrigues Amorim  
Razão :SELCO ENGENHARIA LTDA  
Idade : 51 anos  
Setor :ENGENHARIA CIVIL OBRAS  
Função :AJUDANTE DE OBRA

RG :/

## Orelha Direita



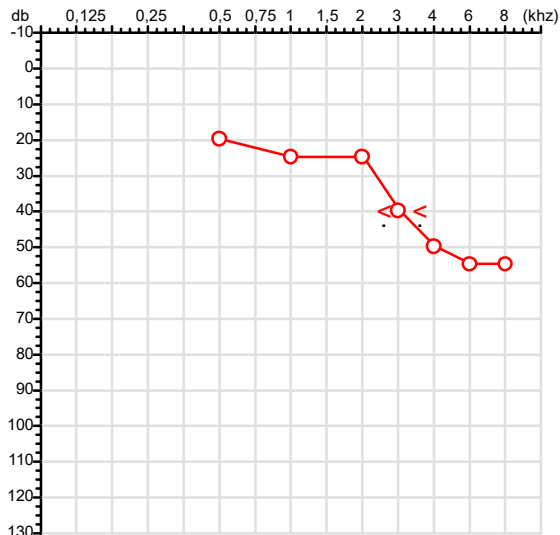

### Aérea

| KhZ   | 0,25 | 0,5 | 1  | 2  | 3  | 4  | 6  | 8  |
|-------|------|-----|----|----|----|----|----|----|
| OD db | NDG  | 20  | 25 | 25 | 40 | 50 | 55 | 55 |

### Ossea

| KhZ   | 0,25 | 0,5 | 1   | 2   | 3  | 4  | 6   |
|-------|------|-----|-----|-----|----|----|-----|
| OD db | NDG  | NDG | NDG | NDG | 40 | 40 | NDG |

### Médias Tritonais

| KhZ   | 0,5 | 1  | 2  | =  | 3  | 4  | 6  | =  |
|-------|-----|----|----|----|----|----|----|----|
| OD db | 20  | 25 | 25 | 23 | 40 | 50 | 55 | 48 |

### Laudo Clínico OD

Alteração auditiva neurossensorial com configuração descendente acentuada

Classificações: tipo de perda auditiva (Silman e Silvermam - 1997), grau de perda auditiva média 500khz, 1000khz e 2000khz (Lloyd e Kaplan - 1978) e configuração audiométrica (Silman e Silverman - 1997 - adaptada de Carhart, 1945 e Lloyd e Kaplan, 1978)

*Emanuel Sempio*  
Fonoaudiólogo  
Audiologia Clínica e Ocupacional  
CRFa 5-5297-8

Emanuel Sempio  
Fonoaudiólogo  
CRFa 5 - 5297 - 8

Assinatura eletrônica :1923F865C665D0D0135097F9B9D2A4C3

Para validar a assinatura : <https://sistema.hismet.com.br/validacao.php>

*Nelson Reis Rodrigues Amorim*

\*\* Assinado por biometria \*\*

Modelo do Audiometro :AVS500 - VIBRASOM

Última Aferição :12/08/2025

## Audiometria

## Orelha Esquerda



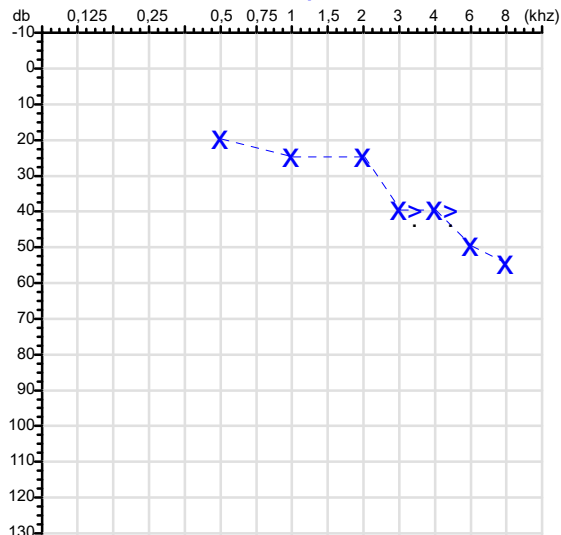

| KhZ   | 0,25 | 0,5 | 1  | 2  | 3  | 4  | 6  | 8  |
|-------|------|-----|----|----|----|----|----|----|
| OE db | NDG  | 20  | 25 | 25 | 40 | 40 | 50 | 55 |

| KhZ   | 0,25 | 0,5 | 1   | 2   | 3  | 4  | 6   |
|-------|------|-----|-----|-----|----|----|-----|
| OE db | NDG  | NDG | NDG | NDG | 40 | 40 | NDG |

| KhZ   | 0,5 | 1  | 2  | =  | 3  | 4  | 6  | =  |
|-------|-----|----|----|----|----|----|----|----|
| OE db | 20  | 25 | 25 | 23 | 40 | 40 | 50 | 43 |

### Laudo Clínico OE

Alteração auditiva neurossensorial com configuração descendente acentuada

Classificações: tipo de perda auditiva (Silman e Silvermam - 1997), grau de perda auditiva média 500khz, 1000khz e 2000khz (Lloyd e Kaplan - 1978) e configuração audiométrica (Silman e Silverman - 1997 - adaptada de Carhart, 1945 e Lloyd e Kaplan, 1978)



**ATENDIMENTO CLÍNICO**  
**EXAME N.º 839196**

**Paciente**

Nome : NELSON REIS RODRIGUES AMORIM

CPF : 65205740159

Cargo : AJUDANTE DE OBRA

RG : /

Nascimento : 06/01/1975

**AVALIAÇÃO PSICOLÓGICA**

**I.DESCRICÃO DE DEMANDA**

A presente avaliação teve por objetivo cumprir o regimento do processo seletivo com uso de uma entrevista, um teste psicométrico e o questionário SRQ 20. \_\_\_\_\_

**II.PROCEDIMENTO**

Para atender a demanda proposta foi realizada a aplicação do teste AC, que é considerado um teste que avalia a atenção concentrada e o formulário SRQ 20, sendo um instrumento de rastreamento psiquiátrico composto por vinte itens. \_\_\_\_\_

**III.ANÁLISE**

No geral obteve-se um resultado bom, obtendo percentil 05, o que representa um processo atencional limítrofe, perante os sujeitos de sua mesma faixa etária e população. No questionário de rastreamento de transtornos mentais, o sujeito relatou não apresentar sintomas. Com estado mental aparentemente conservado. \_\_\_\_\_

**IV.CONCLUSÃO**

Em relação aos dados apresentados e analisados, mais as observações, há indícios de que o sujeito tem condições de exercer sua função. \_\_\_\_\_

**V. PRAZO DE VALIDADE DA AVALIAÇÃO**

Considerando que a personalidade é dinâmica e multideterminada, esta avaliação será válida para o presente momento. \_

Cuiabá-MT, 10 de agosto de 2026



Como validar o documento pelo ITI:  
Leia o qr-code e siga as instruções na página que será aberta.



**ITI**  
Instituto Nacional de  
Tecnologia da Informação

|             |                              |        |            |        |             |          |         |      |                         |       |             |       |
|-------------|------------------------------|--------|------------|--------|-------------|----------|---------|------|-------------------------|-------|-------------|-------|
| Nome        | NELSON REIS RODRIGUES AMORIM |        | ID1        | 839196 | Sexo        | Feminino | Idade   | 51,5 | Peso (kg)               | 85,00 | Altura (cm) | 168,0 |
| Agrupamento | --                           | D.O.B. | 06/01/1975 | --     | BMI (kg/m2) | 30,1     | Fumante | Não  | Anos de Tabag...        | --    | Cig/Dia     | --    |
| Técnico     | --                           | Médico | --         | --     | Classe 2    | --       | Etnia   | --   | Outros/Não Especificado |       |             |       |

CAPACIDADE VITAL FORÇADA

|                               |                  |                  |
|-------------------------------|------------------|------------------|
| Imprimir Resultado dos testes | Definir previsão | Posição do Teste |
| 08:16                         | GLI              | SENTADO          |

|             |   | Meas.       | Pred | % Pred | z score                |  |
|-------------|---|-------------|------|--------|------------------------|--|
| FVC         | L | <b>3,18</b> | 3,38 | 94     | <div><div></div></div> |  |
| FEV1        | L | <b>2,98</b> | 2,72 | 109    | <div><div></div></div> |  |
| FEV1/FVC%   | % | <b>93,5</b> | 80,9 | 116    | <div><div></div></div> |  |
| FEV1/Vcmax% | % | <b>93,5</b> | 80,9 | 116    | <div><div></div></div> |  |



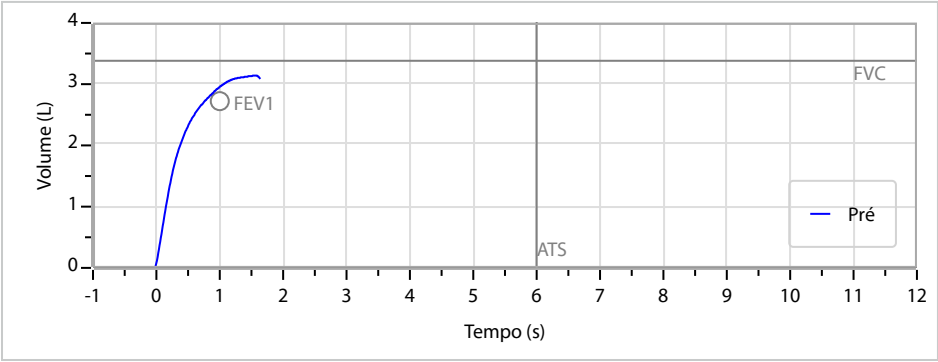

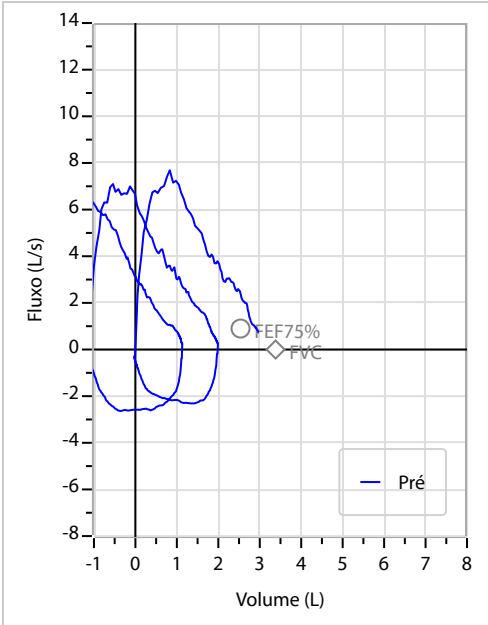

Interpretação

O indivíduo tem uma relação FEV1/FVC% de 93,5% e um valor FVC de 3,18 L que estão dentro dos limites normais. Os resultados do teste indicam uma ESPIROMETRIA NORMAL

Assinatura: \_\_\_\_\_

Protocolo : 2608100922169

Data : 10/08/2026

Paciente : NELSON REIS RODRIGUES AMORIM

Nasc. : 06/01/1975 RG : -

CPF : 65205740159

Exame : RX COLUNA LOMBO SACRA AP / PERFIL

### Resultado

CORPOS VERTEBRAIS VISUALIZADOS COM MORFOLOGIA E TEXTURA HABITUAIS.  
APÓFISES ESPINHOSAS, TRANSVERSAS E PEDÍCULOS SEM ANORMALIDADES.  
TRANSIÇÃO LOMBOSSACRA DE ASPECTO NORMAL.  
ESPAÇOS DISCAIS DENTRO DOS LIMITES DA NORMALIDADE.  
OSTEOFITOS MARGINAIS INCIPIENTES EM CORPOS VERTEBRAIS.  
LINHA DE PESO PROJETADA ANTERIOR A BASE DO SACRO.  
ASSIMETRIA DO EIXO LONGITUDINAL DA COLUNA LOMBAR COM CONVEXIDADE à DIREITA  
ALTERAÇÕES DEGENERATIVAS DAS INTERAPOFISÁRIAS EM L4-L5 E L5-S1.



---

Dr. Leandro M. Colmanetti

Médico Radiologista CRM 5995 MT RQE 4585 MT

v1.0 Chave: <http://sistema.imaggi.com.br/validar.php?chave=881383778627852341345938191388>



Protocolo : 2608100930179

Data : 10/08/2026

Paciente : NELSON REIS RODRIGUES AMORIM

Nasc. : 06/01/1975 RG : -

CPF : 65205740159

Exame : RX TORAX PA

### Resultado

OSSOS COM MORFOLOGIA E TEXTURA NORMAIS.  
MEDIASTINO CENTRADO E SEM MASSAS VISÍVEIS NA SUA TOPOGRAFIA.  
HILOS E TRAMA VASCULAR PULMONAR DE ASPECTO HABITUAL.  
CAMPOS PLEUROPULMONARES COM TRANSPARÊNCIA SATISFATÓRIA.  
CÚPULAS DIAFRAGMÁTICAS DE CONTORNOS NÍTIDOS E SEIOS COSTOFRÊNICOS LIVRES.  
ÁREA CARDÍACA NOS LIMITES DA NORMALIDADE.



---

Dr. Leandro M. Colmanetti

Médico Radiologista CRM 5995 MT RQE 4585 MT

v1.0 Chave: <http://sistema.imaggi.com.br/validar.php?chave=941440752390219844222475894027>

