



ATESTADO DE ACUIDADE VISUAL

CNPJ : 77591402000132 Fantasia : CONSTRUTORA J.L.
Razão Social : JOTA ELE CONSTRUÇOES CIVIS S/A
Endereço : R CORONEL PEDRO SCHERER N.º 222 Complemento :
Cidade / UF : CURITIBA / PR CEP : 80050470

Funcionário

Nome : Diones Santos Rodrigues Setor: OPERACIONAL APOIO A PRODUCAO - KARTODROMO
CPF : 60309721385 Cargo: AJUDANTE
RG : / Nascimento: 07/07/1990

Ficha de Acuidade Visual

Longe

Método de avaliação : Escala Optométrica de Snellen

SEM CORREÇÃO

OD: 20/20

OE: 20/20

COM CORREÇÃO

OD: /

OE: /

Perto

Método de avaliação : Tabela de Jaeger

CORREÇÃO : NÃO

RESULTADO OLHO DIREITO : J1

RESULTADO OLHO ESQUERDO : J1

Teste Cromático

Visão Cromatica: NORMAL

Usa lente/óculos: Não

Resultado: NORMAL

Cuiabá 10 de agosto de 2026

Dra. Mariana A. F. de Macêdo
Médica
CRM-MT 17375

Dra. Mariana Azevedo Ferreira de Macedo Moresco
CRM-MT 17375
NIS 269.34097.59-7

Autenticação Assinatura : F7D696FDD92DAA8887E57CA917C2761F
Para validar a assinatura : <https://sistema.hismet.com.br/validacao.php>

Exame n.º :839248

CPF :603.097.213-85
CNPJ :77.591.402/0001-32
Nascimento :07/07/1990
Motivo :Demissional
Repouso :14h
Data do Exame : 10/08/2026

Paciente :Diones Santos Rodrigues
Razão :JOTA ELE CONSTRUÇOES CIVIS S/A
Idade : 36 anos
Setor :OPERACIONAL APOIO A PRODUCAO - KARTODROMO PARQUE NOVO MT
Função :AJUDANTE

RG :/

Orelha Direita



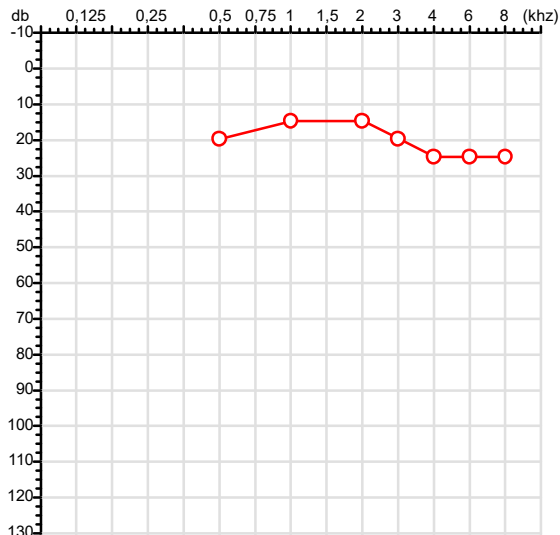

Aérea

KhZ	0,25	0,5	1	2	3	4	6	8
OD db	NDG	20	15	15	20	25	25	25

Ossea

KhZ	0,25	0,5	1	2	3	4	6
OD db	NDG	NDG	NDG	NDG	NDG	NDG	NDG

Médias Tritonais

KhZ	0,5	1	2	=	3	4	6	=
OD db	20	15	15	17	20	25	25	23

Laudo Clínico OD

Audição normal

Classificações: tipo de perda auditiva (Silman e Silvermam - 1997), grau de perda auditiva média 500khz, 1000khz e 2000khz (Lloyd e Kaplan - 1978) e configuração audiométrica (Silman e Silverman - 1997 - adaptada de Carhart, 1945 e Lloyd e Kaplan, 1978)

Emanuel Sempio
Fonoaudiólogo
Audiologia Clínica e Ocupacional
CRFa 5-5297-8

Emanuel Sempio
Fonoaudiólogo
CRFa 5 - 5297 - 8

Assinatura eletrônica :362FADE27C0F7EC99603F3418C89A1DC

Para validar a assinatura : <https://sistema.hismet.com.br/validacao.php>

Diones Santos Rodrigues

** Assinado por biometria **

Modelo do Audiometro :AVS500 - VIBRASOM

Última Aferição :12/08/2025

Audiometria

Orelha Esquerda



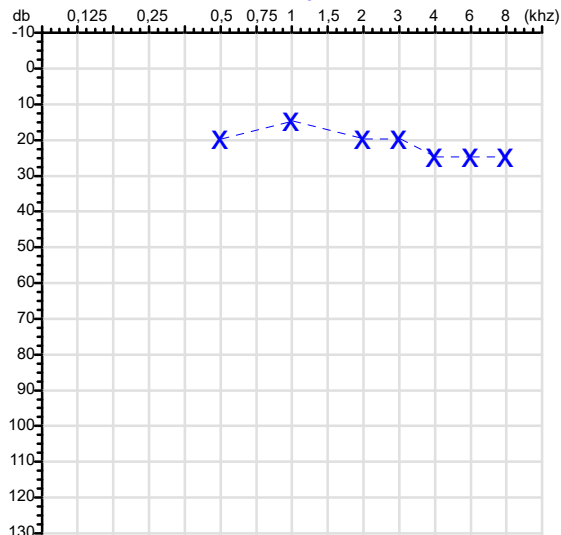

KhZ	0,25	0,5	1	2	3	4	6	8
OE db	NDG	20	15	20	20	25	25	25

KhZ	0,25	0,5	1	2	3	4	6
OE db	NDG	NDG	NDG	NDG	NDG	NDG	NDG

KhZ	0,5	1	2	=	3	4	6	=
OE db	20	15	20	18	20	25	25	23

Laudo Clínico OE

Audição normal

Classificações: tipo de perda auditiva (Silman e Silvermam - 1997), grau de perda auditiva média 500khz, 1000khz e 2000khz (Lloyd e Kaplan - 1978) e configuração audiométrica (Silman e Silverman - 1997 - adaptada de Carhart, 1945 e Lloyd e Kaplan, 1978)

HISMET - MEDICINA DO TRABALHO
AV. GENERAL MELLO, 227. POÇÃO. CUIABÁ MT
Tel. (65)3321-7051

ID: 839248
Primeiro Nome: DIONES SANTOS
Sobrenome: RODRIG
Data: 10/08/2026

Data de nascimento: 07/07/1990
Sexo: Macho
Peso (kg): 71.0
Altura (cm): 160.0



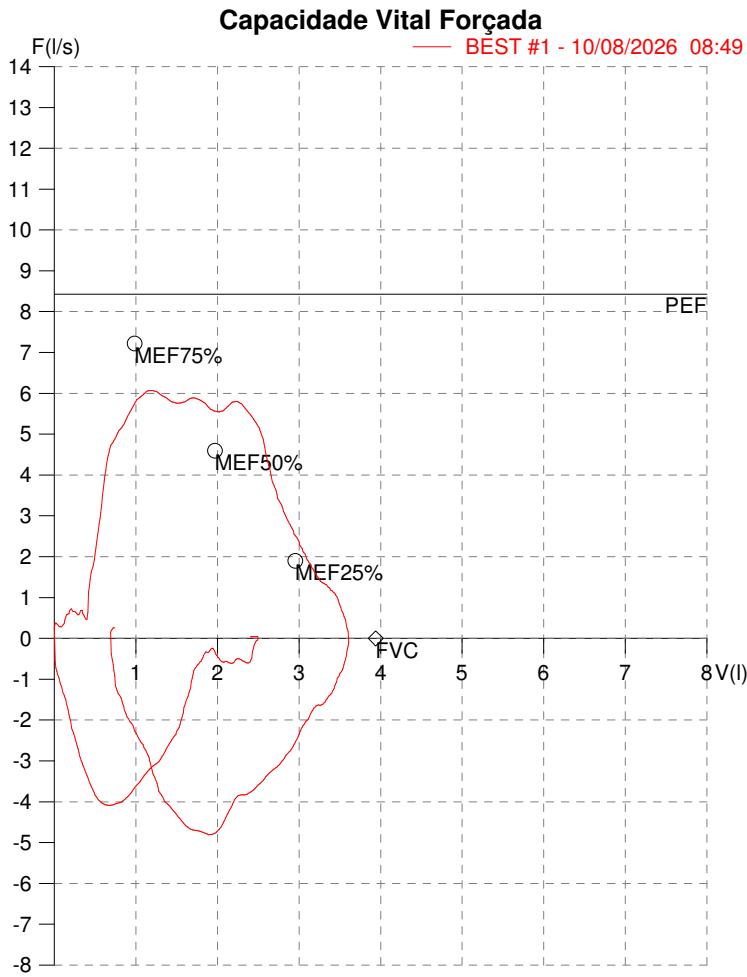

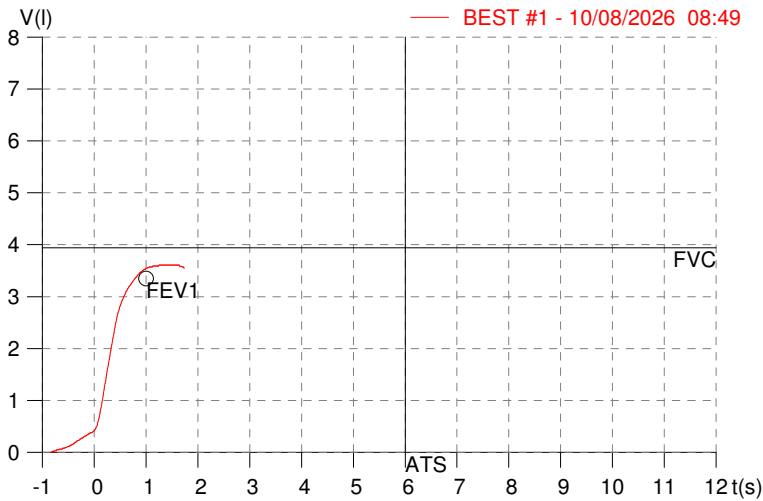

Parâmetro	UM	Descrição	Prev.	BEST#1	% Prev.
Best FVC	l(btps)	Melhor Capacidade Vital Forçada	3.94	3.62	91.9
FVC	l(btps)	Capacidade Vital Forçada	3.94	3.62	91.9
FEV1	l(btps)	Volume Exp Forçada em 1 seg	3.35	3.55	105.9
PEF	l/sec	Pico de Fluxo expiratório	8.43	6.07	72.0
PIF	l/sec	Pico de Fluxo Inspiratório		4.81	
FEV1/FVC%	%	FEV1 em % da FVC	80.7	97.9	121.2
FEF25-75%	l/sec	Fluxo expiratório médio forçado	4.26	5.52	129.7
MEF75%	l/sec	Fluxo Exp Máx @ 25% FVC	7.22	5.45	75.4
MEF50%	l/sec	Fluxo Exp Máx @ 50% FVC	4.60	5.76	125.2
MEF25%	l/sec	Fluxo Exp Máx @ 75% FVC	1.90	3.62	190.4
FET100%	sec	Tempo de Expiração forçada		1.3	
PEFr	l/min	Pico de Fluxo expiratório (l/min)	505.6	364.1	72.0

Diagnóstico:
Espirometria normal
Impresso 10/08/2026

Protocolo:2608101017039

Data:10/08/2026

Paciente:DIONES SANTOS RODRIGUES

Nasc.:07/07/1990 RG :-

CPF:60309721385

Exame :RX COLUNA LOMBO SACRA AP / PERFIL

Resultado

CORPOS VERTEBRAIS VISUALIZADOS COM MORFOLOGIA E TEXTURA HABITUAIS.
APÓFISES ESPINHOSAS, TRANSVERSAS E PEDÍCULOS SEM ANORMALIDADES.
TRANSIÇÃO LOMBOSSACRA DE ASPECTO NORMAL.
ESPAÇOS DISCAIS DENTRO DOS LIMITES DA NORMALIDADE.
AUSÊNCIA DE ASSIMETRIAS EVIDENTES OU ESCOLIOSE DA COLUNA.
OSTEOFITOS MARGINAIS INCIPIENTES EM CORPOS VERTEBRAIS.
LINHA DE PESO PROJETADA ANTERIOR A BASE DO SACRO.
ALTERAÇÕES DEGENERATIVAS DAS INTERAPOFISÁRIAS EM L4-L5 E L5-S1.



Dr. Leandro M. Colmanetti

Médico Radiologista CRM 5995 MT RQE 4585 MT

v1.0 Chave:<http://sistema.imaggi.com.br/validar.php?chave=898708119153966690152160901306>

