



ATESTADO DE ACUIDADE VISUAL

CNPJ : 77591402000132 Fantasia : CONSTRUTORA J.L.
Razão Social : JOTA ELE CONSTRUÇOES CIVIS S/A
Endereço : R CORONEL PEDRO SCHERER N.º 222 Complemento :
Cidade / UF : CURITIBA / PR CEP : 80050470

Funcionário

Nome : Gelso Miranda de Sousa Setor: ADMINISTRATIVO OBRA - KARTODROMO PARQUE
CPF : 01310428158 Cargo: ENCARREGADO DE OBRAS I, II, III
RG : / Nascimento: 28/12/1982

Ficha de Acuidade Visual

Longe

Método de avaliação : Escala Optométrica de Snellen

SEM CORREÇÃO

OD: 20/20

OE: 20/15

COM CORREÇÃO

OD: /

OE: /

Perto

Método de avaliação : Tabela de Jaeger

CORREÇÃO : NÃO

RESULTADO OLHO DIREITO : J2

RESULTADO OLHO ESQUERDO : J2

Teste Cromático

Visão Cromatica: NORMAL

Usa lente/óculos: Não

Cuiabá 10 de agosto de 2026

Resultado: NORMAL

Dra. Mariana A. F. de Macêdo
Médica
CRM-MT 17375

Dra. Mariana Azevedo Ferreira de Macedo Moresco
CRM-MT 17375
NIS 269.34097.59-7

Autenticação Assintatura :0BB76218607CA789952E43F880EDEF6E
Para validar a assinatura : <https://sistema.hismet.com.br/validacao.php>

Exame n.º :839250

CPF :013.104.281-58
CNPJ :77.591.402/0001-32
Nascimento :28/12/1982
Motivo :Demissional
Repouso :14h
Data do Exame : 10/08/2026

Paciente :Gelso Miranda de Sousa
Razão :JOTA ELE CONSTRUÇOES CIVIS S/A
Idade : 43 anos
Setor :ADMINISTRATIVO OBRA - KARTODROMO PARQUE NOVO MT
Função :ENCARREGADO DE OBRAS I, II, III

RG :/

Audiometria

Orelha Direita



Orelha Esquerda



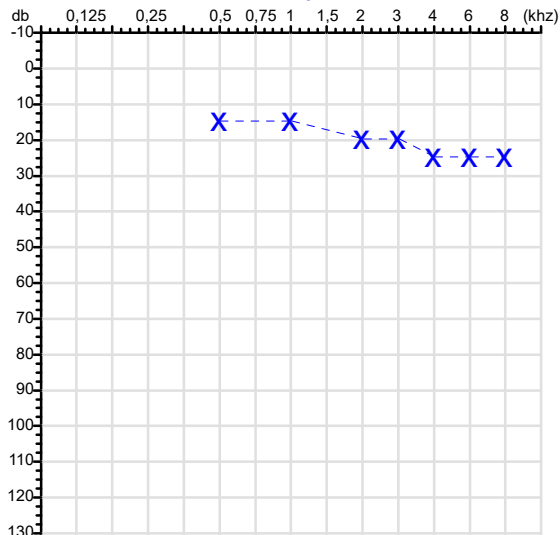

Aérea

KhZ	0,25	0,5	1	2	3	4	6	8
OD db	NDG	20	15	20	20	25	25	20

Ossea

KhZ	0,25	0,5	1	2	3	4	6
OD db	NDG	NDG	NDG	NDG	NDG	NDG	NDG

Médias Tritonais

KhZ	0,5	1	2	=	3	4	6	=
OD db	20	15	20	18	20	25	25	23

Laudo Clínico OD

Audição normal

Classificações: tipo de perda auditiva (Silman e Silvermam - 1997), grau de perda auditiva média 500khz, 1000khz e 2000khz (Lloyd e Kaplan - 1978) e configuração audiométrica (Silman e Silverman - 1997 - adaptada de Carhart, 1945 e Lloyd e Kaplan, 1978)

KhZ	0,25	0,5	1	2	3	4	6	8
OE db	NDG	15	15	20	20	25	25	25

KhZ	0,25	0,5	1	2	3	4	6
OE db	NDG	NDG	NDG	NDG	NDG	NDG	NDG

KhZ	0,5	1	2	=	3	4	6	=
OE db	15	15	20	17	20	25	25	23

Laudo Clínico OE

Audição normal

Classificações: tipo de perda auditiva (Silman e Silvermam - 1997), grau de perda auditiva média 500khz, 1000khz e 2000khz (Lloyd e Kaplan - 1978) e configuração audiométrica (Silman e Silverman - 1997 - adaptada de Carhart, 1945 e Lloyd e Kaplan, 1978)

Emanuel Sempio
Fonoaudiólogo
Audiologia Clínica e Ocupacional
CRFa 5-5297-8

Emanuel Sempio
Fonoaudiólogo
CRFa 5 - 5297 - 8

Assinatura eletrônica :D09692CBC834FC375F7149A357E3FA72

Para validar a assinatura : <https://sistema.hismet.com.br/validacao.php>

Gelso Miranda de Sousa

** Assinado por biometria **

Modelo do Audiometro :AVS500 - VIBRASOM

Última Aferição :12/08/2025

HISMET - MEDICINA DO TRABALHO
AV. GENERAL MELLO, 227. POÇÃO. CUIABÁ MT
Tel. (65)3321-7051

ID: 839250
Primeiro Nome: GELSO MIRANDA DE
Sobrenome: SOUSA
Data: 10/08/2026

Data de nascimento: 28/12/1982
Sexo: Macho
Peso (kg): 82.0
Altura (cm): 159.0



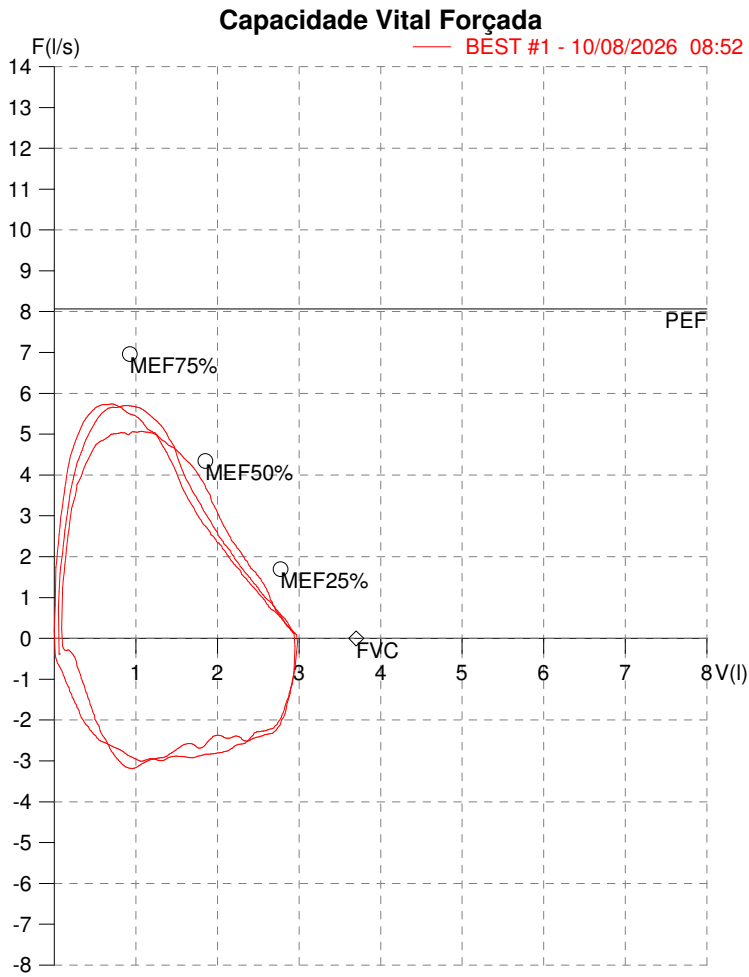

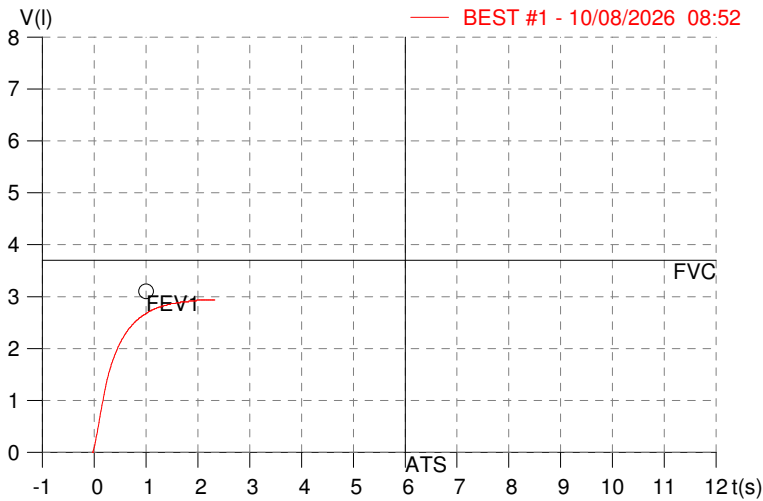

Parâmetro	UM	Descrição	Prev.	BEST#1	% Prev.
Best FVC	l(btps)	Melhor Capacidade Vital Forçada	3.70	2.98	80.5
FVC	l(btps)	Capacidade Vital Forçada	3.70	2.98	80.5
FEV1	l(btps)	Volume Exp Forçada em 1 seg	3.10	2.70	87.0
PEF	l/sec	Pico de Fluxo expiratório	8.06	5.74	71.2
FEV1/FVC%	%	FEV1 em % da FVC	79.5	90.6	114.0
FEF25-75%	l/sec	Fluxo expiratório médio forçado	3.94	3.45	87.7
MEF75%	l/sec	Fluxo Exp Máx @ 25% FVC	6.96	5.71	81.9
MEF50%	l/sec	Fluxo Exp Máx @ 50% FVC	4.34	4.05	93.2
MEF25%	l/sec	Fluxo Exp Máx @ 75% FVC	1.69	1.79	106.0
FET100%	sec	Tempo de Expiração forçada		2.0	
PEFr	l/min	Pico de Fluxo expiratório (l/min)	483.8	344.6	71.2

Diagnóstico:
Espirometria normal
Impresso 10/08/2026

Protocolo:2608101031009

Data:10/08/2026

Paciente:GELSO MIRANDA DE SOUSA

Nasc.:28/12/1982 RG :-

CPF:01310428158

Exame :RX COLUNA LOMBO SACRA AP / PERFIL

Resultado

CORPOS VERTEBRAIS VISUALIZADOS COM MORFOLOGIA E TEXTURA HABITUAIS.
APÓFISES ESPINHOSAS, TRANSVERSAS E PEDÍCULOS SEM ANORMALIDADES.
TRANSIÇÃO LOMBOSSACRA DE ASPECTO NORMAL.
ESPAÇOS DISCAIS DENTRO DOS LIMITES DA NORMALIDADE.
AUSÊNCIA DE ASSIMETRIAS EVIDENTES OU ESCOLIOSE DA COLUNA.
OSTEOFITOS MARGINAIS INCIPIENTES EM CORPOS VERTEBRAIS.
LINHA DE PESO PROJETADA ANTERIOR A BASE DO SACRO.
ALTERAÇÕES DEGENERATIVAS DAS INTERAPOFISÁRIAS EM L4-L5 E L5-S1.



Dr. Leandro M. Colmanetti

Médico Radiologista CRM 5995 MT RQE 4585 MT

v1.0 Chave:<http://sistema.imaggi.com.br/validar.php?chave=032559798499897859459667997361>

