



ATESTADO DE ACUIDADE VISUAL

CNPJ : 01637895018422 Fantasia : VOTORANTIM CUIABA
Razão Social : VOTORANTIM CIMENTOS SA
Endereço : ROD. MT 401 N.º S/N Complemento : KM 14,4 ZONA RURAL FAZ. BELA
Cidade / UF : CUIABÁ / MT CEP : 78108000 ^{VISTA}

Funcionário

Nome : Izaías de Oliveira Bastos Setor: GERAL
CPF : 05240941106 Cargo: TECNICO DE SEGURANCA DO TRABALHO
RG : / Nascimento: 12/02/1993

Ficha de Acuidade Visual

Longe

Método de avaliação : Escala Optométrica de Snellen

SEM CORREÇÃO

OD: 20/20

OE: 20/15

COM CORREÇÃO

OD: /

OE: /

Perto

Método de avaliação : Tabela de Jaeger

CORREÇÃO : NÃO

RESULTADO OLHO DIREITO : J2

RESULTADO OLHO ESQUERDO : J1

Teste Cromático

Visão Cromatica: NORMAL

Usa lente/óculos: Não

Resultado: NORMAL

Cuiabá 10 de agosto de 2026

Dra. Mariana A. F. de Macêdo
Médica
CRM-MT 17375

Dra. Mariana Azevedo Ferreira de Macedo Moresco
CRM-MT 17375
NIS 269.34097.59-7

Autenticação Assinatura :2327CF4A3C562D239592FEF5AE3D024C
Para validar a assinatura : <https://sistema.hismet.com.br/validacao.php>

Exame n.º :839324

CPF :052.409.411-06
CNPJ :01.637.895/0184-22
Nascimento :12/02/1993
Motivo :Admissional
Repouso :14h
Data do Exame : 10/08/2026

Paciente :Izaías de Oliveira Bastos
Razão :VOTORANTIM CIMENTOS SA
Idade : 33 anos
Setor :GERAL
Função :TECNICO DE SEGURANCA DO TRABALHO

RG :/

Orelha Direita



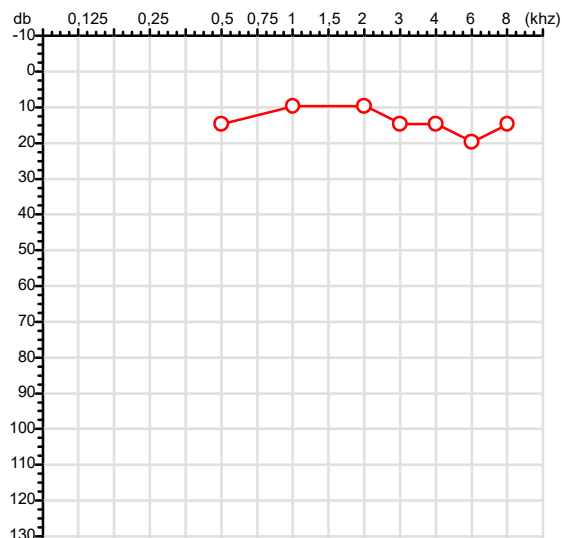

Aérea

Khz	0,25	0,5	1	2	3	4	6	8
OD db	NDG	15	10	10	15	15	20	15

Ossea

Khz	0,25	0,5	1	2	3	4	6
OD db	NDG	NDG	NDG	NDG	NDG	NDG	NDG

Médias Tritonais

Khz	0,5	1	2	=	3	4	6	=
OD db	15	10	10	12	15	15	20	17

Laudo Clínico OD

Audição normal

Classificações: tipo de perda auditiva (Silman e Silvermam - 1997), grau de perda auditiva média 500khz, 1000khz e 2000khz (Lloyd e Kaplan - 1978) e configuração audiométrica (Silman e Silverman - 1997 - adaptada de Carhart, 1945 e Lloyd e Kaplan, 1978)

Audiometria

Orelha Esquerda



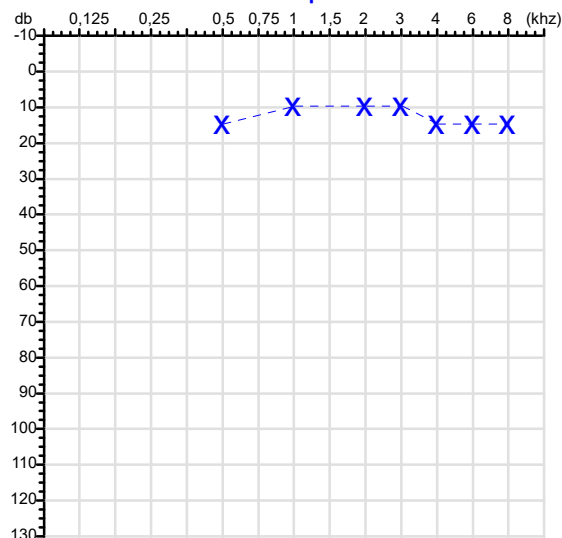

Khz	0,25	0,5	1	2	3	4	6	8
OE db	NDG	15	10	10	10	15	15	15

Khz	0,25	0,5	1	2	3	4	6
OE db	NDG	NDG	NDG	NDG	NDG	NDG	NDG

Khz	0,5	1	2	=	3	4	6	=
OE db	15	10	10	12	10	15	15	13

Laudo Clínico OE

Audição normal

Classificações: tipo de perda auditiva (Silman e Silvermam - 1997), grau de perda auditiva média 500khz, 1000khz e 2000khz (Lloyd e Kaplan - 1978) e configuração audiométrica (Silman e Silverman - 1997 - adaptada de Carhart, 1945 e Lloyd e Kaplan, 1978)

Emanuel Sempio
Fonoaudiólogo
Audiologia Clínica e Ocupacional
CRFa 5-5297-8

Emanuel Sempio
Fonoaudiólogo
CRFa 5 - 5297 - 8

Assinatura eletrônica :7C1AA0E05C14F864E2815EC504541D87

Para validar a assinatura : <https://sistema.hismet.com.br/validacao.php>

Izaías de Oliveira Bastos

** Assinado por biometria **

Modelo do Audiometro :AVS500 - VIBRASOM

Última Aferição :12/08/2025



ATENDIMENTO CLÍNICO
EXAME N.º 839324

Paciente

Nome : Izaías de Oliveira Bastos

CPF : 05240941106

RG : /

Cargo : **TECNICO DE SEGURANCA DO
TRABALHO**

Nascimento : 12/02/1993

Self Report Questionnaire

Instrumento de rastreamento de TMC - SRQ 20 - Versão para língua portuguesa

- | | |
|---|-----------------|
| 1.Tem dores de cabeça freqüentes? | ()Sim (X)Não |
| 2.Tem falta de apetite? | ()Sim (X)Não |
| 3.Dorme mal? | ()Sim (X)Não |
| 4.Assusta-se com facilidade? | ()Sim (X)Não |
| 5.Tem tremores nas mãos? | ()Sim (X)Não |
| 6.Sente-se nervoso(a), tenso(a), ou preocupado(a)? | ()Sim (X)Não |
| 7.Tem má digestão? | ()Sim (X)Não |
| 8.Tem dificuldade de pensar com clareza? | ()Sim (X)Não |
| 9.Tem se sentido triste ultimamente? | ()Sim (X)Não |
| 10.Tem chorado mais do que o costume? | ()Sim (X)Não |
| 11.Encontra dificuldades para realizar suas atividades diárias? | ()Sim (X)Não |
| 12.Tem dificuldade para tomar decisões? | ()Sim (X)Não |
| 13.Tem dificuldades no serviço?(seu trabalho lhe causa sofrimento)? | ()Sim (X)Não |
| 14.É incapaz de desempenhar um papel útil em sua vida? | ()Sim (X)Não |
| 15.Tem perdido o interesse pelas coisas? | ()Sim (X)Não |
| 16.Você se sente uma pessoa inútil, sem préstimo? | ()Sim (X)Não |
| 17.Tem tido idéias de acabar com a vida? | ()Sim (X)Não |
| 18.Sente-se cansado(a) o tempo todo? | ()Sim (X)Não |
| 19.Tem sensações desagradáveis no estomago ? | ()Sim (X)Não |
| 20.Você se cansa com facilidade? | ()Sim (X)Não |

Nota de corte:6. Acima de 06 pontos encaminhar para avaliação com a Psicóloga ou psiquiatra, dependendo da gravidade.

Cuiabá-MT, 10 de agosto de 2026



Como validar o documento pelo ITI:
Leia o qr-código e siga as instruções na página que será aberta.



Protocolo : 26081011092945

Data : 10/08/2026

Paciente : IZAIAS DE OLIVEIRA BASTOS

Nasc. : 12/02/1993 RG : -

CPF : 05240941106

Exame : ELETROCARDIOGRAMA ECG

Resultado

FC = 52BPM (VARIA DE 50 A 100BPM, DE ACORDO COM AS ÚLTIMAS DIRETRIZES DE ECG DA SBC).

P-R = 0,12S (NORMAL = 0,10 A 0,20S), P SINUSAL (ONDA P SINUSAL SE POSITIVA E, D1, D2, D3, AVF).

QRS = 0,08S (NORMAL = 0,07 A 0,11S) OBS: Q PATOLÓGICA SE AMPLITUDE FOR PELO MENOS 25% DA ONDA R.

RITMO SINUSAL.

SÂQRS = 0° (NORMAL = 0 A 90°, ALGUNS AUTORES CONSIDERAM NORMAL = -30 A +110°).

Impressão diagnóstica

DENTRO DOS PARÂMETROS NORMAIS.

DRA. JAMILA LEITE XAVIER
Cardiologista CRM MT 6422 RQE 4016 MT

Dr. Jamila L. Xavier

v1.0 Chave: <http://sistema.imaggi.com.br/validar.php?chave=96954205934667368424288581560>

CRM-MT 6422

AV. GENERAL MELLO, 227 - POÇÃO - CEP 78015-300 - CUIABÁ - MT

FONE: (65) 3055-2051 - IMAGGI@IMAGGI.COM.BR



Cod.: 592937	Paciente: Izaías de Oliveira Bastos	Sexo: Masculino	Idade: 33 (A)
Atendido em: 10/08/2026	Profissional Solicitante: Dr.(a) Rafael Correa da Costa	Cadastro de Pessoas Físicas: CPF: 05240941106	Convênio: Hismet

GLICEMIA EM JEJUM

74 mg/dL

Método: Enzimático Colorimétrico Material: Soro Coletado em: 10/08/2026 Liberado em: 10/08/2026 13:10

Valores de Referência:

70 a 99 mg/dL



Assinado Digitalmente



Dra. Julia Cristina da Silva
Biomédica
CRBM - 24963

A interpretação de qualquer teste com finalidade diagnóstica ou prognóstica depende de avaliação conjunta dos dados clínicos e da história médica do paciente.

Responsável Técnico: Bruno Bini Napoleão - CRBM 2121

Endereço: Av. General Vale, 350, Bandeirantes.
Telefone: 65-99295 3662
CNES: 3055612

Cod.: 592937	Paciente: Izaías de Oliveira Bastos	Sexo: Masculino	Idade: 33 (A)
Atendido em: 10/08/2026	Profissional Solicitante: Dr.(a) Rafael Correa da Costa	Cadastro de Pessoas Físicas: CPF: 05240941106	Convênio: Hismet

HEMOGRAMA

Método: Automação XNL550 Material: PLASMA EDTA Coletado em: 10/08/2026 Liberado em: 10/08/2026 13:20

Eritrograma

Valores de Referência

Hemácias em milhões/ mm ³:	5,70	4,30 a 5,70/mm ³
Hemoglobina em g/dL.....:	16,4	13,5 a 17,5g/dL
Hematócrito em %.....:	47,4	39,0 a 50,0%
Vol. Glob. Média em fl.....:	83,2	80,0 a 95,0fl
Hem. Glob. Média em pg.....:	28,8	26,0 a 34,0pg
C.H. Glob. Média em g/dL.....:	34,6	31,0 a 36,0g/dL
RDW.....:	12,5	11,0 a 15,0%

Leucograma

Leucócitos.....:	6.260/mm³	3.500 a 10.000/mm ³
Neutrófilos.....:	56,5%	3.537/mm³ 50 a 70 2000 a 7000
Blastos.....:	0,0%	0/mm³ 0 0
Promielocitos.....:	0,0%	0/mm³ 0 0
Mielocitos.....:	0,0%	0/mm³ 0 0
Metamielocitos.....:	0,0%	0/mm³ 0 0
Bastões.....:	0,0%	0/mm³ 0 a 6 0 a 600
Segmentados.....:	56,5%	3.537/mm³ 50 a 70 2000 a 7000
Eosinófilos.....:	1,8%	113/mm³ 2 a 4 80 a 600
Basófilos.....:	1,4%	88/mm³ 0 a 2 0 a 200
Linfócitos típicos.....:	33,1%	2.072/mm³ 25 a 35 1000 a 3500
Linfócitos atípicos.....:	0,0%	0/mm³ 0 0
Monócitos.....:	7,2%	451/mm³ 2 a 10 400 a 1000

Plaquetas

Plaquetas.....:	340.000/mm³	150.000 a 450.000/mm ³
VPM.....:	9,2/fl	6,7 a 10,0fl
Plaquetócrito.....:	0,310%	0,100 a 0,500%
PDW.....:	9,6	15,0 a 17,9%



Assinado Digitalmente



Dra. Julia Cristina da Silva
Biomédica
CRBM - 24963

A interpretação de qualquer teste com finalidade diagnóstica ou prognóstica depende de avaliação conjunta dos dados clínicos e da história médica do paciente.

Responsável Técnico: Bruno Bini Napoleão - CRBM 2121

Endereço: Av. General Vale,350, Bandeirantes.
Telefone:65-99295 3662
CNES: 3055612

HISMET - MEDICINA DO TRABALHO
AV. GENERAL MELLO, 227. POÇÃO. CUIABÁ MT
Tel. (65)3321-7051

ID: 8,9324
Primeiro Nome: JAZIAS DE OLIVEIRA
Sobrenome: BASTOS
Data: 10/08/2026

Data de nascimento: 12/03/1993
Sexo : Macho
Peso (kg): 87.0
Altura (cm): 175.0



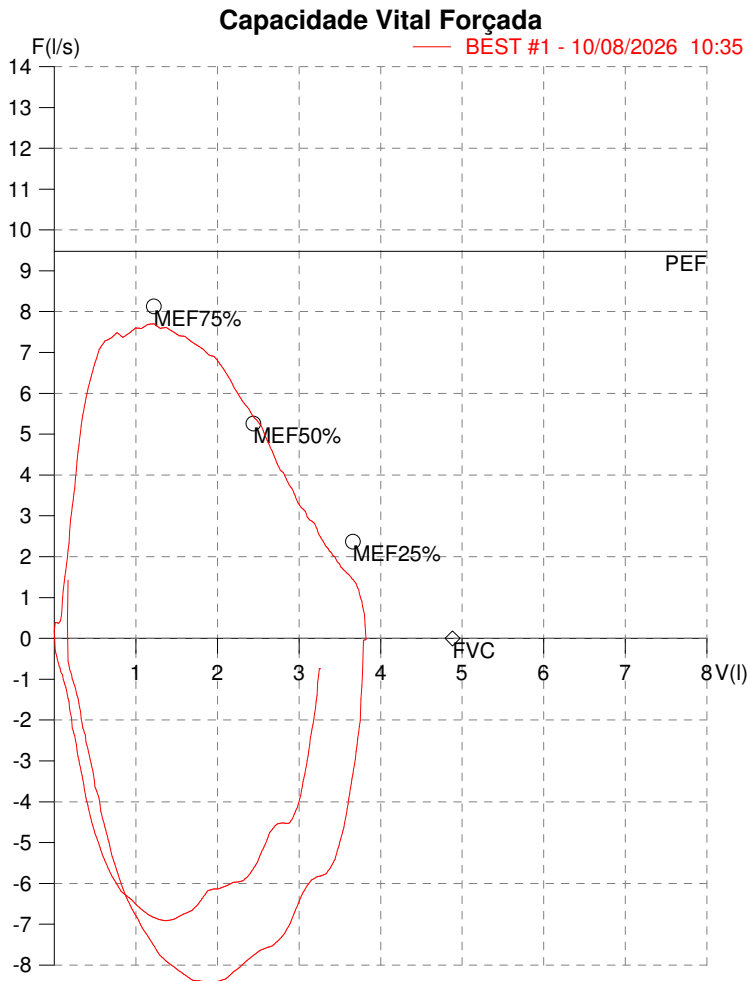

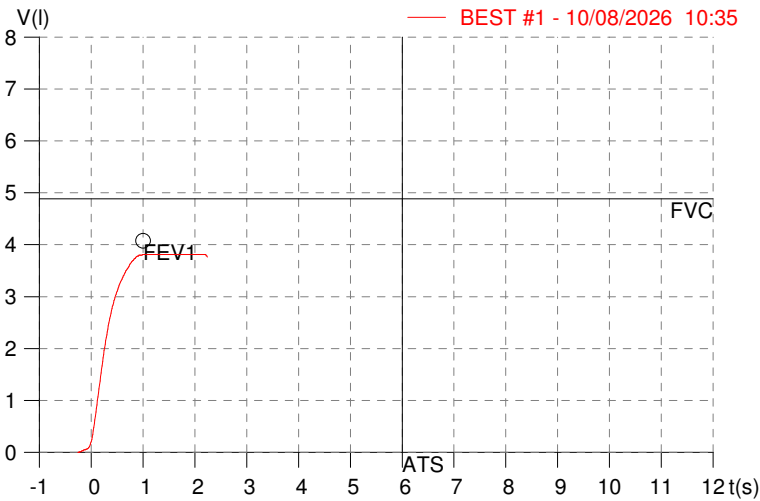

Parâmetro	UM	Descrição	Prev.	BEST#1	% Prev.
Best FVC	l(btps)	Melhor Capacidade Vital Forçada	4.88	3.83	78.5
FVC	l(btps)	Capacidade Vital Forçada	4.88	3.83	78.5
FEV1	l(btps)	Volume Exp Forçada em 1 seg	4.08	3.82	93.6
PEF	l/sec	Pico de Fluxo expiratório	9.48	7.70	81.3
PIF	l/sec	Pico de Fluxo Inspiratório		8.42	
FEV1/FVC% %		FEV1 em % da FVC	81.3	99.6	122.5
FEF25-75% l/sec		Fluxo expiratório médio forçado	4.68	6.16	131.6
MEF75% l/sec		Fluxo Exp Máx @ 25% FVC	8.13	7.60	93.5
MEF50% l/sec		Fluxo Exp Máx @ 50% FVC	5.26	6.90	131.1
MEF25% l/sec		Fluxo Exp Máx @ 75% FVC	2.37	3.76	158.5
FET100% sec		Tempo de Expiração forçada		1.0	
PEFr l/min		Pico de Fluxo expiratório (l/min)	568.6	462.1	81.3

Diagnóstico:
Anormalidade Moderado

Impresso 10/08/2026

Nome: <u>Szucias de V. Bastos</u>	Idade: <u>33 anos</u>	Sexo: <u>M</u>
Função: <u>Pol. Segurança do Trabalho</u>	Função: <u>masculino</u>	
Local:		

QUESTIONÁRIO OMS

Questionário I - Questionário para identificação de indivíduos com epilepsia (OMS)

Perguntas	Respostas
1 - Você tem ou teve crises (ataques, acesso, convulsão) na qual perde a consciência e cai subitamente? E na sua casa, alguém tem?	SIM [] NÃO ☒
2 - Você tem ou teve crises em que perde o contato com a realidade (meio) e fica como se estivesse fora do ar? E na sua casa, alguém tem?	SIM [] NÃO ☒
3 - Você tem ou teve crises na qual tem repuxões incontroláveis em braços, pernas, na boca ou vira a cabeça para o lado? E na sua casa, alguém tem?	SIM [] NÃO ☒
4 - Você tem ou teve crises de desmaio e que ao acordar nota que fez xixi ou cocô na roupa sem perceber? E na sua casa, alguém tem?	SIM [] NÃO ☒
5 - Você tem ou teve crises na qual sente sensação ruim de "fundeza" ou bola na "boca do estômago" e que sobe até a garganta e em seguida sai fora do ar, e depois dizem que você ficou mexendo em algo com as mãos ou mastigando ou olhando para algo distante? E na sua casa, alguém tem essas crises?	SIM [] NÃO ☒
6 - Algum médico ou profissional de saúde ou mesmo familiares já lhe disse que você tem ou teve convulsão febril na infância; ou durante alguma doença grave qualquer? E na sua casa, alguém teve este problema?	SIM [] NÃO ☒
7 - Você tem rápidos abalos tipo "choque" nos braços (as coisas caem da mão) ou pernas, com ou sem queda, principalmente pela manhã?	SIM [] NÃO ☒
8 - Há alguém na sua casa com epilepsia em algum asilo?	SIM [] NÃO ☒

Fonte: Li Min; Li et al, 2007

Uma resposta "sim" (exceto a número 08): encaminhar para avaliação do neurologista.

Se a resposta 08 for "sim" tem que conter outra resposta "sim"


  Dra. Mariana F. de Macêdo
 Médica
 CRM-MT 17375

Nome e carimbo

Szucias de V. Bastos



IMAGGI CLINICA DE RADIOLOGIA POR IMAGEM

Avenida General Melo, N°227
Dom Aquino - Cuiabá - MT (65) 3055-5926

DPMD



FOLHA DE LEITURA RADIOLOGICA — CLASSIFICAÇÃO INTERNACIONAL DE RADIOGRAFIAS DE PNEUMOCONIOSE - OIT

Nome: IZAIAS DE OLIVEIRA BASTOS

RG: NÃO INFORMADO

Sexo: MASCULINO

Data Nasc.: 12/02/1993

CPF: 05240941106

Controle: NÃO INFORMADO

Data

10/08/2026

Empresa: IMAGGI CLINICA DE RADIOLOGIA E DIAG POR

Indicação: -

Função: -

Raio-X digital: ☒ Sim ☐ Não

Leitura em negatoscópio: ☐ Sim ☒ Não

1A - Qualidade técnica: ☒ 1 ☐ 2 ☐ 3 ☐ 4
Comentário: null

1B - Radiografia normal: ☐ Sim (finalizar a leitura) ☒ Não
(passe para a seção 2)

2A - Alguma anormalidade de parênquima consistente de com pneumoconiose? ☐ Sim (complete 2B e 2C)
☒ Não (passe para a seção 3)

2B - Pequenas opacidades

A) Formas e tamanhos		b) Zonas		C) Profusão			
Primárias	Secundárias	D	E	0/-	0/0	0/1	
p	s	p	s	1/0	1/1	1/2	
q	t	q	t	2/1	2/2	2/3	
r	u	r	u	3/2	3/3	3/+	

2C - Grandes opacidades

0 ☒ A ☐ B ☐ C ☐

3A - Alguma anormalidade pleural consistente com pneumoconiose? ☐ Sim (complete 3B, 3C e 3D)
☒ Não (passe para a seção 4)

3B - Placas ☐ Sim ☒ Não

Local	Calcificação	Extensão da parede (combinado perfil e frontal)	Largura (opcional) (mínimo de 3mm para	
Parede em perfil	0 ☐ D ☐ E ☐	0 ☐ D ☐ E ☐	0 ☐ D ☐ 1 ☐ 2 ☐ 3 ☐	D ☐ A ☐ B ☐ C ☐
Frontal	0 ☐ D ☐ E ☐	0 ☐ D ☐ E ☐	0 ☐ E ☐ 1 ☐ 2 ☐ 3 ☐	E ☐ A ☐ B ☐ C ☐
Diafragma	0 ☐ D ☐ E ☐	0 ☐ D ☐ E ☐	Até 1/4 da parede lateral = 1 1/4 à 1/2 da parede lateral = 2 > 1/2 da parede lateral = 3	Até 1/4 da parede lateral = 1 1/4 à 1/2 da parede lateral = 2 > 1/2 da parede lateral = 3
Outros locais	0 ☐ D ☐ E ☐	0 ☐ D ☐ E ☐		

3C - Obliteração do seio 0 ☐ D ☐ E ☐

3D - Espessamento pleural ☐ Sim ☒ Não

Local	Calcificação	Extensão da parede (combinado perfil e frontal)	Largura (opcional) (mínimo de 3mm para
Parede em perfil	0 ☐ D ☐ E ☐	0 ☐ D ☐ 1 ☐ 2 ☐ 3 ☐	D ☐ A ☐ B ☐ C ☐
Frontal	0 ☐ D ☐ E ☐	0 ☐ E ☐ 1 ☐ 2 ☐ 3 ☐	E ☐ A ☐ B ☐ C ☐
		Até 1/4 da parede lateral = 1 1/4 à 1/2 da parede lateral = 2 > 1/2 da parede lateral = 3	3 à 5 mm = a 5 à 10 mm = b > 10 mm = c

4A - Outras anormalidades? ☒ Sim (complete 4B) ☐ Não (finalizar leitura)

4B - Símbolos: (*) od: Necessário um comentário.

aa	at	ax	bu	ca	cg	cn	co	cp	cv	di	ef	em	es	fr	hi	ho	id	ih	kl	me	pa	pb	pi	px	ra	rp	tb	od
----	----	----	----	----	----	----	----	----	----	----	----	----	----	----	----	----	----	----	----	----	----	----	----	----	----	----	----	----

Descrição do item 4B: aa = Aorta aterosclerótica | at = Espessamento pleural apical significativo | ax = Coalescência de pequenas opacidades | bu = Bolhas | ca = Câncer | cg = Nódulos não pneumoconióticos calcificados | cn = Calcificação de pequenas opacidades pneumoconióticas | co = Anormalidade de forma e tamanho do coração | cp = Cor pulmonale | cv = Cavidade | di = Distorção significativa de estrutura intratorácica | ef = Derrame pleural | em = Enfisema | es = Calcificações em casca de ovo | fr = Fratura(s) de costela(s) recente(s) ou consolidada(s) | hi = Aumento de gânglios hilares e/ou mediastinais | ho = Faveolamento | id = Borda diafragmática mal definida | ih = Borda cardíaca mal definida | kl = Linhas septais (kerley) | me = Mesotelioma | od = Outras doenças | pa = Atelectasia laminar | pb — Banda(s) parenquimatosa(s) | pi = Espessamento pleural de cisura(s) interlobar(es) | px = Pneumotórax | ra = Atelectasia redonda | rp — Pneumoconiose reumatóide | tb = Tuberculose

4C - Comentários: <p>CORPO ESTRANHO DE DENSIDADE METÁLICA NO HEMITÓRAX ESQUERDO(PAF?).</p>

Belo Horizonte, segunda-feira, 10 de agosto
de 2026
17:33:43

Dr Ronaldo Zupo

CRM 13252 | RQE 555