



ATESTADO DE ACUIDADE VISUAL

CNPJ : 55332485000102 Fantasia : CASA NOVA PALLETS LTDA
Razão Social : CASA NOVA PALLETS LTDA
Endereço : AVENIDA SEBASTIAO GOMES N.º 14 Complemento : QUADRA43
Cidade / UF : CUIABÁ / MT CEP : 78098555

Funcionário

Nome : Edmilson Antonio da Costa Setor: PRODUCAO
CPF : 86446916191 Cargo: OPERADOR DE MAQUINAS
RG : / Nascimento: 21/11/1978

Ficha de Acuidade Visual

Longe

Método de avaliação : Escala Optométrica de Snellen

SEM CORREÇÃO

OD: 20/30

OE: 20/30

COM CORREÇÃO

OD: 20/20

OE: 20/20

Perto

Método de avaliação : Tabela de Jaeger

CORREÇÃO : NÃO

RESULTADO OLHO DIREITO : J1

RESULTADO OLHO ESQUERDO : J1

Teste Cromático

Visão Cromatica: NORMAL

Usa lente/óculos: Sim

Resultado: NORMAL

Cuiabá 10 de agosto de 2026

Dr. João Batista de Almeida
Médico
CRM-MT 15709

Dr. João Batista de Almeida Junior
CRM-MT 15709
NIS 269.85078.64-6

Autenticação Assinatura :C9A5110B120A645AC6134015AB9E2E6C
Para validar a assinatura : <https://sistema.hismet.com.br/validacao.php>

Exame n.º :839457

CPF :864.469.161-91
CNPJ :55.332.485/0001-02
Nascimento :21/11/1978
Motivo :Admissional
Repouso :14h
Data do Exame : 10/08/2026

Paciente :Edmilson Antonio da Costa
Razão :CASA NOVA PALLETS LTDA
Idade : 47 anos
Setor :PRODUCAO
Função :OPERADOR DE MAQUINAS

RG :/

Audiometria

Orelha Direita



Aérea

Khz	0,25	0,5	1	2	3	4	6	8
OD db	NDG	20	15	20	20	25	25	25

Ossea

Khz	0,25	0,5	1	2	3	4	6
OD db	NDG	NDG	NDG	NDG	NDG	NDG	NDG

Médias Tritonais

Khz	0,5	1	2	=	3	4	6	=
OD db	20	15	20	18	20	25	25	23

Laudo Clínico OD

Audição normal

Classificações: tipo de perda auditiva (Silman e Silvermam - 1997), grau de perda auditiva média 500khz, 1000khz e 2000khz (Lloyd e Kaplan - 1978) e configuração audiométrica (Silman e Silverman - 1997 - adaptada de Carhart, 1945 e Lloyd e Kaplan, 1978)

Orelha Esquerda



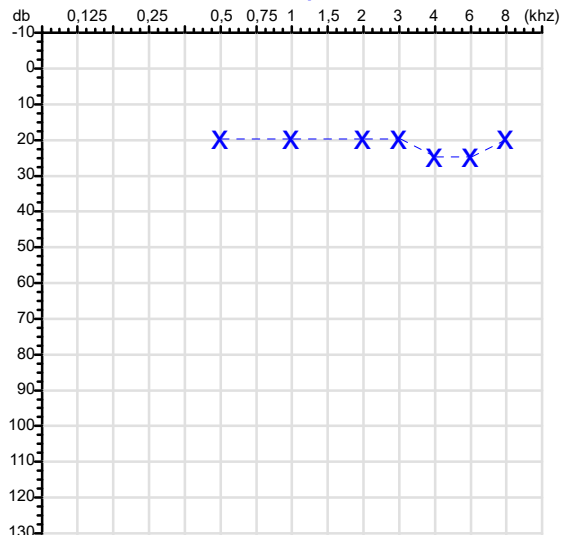

Khz	0,25	0,5	1	2	3	4	6	8
OE db	NDG	20	20	20	20	25	25	20

Khz	0,25	0,5	1	2	3	4	6
OE db	NDG	NDG	NDG	NDG	NDG	NDG	NDG

Khz	0,5	1	2	=	3	4	6	=
OE db	20	20	20	20	20	25	25	23

Laudo Clínico OE

Audição normal

Classificações: tipo de perda auditiva (Silman e Silvermam - 1997), grau de perda auditiva média 500khz, 1000khz e 2000khz (Lloyd e Kaplan - 1978) e configuração audiométrica (Silman e Silverman - 1997 - adaptada de Carhart, 1945 e Lloyd e Kaplan, 1978)

Emanuel Sempio
Fonoaudiólogo
Audiologia Clínica e Ocupacional
CRFa 5-5297-8

Emanuel Sempio
Fonoaudiólogo
CRFa 5 - 5297 - 8

Assinatura eletrônica :AFAE2BC1CA1618BC8E799F4DF8C41A04

Para validar a assinatura : <https://sistema.hismet.com.br/validacao.php>

Edmilson Antonio da Costa

** Assinado por biometria **

Modelo do Audiometro :AVS500 - VIBRASOM

Última Aferição :12/08/2025

HISMET - MEDICINA DO TRABALHO
AV. GENERAL MELLO, 227. POÇÃO. CUIABÁ MT
Tel. (65)3321-7051

ID:839457

Primeiro Nome:Edmilson Antonio da

Sobrenome:

Data:10/08/2026

Data de nascimento:21/11/1978

Sexo :Macho

Peso (kg):70.0

Altura (cm):170.0



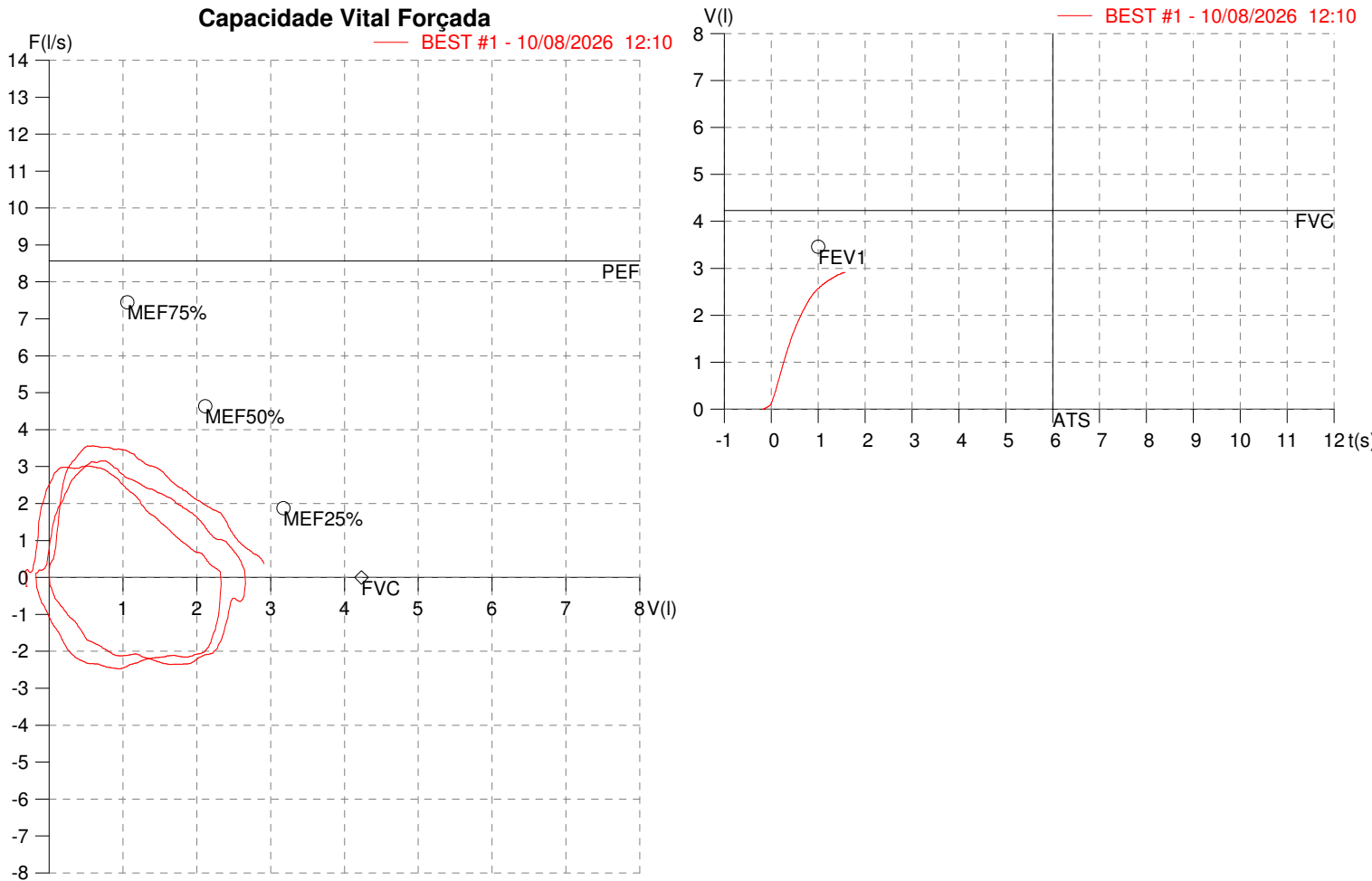

Parâmetro	UM	Descrição	Prev.	BEST#1	% Prev.
Best FVC	l(btps)	Melhor Capacidade Vital Forçada	4.23	2.93	69.3
FVC	l(btps)	Capacidade Vital Forçada	4.23	2.93	69.3
FEV1	l(btps)	Volume Exp Forçada em 1 seg	3.46	2.57	74.3
PEF	l/sec	Pico de Fluxo expiratório	8.57	3.56	41.5
FEV1/FVC%	%	FEV1 em % da FVC	78.8	87.6	111.3
FEF25-75%	l/sec	Fluxo expiratório médio forçado	3.98	2.70	68.0
MEF75%	l/sec	Fluxo Exp Máx @ 25% FVC	7.45	3.52	47.2
MEF50%	l/sec	Fluxo Exp Máx @ 50% FVC	4.64	2.97	64.0
MEF25%	l/sec	Fluxo Exp Máx @ 75% FVC	1.88	1.88	100.1
FET100%	sec	Tempo de Expiração forçada		1.6	
PEFr	l/min	Pico de Fluxo expiratório (l/min)	514.0	213.5	41.5

Diagnóstico:
Anormalidade Moderado
Impresso 10/08/2026

Protocolo:2608101627289

Data:10/08/2026

Paciente:Edmilson Antonio da Costa

Nasc.:21/11/1978 RG :-

CPF:86446916191

Exame :RX COLUNA LOMBO SACRA AP / PERFIL

Resultado

CORPOS VERTEBRAIS VISUALIZADOS COM MORFOLOGIA E TEXTURA HABITUAIS.
APÓFISES ESPINHOSAS, TRANSVERSAS E PEDÍCULOS SEM ANORMALIDADES.
TRANSIÇÃO LOMBOSSACRA DE ASPECTO NORMAL.
ESPAÇOS DISCAIS DENTRO DOS LIMITES DA NORMALIDADE.
AUSÊNCIA DE ASSIMETRIAS EVIDENTES OU ESCOLIOSE DA COLUNA.
OSTEOFITOS MARGINAIS INCIPIENTES EM CORPOS VERTEBRAIS.
LINHA DE PESO PROJETADO ANTERIOR A BASE DO SACRO.
ALTERAÇÕES DEGENERATIVAS DAS INTERAPOFISÁRIAS EM L4-L5 E L5-S1.



Dr. Leandro M. Colmanetti

Médico Radiologista CRM 5995 MT RQE 4585 MT

v1.0 Chave:<http://sistema.imaggi.com.br/validar.php?chave=679370395877436038555652847101>

